

Klinický obraz spinální svalové atrofie v dětském věku

Clinical features of spinal muscular atrophy in children

Souhrn

Spinální svalová atrofie (SMA) je neurodegenerativním onemocněním se ztrátou motoneuronů v předních rožích míšních. Hlavním klinickým příznakem je především proximální progredující svalová slabost. Klinický obraz zahrnuje dále respirační, gastrointestinální a nutriční komplikace, skoliózy, kontraktury. Nejčastější formou tvoří 95 % případů je autozomálně recesivní SMA spojená s mutací survival motor neuron (*SMN1*) genu. Jedná se o vzácné onemocnění s incidencí 1 : 6 000 až 1 : 10 000 živých novorozenců. Klinický obraz zahrnuje široké spektrum postižení od imobilních novorozenců s časným úmrtím po dospělé pacienty s jen mírnou slabostí. Klasifikace rozlišuje základní čtyři typy podle věku, ve kterém se objevily počáteční příznaky, a podle dosaženého motorického maxima. Současné možnosti terapie a multioborová péče významným způsobem mění průběh onemocnění, zlepšují předpokládané dožití a kvalitu života pacientů se SMA.

Abstract

Spinal muscular atrophy (SMA) is a neurodegenerative disease characterized by a loss of motor neurons in the anterior horn of the spinal cord and by resultant progressive, mainly proximal, weakness. A phenotypic spectrum includes pulmonary, gastrointestinal, nutritional complications, scoliosis and contractures. The most common form of SMA, accounting for 95% of cases, is autosomal recessive proximal SMA associated with mutations in the survival of motor neurons (*SMN1*) gene. It is a rare disorder with the incidence 1 : 6,000–1 : 10,000. The clinical spectrum ranges from early infant death to normal adult life with only mild weakness. SMA is classified into four types depending on the age of onset and highest level of motor function achieved. Actual treatment and multidisciplinary care change the course of the disease and improve life expectancy and quality of life.

Redakční rada potvrzuje, že rukopis práce splnil ICMJE kritéria pro publikace zasílané do biomedicínských časopisů.

The Editorial Board declares that the manuscript met the ICMJE "uniform requirements" for biomedical papers.

J. Staněk

Oddělení dětské neurologie,
FN Ostrava



MUDr. Jan Staněk
Oddělení dětské neurologie
FN Ostrava
17. listopadu 1790
708 52 Ostrava – Poruba
e-mail: jan.stanek@fno.cz

Klíčová slova

spinální svalová atrofie – klasifikace spinální svalové atrofie – fenotyp spinální svalové atrofie

Key words

spinal muscular atrophy – classification of spinal muscular atrophy – phenotype spinal muscular atrophy

Úvod

Spinální svalové atrofie (SMA) jsou skupinou genetických nemocí s degenerací motoneuronů předních rohů míšních a motorických jader hlavových nervů. Nemoc je nejčastěji způsobena mutací survival motor neuron genu (*SMN1*) na 5q13 chromozomu.

Jedná se o vzácné onemocnění s incidencí 1 : 6 000 až 1 : 10 000 živých novorozenců s frekvencí nosičů 1 z 40. V ČR se každoročně předpokládá narození 10 dětí se SMA. Tato incidence činí SMA druhým nejčastějším vrozeným nervosvalovým one-

mocněním po Duchenneově svalové dystrofii. Nemoc bývala nejčastější příčinou úmrtí na vrozené onemocnění v kojeneckém věku [1,2].

Spinální svalová atrofie byla nejdříve popsána u případů dvou bratrů Guidem Werdnigem v roce 1891 a u dalších sedmi případů Johannem Hoffmannem mezi lety 1893 a 1900. Ačkoliv se eponym Werdnig-Hoffmannova nemoc stala označením pro těžkou infantilní formu SMA, jejich případy byly intermediální. První popis těžké infantilní formy byl uskutečněn Sylvestrem v roce

1899 a Beevorem v roce 1903. Lehčí formy SMA, u kterých zůstala schopnost stoje a chůze, byly popsány před rokem 1950 Wohlfarterem, Fezem a Eliassonem a poté podrobněji Kugelbergem a Welanderovou. V roce 1964 Dubowitz popsal fenotyp intermediálního typu SMA II u 12 pacientů a rozlišil tři základní typy SMA.

Během dalších let probíhala kontroverze, zda infantilní, juvenilní a adultní formy SMA reprezentují jednu nebo více nemocí.

V roce 1995 bylo zjištěno, že 95 % případů SMA nezávisle na typu je způsobeno ho-

Tab. 1. Klasifikace SMA.

	Věk počátku potíží	Nejlepší dosažená funkce	Nejčastější věk dožití
SMA 0	prenatálně	respirační podpora, ležící	do 6 měsíců
SMA I	0–6 měsíců	neschopen sedu bez opory	do 2 let
SMA II	do 18 měsíců	neschopen samostatné chůze	3.–4. dekáda věku
SMA IIIa	18 měsíců až 3 roky	schopen samostatné chůze	většinou normální věk dožití
SMA IIIb	po 3. roce	schopen samostatné chůze	většinou normální věk dožití
SMA IV	dospělý věk	chodící	normální věk dožití

SMA – spinální svalová atrofie

mozygotní delecí *SMN1* genu na chromozomu 5q13 [3]. Patogeneze je předmětem další části supplementa.

Klasifikace

V roce 1991 byla přijata Mezinárodním konsorciem SMA klasifikace SMA, která stanovila tři typy SMA založené na věku pacienta s počátečními příznaky onemocnění a na nejvyšší úrovni motorických funkcí (tab. 1). Pozdější modifikace přičlenila typ IV pro dospělé případy a typ 0 pro pacienty s prenatálním počátkem a úmrtím během týdnů až měsíců po narození. Typ SMA I byl subklasifikován na typ Ia s novorozeneckým nebo antenatálním počátkem, typ Ib – typickým. Werdnig-Hoffmann s počátkem po novorozeneckém údobí – a Ic s pozdějším počátkem, se schopností sedu s oporou, lehkými bulbárními a respiračními příznaky během prvních 6 měsíců života. Klasifikace rozlišuje typ IIIa s počátkem do 3 let věku a typ IIIb s počátkem po 3. roce věku [3,4].

Třebaže téměř 25 % pacientů nelze přesně klasifikovat, tato klasifikace zůstává relevantní v genetické éře a poskytuje užitečné klinické a prognostické informace [3].

Klinická specifika typů SMA

SMA typ I – m. Werdnig-Hoffmann, infantní SMA, je těžkou a nejčastější klinickou formou. Vyskytuje se přibližně u poloviny pacientů se SMA. Obtíže jsou patrné již při narození nebo se vyvíjejí do 6 měsíců věku.

V klinickém nálezu dominuje relativně rychle progredující hypotonie se svalovou slabostí, která vede k opoždění motorického vývoje a poruše držení hlavy při slabosti šíjového svalstva. Svalová slabost je symetrická, více vyjádřená na dolních končetinách a na proximálních svalech končetin. Děti nikdy nejsou schopny samostatného sedu. Šlachosvalové reflexy jsou nevýznamné. Postižené svaly podléhají atrofii, která bývá maskována vrstvou podkožního tuku. Děti mají slabý křik a kašel. Fenotyp dítěte se ozna-

čuje jako floppy infant a je projevem časně generalizované hypotonie s typickou hyperabdukci v kyčlích (obr. 1, 2). Na jazyku pozorujeme atrofii a fascikulace. Průběh je progresivní s prohlubováním motorického deficitu. Většinou zůstává částečně zachovalá motorika aker horních končetin. Díky tomuto je pacient často schopen ovládat elektrický vozík a PC. U dětí je nápadná diskrépance mezi chabou motorikou a dobrým sociálním kontaktem [1,2,5].

Slabost interkostálních svalů při relativním ušetření bránice vede k typickému bráničnímu paradoxnímu „abdominálnímu“ dýchání s břišní protruzí a k deformitám hrudníku. Efektivitu ventilace výrazně ovlivňuje také skolióza, porucha polykání a gastroezofageální reflux (GER). Slabost inspiratorních i expiratorních svalů vede k hypoventilaci nejdříve ve spánku, slabému kašli s nedostatečnou expektorací a k poruše vývoje stěny hrudníku a plic s nízkou kapacitou plic. Noční hypoventilace s hyposaturací a hyperkapnií progreduje do denní respirační insuficience, kterou dále zhoršují plicní infekce (obr. 3). Opakované respirační infekce zhoršují povšechnou svalovou slabost.

Děti představují zvýšené riziko postanestetických komplikací, které vedou k prodloužené intubaci, nozokomiálním infekcím, atelektázám, nutností tracheostomie a případně smrti [4].

Ke konci prvního roku života se u většiny dětí objevují potíže s příjmem potravy. Je nutné sondování, zavedení perkutánní gastrostomie (obr. 4). Bulbární dysfunkce u pacientů s těžkou slabostí vede k poruše kousání, žvýkání, polykání a aspiračním pneumoniím. Snížený rozsah pohybů man-



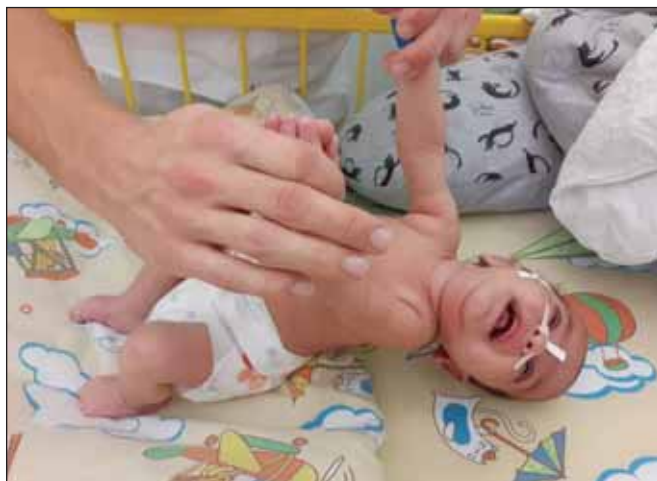

Obr. 1. Těžká hypotonie u kojence se SMA I.

Fig. 1. Severe hypotonia in an infant with SMA I.



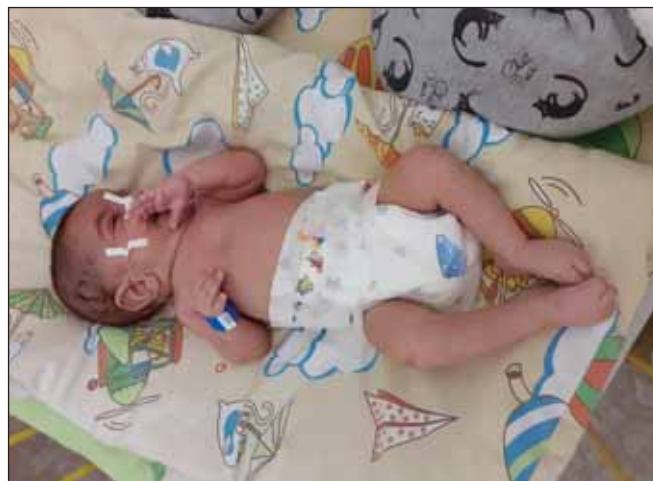

Obr. 2. Floppy infant – SMA I.

Fig. 2. A floppy infant – SMA I.



Obr. 3. 5letá dívka (SMA I), umělá plicní ventilace nutná od 3 let věku.

Fig. 3. A 5-year old girl (SMA I), ventilation necessary from 3 years of age.



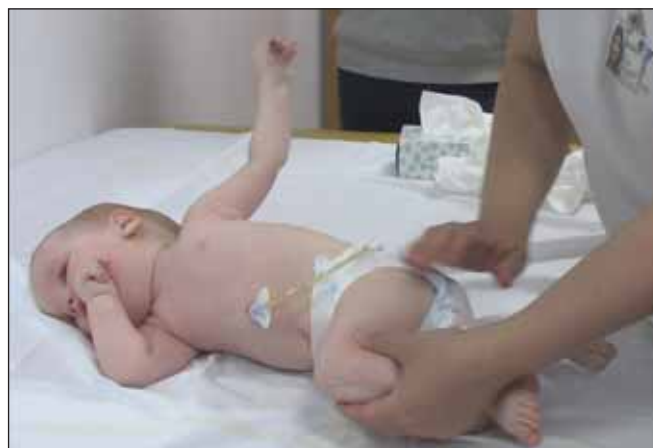

Obr. 4. 13měsíční batole (SMA I), terapie nusinersenem od 3. měsíce věku, PEG od 1 rok věku.

Fig. 4. A 13-month old child (SMA I), therapy with nusinersen from 3 months of age, PEG from 1 year of age.

dibuly omezuje otevírání úst a vede k prodloužení doby jídla. Slabá stabilita hlavy je rovněž faktorem ovlivňujícím příjem stravy. Gastrointestinální problémy zahrnují také obstrukci, opožděné vyprazdňování žaludku a GER. Bulbární potíže krmení výrazně prodlužují, zvyrazňují únavu a vedou k dušení a kašli během krmení. Opakované pneumonie jsou možným indikátorem aspirací.

Gastroezofageální reflux je významným faktorem mortality a morbidit dětí se SMA. Může být spojen s aspirací a život ohrožujícími událostmi. Některé děti mohou odmítat jídlo pro obtížné polykání s následnou poruchou výživy. Zpomalená peristaltika vede k obstrukci a vzedmutí břicha. Pacienti mají sklon k hypoglykémii a katabolismu. Častá je porucha růstu [4].

Myokard a hladká svalovina jsou obvykle intaktní. Ušetřeny jsou okohybné svaly. Není přítomna mentální retardace a sfinkterová porucha. Postižení senzitivních vláken nervů a porucha čítí nejsou přítomny [4,5].

Častá je indikace operačního řešení progredující skoliózy nejdříve v předškolním věku, výjimečně v batolecím věku. Progredují kloubní kontraktury. Většina dětí má zachovalou schopnost řeči. Pacienti mají normální intelekt, mnozí jsou schopni studia a alespoň částečného pracovního zařazení a ekonomické soběstačnosti. V ČR je to spíše výjimečné na rozdíl od pacientů v USA a západní Evropě [1,2]. U malé části pacientů především se SMA typu 0 a I se mohou vyskytnout postižení dalších orgánů jako mozku, srdce, cév a pankreatu s poruchou glukózového metabolismu [5]. Hladina kreatinkinázy

Tab. 2. Hlavní příznaky spinální svalové atrofie typu I.

Muskuloskeletální	rychle progredující, symetrická, převážně proximální slabost
	hypotonie – floppy infant
	dítě neschopno sedu
	rozvoj kontraktur, skoliózy
Respirační	abdominální dýchání
	deformity hrudníku
	opakované respirační infekce
Gastrointestinální	časná respirační insuficience
	časná porucha příjmu potravy
	gastroezofageální reflux
Ušetřeno	aspirační pneumonie
	relativně zachovalá hybnost aker končetin
	normální intelekt
Prognóza	myokard, hladká svalovina, okohybné svaly
	95 % dětí umíralo do 18 měsíců věku

(CK) je většinou normální, ale může být i lehce zvýšena [5].

Celkem 95 % dětí bez ventilační podpory umíralo do 18 měsíců věku. Respirační insuficience a infekce jsou nejčastější příčinou úmrtí [2]. Tab. 2 shrnuje hlavní znaky SMA I.

SMA typ II – intermediální a druhá nejčastější forma SMA. Děti se během prvních 6 měsíců života vyvíjejí většinou normálně. Rozvoj onemocnění nastává do 18. měsíce věku se zástavou a následnou regresí mo-

torického vývoje. Svalová slabost je symetrická a více vyjádřená na proximálních sva-lech dolních končetin. Děti jsou hypotonické s hyporeflexií až areflexií šlachosvalových re-flexů. Jsou schopny sedu bez opory, nikdy nejsou schopny samostatné chůze (obr. 5). Některé děti jsou schopny stoje ve stojanu nebo s ortézami. Je přítomné vysoké ri-ziko rozvoje kloubních kontraktur a kyfo-skoliózy (obr. 6). Hypertrofie lýtkových svalů není obvyklá. Typický je jemný třes aker horních končetin. Sérová CK může být lehce zvýšená [5]. Potíže s příjmem potravy jsou



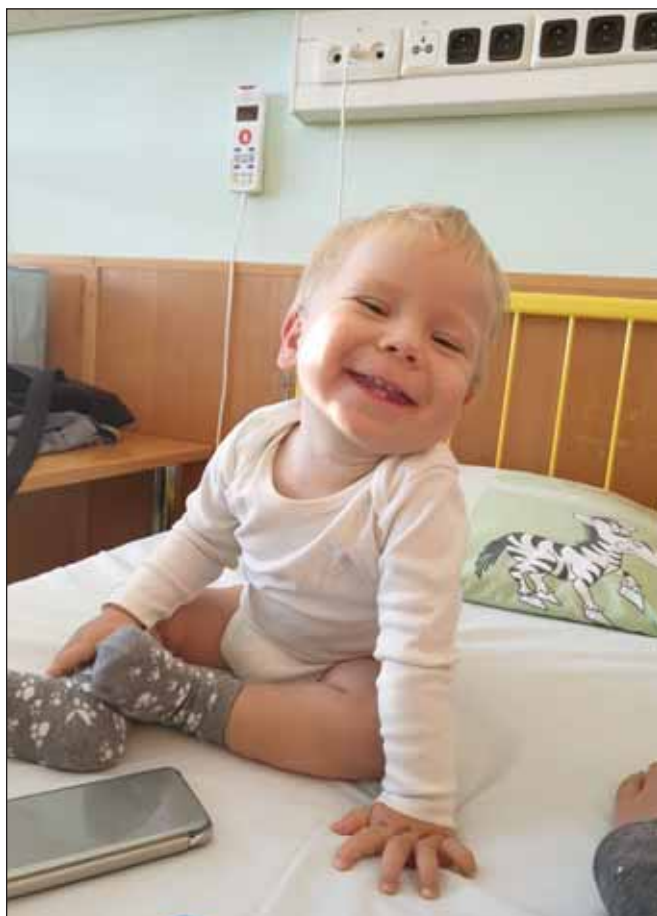

Obr. 5. Batole se SMA II.
Fig. 5. A child with SMA II.



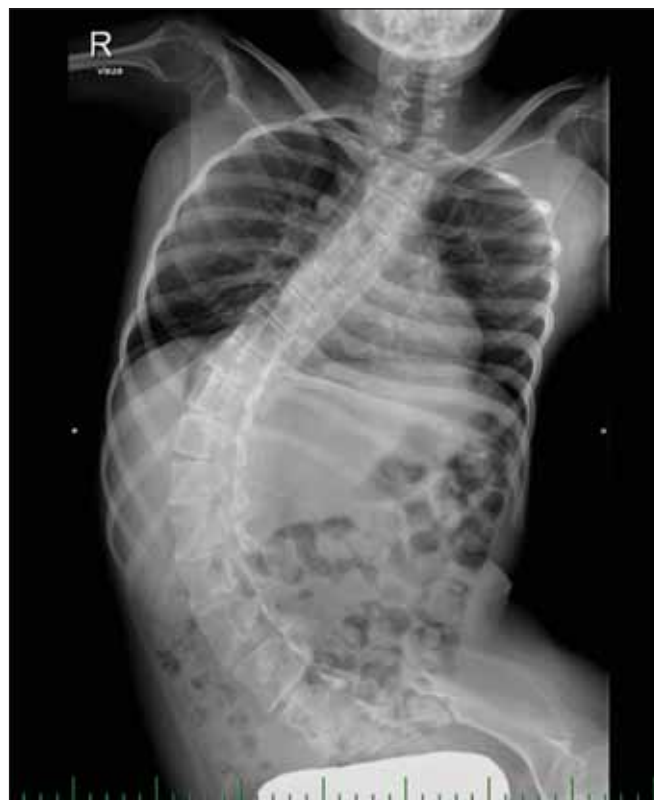

Obr. 6. 17letá dívka se SMA II. Výrazná dextrokonvexní skolióza Th-L páteře s rotací obratlů. Menší sinistrokonvexní zakřivení v kranální části Th páteře s rotací obratlů.
Fig. 6. A 17-year old girl with SMA II. Severe dextroscoliosis of Th-L spine with vertebral rotation and smaller sinistroscoliosis of the cranial part of the thoracic spine with vertebral rotation.



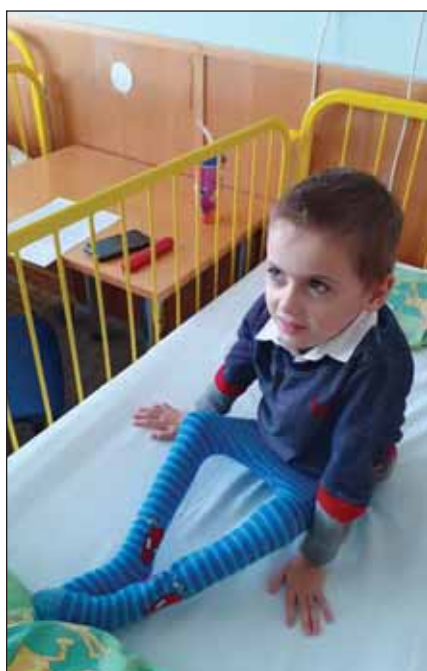

Obr. 7. Chlapec se SMA II s poruchou výživy.
Fig. 7. A boy with SMA II and malnutrition.

Tab. 3. Hlavní příznaky spinální svalové atrofie typu II.

Muskuloskeletální	progredující symetrická převážně proximální slabost více dolních končetin dítě schopno sedu bez opory neschopno samostatné chůze vysoké riziko rozvoje skoliózy a kontraktur
Respirační	pozdější respirační insuficience snížená efektivita kašle
Gastrointestinální	málo časté
Prognóza	70 % pacientů se dožívá 25 let

málo časté [3], ale někdy vedou k nepospívání dětí (obr. 7). U jiných dětí je obezita při nízkém energetickém výdeji [4]. Někteří pacienti mají rovněž brániční typ dýchání. Pacienti mají sníženou efektivitu kašle a riziko zahlnění dýchacích cest [4]. S postupujícím věkem vzrůstá riziko respirační insuficience s nutností podpory ventilace. Délka života je zkrácená. Celkem 70 % pacientů přežívá

25 let [4]. Pacienti se většinou dožívají 4. dekády [7]. Tab. 3 shrnuje hlavní znaky SMA II.

SMA typ III – m. Kugelberg-Welander, juvenilní mírná forma s přežitím do dospělého věku. Z dětských forem SMA je nejméně častá. Klinicky se první potíže objevují po 18. měsíci věku. Tíže fenotypu je velice variabilní. Čím dříve se nemoc projeví, tím těžší



Obr. 8. Sestry (dvojčata) se SMA III.

Fig. 8. Sisters (twins) with SMA III.

je fenotyp. Děti jsou schopny samostatného stoje a chůze (obr. 8). Vedoucím počátečním příznakem je porucha chůze při symetrickém oslabení proximálních svalů dolních končetin. Často je přítomna pseudohypertrofie lýtkových svalů. Fenotyp onemocnění připomíná myopatii. U některých pacientů může být lehká elevace CK [5]. Častý je třes aker horních končetin. Progrese onemocnění je pomalá. V pozdějších stádiích jsou přítomny kontraktury zejména lýtek a skolióza. U některých pacientů se slabost generalizuje se ztrátou schopnosti samostatné chůze již během dětství. Respirační insuficience s noční hypoventilací a bulbární symptomatologie jsou vzácné. Obezita je častá při nízkém energetickém výdeji [4]. Časté jsou bolesti svalů a kloubní hypermobilita. Délka života většinou není zkrácena [3,7].

Tab. 4 shrnuje hlavní znaky SMA III.

Tab. 4. Hlavní příznaky spinální svalové atrofie typu III.

Muskuloskeletální	pomalou progredující porucha chůze častá pseudohypertrofie lýtek později kontraktury a skolióza
Respirační	noční hypoventilace vzácná
Gastrointestinální	vzácné
Prognóza	délka života nezkrácena

SMA typ 0 – tzv. fetální forma, v novější klasifikaci odlišena od typu I, je nejtěžší formou onemocnění s počátkem slabosti již prenatálně se slabými pohyby plodu nebo jejich absencí. Při porodu je patrna těžká generalizovaná hypotonie, velmi chudá spontánní hybnost a mnohočetné kontraktury. Brzy po porodu nastává respirační insuficience. Bez umělé plicní ventilace většina dětí umírá v prvních týdnech až měsících života [2,3].

SMA typ IV má začátek v dospělosti a je předmětem další části supplementa.

Popsaný přirozený klinický obraz a vývoj pacientů se SMA se významně mění s rozvojem multioborové péče a inovativní terapie. Více než 100 let od prvního popisu nemoci terapie zahrnovala hlavně podpůrnou a paliativní péči. Během posledních dekád se v souvislosti s proaktivní klinickou péčí a zejména neinvazivní ventilací výrazně zlepšily možnosti řešení respiračních, nutričních, ortopedických a dalších problémů. Tento multioborový přístup, možnosti symptomatické péče, zavedení terapie ovlivňující splicing *SMN2* genu a genová terapie významným způsobem mění přirozený průběh onemocnění, zlepšují předpokládané dožití a kvalitu života dětských pacientů se SMA [1,8,9].

Non-5q varianty SMA

Mimo uvedené typy SMA s vazbou na mutace *SMN* genu existují tzv. varianty SMA (non-5q SMA). Jedná se o klinicky a geneticky heterogenní skupinu nemocí s různými typy dědičnosti. Mimo časnou denervaci, svalovou slabost a atrofie jsou přítomny i další abnormity jako artrogrypóza, růstová retardace, parézy bránice s časným respiračním selháním, pontocerebelární degenerace a další. Slabost bývá častěji distální [1,2,10]. Popis této skupiny přesahuje rámec sdělení.

Literatura

- Oskoui M, Levy G, Garland CJ et al. The changing natural history of spinal muscular atrophy type 1. *Neurology* 2007; 69(20): 1931–1936. doi: 10.1212/01.wnl.0000290830.40544.b9.
- Haberlová J, Slabá A, Hedvičáková P et al. Spinální svalové atrofie – diagnostika, léčba, výzkum. *Neurol praxi* 2016; 17(6): 349–353.
- Kolb SJ, Kissel JT. Spinal muscular atrophy a timely review. *Arch Neurol* 2011; 68(8): 979–984. doi: 10.1001/archneurol.2011.74.
- Wang CH, Finkel RS, Bertini ES et al. Consensus Statement for standard of care in spinal muscular atrophy. *J Child Neurol* 2007; 22(8): 1027–1049. doi: 10.1177/0883073807305788.
- Sarnat BH, Menkes JH. Onemocnění motorické jednotky. In: Menkes JH, Sarnat HB, Maria BL. *Dětská neurologie*. 7th ed. Praha: Triton 2011: 1545–1553.
- Finkel RS, Mercuri E, Meyer OH et al. Diagnosis and management of spinal muscular atrophy: Part 2: Pulmonary and acute care; medications, supplements and immunizations; other organ systems; and ethics. *Neuromuscular Disorders* 2018; 28(3): 197–207. doi: 10.1016/j.nmd.2017.11.004.
- Ferrar MA, Vucic S, Johnston HM et al. Pathophysiological insights derived by natural history and motor function of spinal muscular atrophy. *J Pediatr* 2013; 162(1): 155–159. doi: 10.1016/j.jpeds.2012.05.067.
- Markowitz JA, Singh PP, Darras BT. Spinal muscular atrophy: a clinical and research update. *Pediatr Neurol* 2012; 46(1): 1–12. doi: 10.1016/j.pediatrneurol.2011.09.001.
- Darras BT. Spinal muscular atrophies. *Pediatr Clin North Am* 2015; 62(3): 743–766. doi: 10.1016/j.pcl.2015.03.010.
- Tomek A, Matoška V, Goetz P et al. Molekulární etiopatogeneze spinální muskulární atrofie. *Cesk Slov Neurol N* 2002; 65(5): 313–320.