

Cytotoxické léze corpus callosum (CLOCCs)

Cytotoxic lesions of the corpus callosum (CLOCCs)

Souhrn

Cytotoxické léze corpus callosum (cytotoxic lesions of the corpus callosum; CLOCCs) reprezentují skupinu stavů, které způsobují změny intenzity signálu v corpus callosum na MR. Etiologie tohoto jevu je velmi heterogenní. CLOCCs jsou asociovány se spektrem metabolických chorob, lékovou terapií, infekcemi, epileptickými záchvaty a mnoha jinými příčinami. Zdá se, že tyto léze jsou důsledkem stereotypní zánětlivé kaskády, která vede k masivnímu zvýšení hladin extracelulárního glutamátu. Konečným výsledkem je rozvoj cytotoxického edému. Škála klinických projevů je velmi rozmanitá. Neurologické symptomy zahrnují postižení hybnosti a/nebo citlivosti, kognitivní deficit, změny chování, závratě, poruchu vědomí a další. Hlavní diagnostickou metodou je MR, především difúzívážené zobrazení, na kterém se CLOCCs manifestují jako oblasti s restrikcí difuze. CLOCCs jsou ve většině případů reverzibilní. Prognóza a léčba obvykle závisí na etiologii, ale výsledný klinický stav bývá příznivý. Lékaři by měli být s touto nedávnou pojmenovanou diagnózou obeznámeni, především proto, že většina vyvolávajících příčin je léčitelná. V tomto sdělení shrnujeme dosavadní poznatky a prezentujeme pět případů CLOCCs.

Abstract

Cytotoxic lesions of the corpus callosum (CLOCCs) represent a group of conditions that cause MRI signal intensity changes in the corpus callosum. Etiology of this phenomenon is very heterogenous. CLOCCs are associated with a spectrum of metabolic disorders, drug therapy, infections, epileptic seizures and many other causes. It appears that these lesions result from a stereotyped inflammatory cascade which leads to a massive increase in levels of extracellular glutamate. The final result is development of cytotoxic edema. The range of clinical features is very wide. Neurological symptoms include motor and/or sensory involvement, cognitive decline, behavioral changes, dizziness, loss of consciousness and others. The main diagnostic tool is MRI, especially diffusion-weighted images, where CLOCCs manifest as regions of restricted diffusion. CLOCCs are reversible in most cases. Prognosis and treatment generally depend on the etiology, but clinical outcome is usually favorable. Physicians should be familiar with this recently named diagnosis, primarily because most of the underlying causes are treatable. In this article, we summarize the current knowledge and describe five cases of CLOCCs.

Redakční rada potvrzuje, že rukopis práce splnil ICMJE kritéria pro publikace zasílané do biomedicínských časopisů.

The Editorial Board declares that the manuscript met the ICMJE "uniform requirements" for biomedical papers.

J. Mračková¹, R. Tupý², V. Rohan¹, J. Mraček³, P. Ševčík¹

¹ Neurologická klinika LF UK a FN Plzeň

² Klinika zobrazovacích metod LF UK a FN Plzeň

³ Neurochirurgická klinika LF UK a FN Plzeň



MUDr. Jolana Mračková, Ph.D.
Neurologická klinika
LF UK a FN Plzeň
Alej Svobody 923/80
323 00 Plzeň
e-mail: mrackovaj@fnplzen.cz

Přijato k recenzi: 22. 4. 2020

Přijato do tisku: 2. 7. 2020

Klíčová slova

corpus callosum – reverzibilní léze – cytotoxický edém – magnetická rezonance – restrikce difuze

Key words

corpus callosum – reversible lesions – cytotoxic edema – magnetic resonance imaging – restricted diffusion

Úvod

Cytotoxické léze corpus callosum (cytotoxic lesions of the corpus callosum; CLOCCs) jsou poměrně novou klinickou a radiologickou jednotkou. Jako jedni z prvních s tímto označením přicházejí Starkey et al v roce 2017 [1]. Jedná se o skupinu sekundárně vzniklých stavů vyvolanou řadou různých příčin – metabolickými poruchami, epileptickými záchvaty, traumaty, farmaky

a mnoha dalšími. Společným je pro ně nález signálních změn v corpus callosum (CC) při zobrazení MR.

Termín CLOCCs vznikl jako více popisné označení fenoménu dříve označovaného jako přechodná léze splenia corporis callosi, mírná encefalitida/encefalopatie s reverzibilní izolovanou lézí splenia corporis callosi (mild encephalitis/encephalopathy with a reversible splenial lesion; MERS) a syn-

drom reverzibilní léze splenia (reversible splenial lesion syndrome; RESLES) [2,3]. Nový název odráží především skutečnost, že léze nemusejí být omezené pouze na oblast splenia a nemusejí být vždy plně reverzibilní [4,5]. Dále také toto pojmenování poukazuje na fakt, že příznaky encefalopatie nemusejí být vždy mírné, jak se dříve soudilo, ale mohou být velmi těžké, nebo naopak mohou zcela chybět [6].

Cílem tohoto sdělení je přehledně shrnout dosavadní poznatky o CLOCCs, přiblížit se pochopení jejich příčin a popsat klinické a radio-

logické nálezy s těmito lézemi spojené. Zároveň dokumentujeme pět případů CLOCCs, s nimiž jsme se setkali na našem pracovišti.

Etiologie

Ač je etiologie CLOCCS velmi různorodá, jako hlavní spouštěče se udávají epileptické záchvaty, užívání antiepileptické medicíny a také poměrně široká škála metabolických onemocnění. Někteří autoři usuzují, že velká část případů je zapříčiněná infekcí [7]. Dalšími možnými příčinami jsou např. subarachnoidální krvácení, malignity CNS i jiné, trauma CNS, působení některých farmak či toxinů a další. Ojedinele je popsán výskyt CLOCCs u jedinců užívajících termogenní doplňky stravy („spalovače tuků“) [8]. Objevil se také jeden případ nemocného s obsedantně kompulzivní poruchou, u kterého vznikla CLOCC v souvislosti s intrakraniální infekcí po hluboké mozkové stimulaci [9]. Někdy se ovšem navzdory extenzivnímu vyšetření etiologii ozřejmit nepodaří.

Podrobný přehled možných příčin CLOCCs je uveden v tab. 1.

Ačkoli se většina dokumentovaných případů týká dospělých (často mladších), reverzibilní léze CC byly pozorovány i u dětí, jak uvádějí např. Le Bras et al na skupině sedmi kavkazských dětí [10].

Na našem pracovišti jsme se setkali s pěti případy CLOCCs u dospělých nemocných. Ve dvou případech byla vyvolávajícím mechanismem virová infekce (virus influenzy, adenovirus) (obr. 1, 2), jedenkrát kranio-trauma (obr. 3), v jednom případě se jednalo o nemocnou s generalizovanou malignitou podstupující chemoterapii (obr. 4) a v jednom případě příčina nebyla zjištěna (obr. 5).

Anatomie corpus callosum

Corpus callosum představuje hlavní a největší mozkovou komisuru. Sestává přibližně z 200–300 milionů myelinizovaných nervových vláken, která spojují obě mozkové hemisféry (oblasti neokortexu). Vlákná CC vytvářejí v hemisférách radiationes corporis callosi. Velikost jednotlivých vláken se v různých oblastech liší [11]. Čtyři hlavní části CC jsou: genu, rostrum, tělo, splenium. Spojuje frontální, parietální a okcipitální laloky hemisfér, v temporálních lalocích spojuje pouze sluchové korové oblasti. Četné komisurální spoje mají asociální korové oblasti, premotorická a suplementární motorická oblast, stejně tak i zraková korová oblast pro střed zorného pole. Komisurální vlákna naopak chybějí v motorických a senzitivních okřích kůry pro distální části horních a dolních končetin a v části zrakové korové oblasti určené pro periferii zorného pole.

Tab. 1. Příčiny cytotoxických lézí corpus callosum.

Metabolické poruchy	iontová dysbalance (hyponatremie, hypernatremie)
	hypoglykemie
	jaterní encefalopatie
	akutní renální selhání
	hemolyticko-uremický syndrom
	Wilsonova choroba
	Wernickeova encefalopatie
	Marchiafava-Bignamiho syndrom
Epileptické záchvaty	centrální pontinní myelinolýza, extrapontinní myelinolýza
	fokální
	generalizované
Infekční onemocnění	status epilepticus
	bakteriální (<i>Salmonela, Legionela, Escherichia coli</i>)
	virové (influenza, varicella-zoster, rotavirus, adenovirus, herpes virus, Epstein-Barr virus, Dengue virus, Puumala hantavirus)
Farmaka	ostatní (<i>Plasmodium species, Mycobacterium tuberculosis</i>)
	antiepileptika (karbamazepin, fenytoin, valproát, lamotrigin)
	antidepresiva (amitriptylin)
	antipsychotika (klozapin)
	antibiotika (metronidazol)
Malignity	imunosupresiva (kortikosteroidy, intravenózní imunoglobuliny, cyklosporin)
	cytostatika (fluorouracil)
	malignity CNS
Toxiny	lymfocytární leukemie
	pesticidy
Subarachnoidální krvácení	aneuryzma
	arteriovenózní malformace
Trauma	mozková kontuze
	difúzní axonální poranění
Autoimunitní choroby	systémový lupus erythematodes
	anti-N-metyl-D-aspartát receptorová encefalitida
	tyreopatie
Ostatní	vysokohorská nemoc
	Kawasakiho choroba
	preklampsie, eklampsie
	vakcinace
	PRES (posterior reversible encefalopathy syndrome)
	choroba Charcot-Marie-Tooth
	doplňky stravy s termogenním účinkem („spalovače tuků“)
hluboká mozková stimulace	

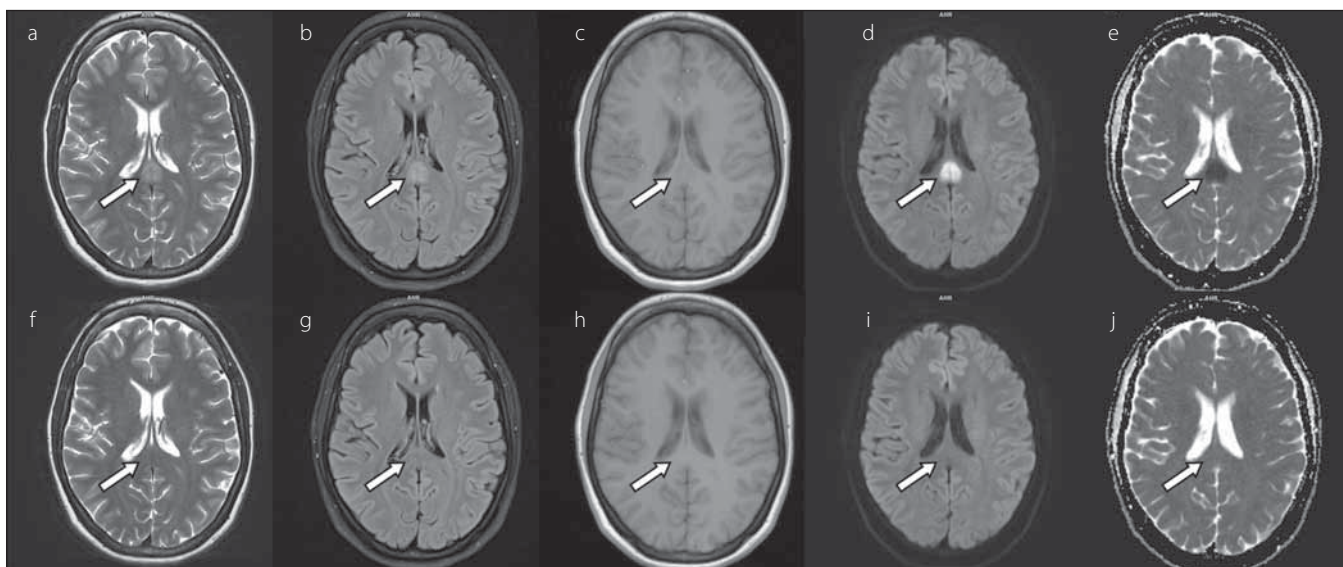

Obr. 1. 24letá žena s chřipkou A. Šipkou je označeno symetrické hyperintenzní ložisko ve splenium corporis callosi v T2-váženém zobrazení (a), FLAIR (b), difúzí vážených obrazech (d), hypointenzní v T1-váženém zobrazení (c) a na mapách ADC (e), hodnota ADC léze $0,295 \times 10^{-3} \text{ mm}^2/\text{s}$. Ve druhém řádku je kontrola po 2 měsících ve shodných zobrazeních (f–j), ložisko vymizelo.

ADC – apparent diffusion coefficient; FLAIR – fluid attenuated inversion recovery

Fig. 1. 24-year-old female with influenza A. The arrow indicates a symmetrical hyperintense lesion in the splenium corporis callosi in T2-weighted imaging (a), FLAIR (b), diffusion weighted imaging (d), hypointensive in T1-weighted imaging (c) and on ADC maps (e), the ADC value of the lesion was $0.295 \times 10^{-3} \text{ mm}^2/\text{s}$. In the lower row, after 2 months of the same imaging (f–j), the lesion disappeared.

ADC – apparent diffusion coefficient; FLAIR – fluid attenuated inversion recovery



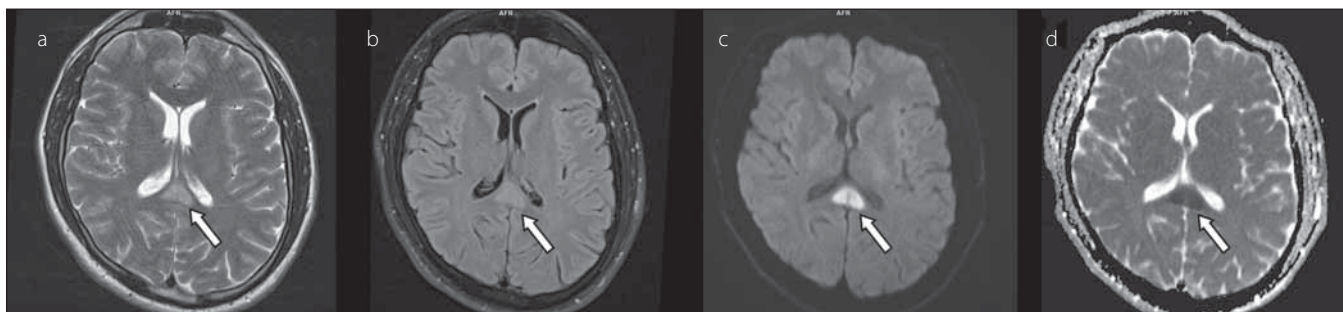

Obr. 2. 35letý muž s adenovirovou gastroenteritidou. Šipkou je označeno symetrické hyperintenzní ložisko ve splenium corporis callosi v T2-váženém zobrazení (a), FLAIR (b), difúzí vážených obrazech (c), hypointenzní na mapách ADC (d), hodnota ADC léze $0,415 \times 10^{-3} \text{ mm}^2/\text{s}$.

ADC – apparent diffusion coefficient; FLAIR – fluid attenuated inversion recovery

Fig. 2. 35-year-old male with adenoviral gastroenteritis. The arrow indicates a symmetrical hyperintense lesion in the splenium corporis callosi in a T2-weighted image (a), FLAIR (b), diffusion weighted imaging (c), hypointense on ADC maps (d), ADC value of the lesion was $0.415 \times 10^{-3} \text{ mm}^2/\text{s}$.

ADC – apparent diffusion coefficient; FLAIR – fluid attenuated inversion recovery

Počátky vývoje CC lze pozorovat mezi 8. a 16. týdnem prenatalního vývoje. Jako poslední část CC se vyvíjí rostrum – zhruba mezi 18. a 20. týdnem gestace [12]. Po narození dochází k jeho rychlému růstu. Ve 3.–4. měsíci věku dochází při vyšetření MR ke zvýšení intenzity signálu v oblasti splenia [13]. V 7.–8. měsíci je již patrná myelinizace celého CC (zvýšená intenzita signálu v T1-váženém obraze oproti ostatní mozkové tkáni),

ale velikostí ještě neodpovídá dospělým jedincům. Podle některých autorů dosahuje v 8. měsíci oblast splenia zhruba 55 % průměrné velikosti splenia dospělého [14]. Mezi 9. a 12. měsícem věku je vývoj tvaru i intenzity signálu v obraze MR ukončen [15].

Cévní zásobenění CC je poměrně bohaté, proto je tato oblast zřídka postižena infarkty. Hlavní přívod krve zajišťuje arteria pericallosa, u většiny jedinců se podílejí také větve

arteria communicans anterior a terminální a choroidální větve arteria cerebri posterior. Žilní drenáž obvykle zajišťují venae callosae a venae callosocingulateae [16].

Patofyziologie

Mechanismy vedoucí ke vzniku reverzibilních signálních změn v CC nejsou dosud přesně pochopeny. Podstatou těchto patofyziologických dějů je s největší pravdě-

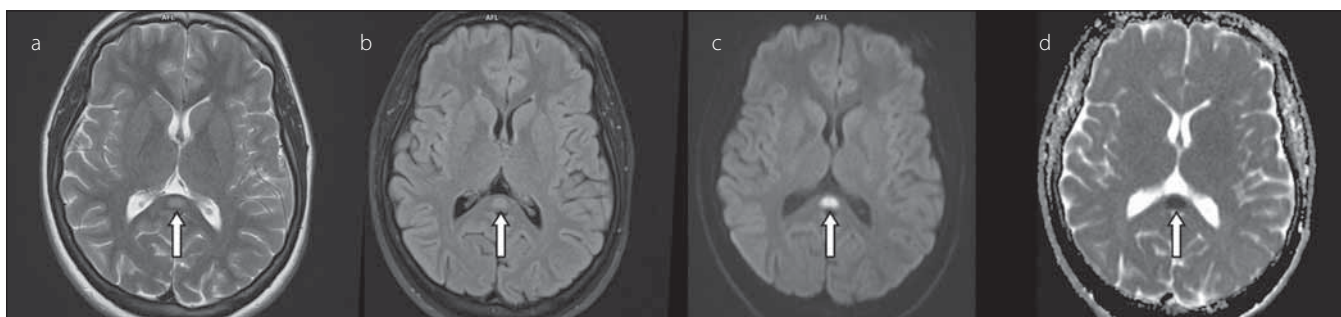

Obr. 3. 23letý muž s kraniotraumatem po autonehodě. Šipkou je označeno symetrické hyperintenzní ložisko ve splenium corporis callosi v T2 váženém zobrazení (a), FLAIR (b), difuzí vážených obrazech (c), hypointenzní na mapách ADC (d), hodnota ADC léze $0,276 \times 10^{-3} \text{ mm}^2/\text{s}$.

ADC – apparent diffusion coefficient; FLAIR – fluid attenuated inversion recovery

Fig. 3. 23-year-old male after car accident with cranio trauma. The arrow indicates a symmetrical hyperintense lesion in the splenium corporis callosi in a T2-weighted image (a), FLAIR (b), diffusion weighted imaging (c), hypointense on ADC maps (d), ADC value of the lesion was $0.276 \times 10^{-3} \text{ mm}^2/\text{s}$.

ADC – apparent diffusion coefficient; FLAIR – fluid attenuated inversion recovery

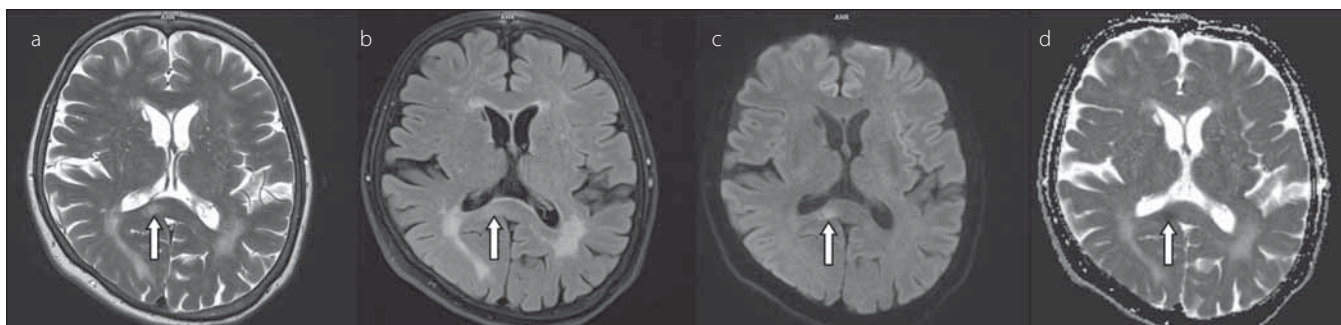

Obr. 4. 66letá žena s generalizovaným karcinomem prsu. Šipkou je označeno asymetricky vpravo uložené hyperintenzní ložisko ve splenium corporis callosi v T2-váženém zobrazení (a), FLAIR (b), difuzí vážených obrazech (c), hypointenzní na mapách ADC (d), hodnota ADC léze $0,423 \times 10^{-3} \text{ mm}^2/\text{s}$.

ADC – apparent diffusion coefficient; FLAIR – fluid attenuated inversion recovery

Fig. 4. 66-year-old female with generalized breast cancer. The arrow indicates asymmetrically on the right side localized hyperintense lesion in the splenium corporis callosi in a T2-weighted image (a), FLAIR (b), diffusion weighted imaging (c), hypointense on ADC maps (d), ADC value of the lesion was $0.423 \times 10^{-3} \text{ mm}^2/\text{s}$.

ADC – apparent diffusion coefficient; FLAIR – fluid attenuated inversion recovery



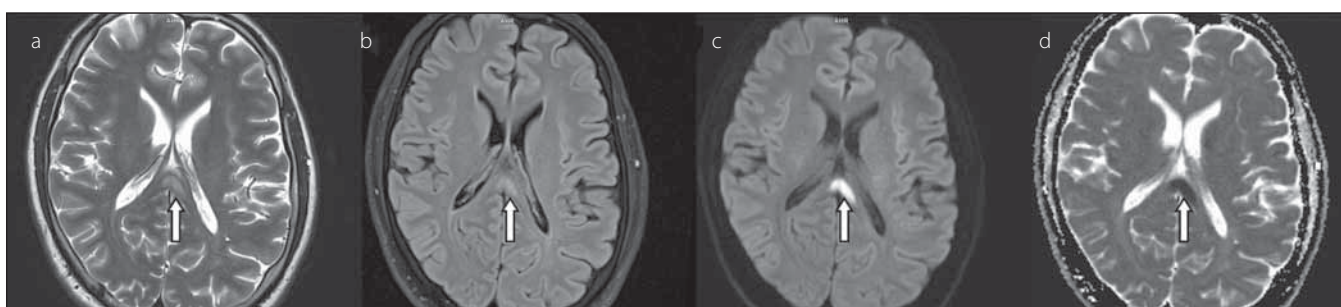

Obr. 5. 37letý muž s CLOCC neznámé příčiny. Šipkou je označeno mírně asymetrické hyperintenzní ložisko ve splenium corporis callosi v T2-váženém zobrazení (a), FLAIR (b), difuzí vážených obrazech (c), hypointenzní na mapách ADC (d), hodnota ADC léze $0,261 \times 10^{-3} \text{ mm}^2/\text{s}$.

ADC – apparent diffusion coefficient; FLAIR – fluid attenuated inversion recovery

Fig. 5. 37-year-old male with CLOCC of unknown cause. The arrow indicates a slightly asymmetric hyperintense lesion in the splenium corporis callosi in a T2-weighted image (a), FLAIR (b), diffusion weighted imaging (c), hypointense on ADC maps (d), ADC value of the lesion was $0.261 \times 10^{-3} \text{ mm}^2/\text{s}$.

ADC – apparent diffusion coefficient; FLAIR – fluid attenuated inversion recovery

podobností aktivace stereotypní kaskády cytokinů a jimi stimulovaných buněk, což v konečném výsledku vede k masivnímu zvýšení hladiny glutamátu v extracelulární tekutině. Následná interakce s receptory buněčné membrány vede k influxu vody do astrocytů a neuronů, který se makroskopicky projevuje jako cytotoxický edém. Hypotéz je ale více. Podle některých autorů se jedná o autoimunitní proces [17], podle jiných hrají hlavní roli oxidační stres [18] či např. hyponatremie [19] a jiné. Jedná se o společné mechanismy, které mají různé příčiny, ale vedou ke stejnému výsledku.

Hladiny cytokinů a také glutamátu v mozku jsou regulovány komplexními vzájemně propojenými mechanismy [20]. Za patologické situace, jako jsou např. zánět či trauma, dochází k aktivaci makrofágů, které následně uvolňují prozánětlivé cytokiny interleukin-1 a interleukin-6. Tím začíná kaskáda vedoucí k cytokinopatii (vč. nábory T-lymfocytů). Mnoho z těchto vztahů mezi buňkami a cytokiny zahrnuje zpětnovazební smyčky. Působením T-lymfocytů dochází ke snížení těsnosti endotelálních buněk a tím ke zvýšení propustnosti hematoencefalické bariéry. T-lymfocyty také stimulují endotelální buňky k produkci tumor nekrotizujícího faktoru alfa [21–23]. Interleukin-1 stimuluje astrocyty k uvolňování glutamátu a zároveň k tomu, aby blokovaly zpětné vychytávání glutamátu. Tím se hladina glutamátu v extracelulární tekutině exponenciálně zvyšuje [24]. Glutamát interaguje s řadou receptorů buněčné membrány (N-methyl-D-aspartát receptory [NMDA], alfa-amino-3-hydroxy-5-methyl-4-isoxazole-propionát receptory [AMPA]), se sodíkovou pumpou a aquaporiny. To zapříčiní přesun vody do astrocytů a neuronů a manifestaci cytotoxického edému.

Corpus callosum obecně – a zejména splenium – je výrazně citlivé vůči působení cytokinů. Ve srovnání s jinými mají tyto oblasti mozku vysokou hustotu oligodendrocytů exprimujících velké množství receptorů ovlivněných glutamátem.

Předpokládá se, že cytotoxický edém zapříčiní ireverzibilní lézi a buněčnou smrt. To je v rozporu s jednou ze základních charakteristik CLOCCs, nicméně podle některých autorů může být poškození v menším počtu případů skutečně nevratné [6]. Zatímco např. u ischemií bývá obnovena funkce neuronů, pokud dojde ke zlepšení perfuze během několika hodin, v případě cytotoxického edému způsobeného uvolněním cytokinů trvá tento proces déle.

Klinický obraz

Klinická manifestace závisí do jisté míry na vyvolávající patologii více než na samotné lézi CC. Proto je spektrum příznaků poměrně široké, což činí diagnózu obtížnou. Přímé poškození tkáně CC se projevuje neurologickými příznaky, jakými jsou porucha řeči (afázie, dysartrie), porucha hybnosti a/nebo citlivosti (často distální parestzie), tremor, ataxie, porucha zraku. Časté jsou také kognitivní postižení, změny osobnosti a chování, závratě, poruchy vědomí od somnolence až po kóma. Těžká porucha vědomí je přítom považována za nepříznivý prognostický faktor [6]. Někteří autoři popisují také gastrointestinální příznaky (zvracení, průjem) [25] či akutní retenci moči [26].

Velká část nemocných ovšem vykazuje jen nespecifické symptomy [27], mezi nimi především bolesti hlavy [8]. Nejčastějším prodromálním jevem bývá horečka, která může ostatním potížím předcházet nebo je doprovázet, převážně u jedinců, u nichž je příčinou CLOCC infekční onemocnění. Někteří nemocní mohou mít dokonce pouze horečku, případně spojenou s bolestí hlavy, bez neurologického postižení [28]. CLOCC se na rozdíl od jiných lézí CC obvykle neprojevuje známkami hemisferální diskonekce, jakými je např. pseudoneglect, alien hand syndrom, apraxie levé ruky, alexie, agrafie či vizuální apraxie [29].

Diagnostika

Klíčovou vyšetřovací metodou v diagnostice CLOCCs je MR. Typický je nálezy lézí, které jsou hyperintenzní v T2 vážených obrazech, v sekvencích T2-FLAIR (fluid attenuated inversion recovery) a v difuzně vážených obrazech (diffusion weighted imaging; DWI) a hypointenzní v T1 vážených obrazech [30].

Nejcharakterističtější pro ložiska je však výrazná restrikce difuze, tedy hypointenzita na mapách ADC (apparent diffusion coefficient) s průměrnými hodnotami ADC kolem $0,31 \times 10^{-3} \text{ mm}^2/\text{s}$ [31,32]. Difuze je definována jako náhodný neuspořádaný translační pohyb molekul, jehož zdrojem je tepelná energie [33]. DWI zobrazují velikost difuze v biologických tkáních pomocí aplikace silných gradientů magnetického pole [15]. Pokud se jedná o restrikci difuze, musí mít hypersignální oblast na DWI s vysokým tzv. b faktorem ($> 800 \text{ s}/\text{mm}^2$) hyposignální korelát na odvozených mapách ADC [33]. Podkladem restrikce difuze může být cytotoxický edém a zvýšená celularita.

Popisovány jsou 3 různé podoby lézí: 1. malé, dobře ohraničené ovoidní léze ve střední části splenia (nejčastější typ); 2. rozsáhlejší, hůře ohraničené, nepravidelné léze ve spleniu zasahující až do přilehlých částí hemisfér („boomerang sign“); 3. rozsáhlejší léze zasahující dopředu do těla CC. Velikost lézí zřejmě závisí i na etiologii – menší léze jsou vidány především u pacientů s epileptickými záchvaty (častěji při změně antiepileptické terapie), zatímco větší léze bývají spjaty spíše s jinými příčinami.

Ložiska jsou na MR detekovatelná v řádech týdnů až měsíců. Některé studie uvádějí, že mizí cca jeden týden po odeznění neurologických příznaků, takové příznaky však nemusí být vždy vyjádřeny, jak uvádíme výše.

Diferenciální diagnostika

Diferenciálně diagnosticky je nutno zvažovat především ischemickou CMP způsobenou infarktem v oblasti CC (která je nicméně velmi vzácná), dále pak demyelinizační onemocnění typu RS či akutní diseminované encefalomyelitidy. Do jisté míry mohou obrazu CLOCCs odpovídat také tumory CNS (především gliom či lymfom), traumata či syndrom zadní reverzibilní encefalopatie (posterior reversible encephalopathy syndrome; PRES). Zajímavé je, že např. tyto poslední tři zmiňované jednotky CLOCCs nejen napodobují, ale podle některých autorů i způsobují.

Vždy je samozřejmě nutné pro přesnou diagnostiku posuzovat komplexně celý nálezy radiologický i klinický. Např. u RS je izolované postižení CC méně pravděpodobné, obvykle vidáme další léze, typicky periventrikulárně v bílé hmotě. Někdy však definitivní stanovení diagnózy umožní až opakované vyšetření MR.

Léčba a prognóza

Specifická terapie není známa, klíčová je léčba vyvolávající příčiny. Prognóza je většinou velmi dobrá, zejména u CLOCCs zapříčiněných epileptickými záchvaty či užíváním antiepileptik.

Závěr

Cytotoxické léze CC jsou léze sekundárně vzniklé v souvislosti s celou řadou rozličných příčin, především s metabolickými chorobami, epileptickými záchvaty, infekčními onemocněními a působením farmak.

Patofyziologické děje vedoucí ke vzniku signálních změn v CC nejsou dosud zcela

přesně pochopeny a popsány. Pravděpodobně se jedná o výsledek kaskády komplexních mechanismů, především zánětlivých změn a zvýšení extracelulární hladiny glutamátu v mozku, manifestujících se ve výsledku jako cytotoxický edém.

Klinické projevy jsou velmi variabilní. Neurologické postižení kolísá od lehkého po těžké, může však také zcela chybět. Z nespecifických příznaků jsou nejčastější bolesti hlavy, případně horečka.

Hlavní vyšetřovací metodou je MR s typickým nálezem restrikce difuze s korelátem na mapách ADC.

Klíčem k úspěšné terapii je identifikace a léčba příčiny. Léze jsou ve většině případů reverzibilní, a prognóza je tak velmi dobrá, rovněž ale v závislosti na vyvolávající patologii.

S tím, jak se v posledních letech zlepšuje dostupnost MR a vzrůstá počet vyšetření, se také množí počet nálezů, které můžeme označit jako cytotoxické léze CC. Do budoucna bude tento trend jistě pokračovat, což při větším počtu nemocných umožní další pochopení příčin, vzniku, projevů a dalších dosud nepopsaných mechanismů CLOCCS.

Grantová podpora

Podpořeno projektem institucionálního výzkumu MZČR-FNPI 00669806 a SVV Univerzity Karlovy, Lékařské fakulty v Plzni 260 390.

Konflikt zájmů

Autoři prohlašují, že v souvislosti s předmětem práce nemají žádné komerční zájmy.

Literatura

1. Starkey J, Kobayashi N, Numaguchi Y et al. Cytotoxic lesions of the corpus callosum that show restricted diffusion: mechanisms, causes, and manifestations. *Radiographics* 2017; 37(2): 562–576. doi: 10.1148/rg.2017160085.
2. Conti M, Salis A, Urigo C et al. Transient focal lesion in the splenium of the corpus callosum: MR imaging with an attempt to clinical-physiopathological explanation and review of the literature. *Radiol Med* 2007; 112(6): 921–935. doi: 10.1007/s11547-007-0197-9.
3. Fujiki Y, Nakajima H, Ito T et al. A case of clinically mild encephalitis/encephalopathy with a reversible splenial lesion associated with anti-glutamate receptor anti-

body [in Japanese]. *Rinsho Shinkeigaku* 2011; 51(7): 510–513. doi: 10.5692/clinicalneuro.51.510.

4. Böttcher J, Kunze A, Kurrat C et al. Localized reversible reduction of apparent diffusion coefficient in transient hypoglycemia-induced hemiparesis. *Stroke* 2005; 36(3): e20–e22. doi: 10.1161/01.STR.0000155733.65215.c2.
5. Kazi AZ, Joshi PC, Kelkar AB et al. MRI evaluation of pathologies affecting the corpus callosum: a pictorial essay. *Indian J Radiol Imaging* 2013; 23(4): 321–332. doi: 10.4103/0971-3026.125604.
6. Doherty MJ, Jayadev S, Watson NF et al. Clinical implications of splenium magnetic resonance imaging signal changes. *Arch Neurol* 2005; 62(3): 433–437. doi: 10.1001/archneur.62.3.433.
7. Garcia-Monco JC, Cortina IE, Ferreira E et al. Reversible splenial lesion syndrome (RESLES): What's in a name? *J Neuroimaging* 2011; 21(2): e1–e14. doi: 10.1111/j.1552-6569.2008.00279.x.
8. Galnares-Olalde JA, Vázquez-Mézquita AJ, Gómez-Garza G et al. Cytotoxic lesions of the corpus callosum caused by thermogenic dietary supplements. *AJNR Am J Neuroradiol* 2019; 40(8): 1304–1308. doi: 10.3174/ajnr.A6116.
9. Bagatti D, Messina G. Cytotoxic lesion in the splenium of corpus callosum associated with intracranial infection after deep brain stimulation. *World Neurosurg* 2020; 135: 306–307. doi: 10.1016/j.wneu.2019.12.114.
10. Le Bras A, Proisy M, Kuchenbuch M et al. Reversible lesions of the corpus callosum with initially restricted diffusion in a series of Caucasian children. *Pediatr Radiol* 2018; 48(7): 999–1007. doi: 10.1007/s00247-018-4124-x.
11. Knyazeva MG. Splenium of corpus callosum: Patterns of interhemispheric interaction in children and adults. *Neural Plasticity* 2013; 2013: 639430. doi: 10.1155/2013/639430.
12. Rakic P, Yakovlev PI. Development of the corpus callosum and cavum septi in man. *J Comp Neurol* 1968; 132(1): 45–72. doi: 10.1002/cne.901320103.
13. Deoni SC, Mercure E, Blasi A et al. Mapping infant brain myelination with magnetic resonance imaging. *J Neurosci* 2011; 31(2): 784–791. doi: 10.1523/JNEUROSCI.2106-10.2011.
14. Blaauw J, Meiners LC. The splenium of the corpus callosum: embryology, anatomy, function and imaging with pathophysiological hypothesis. *Neuroradiology* 2020; 62(5): 563–585. doi: 10.1007/s00234-019-02357-z.
15. Seidl Z, Vaněčková M. Diagnostická radiologie: neuroradiologie. 1. vyd. Praha: Grada Publishing 2014: 12–15.
16. Kakou M, Velut S, Destrieux C. Arterial and venous vascularization of the corpus callosum. *Neurochirurgie* 1998; 44 (1 Suppl): 31–37.
17. Kaminski JA, Prüss H. N-methyl-D-aspartate receptor encephalitis with a reversible splenial lesion. *Eur J Neurol* 2019; 26(6): e68–e69. doi: 10.1111/ene.13900.
18. Miyata R, Tanuma N, Hayashi M et al. Oxidative stress in patients with clinically mild encephalitis/encephalopathy with a reversible splenial lesion (MERS). *Brain Dev* 2012; 34(2): 124–127. doi: 10.1016/j.braindev.2011.04.004.
19. Takanashi J, Tada H, Maeda M et al. Encephalopathy with a reversible splenial lesion is associated with hy-

ponatremia. *Brain Dev* 2009; 31(3): 217–220. doi: 10.1016/j.braindev.2008.04.002.

20. Phelps C, Korvea E (eds). *Neuroimmune biology. Vol 6, Cytokines and the brain.* Amsterdam, Netherlands: Elsevier 2008.
21. Leonoudakis D, Braithwaite SP, Beattie MS et al. TNF α -induced AMPA-receptor trafficking in CNS neurons: relevance to excitotoxicity? *Neuron Glia Biol* 2004; 1(3): 263–273. doi: 10.1017/S1740925X05000608.
22. Kim YS, Honkaniemi J, Sharp FR et al. Expression of proinflammatory cytokines tumor necrosis factor- α and interleukin-1 β in the brain during experimental group B streptococcal meningitis. *Brain Res Mol Brain Res* 2004; 128(1): 95–102. doi: 10.1016/j.molbrainres.2004.06.009.
23. Kita T, Tanaka T, Tanaka N et al. The role of tumor necrosis factor- α in diffuse axonal injury following fluid-percussive brain injury in rats. *Int J Legal Med* 2000; 113(4): 221–228. doi: 10.1007/s004149900095.
24. Prow NA, Irani DN. The inflammatory cytokine, interleukin-1 beta, mediates loss of astroglial glutamate transport and drives excitotoxic motor neuron injury in the spinal cord during acute viral encephalomyelitis. *J Neurochem* 2008; 105(4): 1276–1286. doi: 10.1111/j.1471-4159.2008.05230.x.
25. Takanashi J, Barkovich AJ, Shiihara T et al. Widening spectrum of a reversible splenial lesion with transiently reduced diffusion. *Am J Neuroradiol* 2006; 27(4): 836–838.
26. Yuan ZF, Shen J, Mao SS et al. Clinically mild encephalitis/encephalopathy with a reversible splenial lesion associated with *Mycoplasma pneumoniae* infection. *BMC Infect Dis* 2016; 26(16): 230. doi: 10.1186/s12879-016-1690-0.
27. Li S, Sun X, Bai YM et al. Infarction of the corpus callosum: a retrospective clinical investigation. *PLoS ONE*; 10(3): e0120409. doi: 10.1371/journal.pone.0120409
28. Tsuji M, Yoshida T, Miyakoshi C et al. Is a reversible splenial lesion a sign of encephalopathy? *Pediatr Neurol* 2009; 41(2): 143–145. doi: 10.1016/j.pediatrneurol.2009.02.019.
29. Malhotra HS, Garg RK, Vidhate MR et al. Boomerang sign: clinical significance of transient lesion in splenium of corpus callosum. *Ann Indian Acad Neurol* 2012; 15(2): 151–157. doi: 10.4103/0972-2327.95005.
30. Tada H, Takanashi J, Barkovich AJ et al. Clinically mild encephalitis/encephalopathy with a reversible splenial lesion. *Neurology* 2004; 63(10): 1854–1858. doi: 10.1212/01.wnl.0000144274.12174.cb.
31. Hoshino A, Saitoh M, Oka A et al. Epidemiology of acute encephalopathy in Japan, with emphasis on the association of viruses and syndromes. *Brain Dev* 2012; 34(5): 337–343. doi: 10.1016/j.braindev.2011.07.012.
32. Maeda M, Tsukahara H, Terada H et al. Reversible splenial lesion with restricted diffusion in a wide spectrum of diseases and conditions. *J Neuroradiol* 2006; 33(4): 229–236. doi: 10.1016/s0150-9861(06)77268-6.
33. Sedláčková Z, Dornák T, Čecháková E et al. Přehled onemocnění s obrazem restrikce difuze na magnetické rezonanci mozku. *Cesk Slov Neurol N* 2018; 81/114(5): 539–545. doi: 10.14735/amcsnn2018539.