

Úvod do neuromuskulární ultrasonografie

Introduction to Neuromuscular Ultrasound

Souhrn

Ultrasonografie, která využívá vysokofrekvenční sondy s vynikající rozlišovací schopností, zažívá prudký vývoj v neuromuskulární i muskuloskeletální medicíně. Vzhledem k absenci ionizujícího záření, absolutních kontraindikací, relativně nízké ceně, možnosti opakovaných vyšetření a dynamického zobrazení se stala zejména v posledních letech předmětem zájmu. Tento souhrnný přehled se zabývá přínosem ultrasonografie v hodnocení lokalizovaných svalových postižení a lézí periferních nervů. Ultrasonografi lze vzhledem ke schopnosti detekce svalových morfologických změn, svalových fascikulací a fibrilací využít i v diagnostice neuromuskulárních chorob a myopatií. Uplatňuje se také při intervenčních výkonech při aspiraci tekutiny, k navigaci aplikace botulotoxinu při spasticitě, léčebných obstríků, nervových blokad apod.

Abstract

Neuromuscular and musculoskeletal medicine is witnessing rapid development of high-resolution ultrasound, the advantages of which include absence of radiation exposure, no absolute contraindications, cost-effectiveness, dynamic imaging and repeatability. The present paper reviews the use of ultrasound in evaluating localized muscle and peripheral nerve lesions. Ultrasound can also be used to detect muscle fasciculations and fibrillations. It also enables detection of morphological changes accompanying chronic myopathies. Ultrasound is a valuable tool to guide various interventional procedures (fluid aspiration, botulinum toxin injection, joint injections, nerve blocks etc).

Autoři deklarují, že v souvislosti s předmětem studie nemají žádné komerční zájmy.

The authors declare they have no potential conflicts of interest concerning drugs, products, or services used in the study.

Redakční rada potvrzuje, že rukopis práce splnil ICMJE kritéria pro publikace zasílané do biomedicínských časopisů.

The Editorial Board declares that the manuscript met the ICMJE "uniform requirements" for biomedical papers.

**K. Mezian¹, P. Steyerová²,
J. Vacek³, L. Navrátil¹**

¹ Katedra zdravotnických oborů a ochrany obyvatelstva, Fakulta biomedicínského inženýrství ČVUT v Praze

² Radiodiagnostická klinika
1. LF UK a VFN v Praze

³ Klinika rehabilitačního lékařství
3. LF UK a FN Královské Vinohrady, Praha



MUDr. Kamal Mezian
Katedra zdravotnických oborů a ochrany obyvatelstva
Fakulta biomedicínského inženýrství
ČVUT v Praze
Sportovců 2311
270 01 Kladno
e-mail: kamal.mezian@gmail.com

Přijato k recenzi: 4. 7. 2016

Přijato do tisku: 17. 8. 2016

Klíčová slova

nervus medianus – periferní nerv – muskuloskeletální – ultrazvuk – ultrasonografie – úžinový syndrom – syndrom karpálního tunelu – intervenční metody – ultrazvuková navigace – amputační neurom

Key words

median nerve – peripheral nerve – musculoskeletal – ultrasound – ultrasonography – entrapment syndrome – carpal tunnel syndrome – interventional methods – ultrasound guidance – amputation neuroma

<http://dx.doi.org/10.14735/amcsnn2016656>

Poděkování za dlouhodobou podporu patří prof. MUDr. Ivanu Dylevskému, DrSc.

Úvod

Ultrasonografií periferních nervů a pohybového aparátu se stále více kromě radiologů zabývají i klinici [1]. Neuromuskulární ultrasonografie (US) se stala předmětem zájmu zejména v posledních letech s modernizací přístrojové techniky, která využívá vysokofrekvenční sondy s vysokou rozlišovací schopností. US zobrazuje měkké tkáně (nervy, chrupavky, vazivové struktury, svaly) diferencovaně podle jejich echogenity. Umožňuje kvali- i kvantitativní posouzení vyšetřovaných tkání. Zobrazit je možno většinu měkkých tkání, nicméně vyšetření je limitováno, pokud zkoumaná oblast leží v akustickém stínu kostních struktur. Pohybový aparát je možné vyšetřit také již prenatálně a odhalit tak malformace axiálního skeletu a končetin. US v některých případech nahrazuje vyšetření metodou magnetické rezonance (MR), oproti které nabízí některé výhody. Moderní US přístroje nabízejí v hloubce do 1,5 cm od povrchu epidermis prostorové rozlišení 0,1 mm, tedy vyšší než MR o intenzitě magnetického pole 3 Tesla, s rozlišením $0,2 \times 0,2 \times 1$ mm [2]. US dále umožňuje dynamické vyšetření a nabízí možnost stranového porovnání. Dopplerovské mapování poskytuje posouzení úrovně vaskularizace vyšetřované tkáně. US vyšetření prakticky nemá kontraindikace a dává možnost vyšetřit pacienty, u kterých nelze použít jiné metody. Při vyšetření je užitečné využití „sonopalpace“ ke korelaci nalezené patologie s místem maximální bolestivosti.

Přístrojové vybavení

V neuromuskulární US nachází využití zejména vysokofrekvenční sondy o frekvenci 18–22 MHz. Tyto sondy mají výborné prosto-

rové rozlišení a jsou schopny zobrazit tkáně do hloubky cca 3 cm, což je pro většinu měkkých tkání a periferních nervů dostatečné. Pro zobrazení hlubších struktur lze použít sondy s nižší frekvencí. S výhodou se dá využít i malá angulovaná sonda, tzv. hokejka, která poskytuje lepší možnosti pro manipulaci. Větší část vyšetření se odehrává v černobílém B-módu. Vyšetření je prováděno v reálném čase a poskytuje možnost hodnocení nejen statické, ale též dynamické – pohyblivost tkání vůči sobě, detekci jizvení, změny polohy tkání při pohybu končetiny, zobrazení svalových fascikulací a fibrilací apod. Dopplerovské mapování umožňuje detekci vaskularizace ve tkáni či přítomnost aberantních vaskulárních struktur (variet či např. pseudoaneuryzmat). Dalším významným milníkem ve vývoji techniky je sonoelastografie, která je schopna převést do barevného signálu informaci o tuhosti tkáně. Moderní US přístroje nabízejí rozšířené funkce pro zlepšení zobrazení. Užitečné může být zvýšení kontrastu zobrazené jehly (beam steering), které se uplatní při navigaci intervenčních metod. Panoramatická funkce rozšiřuje zobrazené pole. Relativně novou technologií je zpětná rekonstrukce trojdimenzionálních obrazů [3].

Intervenční neuromuskulární ultrasonografie

Intervenční metody jsou nedílnou součástí neuromuskulární US. Pod US navigací lze provádět punkce tekutinových kolekcí, aplikaci léčebného obstříku u entrapment syndromů, regionální anestezii či odběr tkáně za účelem histologického vyšetření. V neurologii je US využívána také k navigaci aplikace botulotoxinu [4]. Základní techniky navigace jehly pomocí US jsou „indirect“ (obr. 1) a „direct“ (obr. 2).

Techniku „direct“ lze použít při zobrazení „in-plane“ a „out-of-plane“. US poskytuje přesnou a maximálně šetrnou navigaci jehly, jejíž poloha je kontrolována v reálném čase. Polohu jehly lze též v každém okamžiku intervence změnit tak, aby bylo možno intervenci přesně zacílit a vyhnout se poranění anatomických struktur, zejména cév. Možnost kontroly pozice jehly zpřesňuje intervenci a vede k bezpečnějšímu, někdy i efektivnějšímu provedení zákroku [5]. K navigaci intervenčních výkonů na periferních nervech se používají lineární sondy s vysokou frekvencí. K intervencím na hluboko uložených strukturách se může s výhodou použít sonda konvexní s nižší frekvencí (2–5 MHz) (např. kořenové injekce na cervikální a lumbosakrální páteři, kaudální epidurální blok, facetová blokáda, léčebný obstřík sakroilického skloubení). Po základním US vyšetření a posouzení anatomických poměrů zvážíme indikaci aplikace léčebného obstříku a nevhodnější technický postup. Dopplerovské zobrazení napomůže identifikovat cévní struktury. Kožní povrch je v místě plánovaného vpichu označen nesmazatelným fixem. Následuje důsledná kožní dezinfekce. U injekce povrchových struktur (reálné riziko kontaminace jehly sondou) použijeme sterilní návlek na sondu. Ke kožní anestezii lze použít anestetický sprej či lidokainový krém. Během injekce se zvyšujícím se úhlem zavedené jehly se též zvyšuje riziko ztráty vizuální kontroly hrotu jehly na US obrazovce vzhledem ke snížení intenzity signálu odraženého od jehly. Ke ztrátě hrotu z obrazovky může dojít i u velmi zkušených intervenčních sonografistů [6]. K opětovné vizualizaci hrotu však lze využít některých speciálních manévru (jemný třes jehlou, hydrolokace, Doppler



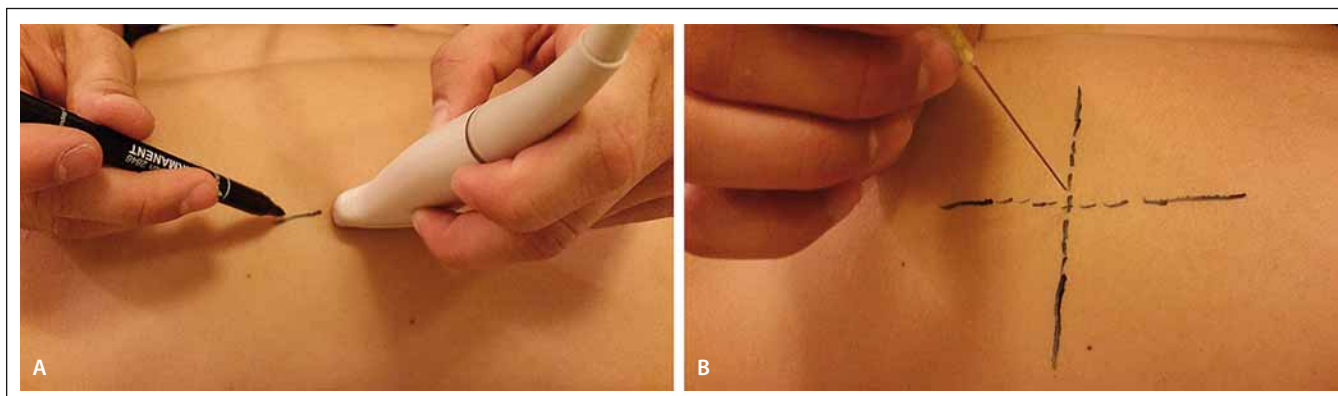

Obr. 1. Krok 1 (A), „Indirect“ navigace s vyznačením orientačních bodů na kůži pomocí US; krok 2 (B), punkce je provedena bez přímé vizualizace jehly.

Fig. 1. Step 1 (A), „Indirect“ navigation through target marking on the skin with US; step 2 (B), the needle is inserted without real-time visualisation.



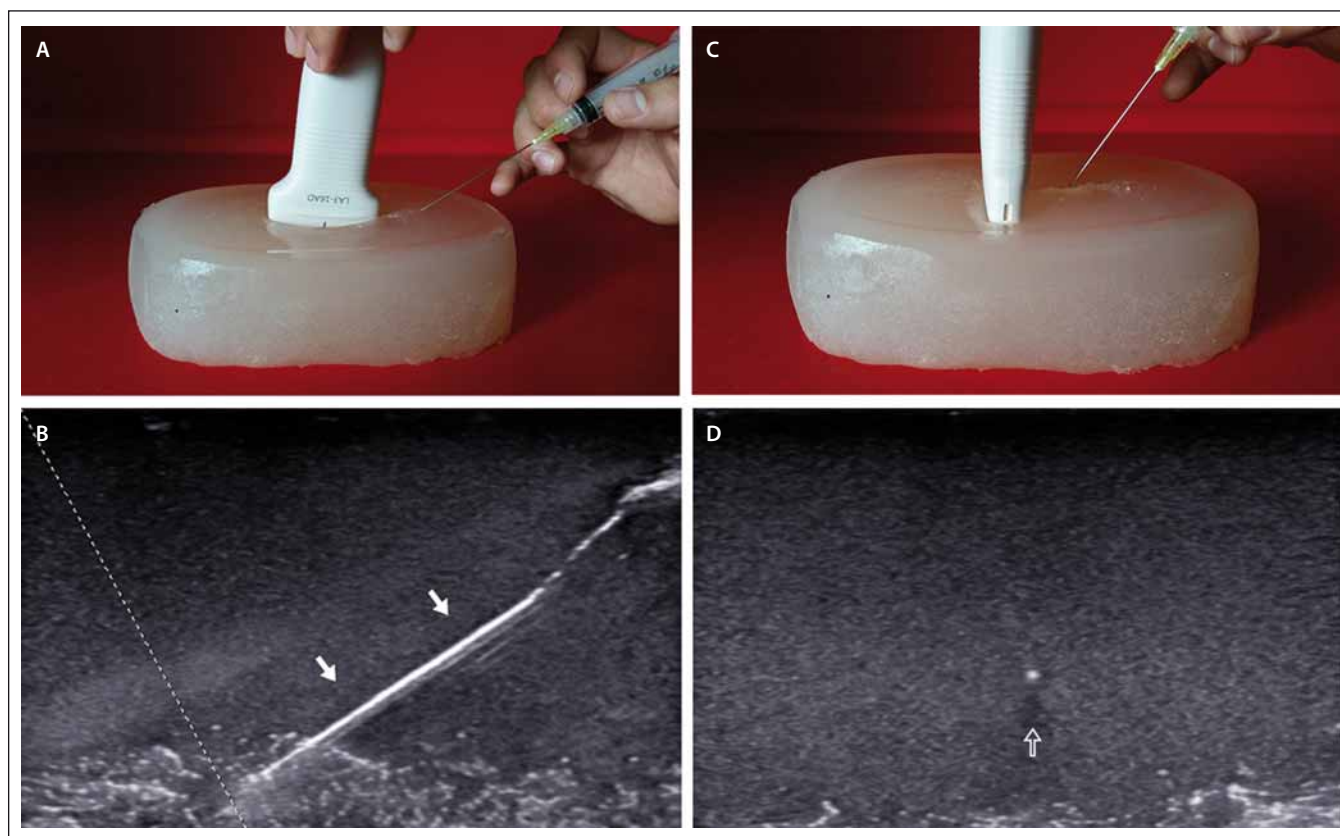

Obr. 2. „Direct in-plane“ technika (zobrazení celé délky jehly v reálném čase) na želatinovém fantomu s použitím funkce zvýraznění viditelnosti jehly (bílá šipka) (A,B); „direct out-of-plane“ metoda se zobrazením hrotu či těla jehly v podobě tečky (prázdná šipka) (C,D).

Fig. 2. „Direct in-plane“ (real-time needle visualisation) technique on a gelatine phantom with the whole needle length visualisation (white arrow), using needle visualisation feature (A,B); „direct out-of-plane“ method with the hyperechoic spot as a visualisation of the needle tip or needle shaft (void arrow) (C,D).

apod.), speciálního softwaru („beam steering“) či echogenních jehel s nepravidelným povrchem. U jedinců, kteří nepocítují anxiety, se s výhodou uplatňuje pacientův přímý vizuální „feedback“ s procedurou na obrazovce přístroje [7].

Ultrasonografie svalů

Svalové struktury mají při US vyšetření typický vzhled s longitudinálně (v ose svalu) uspořádanou pravidelnou strukturou svalových vláken, která se jeví tmavší (hypoechogenní), a vazivovými septy a fasciemi, které jsou v US obraze světlejší (hyperechogenní). Při vyšetření svalu po traumatu lze odhalit porušení kontinuity svalových vláken s heterogenní strukturou svalu a s tvorbou hematomu. Během hojení můžeme pozorovat změny echogenity poraněné oblasti s tvorbou jizevnatých změn. US lze využít i v diagnostice myopatií. Mezi známky patologicky změněného svalu patří vyšší echogenita, atrofie (obr. 3), zvýšená homogenita a snížení sytosti kostního stínu [8].

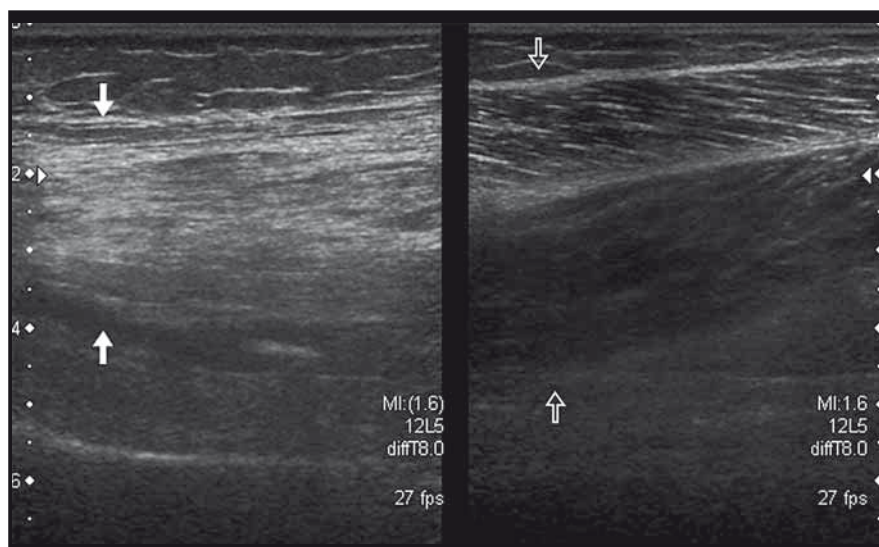

Obr. 3. Denervace a tuková atrofie svalů (vlevo bílé šipky) u pacienta s lézí nervu ischiadicus po náhradě kyčelního kloubu.

Vpravo normální nález (prázdné šipky).

Fig. 3. Denervation and fatty atrophy of the thigh muscle (white arrows) in a patient with sciatic nerve palsy after hip joint replacement.

Normal muscle on the right (void arrows).



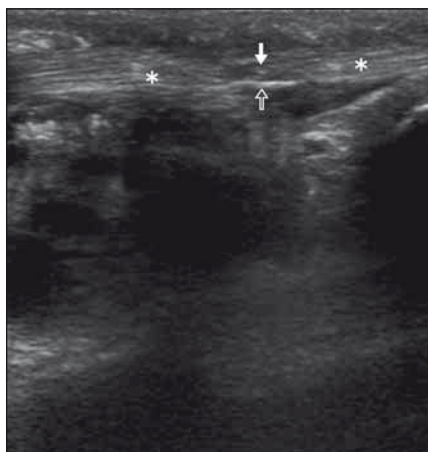

Obr. 4. Stav po řezném poranění v oblasti volární části palce, selhání sutury – v US obraze přerušeni kontinuity s retrakcí konců šlachy (hvězdičky), mezi konci jizvení (bílá šipka) a pruhovité hyperechoicího materiálu (prázdná šipka).

Fig. 4. Tendon reconstruction failure after cutting wound in the thenar region – the US reveals tendon discontinuity with ends retraction (asterisks); scar tissue forming (white arrow) and hyperechoic line of the suture material is seen (void arrow).

Dochází k tukové a fibrózní přestavbě, což vede ke zvýšené akustické impedanci svalové tkáně. V některých případech, např.



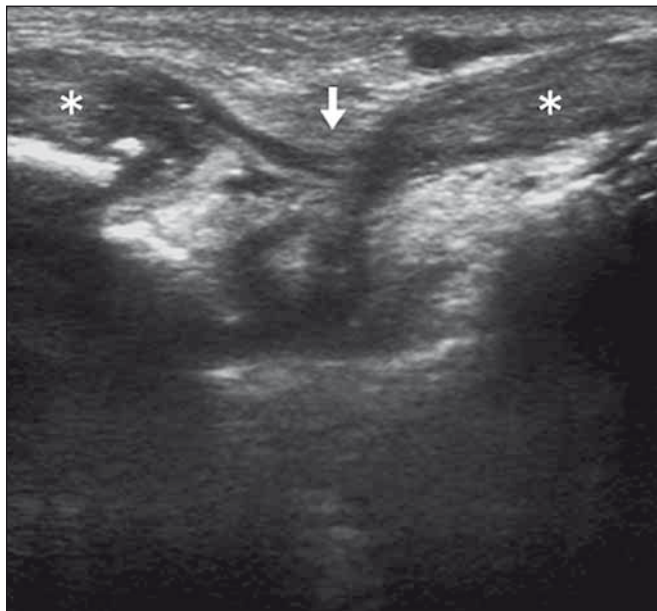

Obr. 5. Ruptura extenzoru zápěstí (bílá šipka) klinicky imitující parézu nervus radialis.

Retrahované konce extenzoru (hvězdičky).

Fig. 5. Wrist extensor tendon rupture (white arrow) clinically mimicking radial nerve palsy.

Retracted ends of extensor tendons (asterisks).

při Duchennově muskulární dystrofii, dochází ke svalové pseudohypertrofii. Při diagnostice myopatií byla zjištěna 67–81% senzitivita a 84–92% specifická [9]. Hodnocení echogenity svalu je však zatíženo subjektivní chybou. Při použití speciálního softwaru (počítačovým zpracováním stupnice šedi) se senzitivita zvyšuje na 87–92 % [10]. Metoda však zatím není rozšířena na rutinní praxi, neboť je nutné nejdříve překonat technická úskalí spojená s variabilním nastavením přístroje. Tím, že má US vysokou citlivost při detekci fascikulací, stává se vítaným pomocníkem při diagnostice neuromuskulárních chorob. Svalové fascikulace je možno pozorovat a dokumentovat v reálném čase [11]. Limitovaně lze detekovat i svalové fibrilace [12,13].

Šlachy mají výrazně vyšší echogenitu, což usnadňuje identifikaci zánětlivých či traumatických změn. Pomocí US je možno hodnotit kontinuitu šlachy a její porušení (např. traumatické) (obr. 4), změny při entezopatiích či zánětlivých procesech až u akutních nebo chronických.

Ultrasonografie nervu

US umožňuje přímou vizualizaci periferních nervů. Na příčném průřezu mají periferní nervy ovoidní či oploštělý tvar. Ultrazvukem lze diferencovat struktury až k jednotlivým nervovým fascikulům. Nervy mají v US obraze vzhled medové plástve či snopce obilí se smíšenou

echogenitou. Nervové fascikly jsou hypoechogenní, vazivové obaly fascikulů i celého nervu hyperechogenní. Existuje však několik výjimek, které mají ve specifických lokalitách fyziologicky hypoechogenní obraz (n. ulnaris v ulnárním sulku či n. radialis v sulcus nervi radialis) [14]. Periferní nervový systém lze zobrazit od výstupů z neuroforamin až do úrovně drobných senzitivních větví [15]. Brachiální plexus je vyšetření snadno přístupný, ovšem plexus lumbosacralis je pro své hluboké uložení nesnadné zobrazit [16]. Končetinové nervy jsou vyšetření většinou dobře přístupné v celém svém průběhu, stejně tak je možno zobrazit nervy v oblasti hrudní a břišní stěny a krku. Průsvit vyšetřitelných periferních nervů se za fyziologických podmínek pohybuje od cca 10 mm (n. ischiadicus) po méně než 1 mm (senzitivní větve v podkoží či digitální větve na končetinách).

Přínosem může být vyšetření jako doplňující informace k elektrofyziologickým vyšetřením, např. přesná lokalizace léze při entrapment syndromech. Při poruše konduktivity lze použitím US zhodnotit zachování či porušení strukturální kontinuity nervu, a tedy pomoci při indikaci k provedení nebo neprovedení rekonstrukčního výkonu. Někdy může sonografie příčinu potíží objasnit i tam, kde elektrofyziologické metody nepřinášejí uspokojivé vysvětlení (Mortonův neurom, meralgia paresthetica, syndrom tarzálního tunelu) [17]. Také může odlišit lézi nervu od patologie okolních tkání, pokud se klinicky projeví podobně (obr. 5), detekci anatomických variet apod. [18].

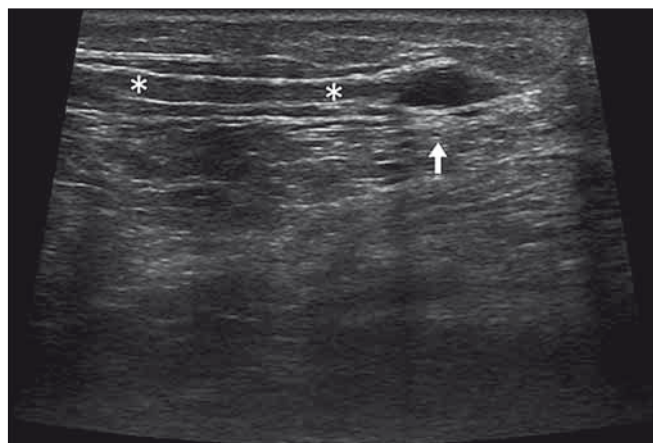

Obr. 6. Amputační neurom.

Kyjovité rozšíření pahýlu (bílá šipka) nervus ischiadius (hvězdičky) u pacienta po amputaci dolní končetiny.

Fig. 6. Stump neuroma.

A thickened club-shaped end (white arrow) of the sciatic nerve (asterisks) in a patient after leg amputation.

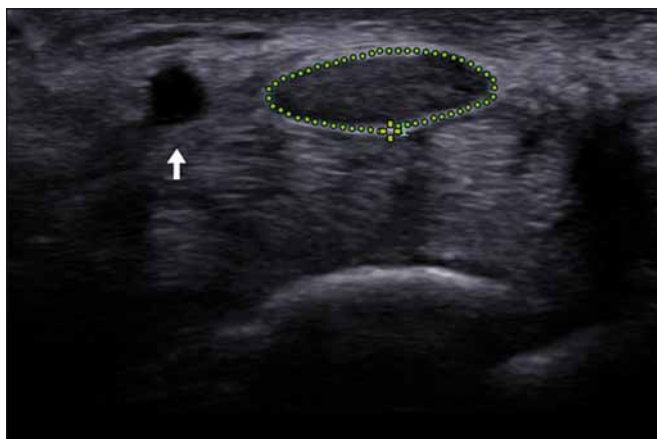

Obr. 7. Příčný sonogram levého zápěstí.

Příčný průřez nervus medianus (tečkované eliptické ohraničení) byl vyšší (31 mm²) než horní hranice normy (15,3 mm²). Nervus medianus se kromě rozšíření zobrazuje s patologickou hypoechoogenitou a patrným setřením fascikulární struktury nervu. Arteria ulnaris (bílá šipka).

Fig. 7. Axial sonogram of the left wrist.

Cross-sectional area of the median nerve (dotted ellipse) was larger (31 mm²) than normative data cut-off value (13.8 mm²). Median nerve appears swollen, hypoechoic and shows loss of the fascicular pattern. Ulnar artery (white arrow).



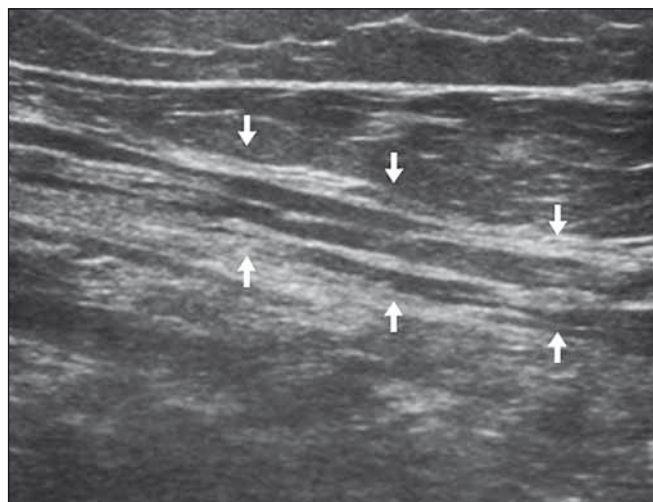

Obr. 8. Obraz nervu při CIDP (chronická zánětlivá demyelinizační polyneuropatie).

Je patrné nepravidelné zesílení jednotlivých fascikulů nervu (bílé šipky) (zde nervus ischiadicus).

Fig. 8. Nerve affected by CIDP (chronic inflammatory demyelinating polyneuropathy).

Irregular thickening of individual nerve fascicles is seen (white arrows) (sciatic nerve).

U fantomových bolestí u pacientů po amputacích lze pomocí US identifikovat amputační neurom (obr. 6), a pomocí cílených blokad určit zdroj pacientových obtíží a poskytnout úlevu od bolesti.

Zhodnocením struktury nervu a přilehlých měkkých tkání se dají odhalit též sekundární příčiny léze nervu. Například při peroneální mononeuropatii lze až v 18 % případů zjistit sekundární příčinu v existenci intraneurálního ganglionu v sousedství hlavičky fibuly [19]. Při vyšetření nervu hodnotíme jeho tvar, rozměry, echogenitu a vaskularitu. Při entrapment syndromech dochází k edému endo-epineuria a tvar nervu se zpravidla ploštuje. V ultrazukovém obraze dochází ke snížení echogenity nervu, rozšíření fascikulů či setření fascikulární struktury. Nejužívanější nástroje pro hodnocení rozměrů nervů v příčném zobrazení jsou plocha průřezu (Cross-Sectional Area; CSA) a swelling ratio (poměr CSA v místě nejvyšší hodnoty/kontralaterální strana) (obr. 7). V případech suspekce na diagnózu syndrom karpálního tunelu lze vyšetření CSA n. medianus v úrovni vstupu do karpálního tunelu využít jako skrínigový nástroj [20].

Pro některé nervy a specifické lokality byly stanoveny referenční hodnoty [21]. Při chronické lézi nervu dochází často k jeho rozšíření, které je dobře patrné v US obraze. Selektivní edém nervových fascikulů se vy-

skytuje u některých onemocnění (chronická zánětlivá demyelinizační polyneuropatie (obr. 8) či některé druhy Charcot Marie Tooth polyneuropatie) [22].

Hypoechoenní strukturu nervu pozorujeme typicky při diabetické polyneuropatii [23]. Patologickou vaskularizaci prokazuje při přítomnosti signálu barevného mapování uvnitř nervu [24]. V některých případech (syndrom karpálního tunelu) dochází ke snížení mobility nervu, jindy se mobilita zvyšuje (syndrom kubitálního tunelu) [25,26].

Závěr

US rozšiřuje diagnostické možnosti v oblasti měkkých tkání. Nabízí dostupný a bezpečný způsob zobrazení měkkých tkání ležících mimo akustické kostní okno. Je velmi přínosná v hodnocení lokalizovaných svalových postižení a lézí periferních nervů. US lze ale využít i v diagnostice neuromuskulárních chorob a myopatií. Kromě diagnostiky se rovněž uplatňuje při intervenčních výkonech z nejrůznějších indikací.

Literatura

1. Sharpe RE, Nazarian LN, Parker L, et al. Dramatically increased musculoskeletal ultrasound utilization from 2000 to 2009, especially by podiatrists in private offices. *J Am Coll Radiol JACR* 2012;9(2):141–6. doi: 10.1016/j.jacr.2011.09.008.
2. Stoll G, Wilder-Smith E, Bendszus M. Imaging of the peripheral nervous system. *Handb Clin Neurol* 2013;115: 137–53. doi: 10.1016/B978-0-444-52902-2.00008-4.

3. Hrazdira L. Možnosti 3D ultrazukového vyšetřování a prostorových rekonstrukcí pohybového aparátu. Brno: Paido 2004.
4. Ehler E. Použití botulotoxinu v neurologii. *Cesk Slov Neurol N* 2013;76/109(1):7–21.
5. Wilson DJ, Scully WF, Rawlings JM. Evolving role of ultrasound in therapeutic injections of the upper extremity. *Orthopedics* 2015;38(11):e1017–24. doi: 10.3928/01477447-20151020-11.
6. Sites BD, Spence BC, Gallagher JD, et al. Characterizing novice behavior associated with learning ultrasound-guided peripheral regional anesthesia. *Reg Anesth Pain Med* 2007;32(2):107–15.
7. Çağlayan G, Özçakar L, Kaymak SU, et al. Effects of Sono-feedback during aspiration of Baker's cysts: a controlled clinical trial. *J Rehabil Med* 2016;48(4):386–9. doi: 10.2340/16501977-2049.
8. Zaidman C. Ultrasound of muscular dystrophies, myopathies, and muscle pathology. In: Walker FO, Cartwright MS (eds). *Neuromuscular Ultrasound*. 1st ed. Philadelphia: Elsevier 2011:131–49.
9. Pillen S, Arts IMP, Zwarts MJ. Muscle ultrasound in neuromuscular disorders. *Muscle Nerve* 2008;37(6):679–93. doi: 10.1002/mus.21015.
10. Pillen S, Verris A, van Alfen N, et al. Quantitative skeletal muscle ultrasound: diagnostic value in childhood neuromuscular disease. *Neuromuscul Disord* 2007;17(7):509–16.
11. Walker FO, Donofrio PD, Harpold GJ, et al. Sonographic imaging of muscle contraction and fasciculations: a correlation with electromyography. *Muscle Nerve* 1990;13(1):33–9.
12. Pillen S, Nienhuis M, van Dijk JP, et al. Muscles alive: ultrasound detects fibrillations. *Clin Neurophysiol* 2009;120(5):932–6. doi: 10.1016/j.clinph.2009.01.016.
13. van Alfen N, Nienhuis M, Zwarts MJ, et al. Detection of fibrillations using muscle ultrasound: diagnostic accuracy and identification of pitfalls. *Muscle Nerve* 2011;43(2):178–82. doi: 10.1002/mus.21863.

14. Won SJ, Kim BJ, Park KS, et al. Reference values for nerve ultrasonography in the upper extremity. *Muscle Nerve* 2013;47(6):864–71. doi: 10.1002/mus.23691.
15. Simonetti S, Bianchi S, Martinoli C. Neurophysiological and ultrasound findings in sural nerve lesions following stripping of the small saphenous vein. *Muscle Nerve* 1999;22(12):1724–6.
16. Demondion X, Herbinet P, Boutry N, et al. Sonographic mapping of the normal brachial plexus. *AJNR Am J Neuroradiol* 2003;24(7):1303–9.
17. Özçakar L, Kara M, Yalçın B, et al. Bypassing the challenges of lower-limb electromyography by using ultrasonography: AnatoMUS-II. *J Rehabil Med* 2013;45(6):604–5. doi: 10.2340/16501977-1162.
18. Kurča E. Syndrom karpálního tunela. *Cesk Slov Neurol N* 2009;72/105(6):499–510.
19. Visser LH. High-resolution sonography of the common peroneal nerve: detection of intraneural ganglia. *Neurology* 2006;67(8):1473–5.
20. Kurča E, Nosal V, Grofik M, et al. Single parameter wrist ultrasonography as a first-line screening examination in suspected carpal tunnel syndrome patients. *Bratisl Lek Listy* 2008;109(4):177–9.
21. Qrimli M, Ebadi H, Breiner A, et al. Reference values for ultrasonography of peripheral nerves. *Muscle Nerve* 2016;53(4):538–44. doi: 10.1002/mus.24888.
22. Sugimoto T, Ochi K, Hosomi N, et al. Ultrasonographic nerve enlargement of the median and ulnar nerves and the cervical nerve roots in patients with demyelinating Charcot-Marie-Tooth disease: distinction from patients with chronic inflammatory demyelinating polyneuropathy. *J Neurol* 2013;260(10):2580–7. doi: 10.1007/s00415-013-7021-0.
23. Watanabe T, Ito H, Sekine A, et al. Sonographic evaluation of the peripheral nerve in diabetic patients: the relationship between nerve conduction studies, echo intensity, and cross-sectional area. *J Ultrasound Med* 2010;29(5):697–708.
24. Ghasemi-Esfe AR, Morteza A, Khalilzadeh O, et al. Color Doppler ultrasound for evaluation of vasomotor activity in patients with carpal tunnel syndrome. *Skeletal Radiol* 2012;41(3):281–6. doi: 10.1007/s00256-011-1149-8.
25. Hough AD, Moore AP, Jones MP. Reduced longitudinal excursion of the median nerve in carpal tunnel syndrome. *Arch Phys Med Rehabil* 2007;88(5):569–76.
26. Filippou G, Mondelli M, Greco G, et al. Ulnar neuropathy at the elbow: how frequent is the idiopathic form? An ultrasonographic study in a cohort of patients. *Clin Exp Rheumatol* 2010;28(1):63–7.

Česká neurologická společnost ČLS JEP

Česká neurologická společnost (ČNS) je součástí České lékařské společnosti Jana Evangelisty Purkyně (www.cls.cz).

Členem společnosti může stát lékař, farmaceut, případně jiný pracovník ve zdravotnictví a příbuzném oboru, který souhlasí s posláním a cíli ČLS JEP a zaváže se přispívat k jejich plnění. Každý může být členem více odborných společností.

Jak se stát členem ČNS?

- Vyplňte přihlášku na webových stránkách ČNS www.czech-neuro.cz, registrovat se zároveň můžete také do jednotlivých sekcí ČNS.
- Po odeslání registrace získáte na e-mail potvrzení o úspěšném odeslání Vaší přihlášky.
- Schvalování žádostí o členství probíhá vždy na nejbližší výborové schůzi ČNS, o přijetí Vás bude informovat sekretariát ČNS (sekretariat@czech-neuro.cz).

Co vám členství v ČNS přinese?

- Předplatné časopisu Česká a slovenská neurologie a neurochirurgie.
 - Pravidelný elektronický zpravodaj s novinkami.
- Zvýhodněné podmínky účasti na pravidelném neurologickém sjezdu a jiných akcích.
 - Možnost zúčastnit se soutěže o nejlepší neurologické publikace.

Změny údajů

V případě změny Vašich údajů (jména, adresy, telefonu, e-mailu apod.) nahlaste ji, prosím, členské evidenci sekretariátu ČNS sekretariat@czech-neuro.cz. Změna bude nahlášena automaticky také vydavateli časopisu Česká a slovenská neurologie a neurochirurgie a Centrální evidenci členů ČLS JEP.

Nabídka pro partnery České neurologické společnosti

Česká neurologická společnost je odborná vědecká společnost, jejímž cílem je dbát o rozvoj neurologie jako významné lékařské a vědecké disciplíny v České republice a podílet se na zajištění kvalitní pregraduální i postgraduální přípravy lékařů v tomto oboru.

Česká neurologická společnost nabízí své dlouhodobé partnerství farmaceutickým firmám, výrobcům lékařské techniky a dalším potenciálním partnerům v neurologické oblasti.

Co Vám můžeme nabídnout?

- Uveřejnění partnera na webové stránce České neurologické společnosti www.czech-neuro.cz.
 - Uveřejnění partnera v tiskovinách České neurologické společnosti.
- Uveřejnění partnera v elektronickém newsletteru České neurologické společnosti (čtyři vydání/rok).
 - Uveřejnění článku/inzerce v elektronickém newsletteru České neurologické společnosti.

Máte-li zájem spolupracovat s Českou neurologickou společností, kontaktujte náš sekretariát na e-mailu sekretariat@czech-neuro.cz. Případně nás neváhejte kontaktovat pro individuální nabídku.