

# Schwannom nejspíše z krčního sympatiku – kazuistika

## Sympathetic Chain Schwannoma – a Case Report

### Souhrn

Prezentujeme případ náhodně zjištěného asymptomatického tumoru horního mediastina. Bylo indikováno jeho operační odstranění. Nádor byl odstraněn při zachování hlavního krčního trunku sympatiku. V pooperačním období se objevuje Hornerův syndrom, který se spontánně kompenzuje. Histologicky byl verifikován schwannom.

### Abstract

In this paper, we present a case report of an asymptomatic tumour of the upper mediastinum, incidentally found by MRI for lateral neck cyst. The tumour was surgically removed, preserving the neck sympathetic fibres. However, postoperative course was complicated by the Horner's syndrome that spontaneously resolved. A sympathetic schwannoma was confirmed by histology.

Tato práce byla podporována grantem MO 1012.

### Úvod

Schwannom (neurilemmom, případně neurinom) je benigní tumor ze Schwannových buněk postihující periferní myelinizované nervy a míšní kořeny. Zpravidla se jedná o benigní, dobře ohraničený nádor [1]. Vzácně se mohou vyskytnout i maligní formy. V ORL se s tímto nádorem nejčastěji

setkáváme v oblasti mostomozečkového koutu, kde vzniká ze Schwannových buněk vestibulárního nervu [1–4]. Schwannomy tvoří 8–10 % všech intrakraniálních nádorů, v oblasti mostomozečkového koutu je to 80–90 % [4–6]. Na druhou stranu 25 % všech schwannomů je lokalizováno do oblasti hlavy a krku [7]. Další relativně častou loka-

**Autoři deklarují, že v souvislosti s předmětem studie nemají žádné komerční zájmy.**

The authors declare they have no potential conflicts of interest concerning drugs, products, or services used in the study.

**Redakční rada potvrzuje, že rukopis práce splnil ICMJE kritéria pro publikace zasílané do biomedicínských časopisů.**

The Editorial Board declares that the manuscript met the ICMJE "uniform requirements" for biomedical papers.

**B. Synková<sup>1</sup>, R. Holý<sup>1</sup>,  
P. Fundová<sup>1</sup>, J. Rotnág<sup>1</sup>,  
L. Dzan<sup>2</sup>, J. Astl<sup>1</sup>**

<sup>1</sup> Klinika otorhinolaryngologie a maxilofaciální chirurgie 3. LF UK a ÚVN – VFN Praha

<sup>2</sup> Oddělení ústní, čelistní a obličejové chirurgie, Krajská nemocnice Liberec, a.s.



**MUDr. Barbora Synková**  
Klinika otorhinolaryngologie  
a maxilofaciální chirurgie  
3. LF UK a ÚVN – VFN Praha  
U Vojenské nemocnice 1200  
169 02 Praha  
e-mail: bara.kratochvil@gmail.com

Přijato k recenzi: 11. 9. 2015

Přijato do tisku: 8. 1. 2016

### Klíčová slova

schwannom – krční sympatikus – Hornerův syndrom

### Key words

schwannoma – sympathetic chain – Horner's syndrome



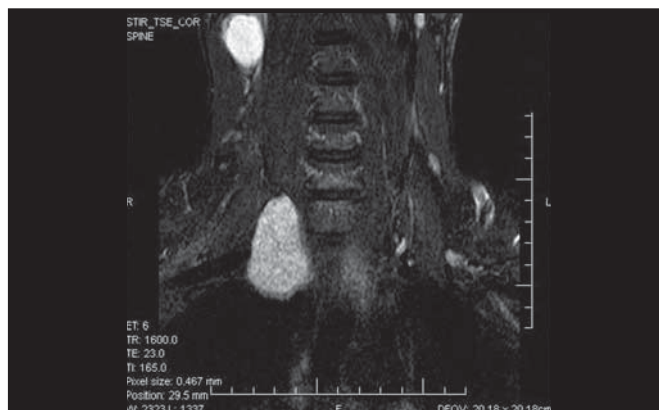

Obr. 1. MR – neurinom – rezistence lateroventrálně od páteře; s laskavým svolením Radiodiagnostického oddělení, Krajské nemocnice Liberec, a.s.

Fig. 1. MRI – neurinoma – resistance latero anterior to the spine; courtesy of the Radiodiagnostic Department, Liberec Regional Hospital, Inc.



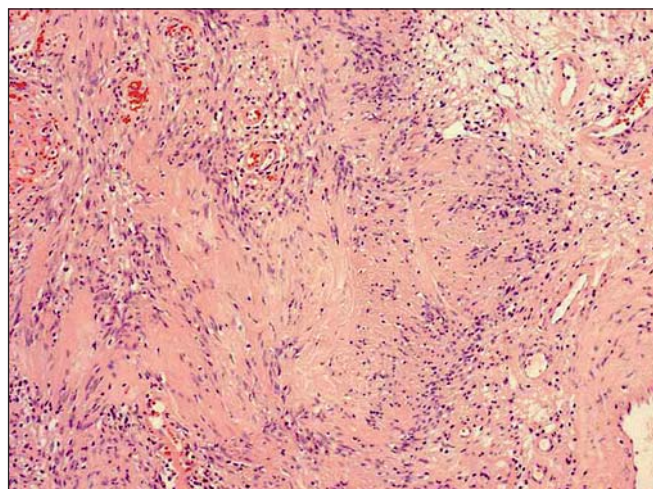

Obr. 2. Typická struktura neurinomu (HE, zvětšení 100×).

Fig. 2. Typical neurinomal structure (HE, magnification 100×).

kraniálním zhoubným nádoru dětského věku [10].

Terapie schwannomů spočívá v jejich chirurgické exstirpaci. Vzhledem k jejich úzkému vztahu k nervové soustavě pooperační neurologická komplikace není překvapující. V některých indikovaných případech (u vestibulárního schwannomu) může být volen konzervativní přístup, event. léčba Leksellovým gama nožem [5].

### Kazuistika

V tomto sdělení představujeme 49letého pacienta, který byl poprvé vyšetřen na ORL ambulanci pro rezistenci pod úhlem mandibuly vpravo. K ověření rozsahu rezistence bylo provedeno CT (počítačová tomografie) vyšetření, dle jehož výsledků bylo vysloveno podezření na laterální krční cystu. Zároveň však byl jako náhodný nález zjištěn útvar pod pravým lalokem štítné žlázy, dorzálně od arteria carotis comunis, velikosti 30 × 32 × 50 mm. Byla doplněna magnetická rezonance krku pro lepší ozřejmění vzájemných vztahů rezistence k velkým cévám a ostatním strukturám krku. Byla potvrzena oválná expanze vpravo na krku zasahující až do oblasti horního zadního mediastina, lokalizovaná dorzálně za arterii carotis comunis a truncus brachiocephalicus, naléhající na páteř (obr. 1). S tímto nálezem byl pacient odeslán na naši ORL kliniku. Byla doplněna sonograficky řízená aspirační biopsie (G-FNAB). U rezistence pod úhlem mandibuly byla cytologicky potvrzena cystická léze. G-FNAB tumoru oblasti mediastina nelze pro svou lokalizaci provést (aspirační jehla nedosahuje hloubky rezistence), výsledek cyto-

logie je tedy nepřínosný. CT navigovanou punkční biopsii neindikujeme, protože terapeutický postup by zůstal nezměněn. V ultrazvukovém (UZ) obraze rezistence mediastina nejvíce abnormální vaskularizaci, jedná se o hypoechogenní útvar, štítná žláza je normální velikosti i vzhledu.

Byla indikována exstirpace útvaru vpravo na krku a v oblasti horní hrudní apertury z Kocherova řezu. Štítná žláza byla makroskopicky bez nálezu. Postupnou preparací se dostáváme až k nervově-cévnímu svazku, který šetrně revidujeme – arterie carotis comunis, vena jugularis interna i nervus vagus jsou normálního vzhledu. Schwannom n. X. tedy vylučujeme. Další postupnou preparací se dostáváme dorzálně od nervově-cévního svazku, kde již identifikujeme pouzdro rezistence – jedná se o solidní útvar oválného tvaru, velikosti 52 × 38 × 30 mm, ležící v těsné blízkosti páteře, bez známek prorůstání do okolí. Rezistenci exstirpujeme in toto.

V pooperačním období byl zjištěn pokles horního pravého víčka a asymetrie zornic. Neurolog diagnostikuje Hornerův syndrom periferního typu, jako komplikaci krční operace – perioperační lézi krčního sympatiku. Byla nasazena podpůrná terapie.

Histopatologické vyšetření popisuje značně regresivně změněný neurinom – schwannom (obr. 2–4).

V druhé době je naplánovaná exstirpace susp. laterální krční cysty.

### Diskuze

Schwannom je benigní tumor ze Schwannových buněk postihující myelinizované pe-

riferální nervy a míšní kořeny. Příznaky jsou závislé na lokalizaci nádoru, často mohou být asymptomatické, a může se tak jednat o náhodný nález.

Hornerův syndrom (ptóza víčka, mióza a enoftalmus) je výsledkem obrny krčního sympatiku [12]. Krční sympatikus je součástí truncus sympaticus, což je párový provazec sympatických ganglií začínající pod bazí lební probíhající po stranách páteře až ke kostrči (paravertebrální ganglia). V krčním úseku dochází za vývoje ke splyvání jednotlivých ganglií. Výsledkem jsou tři konstantně uváděná sympatická ganglia – ggl. cervicale superius, medium a inferius (většinou splyvá s prvním hrudním gangliem v ggl. stellatum) [13]. Topograficky je krční úsek truncus sympaticus uložen v prevertebrálním listu krční fascie, před m. longus colli et capitis a za nervově-cévním krčním svazkem. Z ganglion cervicale superius vychází n. caroticus internus obsahující postgangliová vlákna, která probíhají dále podél tepny v plexus caroticus internus. Tato pleteň sleduje i větvení a. carotis interna do orbity (podél a. ophthalmica) a zajišťuje sympatickou inervaci mm. tarsales, m. dilatátor pupillae a m. orbitalis [13]. Poškození této inervace je podkladem pro vznik Hornerovy triády. Mechanismus poškození může být buď přímý – poranění, přerušování či podvaz s doprovázející arterií, nebo nepřímý – vzniklý tahem, útliskem v důsledku otoku, zánětu anebo hematomu v této oblasti. Zvěřina se Stejskalem uvádí, že nejčastější léze krčního sympatiku vzniká při poranění brachiálního plexu [14]. Prognóza Hornerova syndromu je závislá na mecha-



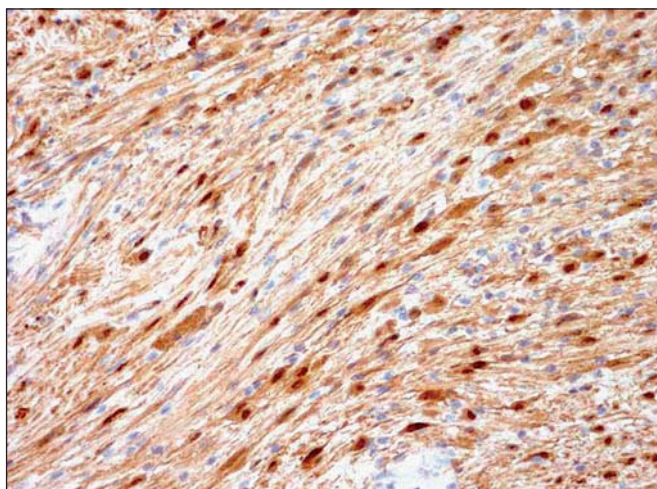

Obr. 3. Expres S100 proteinu (zvětšení 200×).

Fig. 3. S100 protein expression (magnification 200×).



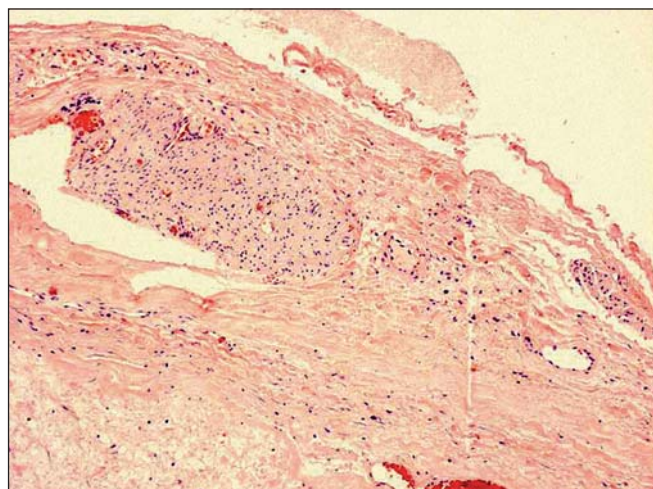

Obr. 4. Větev periferního nervu na periferii nádoru (HE, zvětšení 100×).

Fig. 4. Peripheral nerve branch of the periphery of the tumor (HE, magnification 100×).

nizmu vzniku. Nepřímé poškození může být reverzibilní, ke kompletní reparaci může dojít do pěti měsíců po výkonu. Při kompletním přímém poškození budou příznaky přetrvávat [15].

Stran diferenciální diagnostiky u Hornerova syndromu je nutno uvést Pancoastův syndrom. Je to skupina příznaků, které jsou spojeny s Pancoastovým nemalobuněčným nádorem plic, jenž roste v horní části plic. Růst nádoru v této oblasti může útlakem okolních struktur způsobit některé specifické obtíže – Pancoastův syndrom, jehož součástí je právě i Hornerův syndrom [16].

U extrakraniálně uložených schwannomů lze většinou nádor extirpovat bez vzniku zřejmé neurologické léze, jednotlivé fascikly se dají od tumoru většinou dobře uvolnit. V našem případě vzhledem k velikosti a uložení je samozřejmě vznik Hornerova syndromu pravděpodobný. K poškození větve vycházející z krčního sympatiku došlo při revizi nervově-cévního svazku. Tato revize byla nutná pro zajištění přístupové cesty k tumoru lokalizovaného dorzálně od svazku naléhajícího na páteř. Vzhledem k tomu, že většina periferních nervů je smíšená (tzn. obsahující vlákna senzitivní, motorická i autonomní), přichází v úvahu i možnost, že nerv, z jehož Schwannovy pochvy nádor vyrůstal, obsahoval i vlákna autonomní – sympatická. Vznik Hornerova syndromu je v tomto případě důsledkem chirurgického zákroku.

Schwannomy sympatiku jsou extrémně vzácné. V anglické literatuře je referováno méně než 60 kazistik [17].

Italští autoři lacconi et al popisují svou zkušenost i s diagnostikou a léčbou schwannomu sympatiku u mladého muže, který měl asymptomatické zduření na krku [18].

Zajímavý případ dvou schwannomů sympatiku prezentují turečtí autoři Ozlugedik et al. Zdůrazňují nutnost dobrého radiologického managementu předoperačně. I přesto mnohdy bývá výsledek histologického vyšetření neurinom sympatiku pro operátora překvapením [19].

Největší sestavu devíti pacientů se schwannomem sympatiku mají japoňští autoři Tomita et al. Sestavu pacientů posbírali za 13 let. Také uvádí jako pooperační komplikaci Hornerův syndrom [20].

V české literatuře je průkopnicí v této problematice Štěpánková [8], která publikovala v roce 1979 práci týkající se nádorů sympatiku v oblasti ORL u dětí.

### Závěr

V diagnostice rezistence na krku hraje velkou úlohu aspirační cytologie, která může odhalit i původ neuroektodermového tumoru. V našem případě nebylo možné G-FNAB provést pro lokalizaci relativně hluboko v mediastinu. Magnetická rezonance slouží k přesné lokalizaci, k ozřejmení ohraničení tumoru a jeho vztahu k okolním strukturám. Při extirpaci tumoru neuroektodermového původu je vždy nutné počítat s pooperačními neurologickými komplikacemi. V našem případě se jednalo o Hornerův syndrom, u kterého došlo zatím k ne-

kompletní regresi (přetrvává pouze ptóza víčka). Schwannom je ve většině případů benigní tumor, u kterého je extirpace kurativním výkonem. Histologickým vyšetřením se vyloučí případná velmi vzácná maligní forma tohoto nádoru.

### Literatura

1. Narayanaswamy Chetty YV, Pankaja SS, Kul-karni SV, et al. Benign paravertebral ancient neurilemmoma in a young adult: a rare occurrence. *J Clin Diagn Res* 2015;9(1):PD11–3. doi: 10.7860/JCDR/2015/10728.5427.
2. Zvěřina E. Neurinom akustiku – vestibulární schwannom – osobní pohled na nejmodernější postupy v jeho léčbě. *Cas Lek Cesk* 2010;149(6):269–76.
3. Betka J, Zvěřina E, Lisý J, et al. Vestibulární schwannom. *Otorinolaryng a Foniatr (Prague)* 2008;5(4):221–5.
4. Holý R, Skutil J, Navara M, et al. Úloha neurootologa v zachytu poradiačních komplikací u pacientů s vestibulárním schwannomem léčených Leksellovým gama nožem. *Cesk Slov Neurol N* 2013;76/109(2):191–6.
5. Holý R, Pražena P, Fundová P, et al. Ovlivnění funkce sluchové dráhy u pacientů s vestibulárním schwannomem léčených Leksellovým gama nožem. *Cesk Slov Neurol N* 2014;77/110(2):223–9.
6. Sameš M a kol. *Neurochirurgie*. 1. vyd. Praha: Jes-senius Maxdorf 2005.
7. Hassepass F, Bulla SB, Aschendorff A, et al. Vestibular schwannoma: part I: epidemiology and diagnostics. *HNO* 2012;60(9):837–44. doi: 10.1007/s00106-012-2533-y.
8. Štěpánková V. Sympathicus tumors in childhood in ORL sphere. *Cesk Otolaryngol* 1979;28(1):52–5.
9. Arribas L, Chrust ML, Menéndez A, et al. Non surgical treatment of vestibular schwannoma. *Acta Otorinolaryngol Esp* 2015;66(4):185–91. doi: 10.1016/j.otorri.2014.08.003.
10. Schaefer IM, Fletcher CD. Malignant peripheral nerve sheath tumor (MPNST) arising in diffuse-type neurofibroma: clinicopathologic characterization in a series of 9 cases. *Am J Surg Pathol* 2015;39(9):1234–41. doi: 10.1097/PAS.0000000000000447.

11. Boráňová S, Žáčik M. Neuroblastom. *Pediatr Praxi* 2012;13(5):335–7.
12. Gao Y, Zhang HH, Yang J, et al. Thoracolumbar arachnoid cyst with Horner syndrome: a case report and review of the literature. *Cell Biochem Biophys*. In press 2014.
13. Grim M, Druga R, et al. *Základy anatomie, 5. Anatomie krajín těla*. 1. vyd. Praha: Galén 2002.
14. Zvěřina E., Stejskal L. *Poranění periferních nervů*. 1. vyd. Praha: Avicenum 1979.
15. González-Aguado R, Morales-Angulo C, Obeso-Aquera S, et al. Horner's syndrome after neck surgery. *Acta Otorinolaringol Esp* 2012;63(4):299–302.
16. Johnson DH, Hainsworth JD, Greco FA. Pancoast's syndrome and small cell lung cancer. *Chest* 1982;82(5):602–6.
17. Cashman E, Skinner LJ, Timon C. Thyroid swelling: an unusual presentation of a cervical sympathetic chain schwannoma. *Medscape J Med* 2008;10(8):201.
18. Iacconi P, Faggioni M, De Bartolomeis C, et al. Cervical sympathetic chain schwannoma: a case report. *Acta Otorinolaringol Ital* 2012;32(2):133–6.
19. Ozlugedik S, Ozcan M, Unal T, et al. Cervical sympathetic chain schwannoma: two different clinical presentations. *Tumori* 2007;93(3):305–7.
20. Tomita T, Ozawa H, Sakamoto K, et al. Diagnosis and management of cervical sympathetic chain schwannoma: a review of 9 cases. *Acta Otolaryngol* 2009;129(3):324–9. doi: 10.1080/00016480802179735.

## Projekt ncRNAPain

Rádi bychom vás informovali o projektu ncRNAPain, který bude zkoumat ncRNAs specificky u vybraných klinických jednotek provázených neuropatickou bolestí – zejména u bolestivé diabetické neuropatie (pDPN), traumatických neuropatií a chronického regionálního bolestivého syndromu (CRPS) s cílem získat poznatky o mechanismech chronické bolesti.

Na základě porozumění mechanismů indukce a udržení chronické bolesti a přenosu výsledků preklinického a klinického výzkumu do klinické praxe zlepšit kvalitu života nemocných a sníží celospolečenskou zátěž způsobenou chronickou bolestí v Evropě.

Projekt je podporován ze 7. rámcového programu EU, na kterém se podílí řada center ostatních evropských zemí (Dánsko, Francie, Německo, Rakousko, Velká Británie) a Izraele.

**Trvání projektu: 1. 11. 2013–31. 10. 2017.**

*Kteří pacienti a zdraví dobrovolníci se mohou účastnit výzkumu?*

- pacienti s cukrovkou 1. nebo 2. typu a bolestivou nebo nebolestivou formou diabetické neuropatie (ať už prokázanou nebo při podezření na tuto komplikaci cukrovky),
- pacienti s poraněním periferního nervu déle než 3 měsíce od úrazu,
- zdraví dobrovolníci netrpící chronickou bolestí ve věku 40–70 let.

Výzkum bude probíhat v 1. fázi na Neurologické klinice Fakultní nemocnice Brno.

**Pro více informací o projektu a pro ověření vhodnosti kandidáta k účasti ve studii, kontaktujte prosím:**

Jana Novohradská

laborantka

E-mail: neuropain@seznam.cz

Telefon: +420 733 165 191

Pacientům a dobrovolníkům účast v projektu umožní kromě podílení se na zajímavém a špičkovém výzkumu, jehož výsledky mohou zásadně ovlivnit léčbu chronické bolesti, také upřesnění stupně a typu postižení periferních nervů a v případě zájmu zejména u bolestivé formy následná konzultace stran optimální léčby.

*prof. MUDr. Josef Bednařík, CSc., FCMA  
garant projektu*