

Dysembryoplastický neuroepiteliální tumor a jeho atypická varianta u dětí – kazuistiky

Dysembryoplastic Neuroepithelial Tumor and its Atypical Variant in Children – Case Reports

Souhrn

V následujícím krátkém sdělení autoři poukazují na atypickou formu dysembryoplastického neuroepiteliálního tumoru (DNET) u dětí s odlišným klinickým radiologickým, operačním a cytogenetickým profilem. Hlavním klinickým projevem DNET nádorů je epilepsie s dobrou odpovědí na resekcí terapii. Tyto tumory rostou intrakortikálně s predominantní lokalizací v temporálním laloku. Autoři předkládají tři kazuistiky dětí s DNET tumorem operovaných během posledních osmi měsíců, přičemž jedna pacientka měla atypický klinický, pooperační a hlavně cytogenetický nálezy odpovídající v literatuře vzácně popisované atypické formě DNET.

Abstract

In this short summary, the authors describe an atypical form of dysembryoplastic neuroepithelial tumor (DNET) in children that has a different clinical, radiological and cytological profile than the typical DNET. Epileptic seizures with good response to radical surgical resection are the main clinical feature of a typical DNET. These tumors are typically in frontal or temporal locations. We describe three patients who underwent surgery during the last eight months, including a girl with an atypical form of DNET presenting with atypical clinical and, mainly, cytogenetic findings.

Autoři deklarují, že v souvislosti s předmětem studie nemají žádné komerční zájmy. The authors declare they have no potential conflicts of interest concerning drugs, products, or services used in the study.

Redakční rada potvrzuje, že rukopis práce splnil ICMJE kritéria pro publikace zasílané do biomedicínských časopisů.

The Editorial Board declares that the manuscript met the ICMJE "uniform requirements" for biomedical papers.

**D. Krahulík¹, M. Vaverka¹,
L. Tučková², M. Kocher³**

LF UP a FN Olomouc:

¹ Neurochirurgická klinika

² Ústav klinické a molekulární patologie

³ Radiologická klinika



MUDr. David Krahulík, Ph.D.
Neurochirurgická klinika
LF UP a FN
I. P. Pavlova 6
775 20 Olomouc
e-mail: david.krahulik@fnol.cz

Přijato k recenzi: 16. 8. 2012

Přijato do tisku: 6. 11. 2012

Klíčová slova

neuroepiteliální nádory – atypické formy

Key words

neuroepithelial tumors – atypical forms

Úvod

Dysembryoplastický neuroepiteliální tumor byl poprvé popsán v roce 1988 Dau-

mas-Duportovou et al [1]. Tyto kortikálně uložené expanze se vyskytují nejčastěji u dětí a jejich první příznak bývá epilep-

tický záchvat [2]. Popisované intraaxiální nádory jsou klasifikovány jako grade I dle WHO klasifikace a jejich struktura se



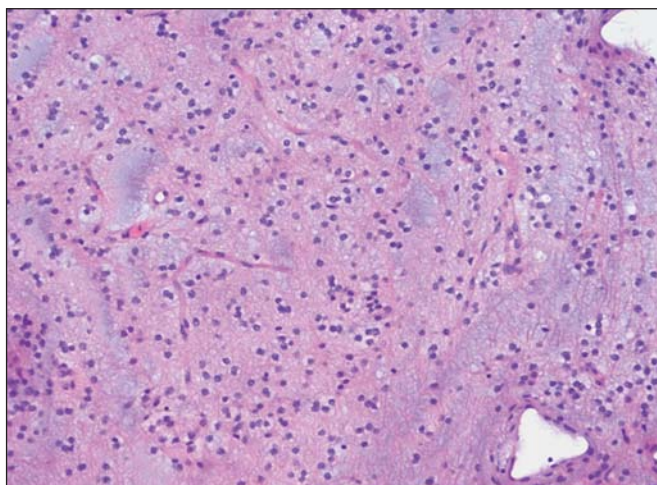

Obr. 1. DNET barvení HE.



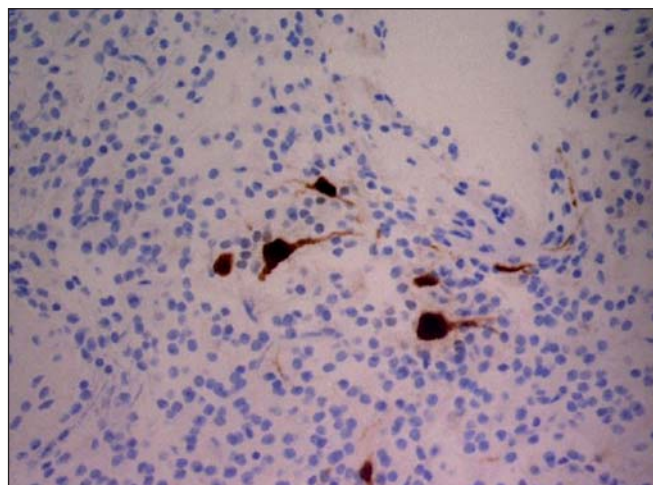

Obr. 2. DNET barvení Neuron N.



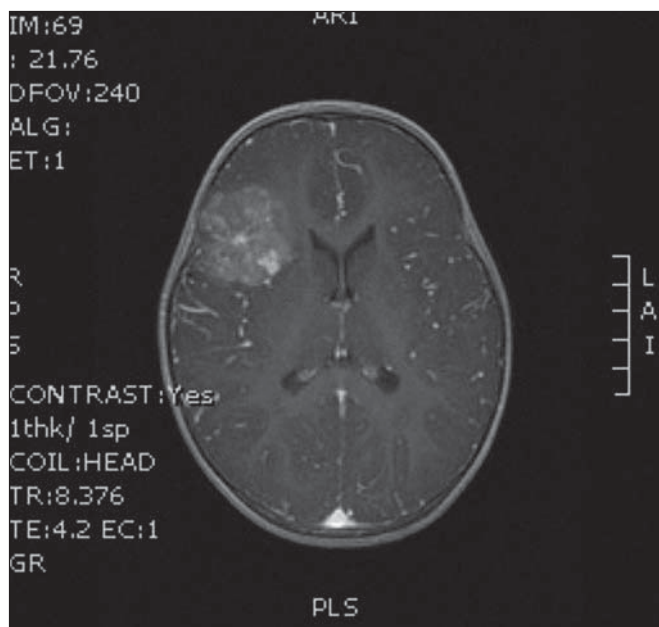

Obr. 3. MR v axiální rovině s expanzí FT I. dx s mírným sycením po k.l.



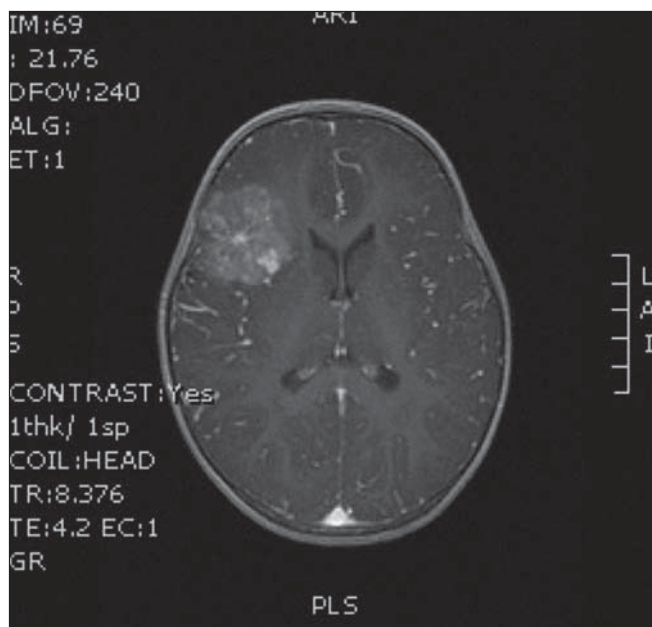

Obr. 4. MR v koronární rovině s intraaxiálním tumorem.

skládá z oligodendrocytů navázaných na výběžky axonů plovoucí v mukoidní matrix (obr. 1, 2) [3]. Existují také odlišné typy DNET nádorů, které obsahují různě vyjádřené množství astrocytů a oligoastrocytů. Lokalizace DNET tumorů je ve většině případů supratentoriální s predominancí temporálního a frontálního laloku.

Základní zobrazovací metoda je magnetická rezonance, na které se zobrazují jako multilobulární masa často s cystickou složkou. DNET nádory jsou v T2 sekvencích hyperintenzivní a hypointenzivní v T1 vážených obrazech. Po podání kontrastní látky dochází k mírnému nebo častěji žádnému sycení tumoru. Ve FLAIR sekvenci mají tyto

expanze smíšenou intenzitu [4]. U komplexnějších variant sledujeme kalcifikace [5].

Radikální neurochirurgický zákrok je hlavní terapeutická metoda bez nutnosti adjuvantní chemo- nebo radioterapie.

Kazuistiky

Tři dívky byly operovány během osmi měsíců na Neurochirurgické klinice LF UP a FN Olomouc. U všech dětí byl epileptický záchvat první příznak onemocnění a měly na magnetické rezonanci diagnostikovanou intraaxiální expanzi suspektní z DNET. Byla provedena radikální resekce ložisek s využitím elektromagnetické neuronavigace (Medtronic, USA) a histologicky byl

potvrzen dysembryoplastický neuroepiteliální tumor. U všech nádorů bylo provedeno cytogenetické a molekulárněbiologické vyšetření. V třetí kazuistice bylo prokázáno atypický průběh onemocnění s odlišným cytogenetickým vyšetřením a klinickým průběhem, jak demonstrujeme na následujících kazuistických sděleních.

Kazuistika 1

Dvouletá holčička byla léčena pro opakující se epiparoxysmus s orofaciálními záškuby. Záchvaty ustaly po nasazení depakinu a doplněné MR vyšetření prokázalo heterogenní expanzi frontotemporálně vpravo (obr. 3, 4). Provedená



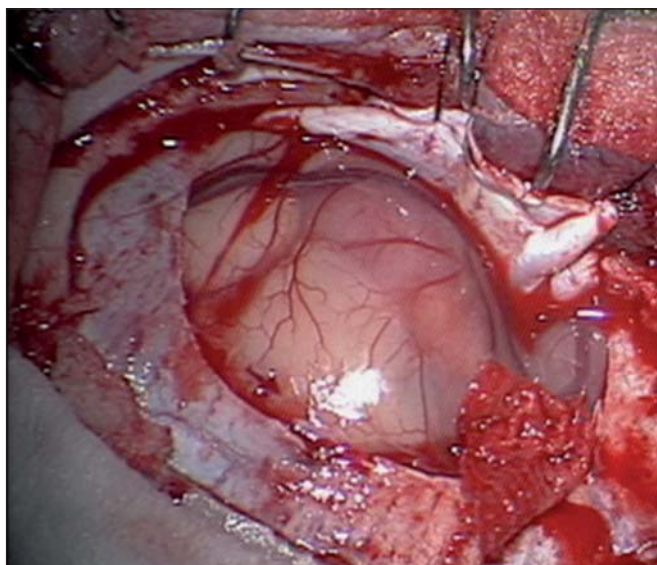

Obr. 5. Peroperační fotografie před resekci s viditelně rezeznatelným DNET tumorem.

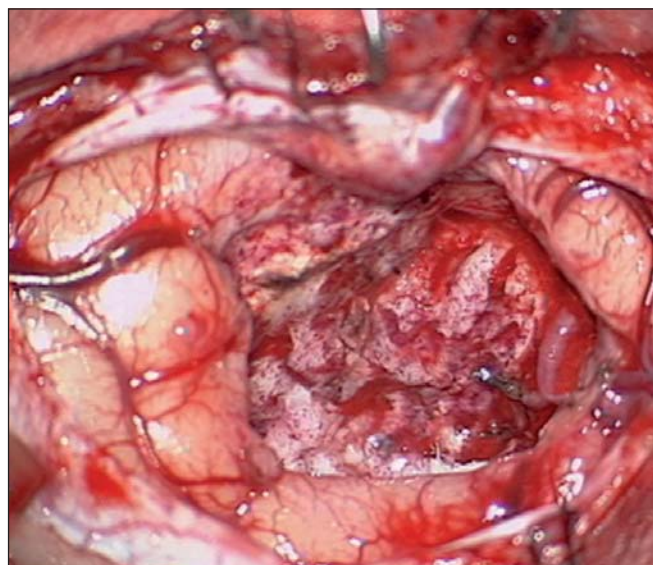

Obr. 6. Peroperační nález po radikální resekci tumoru.

radikální resekce měla nekomplikovaný průběh (obr. 5, 6). Pooperační MR kontrola dokumentovala radikální resekci bez rezidua tumoru (obr. 7, 8). Cytogenetické a histologické vyšetření identifikovalo tumor s oligodendrocytární složkou s místy nápadně spongioidně voštinovitou strukturou, kde v řídké prosáklé ALC (alcian) pozitivní hmotě nepravidelně rozhozeny neurocyty Synapt+ (synaptofyzin), NSE+ (neuron specifická enoláza) s pericelulárním halo bez satelitózy. Početně dominovaly oligodendrocyty a minoritně astrocyty, KI 67 negativní. Nádorová populace nevykazovala aberaci u žádného ze sledovaných markerů – status chromozomálních oblastí 9p21.3 (gen pro p16), 1p 36.3, 19 q 13, genu p53, RB1, n-MYC, BCR, chromozomu 10, 13,8, amplifikaci genu – MDM 2, EGFR 1, EGFR 19. Během sledování nedošlo k opakování epileptického paroxysmu, EEG vyšetření bylo negativní a byla vysazena antiepileptická medikace.

Kazuistika 2

Desetiletá dívka byla přijata na spádové neurologické oddělení pro deset minut trvající epileptický záchvat s tonicko-klonickými záškuby levostranných končetin. V neurologickém nálezů byla frustní levostranná hemiparéza, oční pozadí bylo negativní a EEG ukázalo seskupení atypických vln v oblasti temporální vpravo. Doplněná magnetická rezonance zobrazila nesytící se ložisko spánkového laloku



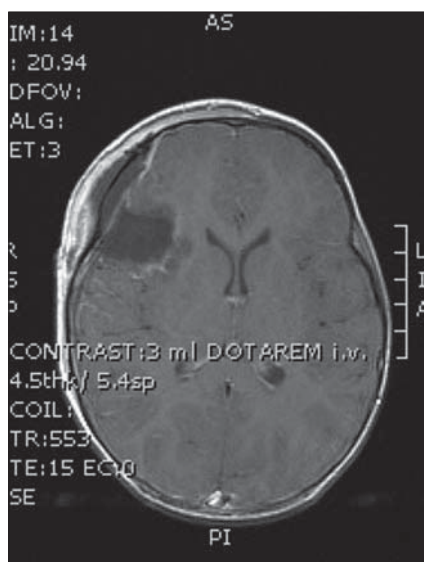

Obr. 7. Pooperační MR kontrola v axiální rovině bez rezidua tumoru.



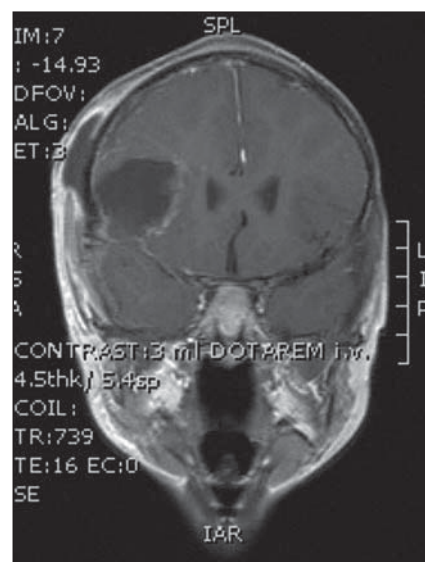

Obr. 8. Pooperační kontrola v koronární rovině bez rezidua tumoru.

vpravo (obr. 9). Operační zákrok s využitím elektromagnetické navigace proběhl bez komplikací a pooperační MR bylo příznivé (obr. 10). Histologické vyšetření ukázalo struktury glioneurálního nádoru, v němž gliální složka oligodendrocytoidního vzhledu, místy naznačující nepravidelnou palisádaci, objemově převažovala nad složkou neuronální, jejíž gangliocyty, řídké dispergované v glii, byly kromě velikostní různorodosti jinak cytologicky nenápadné. Mnohotně jsou v nádoru přítomny kalkosféry různých velikostí, lineární kalcifikáty a kalcifikace ve stěnách

cév. Imunofenotyp GFAP+ (gliální fibrilární kyselý protein) NFP– Synapt – NSE negativní. Při komplexním cytogenetickém a molekulárněbiologickém vyšetření nádorová populace nevykazovala aberaci u žádného ze sledovaných markerů (status chromozomálních oblastí 9p21.3/gen pro p16/), 1p 36.3, 19 q 13, genu p53, RB1, n-MYC, BCR, chromozomu 10, 13,8, amplifikaci genu – MDM 2, EGFR 1, EGFR 19. U pacientky nedošlo k opakování epileptického paroxysmu a kontrolní EEG vyšetření neprokázalo patologickou aktivitu.



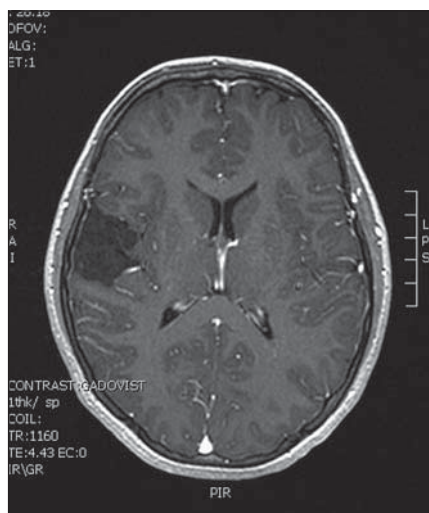

Obr. 9. Předoperační nález nesytícího se ložiska T l. dx.



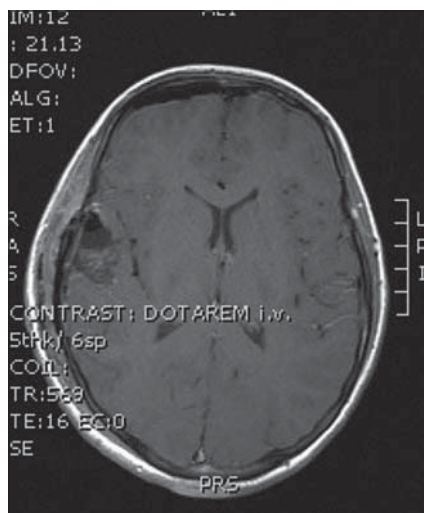

Obr. 10. Pooperační MR kontrola bez rezidua tumoru.



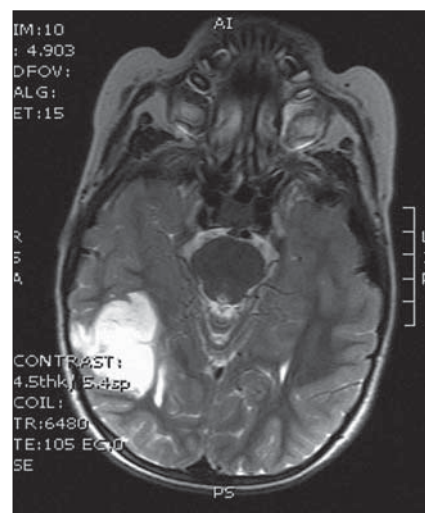

Obr. 11. MR T2 vyšetření v axiální rovině s expanzí TP l. sin.

Kazuistika 3

Poslední pacientka s atypickým průběhem byla sedmiletá dívka s měsíc trvajícími stavy areaktivity. EEG vyšetření mělo asymetrii pozadí mezi hemisférami, již od počátku patrné nepravidelné ostré vlny s maximem fronto-temporo-parietálně vpravo – jednalo se o PSW (Peek Strong Wave) vysoké amplitudy s tendencí generalizovat. Nasazena antiepileptická léčba timonilem a magnetická rezonance odhalila expanzi temporo-parietálně vpravo se syčením po k.l. (obr. 11, 12). Dívka byla operována, bez použití ECoG, s dosažením kompletní resekce tumoru, jak ukazuje pooperační MR T2 zobrazení tři měsíce po výkonu (obr. 13–14). Pooperační průběh byl komplikován opakovaným epiparoxysmem a bylo nutné upravit an-

tiepileptickou léčbu na dvojkombinaci antiepileptik. Vyšetření perimetru bylo bez výpadku a ostatní neurologický nález v normě. Histologické vyšetření mělo hojnou oligodendrocytární složku s místy nápadně spongiodně voštinovitou strukturou, kde v řídké prosáklé ALC pozitivní hmotě nepravidelně rozhozeny neurocyty (Synapt+, NSE+) s pericelulárním halo bez satelitózy. Početně byly dominující oligodendrocyty a minoritní astrocyty, KI 67 negativní. V cytogenetickém vyšetření nádorová populace vykazovala odlišnosti od předchozích pacientek, a to delecí na krátkém rameni chromozomu 9 (9p21.3, gen pro onkosupresor p16 a p15), monozomii chromozomu 10, delecí tumor supresorového genu p53 a genu RB1 jako důsledek monosomie chromozomu 13. Kont-

rolní EEG vyšetření mělo zmírněnou, ale stále přetrvávající lehkou aktivitu v resekované oblasti. V půlročním sledování se epileptický záchvat opakoval pouze jednou během prvních dvou měsíců a poté již ne.

Diskuze

DNET nádory se predominantně vyskytují v temporálním a frontálním laloku a jsou obvykle dobře ohraničené, kortikálně uložené, s velkou variabilitou velikosti a tvaru [6]. Diferenciálně diagnosticky dle MR nálezu musíme zvažovat gangliocytom, pilocytický astrocytom, pleomorfní xantastrocytom či angiocentrický gliom [7]. Cystické složky u gangliocytomu a pilocytického astrocytomu bývají více nepravidelného tvaru a distribuce, než obvykle



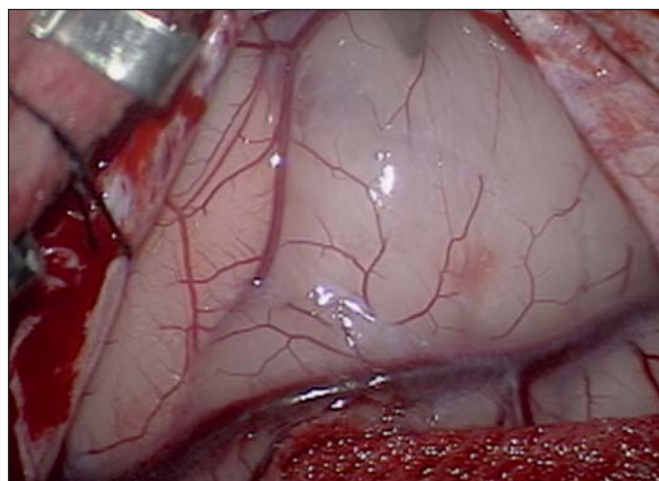

Obr. 12. Peroperační nález před odstraněním ložiska se sklovitým vzhledem.



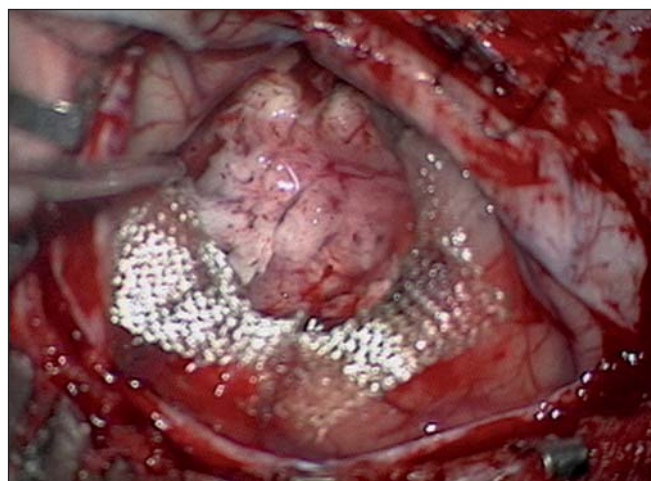

Obr. 13. Radikální resekce tumoru peroperačně s Surgicellem na spodině.



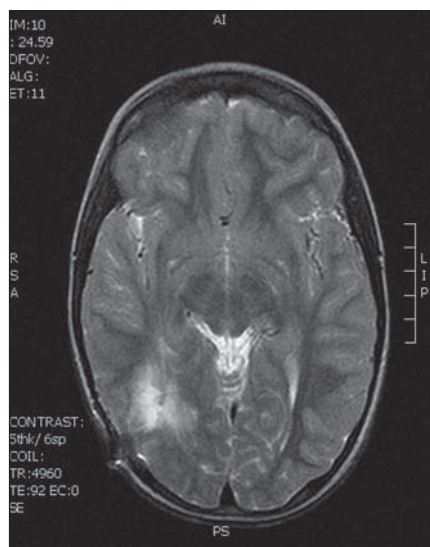

Obr. 14. Pooperační MR T2 zobrazení tři měsíce po výkonu bez rezidua tumoru.

sledujeme u DNET. Kontrastní syčení u DNET expanzí je nejčastěji nodulární, prstencovitě či heterogenní na rozdíl od pleomorfního astrocytomy, kde sledujeme povrchový meningocerebrální enhancement [5]. U našich pacientů jsme se rozhodli přímo k radikálnímu operačnímu zákroku bez histologické verifikace biopsií, přestože někteří autoři ji doporučují provádět k získání histologické diagnózy [8]. Parmar et al [9] ve své práci popisují radiologickou charakteristiku DNET tumorů ve FLAIR zobrazení, která by mohla být pro tyto léze charakteristická. Tyto nálezy bývají popisovány jako gyriformní expanzivitá a vysoce signální okraj expanze. Průměrný počáteční věk klinické prezentace u DNET nádorů je devět let s literaturně uváděnou lehce mužskou predominancí [1], kterou jsme ale v naší minisérii nezaznamenali. První příznak je nejčastěji fokální epileptický záchvat, ale byly popsány i případy klinické prezentace s Lennox-Gastautovým syndromem nebo pouze cefaleou

[10,11]. Výsledky po radikálním neurochirurgickém zákroku jsou velice dobré a histologické a cytologické vyšetření pro další sledování je velice důležité [11–13]. U typických DNET nádorů prezentovaných v prvních dvou případech a v souladu s literaturou dojde po extirpaci k normalizaci EEG nálezu a je možné vyzazení antiepileptické medikace. Pacienti jsou sledováni prostřednictvím MR vyšetření v intervalu 3, 6 a 12 měsíců. U poslední dívky byla epilepsie refrakterní a po operační terapii byl EEG nález stále patologický. I přes terapii se opakovaly záchvaty a bylo nutné navýšení a dvojkombinace antiepileptických preparátů. Cytogenetické, molekulárněbiologické a histologické vyšetření prokázaly odlišné nálezy od předchozích případů shodných s atypickou formou DNET prezentovaných v literatuře [8], které sice vzácně, ale přesto mohou mít maligní transformaci [14], a proto u tohoto typu nádoru doporučujeme častější kontroly pomocí magnetické rezonance každé tři měsíce během prvního roku a poté co půl roku.

Závěr

Výše popisované kazuistiky měly podobný předoperační klinický průběh, MR zobrazení, perioperační nález a histologické vyšetření. Refrakternost epilepsie a její pooperační recidivu u poslední kazuistiky vysvětlilo cytologické vyšetření se zcela odlišným nálezem oproti předchozím dvěma pacientkám. Tento nález odpovídá v literatuře popisované vzácné atypické formě DNET nádoru. Je velice důležité kompletní cytogenetické a molekulárněbiologické vyšetření, které nám tuto formu dokáže odlišit, a zaměřit se na častější sledování a agresivnější biologickou povahu tohoto typu nádoru.

Literatura

1. Dumas-Duport C, Scheithauer BW, Chodkiewicz JP, Laws ER jr, Vedrenne C. Dysembryoplastic

neuroepithelial tumor: a surgically curable tumor of young patients with intractable partial seizures. Report of thirty-nine cases. *Neurosurgery* 1988; 23(5): 545–556.

2. Kaye AH, Laws E jr (eds). *Brain tumors: an encyclopedic approach*. 2nd ed. New York: Churchill Livingstone 2001.

3. Campos AR, Clusmann H, von Lehe M, Niehusmann P, Becker AJ, Schramm J et al. Simple and complex dysembryoplastic neuroepithelial tumors (DNT) variants: clinical profile, MRI, and histopathology. *Neuroradiology* 2009; 51(7): 433–443.

4. Ostertun B, Wolf HK, Campos MG, Matus C, Solymsi L, Elger CE et al. Dysembryoplastic neuroepithelial tumors: MR and CT evaluation. *AJNR Am J Neuro-radiol* 1996; 17(3): 419–430.

5. Urbach H. MRI of long-term epilepsy-associated tumors. *Semin Ultrasound CT MR* 2008; 29(1): 40–46.

6. Raymond AA, Halpin SF, Alsanjari N, Cook MJ, Kitchen ND, Fish DR et al. Dysembryoplastic neuroepithelial tumor. Features in 16 patients. *Brain* 1994; 117(3): 461–475.

7. Hamada H, Kurimoto M, Nagai S, Asahi T, Hirashima Y, Endo S. A rare case of dysembryoplastic neuroepithelial tumour in occipital lobe presenting with only headache. *J Clin Neurosci* 2003; 10(2): 276–278.

8. Bird-Lieberman G, Sethi K, Childs AM, Chumas P, Crimmins D, Ismail A et al. Diffuse hemispheric dysembryoplastic neuroepithelial tumor: a new radiological variant associated with early-onset severe epilepsy. *J Neurosurg Pediatr* 2011; 7(4): 416–420.

9. Parmar HA, Hawkins C, Ozelame R, Chuang S, Rutka J, Blaser S. Fluid-attenuated inversion recovery ring sign as a marker of dysembryoplastic neuroepithelial tumors. *J Comput Assist Tomogr* 2007; 31(3): 348–353.

10. Hamada H, Kurimoto M, Nagai S, Asahi T, Hirashima Y, Endo S. A rare case of dysembryoplastic neuroepithelial tumour in occipital lobe presenting with only headache. *J Clin Neurosci* 2003; 10(2): 276–278.

11. Quarato PP, Gennaro GD, Manfredi M, Esposito V. Atypical Lennox-Gastaut syndrome successfully treated with removal of a parietal dysembryoplastic tumour. *Seizure* 2002; 11(5): 325–329.

12. Drake J, Hoffman HJ, Kobayashi J, Hwang P, Becker LE. Surgical management of children with temporal lobe epilepsy and mass lesions. *Neurosurgery* 1987; 21(6): 792–797.

13. Nolan MA, Sakuta R, Chuang N, Otsubo H, Rutka JT, Snead OC 3rd et al. Dysembryoplastic neuroepithelial tumors in childhood: long-term outcome and prognostic features. *Neurology* 2004; 62(12): 2270–2276.

14. Luyken C, Blümckel F, Fimmers R, Urbach H, Elger CE, Wiestler OD et al. The spectrum of long-term epilepsy-associated tumors: long-term seizure and tumor outcome and neurosurgical aspects. *Epilepsia* 2003; 44(6): 822–830.

www.csgh.info