

Oligosymptomatické formy myotonické dystrofie typu 2

Oligosymptomatic Forms of Myotonic Dystrophy Type 2

Souhrn

Myotonická dystrofie typu 2 (DM2) se typicky manifestuje v dospělosti a slabost pletencového svalstva dolních končetin, různě vyjádřená myotonie a katarakta patří k hlavním příznakům. Při elektromyografickém (EMG) vyšetření může být přítomno široké spektrum spontánní aktivity s myotonickými výboji a akční potenciály motorických jednotek vykazují myopatický vzorec. Klinické i EMG projevy DM2 mohou být značně variabilní. Uvádíme kazuistiku dvou nemocných s DM2 s proximální svalovou slabostí, spontánní EMG aktivitou bez myotonických výbojů a bez charakteristických myopatických změn v EMG.

Abstract

Myotonic dystrophy type 2 (DM2) typically presents in adult life with lower extremity proximal muscle weakness, variously expressed myotonia and cataract being the most common symptoms. On electromyography (EMG) a broad spectrum of spontaneous activity with myotonic discharges can be found and motor unit action potentials may show myopathic pattern. Both clinical and EMG features in DM2 may be greatly variable. We present two cases of DM2 with proximal muscle weakness, spontaneous EMG activity but no myotonic discharges and no characteristic myopathic EMG pattern.



prof. MUDr. Zdeněk Ambler, DrSc.
Neurologická klinika
LF UK a FN Plzeň
Alej Svobody 80
304 60 Plzeň
e-mail: ambler@fnplzen.cz

Přijato k recenzi: 3. 6. 2011
Přijato do tisku: 18. 8. 2011

Klíčová slova

myotonická dystrofie typ 2 –
myopatie – myotonie

Key words

myotonic dystrophy type 2 –
myopathy – myotonia

Úvod

Myotonická dystrofie (DM) je autozomálně dominantní multisystémová porucha, která postihuje kosterní i hladké svaly, ale také oči, srdce, endokrinní a centrální (ale někdy i periferní) nervový systém. Geneticky se rozlišuje DM typu 1 (DM1) a typu 2 (DM2). Lokus pro DM2 byl zmapován na 3. chromozomu (3q21) a byla prokázána mutace v prvním intronu genu pro ZNF9 (zinc finger protein 9), který nese expandovanou tetranukleotidovou repetitivní sekvenci CCTG. Proteiny se zinkovými prsty (zinc finger proteins) jsou jednou z největších proteinových rodin, které se vyskytují u eukaryotních organismů. Vzhledem k tomu, že většina těchto proteinů funguje jako transkripční faktory regulující genovou expresi (3 % genů lidského genomu), jsou

přítomny uvnitř buňky ve velmi malém množství a jejich výzkum nebyl možný před rozvojem technologií molekulární genetiky [1–3].

DM2 se typicky manifestuje v dospělosti proximální slabostí dolních končetin, často s myalgiemi, různě vyjádřenou myotonií a kataraktou. Udává se, že její výskyt je méně častý nežli DM1, ale bude zřejmě výrazně poddiagnostikována [4,5]. Chtěli bychom upozornit na možný výskyt oligo- nebo i monosymptomatických forem DM2 a nutnost častější indikace genetického vyšetření.

Kazuistiky Kazuistika I

Šestapadesátiletý muž, hypertonik a diabetik léčený perorálními antidiabetiky. Asi šest let se u něho postupně rozvíjela

nebolestivá slabost obou dolních končetin (DK) a v poslední době pozoroval mírnou slabost i horních končetin (HK) při práci s rukama nad hlavou. Dosud byl veden na okresním pracovišti podle EMG jako středně těžká polyneuropatie. Při vyšetření jsme zjistili normální nález na hlavových nervech i HK, proximální slabost na DK (flexe v kyčli podle svalového testu 4 st., extenze v kolenu 4+ st.) s pouze naznačenou nevýznamnou asymetrií. Šlachookosticové reflexy i cití byly normální. Dřep samostatně nesvedl, chůze byla bez zjevné abnormality, chůze po špičkách i patách normální. Nebyly žádné známky akční ani poklepové myotonie. Kreatin Kináza v séru (CK) 4 μ kat/l (norma do 3,2). EMG vyšetření prokázalo v m. vastus lateralis nepříliš výraznou spontánní aktivitu (fibrilace) 2+, ojediněle i náznak

komplexního repetitivního výboje. Myotonické výboje nebyly přítomny. Při maximální kontrakci byla patrna jen velmi lehká simplifikace (bohaté přechodné stadium). Kondukční studie byly normální. Parametry 30 akčních potenciálů motorických jednotek (MUP): trvání 7,6–16, průměr 11,7 ms (norma), amplituda 0,3–3,5, průměr 1,5 mV (lehce nad normu, 3 MUP s amplitudou nad normu – 3,4–3,5 mV), 53 % MUP bylo polyfázických (obr. 1, 2). Klinický ani EMG nález rozhodně nesvědčil pro polyneuropatii. EMG nález měl charakter mírných reinervačních změn, které se obvykle vyskytují u subakutní až chronické neurogení léze. Charakteristické myogenní změny nebyly přítomny. Svalová biopsie v korelaci s EMG prokázala pokročilou neurogení svalovou atrofií se známkami floridní denervace a reinervace, se seskupováním typu svalových vláken a skupinovou atrofií (doc. MUDr. J. Zámečník, FN Motol). Molekulárněgenetické vyšetření prokázalo DM2.

Kazuistika II

Sedmdesátiletý muž, léčí se na hypertenzi, asi jeden rok bere simvastatin. Tři roky se postupně rozvíjela nebolestivá proximální slabost obou DK, ze židle se zvedá s pomocí HK, dřep nesvede. Byla patrna lehká hypotrofie stehna v porovnání s trofickou lýtkou. Kromě slabosti DK byl normální neurologický nález a hodnoty CK normální. Při EMG vyšetření byla v m. vastus lateralis zjištěna jen sporadická spontánní aktivita (fibrilace a pozitivní ostré vlny) 2+ a žádné myotonické výboje. Při maximální kontrakci byla interferenční křivka, v některých místech jen naznačena lehká simplifikace. Spektrum MUP: trvání 6,2–16,4; průměr 11,2 ms (norma), amplituda 0,3–3,6; průměr 1,6 mV (lehce nad normu, 3 MUP s amplitudou nad normu – 3–3,6 mV). Opět nález odpovídající mírným reinervačním změnám. Molekulárněgenetické vyšetření prokázalo DM2.

Diskuze

DM2 se nejčastěji manifestuje svalovými příznaky (slabost, bolesti, pocity ztuhlosti nebo myotonie). Slabost bývá nejčastěji vyjádřena v proximálním svalstvu DK, ale časté je i postižení krčních flexorů, hlubokých flexorů prstů na HK nebo i extenzorů lokte. Slabost jiných svalových skupin



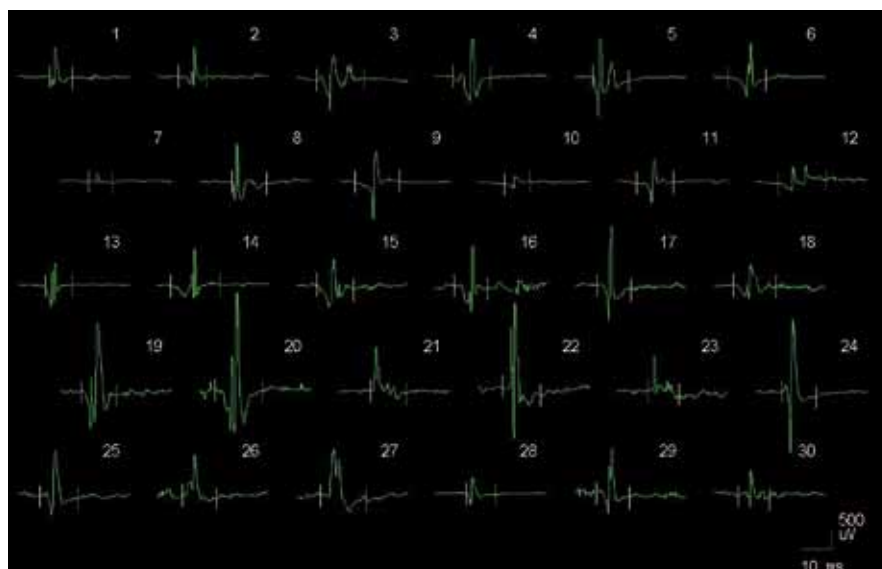

Obr. 1. Vzorek 30 akčních potenciálů motorických jednotek (MUP) u pacienta s prokázanou myotonickou dystrofií typu 2.

je méně častá. Svalové bolesti mohou být fluktuující, ale i v některých větších souborech se vyskytují jen u 63 % pacientů [2]. Velmi častá katarakta se obvykle prokáže až cíleným vyšetřením šterbinovou lampou. EMG nález je charakterizován přítomností spontánní aktivity (fibrilace a pozitivní ostré vlny, někdy komplexní re-

petitivní výboje) a typicky především myotonickými výboji. MUP bývají kratšího trvání, nižší amplitudy a nález má myogenní charakter. Typické myogenní projevy při hodnocení spektra MUP jsou charakterizovány hlavně zkráceným trváním a redukcí arey. Amplituda je často snižena, ale může být i normální (pokud je registrační



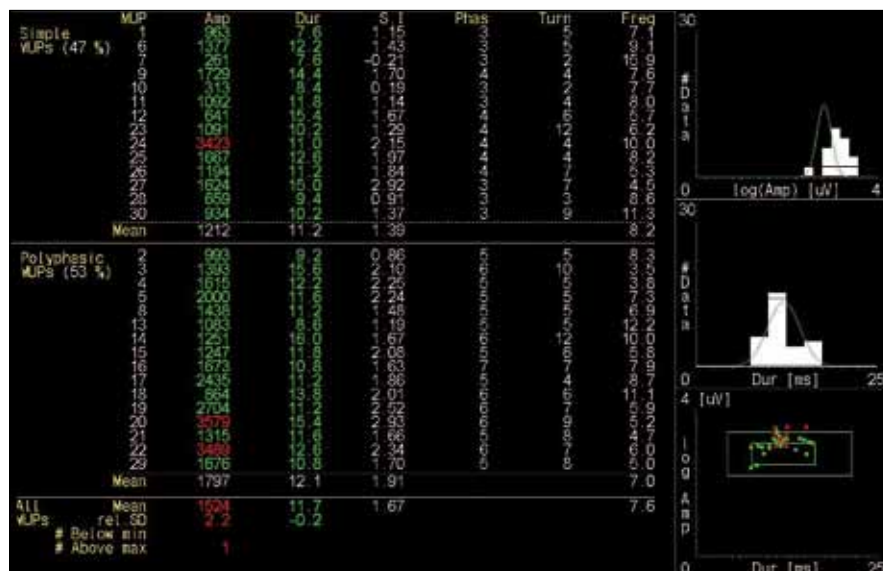

Obr. 2. Numerické parametry jednotlivých MUP s výpočtem průměrné hodnoty celého vzorku (abnormální hodnoty červeně), vpravo histogramy logaritmu amplitudy, trvání a bodový graf logaritmu amplitudy a trvání (zelené křivky znázorňují rozsah normálních hodnot, větší zelené obdélníky normativní hodnoty jednotlivých MUP, menší obdélníky normativní průměrnou hodnotu vzorku).

Tři MUP mají amplitudu vyšší nežli norma, lehce zvýšena je i průměrná amplituda pro celý vzorek. 53 % MUP je polyfázických.

elektroda v blízkosti nepostiženého svalového vlákna), ale i zvýšená (pokud se registruje v blízkosti hypertrofického svalového vlákna). Někdy mohou být přítomny i komplexní polyfázické MUP s prodlouženým trváním, ale jsou většinou nízké amplitudy, takže area zůstává nezměněna nebo i snížena. Pro myogenní poruchy je charakteristické, že dochází ke snížení počtu vláken v motorické jednotce. Naopak pro neurogenní změny jsou typické zvětšené MUP, nejprve obvykle zvýšení amplitudy, později i prodloužené trvání (zvětšení arey) a v důsledku kolaterální reinervace se zvětšuje počet svalových vláken v teritoriu motorické jednotky.

Typický myogenní EMG nález ale nemusí být u všech pacientů [7]. U obou našich nemocných se postupně rozvíjela nebolestivá slabost DK, v EMG nebyly zjištěny myotonické projevy a spektrum MUP nasvědčovalo spíše reinervačním neurogenním změnám nežli klasické myogenní lézi, což korelovalo u prvního pacienta i s biotickým nálezem. Trvání MUP bylo sice v mezích normy, ale byl zřetelný posun k vyšším amplitudám a ve spektru MUP nebyly žádné krátké MUP s nízkou amplitudou.

Ani myotonické výboje nemusí být při EMG vždy přítomné, výskyt se udává u DM2 kolem 90 % [6,7], zejména pokud se systematicky nevyšetřuje větší počet svalů. Někdy může mít výboj i netypický

charakter bez klasického kolísání frekvence a amplitudy (waxing-waning), ale je přítomna jen postupně se snižující frekvence i amplituda [8].

Z oligosymptomatických forem DM2 byla popsána i izolovaná fokální slabost jen v m. triceps brachii s hyper-CK-emií [9], DM2 byla zjištěna u dvou pacientů ze skupiny 63 s fibromyalgiemi [10] a dokonce i u asymptomatické hyper-CK-emie [11]. Ani histologické změny nejsou u DM2 zcela typické a diagnostické [12,13] a mohou někdy více imponovat jako změny neurogenní nežli myogenní.

Závěrem lze doporučit u každého dospělého nemocného s nevyjasněnou proximální slabostí – myopatickým syndromem – myslet i na možnost DM2 a indikovat genetické vyšetření. Diagnózu podpoří nález i jen sporadické spontánní aktivity v EMG (fibrilace a pozitivní ostré vlny) bez myotonických výbojů. EMG nález nemusí vykazovat typický myogenní vzorec, ale pouze reinervační změny MUP. Svalová biopsie sice odliší zánětlivou myopatii (která může mít obdobný EMG obraz), ale neprokáže DM2.

Literatura

1. Finsterer J. Myotonic dystrophy type 2. *Eur J Neurol* 2002; 9(5): 441–447.
2. Day JW, Ricker K, Jacobsen JF, Rasmussen LJ, Dick KA, Kress W et al. Myotonic dystrophy type 2: molecular, diagnostic and clinical spectrum. *Neurology* 2003; 60(4): 657–664.

3. Kukačka J, Kizek R, Průša R. Budoucnost zinkových metaloproteinů v laboratorní medicíně. *Klin Biochem Metab* 2008; 16(3): 161–170.
4. Suominen T, Bachinski LL, Auvinen S, Hackman P, Baggerly KA, Angelini C et al. Population frequency of myotonic dystrophy: higher than expected frequency of myotonic dystrophy type 2 (DM2) mutation in Finland. *Eur J Hum Genet* 2011; 19(7): 776–782.
5. Vohánka S, Bednařík J, Fajkusová L, Sedláčková J. Myotonická dystrofie typ 2: vzácné nebo časté onemocnění v České republice? *Cesk Slov Neurol N* 2005; 68/101(6): 390–393.
6. Meola G, Moxley RT jr. Myotonic dystrophy type 2 and related myotonic disorders. *J Neurol* 2004; 251(10): 1173–1182.
7. Chaudhry V, Johnson NM. Spectrum of clinical presentation in myotonic dystrophy type 2. *Clin Neurophysiol* 2008; 119: e54.
8. Logigian EL, Cifaloni E, Quinn C, Dilek N, Pandya S, Moxley RT jr et al. Severity, type, and distribution of myotonic discharges are different in type 1 and type 2 myotonic dystrophy. *Muscle Nerve* 2007; 35(4): 479–485.
9. Milone M, Batish SD, Daube JR. Myotonic dystrophy type 2 with focal asymmetric muscle weakness and no electrical myotonia. *Muscle Nerve* 2009; 39(3): 383–385.
10. Auvinen S, Suominen T, Hannonen P, Bachinski LL, Krahe T, Udd B. Myotonic dystrophy type 2 found in two of sixty-three persons diagnosed as having fibromyalgia. *Arthritis Rheum* 2008; 58(11): 3627–3631.
11. Merlini L, Sabatelli P, Columbaro M, Bonifazi E, Pisani V, Massa R et al. Hyper-CK-emia as the sole manifestation of myotonic dystrophy type 2. *Muscle Nerve* 2005; 31(6): 764–767.
12. Schoser BG, Schneider-Gold C, Kress W, Goebel HH, Reilich P, Koch MC et al. Muscle pathology in 57 patients with myotonic dystrophy type 2. *Muscle Nerve* 2004; 29(2): 275–281.
13. Toth C, Dunham C, Suchowersky O, Parboosingh J, Brownell K. Unusual clinical, laboratory, and muscle histopathological findings in a family with myotonic dystrophy type 2. *Muscle Nerve* 2007; 35(2): 259–264.

Cerebrovaskulární sekce České neurologické společnosti ČLS JEP

Veškeré informace o akci vč. registrace naleznete na:

WWW.MHCONSULTING.CZ

40

ČESKÝ A SLOVENSKÝ CEREBROVASKULÁRNÍ KONGRES

13. - 15. června 2012, Hotel Harmony, Špindlerův Mlýn

Hlavní témata: · Cévní neurochirurgie · Diagnostika CMP · Endovaskulární terapie · Intracerebrální krvácení, subarachnoidální krvácení a cévní malformace · Komplikace CMP: epilepsie, demence, deprese, delirium a jiné · Management akutní fáze CMP, iktové jednotky, povědomí o CMP · Neurointenzivní péče · Neurosonologie · Nové trendy léčby CMP · Organizace péče o pacienty s CMP · Poruchy spánku a CMP · Primární a sekundární prevence CMP · Rehabilitace, spasticita a logopedie u CMP · Sekce: sesterská, ergoterapeutů, fyzioterapeutů, radiologických asistentů · Stenózy mozkovým tepen extra a intrakraniální · Systémová trombolýza · Nové a probíhající projekty: projekty Evropské Unie, výzkumné projekty, jiné projekty