

# Longitudinální sledování růstu pooperačních reziduí afunkčních adenomů hypofýzy

## Longitudinal Monitoring of the Growth of Post-Operation Non-Functioning Pituitary Adenomas

### Souhrn

**Cíle:** Afunkční adenomy hypofýzy (AAH) jsou považovány za benigní, pomalu rostoucí nádory. Agresivní růst zvláště u mladších nemocných však není výjimkou. Cílem studie bylo poznání přirozených zákonitostí růstu AAH se snahou odhalit faktory ovlivňující jejich růstovou potenci. Součástí studie bylo zároveň zjistit, zda jaderný marker Ki-67 může být spolehlivým ukazatelem růstové potence pooperačních reziduí. **Materiál:** Soubor našich operovaných pacientů pro AAH od roku 2000–2007 čítal 105 pacientů. Stanovená kritéria souboru v současné době splnilo 29 nemocných (22 mužů, 7 žen). **Výsledky:** Rozsah resekce dosáhl v průměru 75 % původního objemu adenomu. Radikalita výkonu nebyla konzistencí statisticky ovlivněna. Závislost pohlaví, přítomnosti cysty nebo invazivního růstu na radikalitu nebyla potvrzena. Růstové křivky konstruované na podkladě měřených objemů pooperačních reziduí prokázaly na statisticky významné úrovni závislost rychlosti růstu na věku. Zatímco u pacientů starších 61 let byly zmapovány pouze pozvolnější růstové křivky, u skupiny nemocných mladších 61 let byly zaznamenány i agresivnější objemové progresy. Korelace rychlosti růstu a proliferačního indexu Ki-67 nebyla statisticky potvrzena. Stejně tak nebyla prokázána závislost rychlosti růstu na invazivitě adenomu, pohlaví a přítomnosti cysty na předoperační magnetické rezonanci (MR). Invazivita adenomu nebyla spojena s vyšší hodnotou Ki-67. **Závěr:** Na základě výsledků naší studie lze konstatovat, že rychlost růstu AAH je ovlivněna stářím nemocného, a to tak, že s věkem klesá. Tento fakt přináší praktický příspěvek jak do léčebné strategie, tak i do pooperačního sledování. Marker proliferace Ki-67, osvědčený v humánní onkologii, nelze v současném souboru s jistotou považovat za spolehlivý předpovědní ukazatel růstu AAH.

### Abstract

**Objective:** Non-functioning pituitary adenomas (NFPAs) are regarded as benign, slowly growing tumors. However, aggressive proliferation is not exceptional, especially in younger patients. The aim of the study was to investigate the natural growth patterns of NFPAs and to identify the factors affecting volume progression. As part of the study, nuclear marker Ki-67 was tested as a potentially reliable indicator of postoperative remnant growth potential. **Material:** The study is based on 105 patients operated for NFPAs between 2000 and 2007. The criteria for the inclusion in the study were met by 29 patients (22 men, 7 women). **Results:** The extent of resection was approximately 75 % of the preoperative volume. Tumor consistency was not a limiting factor for the radicality of resection. Factors such as sex, presence of a cyst or invasive growth did not prove to have any significant effect on the level of radicality. Growth curves proved a statistically significant dependence of the rate of growth on the patient's age. No correlation was found between the rate of growth and the Ki-67 proliferation index. Similarly, no relationship between the rate of growth, tumor invasiveness, sex and the presence of a cyst was observed. Invasiveness was not associated with higher Ki-67 values. **Conclusion:** Based on the results, the following conclusions can be drawn: the rate of NFPAs growth depends on the patient's age. This fact is useful for treatment strategy as well as postoperative monitoring. The Ki-67 proliferation marker, well-established in human oncology, cannot be considered as a reliable predictive marker of NFPAs growth in our recent study.

### Poděkování:

Děk patří paní S. Kopecké za perfektní provedení imunohistochemických technik a Ing. J. Bukačovi, MS, Ph.D. za významnou pomoc se statistickým zpracováním dat. Tato studie byla podpořena projektem MSM 0021620820 v rámci výzkumných záměrů MŠMT ČR.

T. Česák<sup>1</sup>, J. Náhlovský<sup>1</sup>,  
T. Hosszú<sup>1</sup>, S. Řehák<sup>1</sup>, I. Látr<sup>1</sup>,  
S. Němeček<sup>1,2</sup>, J. Čáp<sup>3</sup>, P. Ryška<sup>4</sup>,  
P. Šuba<sup>1,5</sup>, J. Cerman<sup>5,1</sup>

LF UK v Hradci Králové  
a FN Hradec Králové:

<sup>1</sup> Neurochirurgická klinika

<sup>2</sup> Ústav histologie a embryologie

<sup>3</sup> II. interní klinika

<sup>4</sup> Radiodiagnostická klinika

<sup>5</sup> Ústav lékařské biochemie



**MUDr. Tomáš Česák**  
Neurochirurgická klinika  
LF UK a FN Hradec Králové  
Sokolská 581  
500 05 Hradec Králové 5  
e-mail: cesak.tomas@seznam.cz

Přijato k recenzi: 7. 7. 2008

Přijato do tisku: 13. 1. 2009

### Klíčová slova

afunkční adenomy hypofýzy – pooperační reziduum/recidiva – marker proliferace Ki-67

### Key words

non-functioning pituitary adenomas – postoperative tumour remnant/recurrence – proliferating marker Ki-67

**Úvod**

Nádorová onemocnění hypofýzy i přes svou relativní vzácnost představují medicínský, sociální a v neposlední řadě i ekonomický problém. S rozvojem diagnostických metod v medicíně je záchyt tohoto onemocnění v dnešní době častější. Rutinním vyšetřením hypofyzárních patologických procesů se stala MR centovaná na oblast tureckého sedla.

Pituitární adenomy reprezentují 10 až 15 % všech intrakraniálních tumorů. Prevalence tohoto onemocnění je 20 nemocných/100 000 obyvatel, incidence kolísá mezi 1,5–2 případy/100 000 obyvatel/rok. Mezi nemocnými převažují ženy s maximem ve 3.–4. deceniu. AAH tvoří asi 25–40 % těchto lézí [1–3], vznikají obvykle u pacientů přes 40 let věku s mírnou převahou u mužů [4,5].

Na vzniku adenomů se podílejí molekulární a genetické změny s významnou spoluúčastí růstových faktorů a jejich receptorů. Histologicky působí tyto nádory rozmanitě, což ilustruje cytodiferenční schopnosti hypofýzy. Rozvoj imunohistochemických metod umožnil jejich další členění. Tzv. němé adenomy (silent adenomas), tvořící výrazně větší část, jsou histologicky nerozlišitelné od řídce granulovaných forem jednotlivých klinických funkčních typů. Vytvářejí hormony v množstvích, které nepůsobí klinickou sympto-

matiku, protože nejsou ve významné míře exportovány do krevního oběhu, a pokud do jisté míry ano, pak jde o strukturálně „méněcenné“, fyziologicky a klinicky neúčinné hormonální entity. Proto je imunohistochemie (IHC) může detekovat ve tkáni (preparátu). Menšinu klinicky afunkčních adenomů představují tzv. adenomy z nulových buněk (null cell adenomas), které metodami IHC nevykazují přítomnost žádného z hypofyzárních hormonů ve tkáni adenomu, a tudíž ani nejsou jejich zvýšené hladiny v cirkulující krvi [6,7]. Afunkční adenomy se klinicky většinou uplatňují až příznaky z útlaku okolních struktur. Jejich hypofunkční endokrinopatie je klinicky nezápadná [8].

Rezidua pituitárních adenomů jsou registrována při pooperačních grafických kontrolách až v 1/3 případů v závislosti na konzistenci tumoru, počáteční velikosti adenomu a na invazivitě adenomu, tedy schopnosti prorůstat do sousedních kompartmentů tureckého sedla. Přítomnost invazivního chování adenomu s velikostí procesu vzrůstá. U mikroadenomů je podle literárních pramenů pozorována ve 24 %, ve větší míře ji můžeme vysledovat u makroadenomů nebo gigantických adenomů (70 %) [9]. Množství recidiv je dále ovlivňováno typem operačního výkonu a v neposlední řadě zkušeností operačního týmu.

**Předpoklady a cíle studie**

Při formulaci cílů našeho sledování pooperačních zbytků afunkčních AAH jsme vycházeli z následujících hypotéz:

- a) afunkční adenomy hypofýzy jsou růstově heterogenní skupinou. Je velmi málo literárních informací o zákonitostech přirozeného růstu těchto adenomů. Jejich růst je považován za konstantně exponenciální bez ohledu na iniciální objem [10];
- b) není dořešen význam invazivity, věku nemocného nebo pohlaví na proliferační potenci afunkčních adenomů;
- c) reziduum adenomu může být indikací k reoperaci, k pooperačnímu ozáření nebo může být doporučeno ke sledování pomocí MR v časovém intervalu;
- d) prediktivní hodnota proliferačních markerů je u AAH v literatuře stále předmětem diskuze.

Na základě výše formulovaných předpokladů jsme stanovili konkrétní cíle naší studie:

- a) sledování růstové dynamiky pooperačních reziduí AAH pomocí MR s výpočtem jejich objemů a stanovením TVDT (Tumor Volume Doubling Time, předpokládaný čas zdvojnásobení objemu adenomu) [10];
- b) korelace rychlosti růstu reziduí s dalšími faktory – věk nemocného, konzis-

	Intraselární adenomy			Supraselární expanze		
				cisterny	chiasma	III. komora
<b>Ohraničený tumor</b>				A	B	C
mikroadenom (< 10 mm) I.				—	—	—
adenom (> 10 mm) II.						
<b>Invazivní růst</b>						
ohraničený III.						
difúzní IV.						

Schéma 1. Chirurgická klasifikace adenomů hypofýzy dle Hardyho.



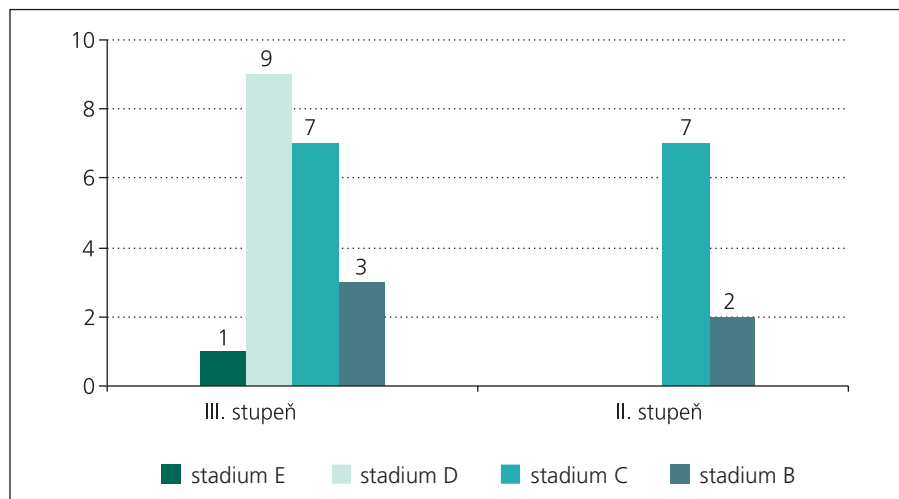

**Graf 1. Klasifikace našeho souboru dle Hardyho.**

Největší zastoupení představují afunkční makroadenomy stupně III (69 %) a stadia C a D (80 %).

tence tumoru, pohlaví, invazivní způsob růstu;

- c) zjištění, zda sledovaný proliferační marker (Ki-67) je dostatečně spolehlivým ukazatelem růstové aktivity afunkčních adenomů;
- d) individualizace pooperačního sledování na základě multifaktoriálního vyhodnocení prediktivních parametrů růstu;
- e) stanovení indikačního algoritmu časného pooperačního ozáření.

## Materiál a metody

### Kritéria souboru

Na základě stanovených cílů sledování jsme do souboru zahrnuli pacienty, kteří aktuálně splňovali následující kritéria:

- a) histologicky verifikovaný afunkční adenom hypofýzy;
- b) detekovatelné reziduum adenomu (minimálně 100 mm<sup>3</sup>) na pooperační MR dva a více měsíců po operaci;
- c) provedení další kontrolní MR v časovém intervalu delším než tři měsíce od prvního vyšetření;
- d) absence radioterapie nebo jiné adjuvantní léčby, která by zkreslovala přirozený růst adenomu;
- e) imunohistochemická detekce sledovaného markeru z materiálu získaného při operaci pro biopsii, a to především proliferačního antigenu Ki-67, a dále IHC endokrinní charakteristika těchto adenomů.

V letech 2000 až 2007 jsme operovali pro afunkční adenomy hypofýzy celkem 105 pacientů. Provedeno bylo cel-

kem 124 operací. Převažujícím typem operačního výkonu byla transnazální adenomektomie ve 111 případech (89,5 %). Transkraniální přístup byl zvolen ve 13 případech (10,5 %). Celkově byl na kontrolní MR zaznamenán pooperační zbytek adenomu u 57 případů (46 %), z toho bylo 19 nemocných indikováno k radiochirurgii Leksellovým gama nožem (33 %). U osmi nemocných s pooperačním reziduem chyběla druhá MR v časovém odstupu minimálně tři měsíce od prvního vyšetření. U jednoho pacienta nebylo možné z technických důvodů zpracovat preparát k výpočtu proliferačního indexu.

Užší soubor nemocných splňujících výše stanovená kritéria čítal do konce roku 2007 celkem 29 pacientů, z toho 22 mužů a 7 žen. Tito pacienti nepodstoupili kromě chirurgické intervence žádnou další adjuvantní terapii a v pooperačním období absolvovali dvě kontrolní MR (osm pacientů, 28 %), případně tři vyšetření (21 pacientů, 72 %) umožňující sestavení růstové křivky rezidua. Průměrný věk souboru dosáhl 62,9 roku (nejmladší 41 let, nejstarší 77 let), u mužů 63,0 a u žen 62,5 let.

Makroadenomy byly na základě předoperačního grafického nálezu rozčleněny podle Hardyho klasifikace (schéma 1, graf 1) [11, 12]. Stupeň II byl klasifikován na předoperační MR u celkem devíti nemocných (32 %), stupeň III u 20 nemocných (69 %). Do stadia B bylo zařazeno pět nemocných (17 %), do stadia C 14 pacientů (49 %) a do stadia D (asymetrická supraselární propagace) devět pacientů (31 %).

Kritéria čisté paraselární invaze ve stadiu E splňoval pouze jeden pacient (3,5 %). Grafické nebo histologické známky invazivity procesu jsme identifikovali celkem u 22 nemocných (76 %). Převažujícím operačním výkonem byla transnazální operace ve 26 případech (90 %). Subfrontální operační přístup byl indikován u tří nemocných (10 %). O primoooperaci se jednalo v 19 případech (65,5 %), devět pacientů bylo operováno podruhé (31 %), jeden nemocný potřetí (3,5 %).

Histopatologická diagnóza a kvalitativní IHC charakteristika vzorků nádorové tkáně z operací byla pro jednotu v posuzování provedena vždy jedním a tímto zkušeným neuropatologem. Kromě klasické tinkční histochemie byla provedena s použitím IHC technik detekce antigenu Ki-67, jednak všech adenohypofyzárních hormonů či jejich podjednotek (alfa + beta) u heterodimerních glykoproteinových hormonů. Zvláštní zřetel byl kladen na separátní IHC detekci specifických beta-podjednotek obou gonadotropinů (FSH a LH) a na jejich společnou alfa-podjednotku (sdílenou též dimerním TSH). Právě tyto hormonální entity se velmi často vyskytují v klinicky „němých“ adenomech. Pro jejich vzájemně defektní relace se buď netvoří finálně účinné kompletní hormony, nebo dochází jen k jejich buněčné expresi v gonadotrofech, aniž jsou secernovány do krevního oběhu v klinicky významných kvantech. Hormonově specifickou charakteristiku zkoumaného souboru adenomů od 29 operovaných nemocných lze shrnout následujícím výčtem. Pouze dva z nich (7 %) měly totální absenci jakéhokoliv hormonu a cytologicky patřily k adenomům z nulových buněk, místy s onkocytární přeměnou. Ve všech ostatních 27 případech (93 %) byly přítomny některé z výše uvedených podjednotek a tyto nádory lze tedy klasifikovat jako „klinicky němé gonadotrofinové adenomy“. Z nich ve dvou případech byla přítomna beta-FSH, čtyři měly kombinaci 2krát „beta“ (tj. pro FSH i LH) a 21 bylo pozitivních dokonce pro všechny tři podjednotky (obě „beta“ + „alfa“). Tento plurihormonální fenomén byl ještě ve dvou případech akcentován nálezem dalších hormonů, a to TSH a TSH + PRL.

### MR zobrazení k výpočtu objemu rezidua adenomu

K odečtu pooperačního rezidua byla standardně používána MR v koronárních nativ-



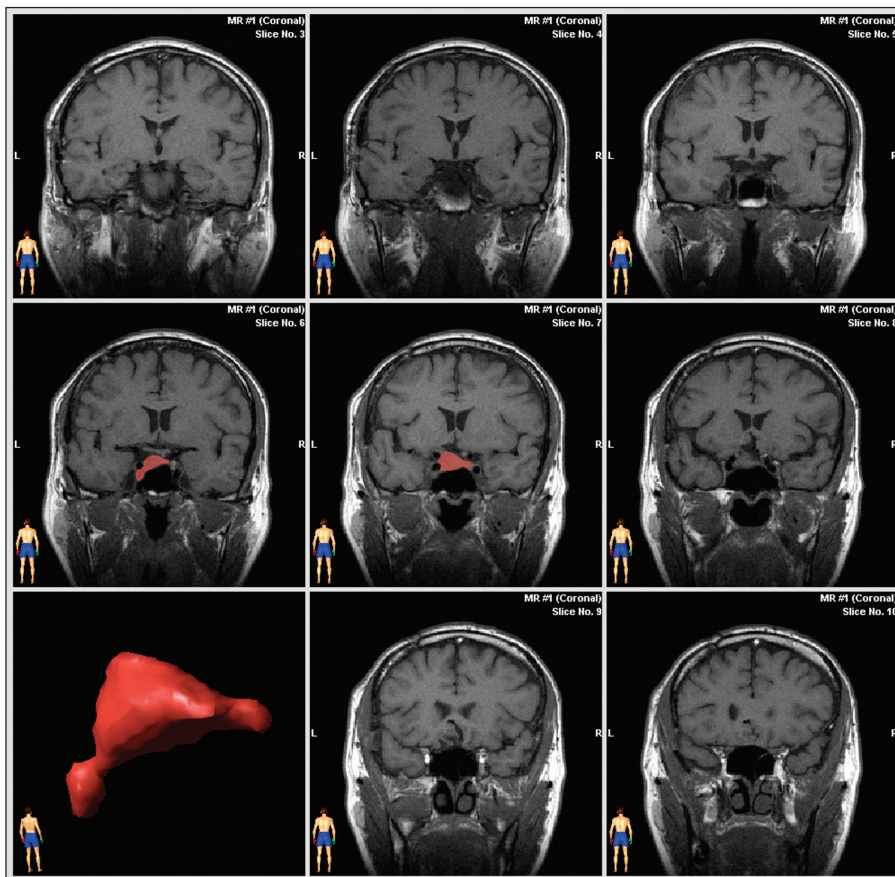

Obr. 1. Výpočet objemu rezidua adenomu pomocí bitmapové manuální segmentace (neuronavigace fy BrainLab) s výsledným prostorovým zobrazením procesu.

ních T1 vážených skenech s tloušťkou řezů 3–4 mm. Data exportovaná ve formátu Dicom byla dále zpracována plánovací stanicí neuronavigace firmy BrainLab s bitmapovou manuální segmentací (obr. 1). Do výpočtu objemu adenomu nebyla zahrnována cysta ani krvácení, odečítána byla i fasciální plastika o objemu cca 50 mm<sup>3</sup>. Výpočet TVDT ve dnech, tedy času předpokládaného objemového zdvojnásobení tumoru, byl prováděn podle vzorce:

$$TVDT = t \times \log 2 / \log (Vt/Vo)$$

(TVDT: Tumor Volume Doubling Time, t: čas mezi MR ve dnech, Vo: iniciální objem tumoru v mm<sup>3</sup>, Vt: konečný objem tumoru v mm<sup>3</sup>) [10].

### Histologie; imunohistochemie (IHC)

Formalinem fixované parafinové řezy (6 mikrometrů) byly zpracovány obvyklou technikou a použity jak pro standardní tinkční histochemii (hematoxylin-eozin, Goldberguv trichrom, stříbření na retikulín podle Gömöriho), tak pro IHC detekci všech antigenů – hormonů i proliferačního markeru Ki-67. Pro obnažení epitopů byla uplat-

něna tepelná aktivace (mikrovlnná, 700 W po dobu 15 min) v citrátovém pufru pH 6. Po IHC detekci byla buněčná jádra slabě dobarvena hematoxylinem (Weigert), zejména pro modré zobrazení negativních jader vůči imunoperoxidázové pozitivitě antigenu Ki-67.

### Index proliferace

Antigen Ki-67 byl zvolen jako relevantní proliferační marker, který je běžně užívaný v onkologické praxi u jiných typů humánních neoplázií. Jedná se o nukleární protein preferenčně exprimovaný během aktivních fází buněčného cyklu (G1, S, G2 a M fáze), v neaktivní, klidové (G0) fázi není přítomen. K jeho IHC detekci bylo použito monoklonální myší antihumánní protilátky (klon MIB-1, Code No. M7240, DAKO).

### Primární protilátky pro IHC hypofyzárních hormonů

Disponovali jsme monoklonálním typem protilátky, a to proti: ACTH (C-terminálně specifická, klon O2A3, DAKO), GH (MU O28-UC, BioGenex), následující od firmy IM-

MUNOTECH (uvedena katalog. čísla) proti: PRL (0371), beta-TSH (0370), beta-FSH (0373), beta-LH (0374), alfa-podjednotka (0375).

Vizualizační systém, vesměs imunoenzymový (případně imunofluorescenční), byl založen na sekundární protilátce značené biotinem a na streptavidinu konjugovaném s peroxidázou, případně s vhodným fluorochromem. Jako chromogen pro peroxidázu byl nejčastěji použit diaminobenzidin (System LSAB + HRP; Liquid DAB, Substrate – chromogen solution, DakoCytomation, kity kat. č. K0690 a K3468).

### Mikroskopie

Kromě standardního diagnostického odečítání a hodnocení preparátů, včetně subjektivního počítání indexu Ki-67 s přístupem na bázi „hot spots“ (viz níže), bylo použito automatického (softwarového) čítání pozitivních a negativních jader v následující technické sestavě: Mikroskop NIKON Eclipse 80i, Color Digital Kamera – Head DS-Fi1“ a software NIS Elements AR. Pro vhodný záběr snímaného pole kamerou (s ohledem na jeho zobrazení v počítači, rozměry a počet buněk na snímku) byl zvolen objektiv 20x. Proliferační index Ki-67 byl stanovován jako procentuální podíl imunopozitivních jader k celkovému počtu jader (obr. 2).

### Metodika zjišťování indexu Ki-67

Byly použity v zásadě dva postupy, lišící se jak přístupem, tak technickým provedením:

- 1) těžistěm informací z odečítaného preparátu může být v histopatologii jednak místo co možná nejvíce charakteristické, a/nebo s nadbytkem určitého typického znaku v některých lokalitách (metoda „hot spots“, HS). Tak zde bylo cíleně vybráno několik zorných polí s maximální četností pozitivních jader, a tato místa byla vyhodnocena. Je přirozené, že takto získané procentuální hodnoty indexu Ki-67 z menšího počtu polí byly (ve srovnání s metodou 2) podstatně vyšší, a také více zatíženy možnými nepřesnostmi).
- 2) použití softwarového čítání pozitivních a negativních jader dává možnost statisticky pracovat s vysokými hodnotami kumulativně načítaných objektů (softwarová metoda, SM). Tato metoda umožňuje rozsáhleji „skenovat“ adenom a využít tak optimálně vysokého počtu jeho

zorných polí. Tedy postup je jaksí spravedlivější, protože odhlíží od četnosti v některých polích a vybírá je systematicky za sebou. O to více je však nutné důsledně respektovat předem stanovená pravidla korektního sběru dat. Musí být jisté, že v zorném poli převládá spolehlivě rozpoznatelná struktura adenomu. Je nutno systematicky vynechávat pole, v nichž je tkáň výrazně postižena prokrvácením nebo regresivními změnami. Předem je nutno orientačně prohlédnout a podle plošné velikosti preparátu odhadnout počet využitelných zorných polí. Podle tohoto aspektu potom rozhodnout, zda bude skenováno každé vyhovující zorné pole, nebo každé druhé, třetí atd. Pro tuto část naší studie jsme si stanovili numerické vodítko, že minimální počet všech načtených buněk by měl být alespoň kolem 20 000, optimálně do 30 000 a že by neměl podstatně překročit 40 000 buněk.

### Výsledky

Rozsah resekce byl v souboru stanoven na základě srovnání předoperační a pooperační MR a dosahoval v průměru 75 % (medián 81 %) u všech výkonů. U primárních operací (19 výkonů) činila v průměru 76 % (medián 81 %), u druhých operací (devět výkonů) 70 % (medián 74 %). U třetí operace byla překvapivě resekce až 98 % i díky příznivé konzistenci adenomu (jeden výkon). Celkově u opakovaných operací (10 výkonů) bylo dosaženo 72% zmenšení iniciálního objemu procesu. Objektivní graficky hodnocená radikalita operačního výkonu nekorelovala překvapivě s konzistencí procesu ( $p = 0,37$ ), přítomností cysty ( $p = 0,31$ ), invazivitou ( $p = 0,8$ ), pohlavím ( $p = 0,65$ ) a nekorespondovala ani s věkem operantů ( $p = 0,4$ ).

Rychlost růstu pooperačních reziduí AAH byla kvantifikována výpočtem předpokládaného času zdvojnásobení objemu procesu (TVDT), jehož matematickým předpokladem je konstantně exponenciální růst adenomu. Tato hodnota kolísala v našem souboru v rozmezí od 496 do 30 447 dnů, průměrná hodnota dosáhla 5 146 dnů (medián 3 127 dnů). U tří nemocných měla růstová křivka mezi prvním a druhým vyšetřením MR klesající tendenci. Zpracováním těchto údajů (graf 2) jsme odhalili statisticky významnou korelaci (Pearsonův korelační koeficient) rychlosti růstu rezidua na věku nemocných (TVDT<sub>r</sub>, inverzní



Obr. 2. Ukázka preparátu s velmi vysokou četností Ki-67 imunopozitivních (hnědočerných) jader.

Negativní (modrá) jádra jsou dobarvena hematoxylinem. V typické architektuře adenomu je stínovitě patrná papilární úprava. Mikrofotografie též ukazuje proporce jejich rozměrů a počtu zobrazených buněk přibližně tak, jak bylo se snímkem pracováno při softwarovém čítání. Z každého adenomu bylo pořízeno kolem 10 takových snímků, aby jeho index Ki-67 mohl být počítán asi ze 20 až 30 tisíců buněk. Ryska odpovídá délce 50 mikrometrů.



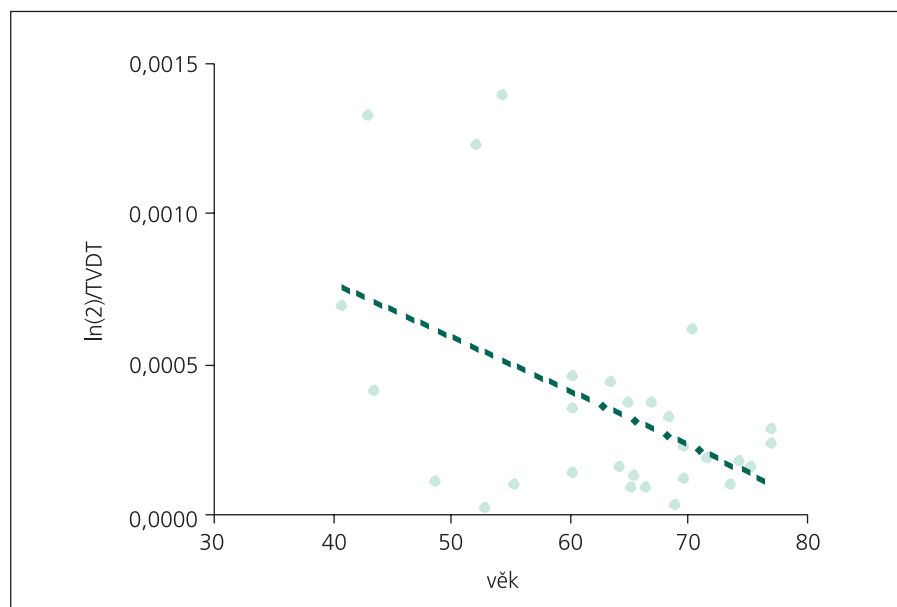

Graf 2. Korelace rychlosti růstu (převrácené hodnoty TVDT) na věku nemocných. Pearsonův korelační koeficient =  $-0,498$ ;  $p = 0,006$ .

hodnota TVDT s  $p = 0,006$ , přirozený logaritmus TVDT s  $p = 0,09$ , směrnice přímky proložené závislostí 2–3 hodnot logaritmu objemu rezidua na době od operace ma-

jící  $p = 0,009$ ). Křivky růstu byly arbitrárně rozděleny do dvou věkových kategorií. Strmější nárůsty se objevily u nemocných ve skupině pod 61 let věku. U pacientů star-



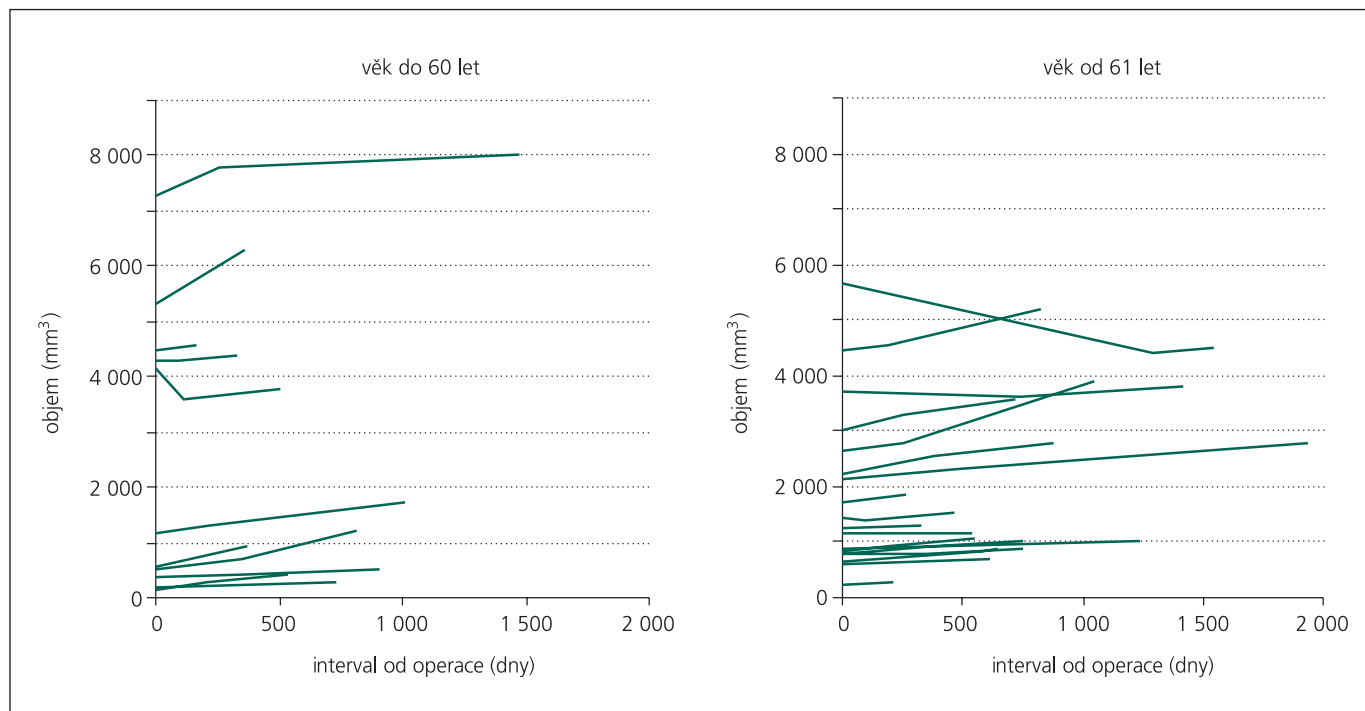

**Graf 3. Růstové křivky u nemocných mladších 60 let (vlevo) a starších 61 let (vpravo).**

V mladší věkové skupině byly izolovaně pozorovány strmější růstové linie. U starších nemocných se objevily pouze pomalejší růstové křivky.



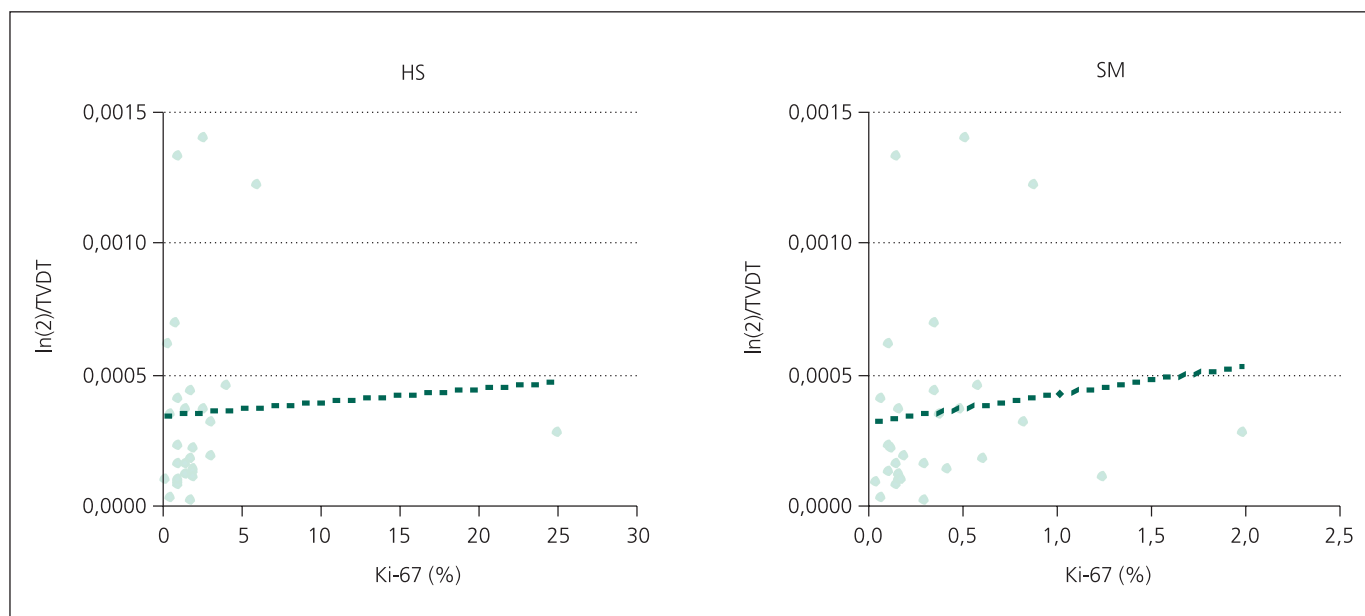

**Graf 4. Korelace rychlosti růstu adenomu (převrácená hodnota TVDT) na indexu Ki-67 (percentuální zastoupení imunopozitivních jader v preparátu).**

HS: metoda „hot spots“ (Pearsonův korelační koeficient = 0,063;  $p = 0,747$ ), SM: softwarová metoda (Pearsonův korelační koeficient = 0,124;  $p = 0,521$ ).

ších 61 let byly pozorovány pouze pozvolnější růstové progresse (graf 3).

Vztah mezi rychlostí růstu a proliferčním indexem antigenu Ki-67 se naopak v našem souboru nepodařil na statisticky významné hladině prokázat, a to

ani s použitím obou odečítacích technik z imunohistochemického preparátu ( $p = 0,75$  HS/ $p = 0,52$  SM, Pearsonův korelační koeficient – graf 4). Obě metody výpočtu indexu pozitivních jader byly přitom shledány jako vzájemně ko-

relující ( $p = 0,00022$ ). Medián proliferčního indexu Ki-67 získaného metodou „hot spots“ činil 1,5 % s izolovanou maximální hodnotou 25 % a minimální 0,1 %. Softwarová metoda odečtu postihující celý preparát dosáhla v mediánu hodnoty



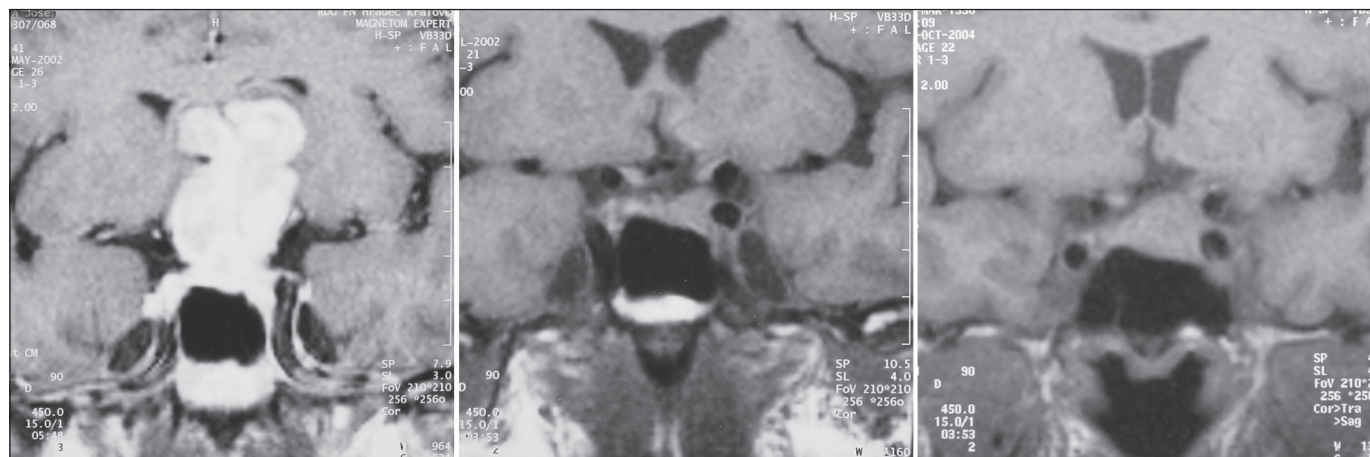

Obr. 3. Snímek MR zobrazuje gigantický adenom hypofýzy u 54letého muže.

Tumor byl radikálně odstraněn transkraniálním přístupem. Nemocný byl dále sledován pro objemovou progresi drobného rezidua ( $V_o = 508 \text{ mm}^3$ ,  $V_t = 1\,235 \text{ mm}^3$ ,  $t = 815 \text{ dnů}$ ) a následně transnazálně reoperován.

Ki-67 0,19% s maximem 1,98% a minimem 0,05%.

Rychlost růstu reziduí AAH nejevila v naší studii závislost na pohlaví ( $p = 0,54$ ), na přítomnosti cysty na předoperační MR ( $p = 0,18$ ) a nezávisela ani na invazivitě procesu ( $p = 0,38$ ). Invazivně se chovající AAH nevykazovaly vyšší pozitivitu antigenu Ki-67 ( $p = 0,29$  HS/ $p = 0,96$  SM, Mann-Whitney test).

### Diskuze

Léčba operačních reziduí AAH představuje v literatuře stále diskutovaný problém s množstvím nezodpovězených otázek. Už samotná jejich diagnostika využívající nejmodernější grafické metody je zatížena množstvím nepřesností. Stejně tak existuje mnoho literárních nejistot v pohledu na spolehlivost proliferčních faktorů jako předpovědních ukazatelů rychlejšího růstu reziduí. Všeobecně jsou afunkční adenomy považovány za benigní, pomalu rostoucí léze, u nichž není agresivní růst, zvláště u mladších věkových skupin, výjimkou. Růst adenomů je všeobecně dán poměrem proliferční a regresivní složky, kterou představuje nekróza a apoptóza. Přírozená buněčná smrt se přitom podle některých autorů uplatňuje na regresivních procesech jen 1,8% podílem [13]. Na rozdíl od hormonálně aktivních adenomů je léčbou první volby u AAH mechanická cytoredukce procesu, tedy operace.

Převažujícím operačním přístupem byla v našem souboru selektivní transnazální adenomektomie. Propracovaná mikrotechnika je doposud považována pro pacienta

za nejšetrnější, kosmeticky nejpříznivější a zároveň nejbezpečnější [14]. Na našem pracovišti je používána v zásadě ve dvou variantách. První přístup spočívá v submukózní separaci podél septa v pravé nosní dírce s odlomením přepážky před sfenoidálním rostem na levou stranu. Druhý, direktní přístup proniká přes nosní sliznici až těsně před klínovou dutinou a šetří tak mukózu v oblasti septa [15]. Následná mediální sfenoidotomie s přístupem ke spodině tureckého sedla je již v obou případech shodná.

Transfenoidální operační přístup volíme i v případech výrazné supraselární porce adenomu, kdy se snažíme intrakavitární kyretáží bazální porce tumoru snížit tlak na chiasma či jiné supraselární struktury. V dalším období s pomocí likvorové pulzace dochází k postupnému kolapsu pouzdra a k jeho oddálení od zrakových nervů. To platí v situaci, kdy kapsla procesu není tuhá a zároveň není fixována fibroplastickou reakcí k supraselárním strukturám. Zásadním limitem radikality transfenoidální resekce zůstává konzistence tumoru, což částečně potvrzují i výsledky našeho souboru. V zájmu bezpečnosti operačního výkonu nesmějí nástroje vyvíjet nepřiměřené násilí na citlivé okolní struktury sedla pro riziko jejich poranění [16]. V situacích fibrózních adenomů tužší konzistence užíváme mnoho let laserovou evaporaci procesu s defokusem paprskem, což přispívá k vyšší radikalitě. O to se snažíme i použitím zvýšeného intrakraniálního tlaku v závěru operace, což docílujeme nastavením PEEPu (Positive End-Ex-

piratory Pressure, pozitivní tlak na konci expira) na anesteziologickém přístroji ve snaze natlačit reziduální supraselární porci do sedla [8]. V posledních letech zvyšujeme úspěšnost operací i asistovanou endoskopickou technikou, která umožní přehlédnout a následně cíleně odstranit skryté reziduální porce tumoru. Velice slibnou technikou se perspektivně jeví kombinace endoskopického přístupu s peroperační MR umožňující grafické upřesnění aktuální situace v místě operace [17]. Transkraniální operační přístup rezervujeme pro adenomy, kde je supraselární porce tumoru výrazně asymetrická s malou pravděpodobností kolapsu rezidua do sedla (obr. 3). Dále jej indikujeme u reoperací v případech tužší konzistence adenomu.

Diagnostika grafického rezidua adenomu pomocí MR činí obtížné nejenom zkušeným neuroradiologům, ale i samotným neurochirurgům. Kontura adenomu je často i po radikálním výkonu v časném pooperačním období velmi podobná jako na předoperačním snímku. Liší se ve většině případů pouze signálovou nepravdivostí v centru procesu v T1 vážených obrazech. Ta koresponduje s přítomností reziduální hemoragie, edematózních a exsudativních změn v pouzdru adenomu. Dále je tato signálová nehomogenita způsobena vloženým hemostatickým materiálem nebo fasciální plastikou používanou k uzávěru spodiny sedla. Normální komprimovaná hypofyzární tkáň není v této fázi prakticky diferencovatelná [18,19]. Steiner et al ve své studii porovnávali předoperační a časné pooperační snímky MR po

subfrontálních nebo transnazálních adenomektomiích a došli k závěru, že do tří měsíců po operaci je nález v oblasti sedla jen velmi obtížně hodnotitelný [20]. Další autoři se shodovali v tom, že obraz na MR se dynamicky vyvíjí díky regresivním procesům v sedle ještě do devíti měsíců po operaci [21] s jeho přibližnou stabilizací kolem čtvrtého pooperačního měsíce [22]. U souboru našich pacientů s pooperačními zbytky jsme nastavili minimální interval kontrolní MR do dvou měsíců od operačního výkonu. Standardně jsme prováděli nativní T1 vážené obrazy v koronární projekci s objemovým odečtem rezidua pomocí bitmapové manuální segmentace neuronavigačního přístroje. Na grafickém hodnocení pooperační MR a kvantifikaci rezidua adenomu se spolupodílel neuroradiolog.

Procento recidiv literárně kolísá u AAH mezi 10–32 %, přičemž chirurgická úspěšnost výkonu bývá dosažena až v 80–90 % případů [23–27]. U funkčních, hormonálně aktivních pituitárních nádorů kolísá procento úspěšné chirurgické léčby mezi 30–60 % [28–30]. Množství recidiv do značné míry závisí na radikalitě operačního výkonu, jeho počáteční velikosti a invazivitě procesu, tedy jeho schopnosti pronikat do sousedních kompartmentů tureckého sedla. Podle literárních pramenů zvyšuje paraselární propagace procesu množství recidiv [31,32].

V našem souboru nebyla invazivita rozhodujícím faktorem pro radikalitu. Převažně se totiž jednalo o infraselární propagaci tumoru s peroperační makroskopickou verifikací nebo histologickým průkazem durální infiltrace. Procento našich reziduálních nálezu na MR je díky přísnějšímu grafickému hodnocení vyšší než udávaná literární rozmezí. V užším souboru 29 nemocných, kteří splňovali kritéria studie, dosahoval rozsah resekce 76 % u prvních operací, u reoperací klesal jen minimálně na 72 %. Na tomto místě je třeba uvést i fakt, že se jednalo ve velké míře o makroadenomy stadia C a D dle Hardyho (80 %), navíc v 66 % smíšené konzistence, u nichž je dosažení kompletní resekce obtížnější. Dalším důvodem je skutečnost, že jsme se snažili poctivě identifikovat i minimální reziduální objemy s velikostí kolem 100 mm<sup>3</sup>, což je podle našeho názoru díky výše popisovaným grafickým obtížnostem velmi přísný limit. Časem je totiž zřejmé, a napovídají tomu i naše vý-

sledky, že se tyto objemy v průběhu dalších let nezvětšují. Na základě tohoto poznatku se můžeme domnívat, že se zřejmě nejedná o reziduální hmotu adenomu, ale spíše o diagnostický artefakt přetrvávajících pooperačních změn. Obdobné vysvětlení máme i pro klesající objemový trend u tří pooperačních reziduí v čase mezi první a druhou MR, kdy kapsula adenomu ještě nedosáhla svého objemového minima. Přikláníme se tak k literárnímu názoru, že definitivního ustálení grafického nálezu na MR bývá dosaženo vlivem regresivních změn až s odstupem 3–4 měsíců od operačního výkonu [19]. Situace v operovaném sedle je v tomto časovém odstupu již přehlednější a odečet rezidua přesnější. K odlišení zdravé hypofyzární tkáně od adenomu napomáhá podání kontrastní látky gadolinia, což ale nebylo proveditelné z různých důvodů u všech pacientů, proto jsme standardně při vykreslování objemu zbytků vynechávali zadní lem tloušťky 2 mm přiléhající k dorzu sedla.

S přihlédnutím k výše zmíněným faktům se nám množství pooperačních reziduí našeho souboru zdá jako přiměřené a akceptovatelné.

Hlavním cílem naší studie bylo zkoumání závislosti růstu AAH na faktorech, jako jsou věk, pohlaví, přítomnost cysty nebo invazivita adenomu. Sestavením růstových křivek adenomů jsme zjistili, že sledovaná rezidua rostou přibližně exponenciálně, a to bez ohledu na počáteční objem. Ve věkové kategorii nemocných pod 61 let jsme přitom pozorovali různé rychlosti růstu, od pomalých až po strmé, agresivně rostoucí rezidua. Naopak u nemocných starších 61 let vykazovaly všechny růstové křivky pomalejší objemové nárůsty v čase. Podařilo se nám tak potvrdit věkovou závislost na rychlosti růstu AAH s přelomovým bodem kolem 60 let věku, což je v souladu s pozorováním i jiných autorů [10]. Toto zjištění má jistě praktický dopad v tom, že u starších věkových skupin nemusí být naše snaha o operační radikalitu tak důsledná, a to s vědomím, že ponechaný zbytek adenomu již pacienta neohroží. Výpočet TVDT, který předpokládá pozvolný exponenciální růst adenomu bez akcelerací (prokrvácení, tvorba cyst), svádí k určitým časovým předpovědím stran potenciačního ohrožení zrakových nervů. Budeme-li důvěřovat této matematické hypotéze, potom s určitou pravděpodobností dokážeme předpovědět dobu ohrožení zrakových nervů

a přizpůsobíme tomu i frekvenci kontrolních vyšetření. Tato snaha o individualizaci pooperačního sledování nemocných přináší nepochybně i efekt ekonomický v redukci nadbytečných vyšetření MR.

Invazivita pituitárních adenomů patří v literatuře ke stále nedořešeným tématům. Předmětem diskuzí mezi odborníky zůstává jak její biologická podstata, tak i její možný přínos v odhalení rychleji rostoucích adenomů. Morfologické známky agresivního chování typické pro jiné humánní neoplazie, jako jsou nukleární pleomorfismus, cytologické atypie, vyšší buněčnost, nekróza nebo rychlá mitotická aktivita, nejsou u dobře diferencovaných pituitárních lézí vyjádřeny. Podobně problematická je i její identifikace spoléhající často jen na nepřímé známky invazivity procesu. To platí zvláště v situacích paraselární penetrace adenomu, kde je možnost histologického vyšetření limitovaná. U našeho souboru byla invazivita v souladu s literárním doporučením zjišťována na základě peroperačních nálezu, grafických známek na MR nebo histologickým vyšetřením durální infiltrace buňkami adenomu [32–34]. Penetrace tumoru do kavernózního sinu byla pouze předpokládána podle předoperační MR, kdy byl hodnocen přesah procesu přes obvod vnitřní karotidy. Řídili jsme se všeobecně uznávanou klasifikací podle Hardyho, i když se ve své původní podobě nezabývala izolovanou paraselární propagací. Ta byla zohledněna až o několik let později doplněním stadia E dalšími autory [35,36]. V detailech byla invazivita do kavernózního sinu potom dopracována Knospem et al, kteří ji rozčlenili na stupně 0 až 4 [37].

Při korelaci rychlosti růstu operačních reziduí AAH a invazivity adenomu nebyla shledána statisticky významná závislost. Jinými slovy, našich 22 invazivně se chovajících adenomů nerostlo rychleji než sedm adenomů, kde invaze do sousedních kompartmentů nebyla prokázána. K podobnému závěru došli Tanaka et al ve své studii porovnáující růstovou aktivitu 29 ohraničených reziduí a 11 invadujících [10]. Naopak k odlišného závěru se ve své studii dopracovala skupina kolem Thapara, kde dosahovala hodnota Ki-67 u neinvazivních procesů 1,34 %, u invazivních 4,66 % a 11,9 % u pituitárních karcinomů [32]. Hranice proliferativního indexu mezi invazivními a neinvazivními adenomy tak odpovídala v této práci 3 % při senzitivitě 73 %



a specificitě 97 %. Soubor přitom srovnával proliferaci u 37 neinvazivních, 33 invazivních adenomů a sedmi pituitárních karcinomů. V našem sledovaném souboru invazivita nesouvisela rovněž s věkem ani přítomností cyst na předoperačním MR. Statisticky významná korelace nebyla nalezena ani ve vztahu k proliferačnímu markeru Ki-67, tak jak se to naopak podařilo prokázat jiným autorům [32,38–41].

Snaha předpovědět růst adenomů a odhalit rizikové faktory recidiv vedla mnoho pracovišť ke studiu proliferačních a jiných markerů, které mají své uplatnění v humánní onkochirurgii (marker onkogeneze p53, PCNA – Proliferating Cell Nuclear Antigen: proliferační jaderný antigen, bromodeoxyuridin, topoisomeraza II alfa, proteinkináza C) [31,42–51]. Jako relevantní proliferační ukazatel se v mnoha studiích uplatňoval antigen Ki-67. Jeho četnější výskyt byl spojen s aktivnějším růstem či vyšším procentem recidiv adenomů [45,52–55], případně reflektoval nižší proliferační potenci u STH adenomů předléčených somatostatinem [56]. Honneger se svými spoluautory na souboru 23 nemocných definovali přelomovou hranici Ki-67 na hodnotě 1,5 %. Při vyšším procentu lze očekávat podle toho literárního zdroje rychlejší růstovou progresi adenomu bez ohledu na jeho případné invazivní chování [52]. V literatuře se však objevují i protichůdné výsledky, kde vyšší proliferační aktivita antigenu nebyla spojena s častějšími recidivami nebo akcelerovaným růstem [44,47]. Literárně přetrvávající nejistota o spolehlivosti Ki-67 pramení i z určitých metodických nejednotností mezi jednotlivými pracovišti. Svoji roli zřejmě sehrává i fakt, že odebraného materiálu při operaci bývá málo, navíc je někdy znehodnocen krevními elementy nebo mechanickou manipulací. To se odráží v poměrně značné nehomogenitě hodnoceného preparátu, což je markantnější zvláště u počítačového odečtu z více polí. Řádově nižší hodnoty proliferačního indexu našeho souboru získaného softwarovou metodou proti technice „hot spots“ to podle našeho názoru dokládají. Nabízí se zároveň i otázka, zda různé porce adenomů mají stejnou proliferační potenci. Odpovědí nám může být názor Wolfsbergera et al, kteří se zabývali regionální diferencí Ki-67 ze 100 odběrů u 26 pacientů. Hodnota proliferačního indexu Ki-67 byla v různých partiích adenomu statisticky obdobná [57]. Lite-

rární shody nebylo dosaženo ani v otázce rozdílu proliferačního indexu u funkčních a afunkčních adenomů. Někteří autoři podporují názor, že hormonálně aktivní adenomy, zvláště kortikotrofní, mají v průměru vyšší hodnotu Ki-67 [32,40,58]. Ostatní se přiklánějí k závěru, že hormonální produkce nemá na míru proliferace podstatnější vliv [41,53,59]. Naše výsledky tuto literární nejednotnost ilustrují a vedou k rozpakům nad jednoznačnou preferencí antigenu Ki-67 jako předpovědního ukazatele růstu AAH. Rychlejší růstové křivky našeho souboru nekorespondovaly s vyšší hodnotou Ki-67, a to ani v případě jeho výrazně nadnormální hodnoty u 77letého muže, kde AAH vykazoval relativně pomalý růst. Zařazujeme se tak k pracovištím, kde se na statisticky signifikantní úrovni nepodařila závislost mezi rychlostí růstu AAH a proliferačním indexem zatím prokázat. Nicméně intuitivně přetrvává v našem rozhodování respekt k vyšším hodnotám proliferace, což se odráží i v individualizaci pooperačního sledování.

Radiochirurgii pomocí LGN považujeme za významnou doplňkovou metodu u recidivujících nebo reziduálních AAH [60]. U pacientů s pooperačními zbytky jsme gamaterapii indikovali u 19 nemocných (33 %) na základě grafické progresie rezidua, zvláště v oblasti kavernózního sinu. Dále byla doporučována v situacích tužší konzistence adenomu, kdy by transkraniální reoperace znamenala pro interně limitovaného nemocného příliš velkou zátěž. Dalším indikačním momentem v našem rozhodování byla i individuální volba nemocného. Roli paušálního pooperačního ozáření gama nožem vnímáme nadále jako kontroverzní. Při zvažování této léčebné modality dáváme přednost grafickému sledování přirozeného vývoje rezidua, zvláště jedná-li se o staršího pacienta. Pomalejší růstová aktivita adenomů u starších nemocných, kterou jsme našimi výsledky prokázali, nám k tomu dává oprávnění.

### Závěr

Afunkční adenomy hypofýzy představují díky rozmanitým biologickým vlastnostem nehomogenní skupinu onemocnění. Vlivem konzistence, většího počátečního objemu a díky invazivitě adenomů jsou pooperační zbytky zaznamenány poměrně často. Chirurgicky dosažitelná rezidua nebo recidivy adenomů indikujeme k reoperaci. Obtížně přístupné porce tumoru uložené

v oblasti limitované chirurgické radikality dnes doporučujeme k radiochirurgii gama nožem. Při rozhodování jednotlivých případů postupujeme vždy individuálně, přičemž zvažujeme celý komplex informací. Na základě výsledků naší studie lze konstatovat, že rychlost růstu pooperačních reziduí AAH je ovlivněna věkem. Tento fakt přináší praktický příspěvek jak do léčebné strategie, tak i do pooperačního sledování. Kontrolní grafická vyšetření provádíme standardně po třech a 12 měsících od operace. U mladších pacientů s podezřením na rychlejší růst rezidua plánujeme druhou grafickou kontrolu s intervalem šest měsíců. Marker proliferace Ki-67, osvědčený v humánní onkologii, nelze s jistotou považovat za spolehlivý předpovědní růstový ukazatel AAH. Vyšší hodnoty proliferačního indexu Ki-67 přes toto zjištění nepodceňujeme a nadále je zařazujeme do mozaiky v rozhodovacím procesu u našich nemocných.

### Literatura

1. Nistor R. Pituitary tumours. In: Palmer JD (ed). Manual of neurosurgery. New York: Churchill Livingstone 1996: 264–272.
2. Asa SL, Kovacs K. Clinically non-functioning human pituitary adenomas. Can J Neurol Sci 1992; 19(2): 228–235.
3. Horvath E, Kovacs K. Ultrastructural diagnosis of human pituitary adenomas. Microsc Res Tech 1992; 20(2): 107–115.
4. Thapar K, Kovacs K, Horvath E, Asa SL. Classification and Pathology of Pituitary Tumors. In: Wilkins RH, Rengachary SS (eds). Neurosurgery. 2nd ed. New York: McGraw-Hill 1996: 1273–1289.
5. Kovacs K, Horvath E, Vidal S. Classification of pituitary adenomas. J Neurooncol 2001; 54(2): 121–127.
6. Němeček S, Němečková J, Cerman J. Patologie nádorů nervového systému a hypofýzy. In: Náhlovský et al (eds). Neurochirurgie. Praha: Galén 2006: 65–82.
7. Cerman J, Němeček S. Molekulární a genetické aspekty tumorigeneze nervového systému a hypofýzy. In: Náhlovský et al (eds). Neurochirurgie. Praha: Galén 2006: 82–103.
8. Česák T, Náhlovský J, Látr I, Čáp J, Ryška P. Nádorová onemocnění hypofýzy. In: Náhlovský et al (eds). Neurochirurgie. Praha: Galén 2006: 155–176.
9. Meij BP, Lopes MB, Ellegala DB, Alden TD, Laws ER jr. The long-term significance of microscopic dural invasion in 354 patients with pituitary adenomas treated with transphenoidal surgery. J Neurosurg 2002; 96(2): 195–208.
10. Tanaka Y, Hongo K, Tada T, Sakai K, Kakizawa Y, Kobayashi S. Growth pattern and rate in residual non-functioning pituitary adenomas: correlation among tumor volume doubling time, patient age, and MIB-1 index. J Neurosurg 2003; 98(2): 359–365.
11. Hardy J. Transphenoidal hypophysectomy. J Neurosurg 1971; 34(4): 582–594.
12. Hardy J, Vezina JL. Transphenoidal neurosurgery of intracranial neoplasm. In: Thompson RA, Green JR (eds). Advances in neurology. New York: Raven Press 1976: 261–274.
13. Kontogeorgos G, Sambaziotis D, Piaditis G, Karameris A. Apoptosis in human pituitary adenomas:

## LONGITUDINÁLNÍ SLEDOVÁNÍ RŮSTU POOPERAČNÍCH REZIDUÍ AFUNKČNÍCH ADENOMŮ HYPOFÝZY

- a morphologic and in situ end-labeling study. *Mod Pathol* 1997; 10(9): 921–926.
14. Náhlavský J, Česák T, Látr I, Čáp J, Žižka J, Krajina A. Komplikace transsfenoidálních operací u našich nemocných – příčiny a řešení. *Cesk Slov Neurol N* 2004; 67/100(2): 112–119.
  15. Sameš M, Vachata P, Saur K, Budíková M. Přímý transnazální miniinvasivní přístup pro mikrochirurgickou resekci adenomů hypofýzy. *Cesk Slov Neurol N* 2005; 68/101(5): 338–343.
  16. Masopust V, Netuka D, Hána V, Marek J, Beneš V. Chirurgická léčba hormonálně aktivních adenomů hypofýzy. *Cesk Slov Neurol N* 2007; 70/103(4): 402–406.
  17. Schwarz TH, Stieg PE, Anand VK. Endoscopic transsfenoidal pituitary surgery with intraoperative magnetic resonance imaging. *Neurosurgery* 2006; 58 (Suppl 1): ONS44–ONS51.
  18. Lanzien CF, Larkins M, Mancall A, Loring R, Duchesneau PM, Rosenbloom SA et al. Cranial postoperative site: MR imaging appearance. *AJNR Am J Neuroradiol* 1988; 9(1): 27–34.
  19. Rajaraman V, Schulder M. Postoperative MRI appearance after transsfenoidal pituitary tumor resection. *Surg Neurol* 1999; 52(6): 592–599.
  20. Steiner E, Knosp E, Herold CJ, Kramer J, Stiglbauer R, Staniszevski K et al. Pituitary adenomas: findings of postoperative MR imaging. *Radiology* 1992; 185(2): 521–527.
  21. Dina TS, Feaster SH, Laws ER jr, Davis DO. MR of the pituitary gland postsurgery: Serial MR studies following transsfenoidal resection. *AJNR Am J Neuroradiol* 1993; 14(3): 763–769.
  22. Rodríguez O, Mateos B, de la Pedraja R, Villoria R, Hernando JI, Pastor A et al. Postoperative follow-up of pituitary adenomas after transsfenoidal resection: MRI and clinical correlation. *Neuroradiology* 1996; 38(8): 747–754.
  23. Bradley KM, Adams CB, Potter CP, Wheeler DW, Anslow PJ, Burke CW. An audit of selected patients with non-functioning pituitary adenoma treated by transsfenoidal surgery without irradiation. *Clin Endocrinol (Oxf)* 1994; 41(5): 655–659.
  24. Ciric I, Mikhael M, Stafford T, Lawson L, Garces R. Transsfenoidal microsurgery of pituitary macroadenomas with long-term follow-up results. *J Neurosurg* 1983; 59(3): 395–401.
  25. Comtois R, Beauregard H, Somma M, Serri O, Aris-Jilwan N, Hardy J. The clinical and endocrine outcome of trans-sphenoidal microsurgery of non-secreting pituitary adenomas. *Cancer* 1991; 68(4): 860–866.
  26. Ebersold MJ, Quast LM, Laws ER jr, Scheithauer B, Randall RV. Long-term results in transsfenoidal removal of nonfunctioning pituitary adenomas. *J Neurosurg* 1986; 64(5): 713–719.
  27. Lillehei KO, Kirschman DL, Kleinschmidt-DeMasters BK, Ridgway EC. Reassessment of the role of radiation therapy in the treatment of endocrine-inactive pituitary macroadenomas. *Neurosurgery* 1998; 43(3): 432–439.
  28. Laws ER jr, Piepgrass DG, Randal RW, Abboud CF. Neurosurgical management of acromegaly. Results in 82 patients treated between 1972 and 1977. *J Neurosurg* 1979; 50(4): 454–461.
  29. Molitch ME, Thorner MO, Wilson C. Management of prolactinomas. *J Clin Endocrinol Metab* 1997; 82(4): 996–1000.
  30. Randall RV, Scheithauer BW, Laws ER jr, Abboud CF, Ebersold MJ, Kao PC. Pituitary adenomas associated with hyperprolactinemia: a clinical and immunohistochemical study of 97 patients operated on transsfenoidally. *Mayo Clin Proc* 1985; 60(11): 753–762.
  31. Hsu DW, Hakim F, Biller BMK, de la Monte S, Zervas NT, Klibanski A et al. Significance of proliferating cell nuclear antigen index in predicting pituitary adenoma recurrence. *J Neurosurg* 1993; 78(5): 753–761.
  32. Thapar K, Kovacs K, Scheithauer BW, Stefaneanu L, Horvath E, Pernicone PJ et al. Proliferative activity and invasiveness among pituitary adenomas and carcinomas: An analysis using the MIB-1 antibody. *Neurosurgery* 1996; 38(1): 99–107.
  33. Scheithauer BW, Kovacs KT, Laws ER jr, Randall RV. Pathology of invasive pituitary tumors with special reference to functional classification. *J Neurosurg* 1986; 65(6): 733–744.
  34. Selman WR, Laws ER jr, Scheithauer BW, Carpenter SM. The occurrence of dural invasion in pituitary adenomas. *J Neurosurg* 1986; 64(3): 402–407.
  35. Wilson CB. A decade of pituitary microsurgery. *J Neurosurg* 1984; 61(5): 814–833.
  36. Mohr G, Hardy J, Comtois R, Beauregard H. Surgical management of giant pituitary adenomas. *Can J Neurol Sci* 1990; 17(1): 62–66.
  37. Knosp E, Steiner E, Kitz K, Matula CH. Pituitary adenomas with invasion of cavernous sinus space: a magnetic resonance imaging classification compared with surgical findings. *Neurosurgery* 1993; 33(4): 610–618.
  38. Kitz K, Knosp E, Koos WT, Korn A. Proliferation in pituitary adenomas: measurement by MAb Ki-67. *Acta Neurochir (Wien)* 1991; 53: 60–64.
  39. Jaffrain-Rea ML, Di Stefano D, Minniti G, Esposito V, Bultrini A, Ferreti E et al. A critical reappraisal of MIB 1 labelling index significance in a large series of pituitary tumours: secreting versus non-secreting adenomas. *Endocr Relat Cancer* 2002; 9(2): 103–113.
  40. Mastronardi L, Guiducci A, Spera C, Puzzilli F, Liberati F, Maira G. Ki-67 labelling index and invasiveness among anterior pituitary adenomas: analysis of 103 cases using MIB-1 monoclonal antibody. *J Clin Pathol* 1999; 52(2): 107–111.
  41. Zhao D, Tomono Y, Nose T. Expression of P27kip1 and Ki-67 in pituitary adenomas: an investigation of marker of adenoma invasiveness. *Acta Neurochir (Wien)* 1999; 141(2): 187–192.
  42. Carboni P jr, Detta A, Hitchcock ER, Postans R. Pituitary adenoma proliferative indices and risk of recurrence. *Br J Neurosurgery* 1992; 6(1): 33–40.
  43. Ekramullah SM, Saitoh Y, Arita N, Ohnishi T, Hayakawa T. The correlation of Ki-67 staining indices with tumour doubling times in regrowing non-functioning pituitary adenomas. *Acta Neurochir (Wien)* 1996; 138(12): 1449–1455.
  44. Losa M, Franzin A, Mangili F, Terreni MR, Barzaghi R, Veglia F et al. Proliferating index of nonfunctioning pituitary adenomas: correlations with clinical characteristics and long-term follow-up results. *Neurosurgery* 2000; 47(6): 1313–1319.
  45. Mizoue T, Kawamoto H, Arita K, Kurisu K, Tomiyama A, Uozumi T. MIB 1 immunopositivity is associated with rapid regrowth of pituitary adenomas. *Acta Neurochir (Wien)* 1997; 139(5): 426–432.
  46. Nagashima T, Murovic JA, Hoshino T, Wilson CB, DeArmond SJ. The proliferative potential of human pituitary tumors in situ. *J Neurosurg* 1986; 64(4): 588–593.
  47. Yonezawa K, Tamaki N, Kokunai T. Clinical features and growth fractions of pituitary adenomas. *Surg Neurol* 1997; 48(5): 494–500.
  48. Atkin SL, Green LV, Hipkin LJ, Landolt AM, Foy PM, Jeffreys RV et al. A comparison of proliferation indices in human pituitary adenomas using formalin-fixed tissue and in vitro cell culture. *J Neurosurg* 1997; 87(1): 85–88.
  49. Mastronardi L, Guiducci A, Puzzilli F, Maira G. Anterior pituitary adenomas in patient aged more than 65 years: analysis of growth fraction (using MIB 1 monoclonal antibody) and of clinical features in comparison to younger patients. *Clin Neurol Neurosurg* 2002; 104(1): 44–48.
  50. Schreiber S, Saeger W, Lüdecke DK. Proliferation markers in different types of clinically non-secreting pituitary adenomas. *Pituitary* 1999; 1(3–4): 213–220.
  51. Vidal S, Kovacs K, Horvath E, Rotondo F, Kuroki T, Lloyd RV et al. Topoisomerase II alpha expression in pituitary adenomas and carcinomas: relationship to tumor behavior. *Mod Pathol* 2002; 15(11): 1205–1212.
  52. Honegger J, Prettin C, Feuerhake F, Petrick M, Schulte-Mönting J, Reincke M. Expression of Ki-67 antigen in nonfunctioning pituitary adenomas: correlation with growth velocity and invasiveness. *J Neurosurg* 2003; 99(4): 674–679.
  53. Abe T, Sanno N, Osamura YR, Matsumoto K. Proliferative potential in pituitary adenomas: measurement by monoclonal antibody MIB-1. *Acta Neurochir (Wien)* 1997; 139(7): 613–618.
  54. Kawamoto H, Uozumi T, Kawamoto K, Arita K, Yano T, Hirohata T. Analysis of the growth rate and cavernous sinus invasion of pituitary adenomas. *Acta Neurochir (Wien)* 1995; 136(1–2): 37–43.
  55. Turner HE, Wass JAH. Are markers of proliferation valuable in the histological assessment of the pituitary tumours? *Pituitary* 1999; 1(3–4): 147–151.
  56. Cap J, Cerman J, Nemeček S, Marešková M, Hana V, Frysak Z. The influence of treatment with somatostatin analogues on morphology, proliferative and apoptotic activity in GH-secreting pituitary adenomas. *J Clin Neurosci* 2003; 10(4): 444–448.
  57. Wolfsberger S, Kitz K, Wunderer J, Czech T, Boecher-Schwarz HG, Hainfellner JA et al. Multiregional sampling reveals a homogenous distribution of Ki-67 proliferation rate in pituitary adenomas. *Acta Neurochir (Wien)* 2004; 146(12): 1323–1328.
  58. Lath R, Chacko G, Chandy MJ. Determination of Ki-67 labeling index in pituitary adenomas using MIB-1 monoclonal antibody. *Neurol India* 2001; 49(2): 144–147.
  59. Knosp E, Kitz K, Perneczky A. Proliferation activity in pituitary adenomas: measurement by monoclonal antibody Ki-67. *Neurosurgery* 1989; 25(6): 927–930.
  60. Vladyka V, Liščák R, Šimonová G, Chytko T, Novotný J jr, Vymazal J et al. Radiochirurgické léčení adenomů hypofýzy gama nožem: výsledky u souboru 163 nemocných získané v intervalu 5 let. *Čas Lék česk* 2000; 139(24): 757–766.