

Subakutně probíhající reverzibilní hypertenzní leukoencefalopatie – kazuistika

Subacute Hypertensive Reversible Leukoencephalopathy – a Case Report

Souhrn

Hypertenzní encefalopatie vzniklá na podkladě esenciální či sekundární arteriální hypertenze je onemocněním charakterizované náhlým rozvojem příznaků svědčících pro difuzní encefalopatii (bolesti hlavy, nauzea, vomitus, poruchy vizu, zmatenost či epileptické záchvaty) spojených s vzestupem hodnot krevního tlaku (TK, hypertenzní krize). Zobrazovací metody, zejména magnetická rezonance (MR), prokazují leukoencefalopatii. Klinické symptomy i zobrazovací nálezy jsou reverzibilní po normalizaci hodnot TK. Presentujeme případ 37letého muže, u kterého se rok rozvíjely nespecifické příznaky encefalopatie (cefalea, poruchy vizu, změny chování, ataktická chůze). Počítačová tomografie (CT) i MR mozku prokázaly difuzní postižení bílé hmoty mozku, mozečku i mozkového kmene. Byla vyloučena zánětlivá, demyelinizační, ischemická, onkologická, metabolická a toxická etiologie leukoencefalopatie. Navzdory absenci anamnestických údajů o arteriální hypertenzi a normotenzním hodnotám při přijetí došlo k rozvoji hypertenzní krize a progresi klinické symptomatiky do obrazu deliria. Kompenzací hodnot krevního tlaku došlo k praktické regresí klinické symptomatiky a výraznému zmírnění radiologických známek encefalopatie, což potvrdilo hypertenzní etiologii leukoencefalopatie. Následně byla potvrzena přítomnost chronické idiopatické arteriální hypertenze a vyloučeny byly sekundární příčiny hypertenze, včetně feochromocytomu. Na hypertenzní encefalopatii je nutné pomýšlet i při protrahovaném a fluktuujícím průběhu příznaků encefalopatie a aktuálně zjištěné normotenzí.

Abstract

Hypertensive encephalopathy induced by essential or secondary arterial hypertension is characterised by a sudden onset of symptoms pointing to diffuse encephalopathy (headache, nausea, vomiting, vision problems, confusion or epileptic seizures) linked with an increase in blood pressure (BP, hypertensive crisis). In such case, the imaging methods applied, especially magnetic resonance (MR), show leukoencephalopathy. Both clinical symptoms and MR imaging findings are reversible after the blood pressure values have been normalised. We report a case of a 37-year old man who developed non-specific symptoms of encephalopathy over the period of one year (cephalea, vision disorders, behaviour changes, atactic walk). CT and MRI of the patient's brain showed diffuse affection of the white matter of the brain, cerebellum and of the cerebral trunk. Inflammatory, demyelinating, ischaemic, oncologic, metabolic and toxic aetiologies of leukoencephalopathy were excluded. In spite of absence of anamnestic data on arterial hypertension, and of normotensive values at admission, a hypertension crisis developed and clinical symptoms progressed into a picture of delirium. Blood pressure compensation resulted in the regression of clinical symptoms and a significant attenuation of radiologic signs of encephalopathy, which was a confirmation of hypertensive etiology of leukoencephalopathy. Subsequently, the presence of chronic idiopathic arterial hypertension was confirmed, and secondary causes of hypertension including pheochromocytoma were excluded. Hypertensive encephalopathy should be considered also in the case of protracted and fluctuating symptoms of encephalopathy and normal results for current blood pressure measurements.

A. Haluzová¹, R. Jura¹,
J. Bednařík¹, S. Skutilová¹,
T. Andrašínová¹,
M. Keřkovský², A. Křivanová³

¹ Neurologická klinika LF MU
a FN Brno

² Radiologická klinika LF MU
a FN Brno

³ Interní kardiologická klinika
LF MU a FN Brno



MUDr. Adéla Haluzová
Neurologická klinika
LF MU a FN Brno
Jihlavská 20
602 00 Brno
e-mail: adela.haluzova@email.cz

Přijato k recenzi: 30. 4. 2008

Přijato do tisku: 8. 9. 2008

Klíčová slova

hypertenzní encefalopatie –
leukoencefalopatie

Key words

hypertensive encephalopathy –
leukoencephalopathy

Úvod

Průkaz difuzního poškození bílé hmoty mozkových hemisfér, mozečku a mozkového kmene pomocí zobrazovacích metod, zejména magnetické rezonance (MR) – difuzní leukoencefalopatie – představuje často svízelný diferenciálně diagnostický problém. Etiologické spektrum leukoencefalopatie je poměrně široké a zahrnuje příčiny zánětlivé, infekční, vaskulární, metabolické, poststradiální, toxické, genetické a onkologické povahy [1]. Jednou z možných příčin akutní leukoencefalopatie může být i těžká arteriální hypertenze primární či sekundární etiologie, která vede k tzv. hypertenzní encefalopatii (HE). Ta v typické formě vzniká náhle, je spojena s výraznou dekompenzací arteriální hypertenze a je charakterizována souborem klinických příznaků, jako jsou bolesti hlavy, nauzea, vomitus, poruchy vizu až korová slepota, psychiatrické symptomy, kognitivní poruchy, epileptické záchvaty, poruchy vědomí [2]. Klinický obraz HE je však značně variabilní. Zejména u případů nově vzniklé arteriální hypertenze se mohou příznaky HE rozvinout i při hodnotách krevního tlaku (TK), které nejsou považovány za „maligní“. Definitivní průkaz hypertenzní etiologie přinese obvykle až reverzibilita klinické symptomatiky i leukoencefalopatie v MR obraze [1]. Pozorovali jsme případ reverzibilní leukoencefalopatie, u které vzhledem k pozvolnému rozvoji příznaků encefalopatie a normálními hodnotám TK během prvních dvou dnů hospitalizace nebyla HE původně v rámci diferenciálně diagnostické rozvahy zvažována.

Kazuistika

37letý muž přichází na vyšetření k praktickému lékaři pro jeden rok trvající intermitentní cefaleu, poruchy vizu charakteru neostřejšího vidění, ataktickou chůzi, zpomalení psychomotorického tempa a poruchy chování pozorované rodinou, výrazný váhový úbytek, parestezie horních končetin a obličeje. Dosud zdravý, nekuřák, abstinent. Ambulantně byla provedena počítačová tomografie (CT) mozku s nálezem splývajících hypodenzit bílé

hmoty v obou mozkových hemisférách. Dále bylo provedeno vyšetření očního pozadí, kde byl zjištěn edém papil s prominencí nepřesahující jednu dioptrii. Vzhledem k těmto nálezům byl pacient přijat k dalším vyšetřením na Neurologickou kliniku FN Brno.

Při přijetí na kliniku byl pacient při vědomí, spolupracující, afebrilní, normotenzní, v objektivním neurologickém nálezu dominovala pyramidová symptomatika-hyperreflexie a pozitivní spastické pyramidové jevy v kvadrudistribuci.

Třetí den hospitalizace došlo k náhlému vzestupu krevního tlaku na hodnoty pohybující se nad 200/100 mmHg a současně ke zhoršení stavu pacienta s intermitentně vyjádřenými projevy hyperaktivního deliria. Stav byl hodnocen jako urgentní hypertenzní krize, pacient byl přeložen na semiintenzivní lůžko k pravidelnému monitorování krevního tlaku a kontinuální intravenózní antihypertenzní terapii. Vzhledem k neobjasněné etiologii byl pacient léčen antiedémovou léčbou manitolem, furosemidem a metylprednizolonem v dávce třikrát 1 000 mg.

MR mozku provedená po vzestupu krevního tlaku prokázala obraz difuzní leukoencefalopatie postihující bílou hmotu mozku, mozečku i mozkového kmene (obr. 1–4).

Duplexní ultrazvukové vyšetření magistralních mozkových tepen prokázalo graciální pravou vertebrální tepnu s redu-

kovaným průtokem, bez nálezu aterosklerotických plátů extrakraniálně. Transkranální barevná sonografie (TCCS) prokázala normální nález na detekovaných bazálních cerebrálních tepnách Willisova okruhu, indexy rezistence byly v normě. Hodnota na a. cerebri media vlevo byla 0,52 a vpravo 0,58 [3].

Na očním pozadí byl nález oboustranného zneostření obou papil, nepotvrzena prominence popsaná ambulantně, hodnoceno jako projev neuroretinopatie. V mozkomíšním moku byl zjištěn normální počet buněčných elementů, bez nálezu nádorových buněk, normální hladina bílkoviny, kultivace neprokázala in-



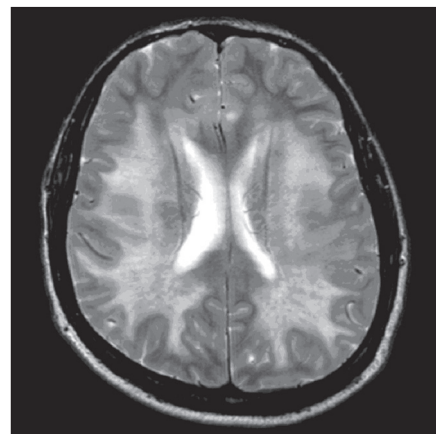

Obr. 1. MR mozku: T2 vážený obraz transverzálně (tři dny po vzestupu TK): abnormální difuzní zvýšení signálu bílé hmoty mozku, mozečku i mozkového kmene, patologické ložisko též oboustranně v oblasti talamu.



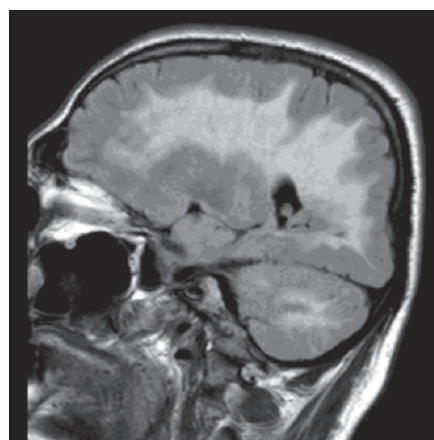

Obr. 2. MR mozku: FLAIR sagitálně (tři dny po vzestupu TK): plošné patologicky zvýšený signál bílé hmoty zachycené mozkové i mozečkové hemisféry.



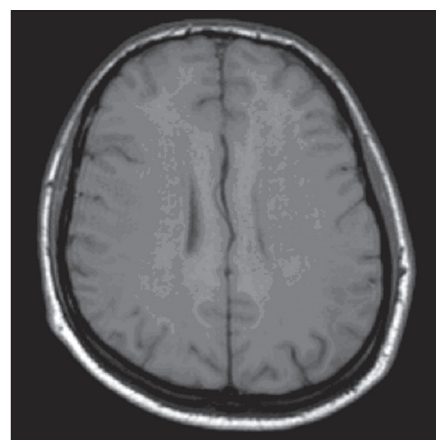

Obr. 3. MR mozku: T1 vážený obraz transverzálně (tři dny po vzestupu TK): ne příliš výrazný nález plošného snížení signálu bílé hmoty hemisfér.

fekční agens, oligoklonální pásy a para-neoplastické protilátky byly negativní.

Sérologickým vyšetřením byly vyloučeny borelióza, syfilis, HIV, klíšťová encefalitida, onemocnění způsobená virem Herpes simplex a parotitida. Byla zjištěna lehce zvýšená hladina TSH (4,79), hladina FT4 byla v normě.

Elektromyografie a kondukční studie neprokázaly známky periferní neuropatie či myopatie.

Skríníng na leukodystrofie a autoprotilátky k vyloučení systémových vaskulitid byl negativní.

Vzhledem k uvedeným nálezům a k objevení hypertenzní krize spojené se zvýrazněním klinických známek encefalopatie byla vyslovena pracovní diagnóza hypertenzní encefalopatie, o níž se původně neuvažovalo vzhledem k déletrvajícím průběhu a absenci historie hypertenze i normálními hodnotám TK při přijetí.

Krevní tlak byl postupně kompenzován kombinací pěti perorálních antihypertenziv. Během několika dnů po úpravě hodnot krevního tlaku ustoupily příznaky deliria, do jednoho měsíce pak i ostatní subjektivní i objektivní neurologické příznaky, jako poruchy vizu, cefalea, ataktická chůze, parestezie horních končetin a obličeje. V objektivním nálezu přetrvávala pouze lehká hyperreflexie v kvadrudistribuci. Následná vyšetření potvrdila postižení dalších orgánů svědčících pro pravděpodobnou déletrvajícím a neléčenou arteriální hypertenzi. Transtorakální echokardiografie prokázala významný stupeň hypertrofie stěn levé srdeční komory koncentrického typu. Na retinálních arteriích byly přítomny výrazné hypertonické změny. Byly přítomny i laboratorní známky nefropatie: mikroalbuminurie a retence dusíkatých látek.

Diagnóza hypertenzní encefalopatie byla definitivně podpořena postupným zlepšením klinického nálezu po kompenzaci hodnot krevního tlaku spolu s regresí nálezu na kontrolní magnetické rezonanci mozku provedené s odstupem jednoho měsíce (obr. 5–7) a další regresí nálezu s odstupem čtyř měsíců (obr. 8–11), jenž prokázal ústup difuz-



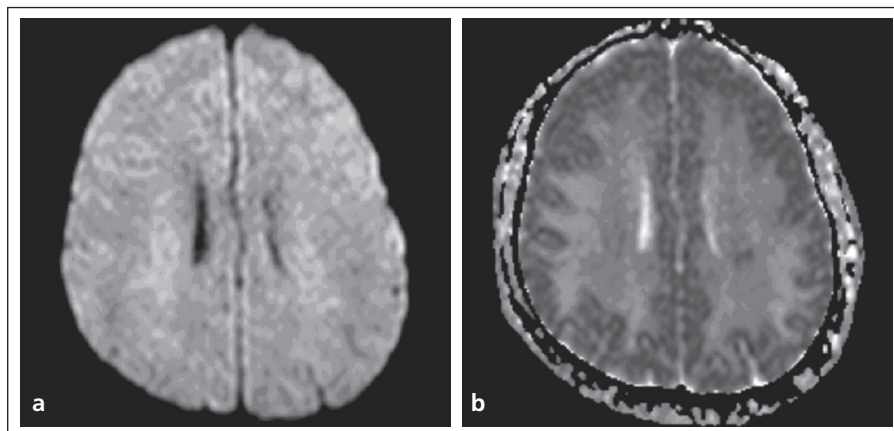

Obr. 4. MR mozku: difuzně vážený obraz (tři dny po vzestupu TK): obr. 4a bez hrubších abnormalit, pouze diskrétní zvýšení signálu oboustranně okcipitálně, které lze vysvětlit „T2 shine through“ efektem, neznamená restrikci difuze. Tuto skutečnost potvrzuje ADC mapa (obr. 4b), kde jsou patrné plošné hyperintenzity představující facilitaci difuze při vazogenním edému. Absence restrikce difuze (cytotoxického edému) je u diagnózy hypertenzní encefalopatie dobrou prognostickou známkou ve smyslu možné reverzibility nálezu.



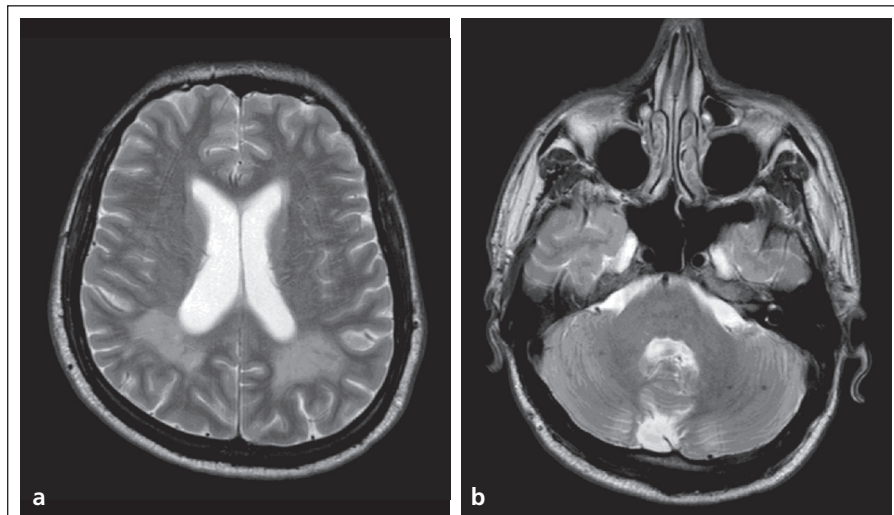

Obr. 5a, b. MR mozku: T2 vážený obraz transversálně (v odstupu jednoho měsíce): podstatná regrese nálezu T2 hyperintenzity přetrvávající výrazněji pouze supratentoriálně okcipitálně (obr. 5a). V obou mozečkových hemisférách jsou nyní výrazněji patrné tečkovité hypointenzity odpovídající hemosiderinovým depositům drobných hemoragií (obr. 5b).

ního zvýšení signálu bílé hmoty mozku infra- i supratentoriálně.

Pátrání po etiologii arteriální hypertenze neprokázalo renální původ arteriální hypertenze (normální dopplerovský nález na renálních tepnách). Pátrali jsme i po přítomnosti feochromocytomu. Byla sice zjištěna lehce vyšší hladina chromograninu A a symetricky zvýšená kumulace v obou nadledvinkách při celotělové scintigrafii pomocí MIBG (123I

metaiodinebenzyl guanidinu), avšak při dalších vyšetřeních nebyla zaznamenána nadprodukce katecholaminů či jejich metabolitů (epinefrinu a norepinefrinu) v plazmě nebo v moči/24 hod; další strukturální vyšetření (UZ břicha, CT nadledvin) byla taktéž negativní. Nebyl potvrzen primární hyperaldosteronizmus ani hyperkortizolizmus.

Výsledkem multioborové spolupráce bylo stanovení diagnózy hypertenzní en-



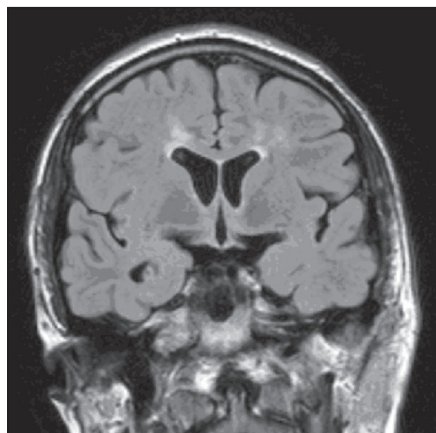

Obr. 6. MR mozku: FLAIR koronárně (v odstupu jednoho měsíce): pouze drobné reziduální hyperintenzity kolem obou postranních komor ve frontální oblasti.



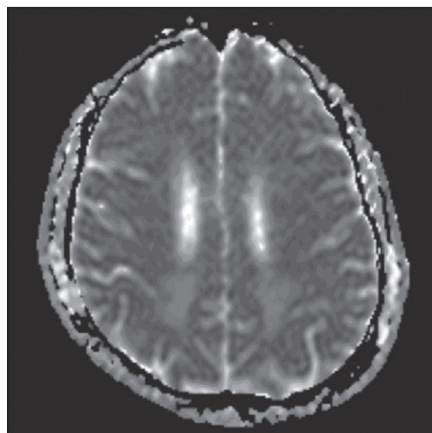

Obr. 7. MR mozku: difuzně vážený obraz – ADC mapa (v odstupu jednoho měsíce): regrese hyperintenzity vazogenního edému, který přetrvává zčásti oboustranně okcipitálně.



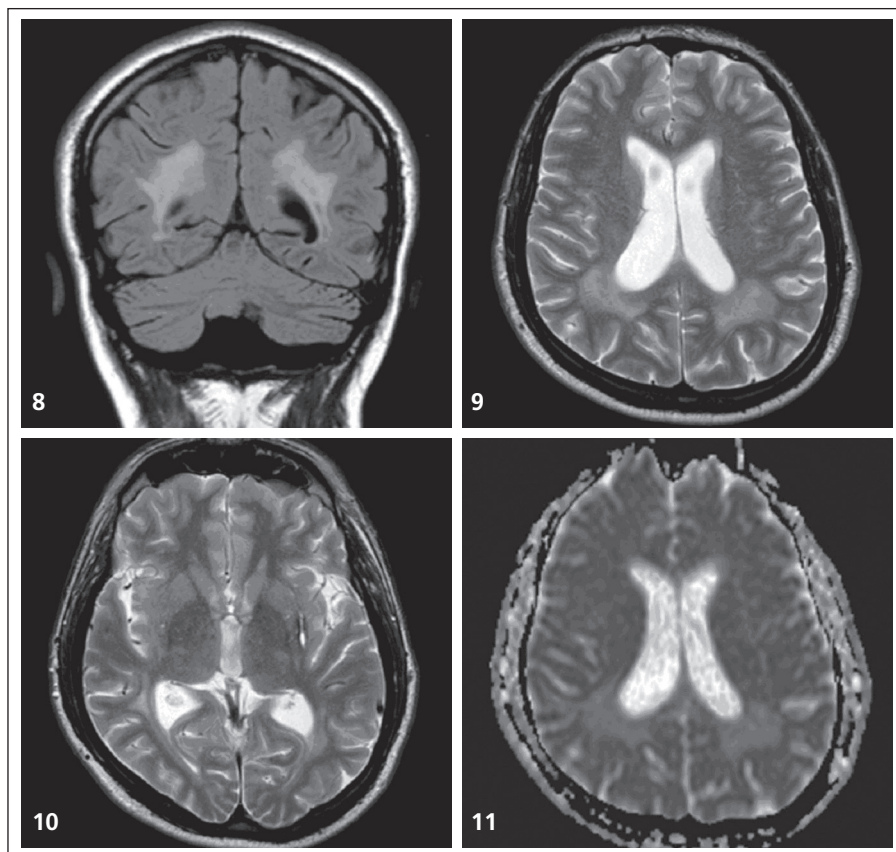

Obr. 8–11. MR mozku (s odstupem čtyř měsíců): Přetrvává plošná hyperintenzita ve FLAIR (obr. 8) a T2 obraze (obr. 9–10) okcipitálně, v porovnání s předchozím vyšetřením s další lehkou regresí. Na ADC mapách (obr. 11) v okcipitální oblasti nadále známky facilitace difuze v rámci přetrvávajícího vazogenního edému.

cefalopatie vzniklé na podkladě těžké primární arteriální hypertenze dle WHO stupně III s orgánovým postižením u mladého pacienta.

Diskuze

Leukoencefalopatie představují poměrně heterogenní skupinu encefalopatií definovanou převážně nálezem na zobra-

zovacích metodách. Na CT detekujeme hypodenzní oblasti, na MR hypointenzní signál na T1 vážených obrazech, hyperintenzní změny signálu v T2 vážení a FLAIR sekvencích v oblasti bílé hmoty mozku [4]. Nálezy zobrazovacích metod stejně jako klinická symptomatika jsou nespecifické a obvykle neumožňují, až na výjimky, bližší určení etiologické diagnózy leukoencefalopatie. Podle příčiny můžeme leukoencefalopatie rozdělit na zánětlivé, infekční a parainfekční, vaskulárně-ischemické, metabolické, toxické, endokrinní, postiradiační, paraneoplastické a další [1]. Určitým vodítkem je rychlost rozvoje klinické symptomatiky. Mezi možné příčiny zejména akutně se rozvíjející leukoencefalopatie patří hypertenzní encefalopatie spojená s akutní elevací hodnot krevního tlaku. Jde o relativně vzácnou komplikaci arteriální hypertenze postihující < 1 % populace hypertoniků [5]. Klinický obraz se rozvíjí akutně, v průběhu hodin až dnů. Příznaky jsou nespecifické a svědčí spíše pro difuzní postižení charakteru encefalopatie: bolesti hlavy, nauzea, zvracení, zrakové poruchy (až charakteru korové slepoty či Antonova syndromu), psychické změny, apatie, dezorientace, epileptické záchvaty, kvantitativní poruchy vědomí [2]. Rozvoj HE je klasicky spojen s vze-
stupem hodnot krevního tlaku. Pro vze-
stup TK nad hodnoty 180/120 mmHg se používá termín hypertenzní krize a dělí se na urgentní (dříve akcelerovaná hypertenze) bez změny funkce některého z orgánů, a emergentní provázené dysfunkcí některého z orgánů (včetně mozku) [6]. Pro charakteristické změny na očním pozadí se používá termín hypertenzní neuroretinopatie a pro vze-
stup tlaku spojený s neuroretinopatií termín maligní hypertenze [6].

Současný názor na patogenezi HE se opírá o selhání autoregulačního mechanismu mozkového průtoku s dilatací arterioli, porušením hematoencefalické bariéry, otevřením těsných endoteliálních spojení, mozkovou hyperperfuze a následným vazogenním edémem mozku. Tato představa nahradila dřívější hypotézu vysvětlující rozvoj HE vazospazmy, i když jsou popsány případy encefalopa-

tí s obdobným obrazem jako u HE s angiografickým průkazem difuzních vazospazmů [7].

V roce 1996 popsali Hinchey et al variantu HE s predilekčním postižením bílé hmoty v zadní části hemisféry okcipito-parieto-temporálně – Posterior Reversible Encephalopathy Syndrome (PRES) [8]. Následně byla publikována řada souborů pacientů s tímto obrazem [4,9]. Byly popsány i případy s izolovaným postižením mozkového kmene [10] vedoucí až k obstrukčnímu hydrocefalu [11], a dokonce i postižení míchy [12]. Převažující postižení v oblasti zadní cirkulace dokládá i práce Weingartena et al, jejichž série 36 nemocných zaznamenala ve 42 % (15/36) kmenovou lézi a ve 30 % (11/36) mozečkovou lézi [13]. Možným vysvětlením je fakt, že tepny přední mozkové cirkulace jsou bohatě inervovány sympatickými nervy, které stimulují vazokonstrikci a poskytují nemocným s akutní arteriální hypertenzí protekci před hyperperfuzí. Vertebrobasilární arterie mají relativně méně sympatické inervace, což činí zadní mozkovou cirkulaci náchylnější k vazogennímu edému [14].

PRES byl však popsán i u řady případů bez vzestupu TK, zejména po podání některých léků: cyklosporinu, tacrolimu, interferonu alfa, fludarabinu, cisplatinu, gemcitabinu, erythropoetinu, ifosfamidu, a dále u některých stavů: akutní intermitentní porfyrie, HIV, trombotické trombocytopenické purpury, hepatorenálního syndromu, sepse, po krevní transfuzi [15]. Předpokládá se podíl poruchy hematoencefalické bariéry v důsledku toxického postižení endotelu.

V případě našeho nemocného jsme na hypertenzní příčinu encefalopatie zpočátku nemysleli, jelikož se jednalo o mladého muže, který dosud netrpěl arteriální hypertenzí a navíc příznaky encefalopatie byly přítomny již celý rok. Ani při přijetí či v několika prvních dnech hospitalizace nebyly hodnoty krevního tlaku zvýšené. Až v dalším průběhu došlo k dekompenzaci krevního tlaku s přechodnou nutností podávat vysoké dávky antihypertenziv, včetně infuzní aplikace.

Proto jsme v úvodu nejprve postupně provedenými pomocnými vyšetřeními vyloučili zánětlivé postižení (akutní diseminovaná encefalomyelitida či rhombencefalitida), tumorózní proces, systémové onemocnění včetně vaskulitidy, demyelinizaci, trombózu venózních splavů, adrenoleukodystrofie. Vzhledem k rozvoji dekompenzace krevního tlaku, následně zjištěným známám pravděpodobné neléčené arteriální hypertenze (hypertrofii levé srdeční komory, hypertonickým změnám na očním pozadí, počínající nefropatie) a velmi dobré klinické odezvě na podávání antihypertenzní medikace spolu s regresí známek encefalopatie v MR obraze byla stanovena diagnóza pravděpodobné HE.

Ačkoliv elevace TK nad normu je u HE obvyklá a často splňuje kritéria hypertenzní krize, mohou se HE či PRES rozvinout zejména u nemocného s čerstvě vzniklou arteriální hypertenzí i při hodnotách TK, které nejsou obvykle považovány za maligní. U našeho nemocného však šlo o neobvyklý průběh onemocnění, kdy se klinické známky leukoencefalopatie zjištěné na MR rozvíjely subakutně až chronicky (dle anamnézy minimálně jeden rok) a nebyly zaznamenány zvýšené hodnoty TK jak během tohoto období, tak první dva dny hospitalizace. Lze spekulovat o tom, zda k vzestupu TK spojenému s rozvojem encefalopatie nedocházelo epizodicky a tyto epizody unikly pozornosti. Z tohoto důvodu by se nabízela zejména možnost feochromocytomu charakteristická paroxysmy arteriální hypertenze s normotenzí mezi paroxysmy [15]. U našeho nemocného byla zaznamenána lehce vyšší hladina chromograninu A a symetricky zvýšená kumulace v obou nadledvinkách při celotělové scintigrafii pomocí MIBG. Při dalších vyšetřeních však nebyla zaznamenána nadprodukce katecholaminů či jejich metabolitů (epinefrinu a norepinefrinu) v plasmě nebo v moči/24 hod a další strukturální vyšetření (UZ břicha, CT nadledvin) byla také negativní. V případě popsané scintigrafie šlo zřejmě o chybnou interpretaci vyšetření a pravděpodobná falešná pozitivita chromograninu A v séru byla

pravděpodobně způsobena léčbou kortikosteroidy, které nemocný zpočátku dostával v rámci antiedémové terapie.

Alternativně jsme zvažovali PRES vyskytující se příležitostně i u normotoniků (opakovaný MR nález ukazuje predilekci postižení okcipitálně a v oblasti kmene a mozečku). Nebyla však zjištěna aplikace potenciální toxické medikace, ani přítomnost stavů popisovaných v souvislosti s PRES [4].

Vzhledem k prevalenci postižení v zadních (okcipito-parieto-temporálních) oblastech hemisfér, mozkového kmene a mozečku u PRES je třeba v některých případech odlišit ischemii ve vertebrobasilárním povodí včetně aa. cerebri posteriores, kde mohou pomoci novější MR modality: difuzí vážené obrazy (Diffusion Weighted Image – DWI) a ADC (Apparent Diffusion Coefficient) mapy: na rozdíl od hyperintenzit v DWI a hypointenzit v ADC se u HE nachází izo- či hypointenzity v DWI a hyperintenzity v ADC mapách [16]. Tato diferenciací je zásadní i vzhledem k léčbě HE/PRES, kterou je razantní normalizace krevního tlaku, přičemž u ischemie by tento postup mohl vést k prohloubení klinického deficitu.

Závěr

Na HE je nutno pomyšlet nejen u všech nemocných s akutně vzniklou nespecifickou encefalopatickou symptomatikou, nálezem leukoencefalopatie na MR a současně zjištěnou hypertenzní krizí, ale i u jedinců s aktuální normotenzí a protrahovaným a fluktuujícím průběhem klinické symptomatiky a MR známek leukoencefalopatie, dle literatury pak i u nemocných s lokalizovaným postižením bílé hmoty v oblasti zadní mozkové cirkulace.

Literatura

1. Lisá I, Lisý Ľ. Akútne leukoencefalopatie – diferenciálna diagnostika. *Neurol pro praxi* 2007; 8(2): 90–94.
2. Herzig R. Neurologické komplikace arteriální hypertenze. *Interní Med* 2003; 5: 11–15.
3. Václavík D, Školoudík D. Diagnostika postižení drobných mozkových tepen po-

mocí barevné transkraniální sonografie hodnocením rezistenčního indexu. *Cesk Slov Neurol N* 2004; 67/100(2): 99–103.

4. Mizra A. Posterior reversible encephalopathy syndrome: a variant of hypertensive encephalopathy. *J Clin Neurosci* 2006; 13: 590–595.

5. Williams GH. Hypertensive vascular disease. In: Braunwald E, Fauci AS, Kasper DL, Hauser SL, Longo DL, Jameson JL (eds). *Harrison's Principles of Internal Medicine*. New York: McGraw-Hill 2001: 1428–1429.

6. Ambler Z, Bauer J. Cévní onemocnění mozku. In: Bednařík J, Ambler Z, Růžička E (eds). *Klinická neurologie – část speciální*. Praha: Triton 2008. In press.

7. Ducros A, Boukobza M, Porcher R, Sarov M, Valade D, Bousser MG. The clinical and radiological spectrum of reversible cerebral vasoconstriction syndrome.

A prospective series of 67 patients. *Brain* 2007; 130(12): 3091–3101.

8. Hinchey J, Chaves C, Appignani B, Breen J, Pao L, Wang A et al. A reversible posterior leukoencephalopathy syndrome. *N Engl J Med* 1996; 334(8): 494–500.

9. Garg RK. Posterior leukoencephalopathy syndrome. *Postgrad Med J* 2001; 77(903): 24–28.

10. Thambisetty M, Bioussé V, Newman NJ. Hypertensive brainstem encephalopathy: clinical and radiographic features. *J Neurol Sci* 2003; 208(1–2): 93–99.

11. Lee SY, Dinesh SK, Thomas J. Hypertension-induced reversible posterior leukoencephalopathy syndrome causing obstructive hydrocephalus. *J Clin Neurosci* 2008; 15(4): 457–459.

12. Milia A, Moller J, Pilia G, Mascia MG, Marchi P, Mura M et al. Spinal cord invol-

vement during hypertensive encephalopathy: clinical and radiological findings. *J Neurol* 2008; 255(1): 142–143.

13. Weingarten K, Barbut D, Filippi C, Zimmerman RD. Acute hypertensive encephalopathy: findings on spin-echo and gradient-echo MR imaging. *AJR Am J Roentgenol* 1994; 162(3): 665–670.

14. Donnan GA. Posterior leukoencephalopathy syndrome. *Lancet* 1996; 347(9007): 988.

15. Manger WM. An overview of pheochromocytoma: history, current concepts, vagaries, and diagnostic challenges. *Ann NY Acad Sci* 2006; 1073: 1–20.

16. Ay H, Buonanno FS, Schaefer PW, Le DA, Wang B, Gonzalez RG et al. Posterior leukoencephalopathy without severe hypertension: utility of diffusion-weighted MRI. *Neurology* 1998; 51(5): 1369–1376.

1. informace

XXIV. ČESKÉ A SLOVENSKÉ DNY MLADÝCH NEUROLOGŮ XI. OBNOVENÉ MORAVSKO-SLOVENSKÉ DNY

Kdy: 14.–16. května 2009

Kde: Hradec nad Moravicí, hotel Belária

Témata:

1. Roztroušená skleróza mozkomíšní a jiná autoimunitní onemocnění (MG, AIDP, CIDP, paraneoplastické syndromy, myozitidy, vaskulitidy)

2. Likvorologie

3. Neurotraumatologie

4. Bolesti hlavy

5. Varia

Výukový kurz: likvorologie

Sekce sester: témata shodná

Veškeré informace týkající se sjezdu včetně přihlášky budou k dispozici na:

www.smn.cz nebo www.fnkv.cz

od 1. prosince 2008

POŘÁDAJÍ: ČESKÁ NEUROLOGICKÁ SPOLEČNOST, SLOVENSKÁ NEUROLOGICKÁ SPOLEČNOST, NEUROLOGICKÁ KLINIKA 3. LF UK V PRAZE A FNKV VE SPOLUPRÁCE S NEUROLOGICKOU KLINIKOU UP V OLOMOUCI A ČLK

MUDr. David Doležil, Ph.D., *předseda organizačního výboru, přednosta Neurologická kliniky 3. LF UK a FNKV*