

Úskalí diagnostiky a léčby flekčně-distrakčních poranění hrudní a bederní páteře: prospektivní studie

The Pitfalls of Diagnosis and Treatment of Flexion Distraction Injuries of the Thoracic and Lumbar Spine: a Prospective Study

Souhrn

Posouzení míry nestability poraněné hrudní a bederní páteře je základní podmínkou pro stanovení správného léčebného postupu. Proto je kladen značný důraz na přesné zobrazení rozsahu a lokalizace poškození kostních a vazivových struktur. Zvláště v případech flekčně-distrakčních forem poranění je diagnostika běžným skiagrafičným vyšetřením a počítačovou tomografií obtížná. Doplnění magnetické rezonance umožní spolehlivě odhalit ztrátu kontinuity zadního vazivového komplexu. Autoři vyhodnotili prospektivně 117 pacientů, 14 z nich (12 %) mělo flekčně-distrakční typ poranění a současně prokázali vysokou spolehlivost vyšetření magnetickou rezonancí (100 %) ve srovnání se skiagrafičným vyšetřením a počítačovou tomografií (71,4 %) v průkazu poranění zadního vazivového komplexu. Korrectní diagnóza je výsledkem komplexního vyhodnocení všech uvedených zobrazovacích metod a je podkladem pro volbu správného léčebného postupu. Případně operační řešení je pak selektivní podle lokalizace a charakteru poranění páteře. Chirurgické ošetření flekčně-distrakčních poranění ve sledovaném souboru bylo vždy dostatečně efektivní.

Abstract

The assessment of the degree of instability of an injured thoracic and lumbar spine is the basic prerequisite for choosing the adequate treatment procedure. That is the reason why so much emphasis is laid on precise imaging of the extent and location of damage caused to bone and ligament structures. Flexion distraction forms of injury render diagnosing based on normal skiagraphy and computer tomography rather difficult. An additional magnetic resonance imaging examination is a reliable method to detect loss of continuity of the posterior ligament complex. The authors evaluated 117 patients on a prospective basis of whom 14 (i.e. 12 %) had suffered a flexion distraction type of injury and had a high reliability record for magnetic resonance imaging examinations (100 %) in terms of evidence of posterior ligament complex injury, as compared with skiagraphy and computer tomography (71.4 %). Correct diagnosis is a result of a comprehensive assessment of all the above mentioned imaging methods and is the basis for the choice of adequate treatment. The choice of options for eventual surgery depends on the location and nature of spine injury. All surgeries for flexion distraction injuries in the studied group were sufficiently effective.

L. Hrabálek¹, J. Bučil²,
M. Vaverka¹, M. Houdek¹,
D. Krahulík¹, O. Kalita¹

¹ Neurochirurgická klinika,
LF UP a FN Olomouc

² Radiologická klinika, LF UP
a FN Olomouc



MUDr. Lumír Hrabálek, Ph.D.
Neurochirurgická klinika
LF UP a FN Olomouc
I.P. Pavlova 6, 775 20 Olomouc
e-mail: lumir.hrabalek@seznam.cz

Přijato k recenzi: 12. 8. 2007

Přijato do tisku: 8. 1. 2008

Klíčová slova

poranění – hrudní a bederní páteř –
flekčně-distrakční mechanismus –
páteřní nestabilita – magnetická
rezonance

Key words

injury – thoracic and lumbar spine –
flexion distraction mechanism – spinal
instability – magnetic resonance

Úvod

Stabilita páteře je podmíněna integritou jak kostních, tak chrupavčitých a vazivových struktur, a poranění jednoho nebo více těchto elementů může způsobit páteřní nestabilitu. Přesné stanovení míry nestability je základním požadavkem pro volbu optimálního způsobu léčby, s cílem vyhnout se progresivní deformitě, progresivnímu neurologickému deficitu a chronické bolesti. Skiografie nebo počítačová tomografie (CT) zobrazí spolehlivě poranění kostních struktur páteře, ale poranění vazivových struktur může předpovědět jen na základě nepřímých známek. Zobrazení magnetickou rezonancí (MRI) naopak ukáže přímo poškození vazivového aparátu páteře a meziobratlové ploténky.

Mezi vazivové struktury ovlivňující stabilitu páteře řadíme ligamentum supraspinale (LSS), ligamentum interspinale (LIS), ligamentum flavum (LF), ligamentum longitudinale posterius (LLP), ligamentum longitudinale anterius (LLA), kloubní pouzdra z articulationes intervertebrales a meziobratlovou ploténku (zejména anulus fibrosus). Kloubní pouzdra, LSS, LIS a LF společně tvoří tzv. zadní vazivový komplex (ZVK). K jeho poškození dochází flekčně-distrakčním mechanismem a výsledkem je ztráta tahové rezistence poraněného segmentu ve flexi.

Cílem této práce bylo prokázat význam vyšetření ZVK pomocí MRI a odhalit nebo vyloučit tak spolehlivě flekčně-distrakční poranění hrudní a bederní páteře a na základě toho zvolit adekvátní léčebný postup.

Materiál a metodika

Tato prospektivní studie byla zahájena 1. 1. 2005 a zařadili jsme do ní všechny pacienty s poraněním hrudní a bederní páteře, kteří byli hospitalizováni a léčeni na Neurochirurgické klinice FN a LF UP v Olomouci do 30. 6. 2006. Vyloučili jsme pacienty s osteoporotickými nebo jinými patologickými zlomeninami. Celý soubor tvořilo 117 nemocných (průměrný věk 45,96 let), z toho bylo 74 mužů (průměrný věk 47,08 let) a 43 žen (průměrný věk 44,67 let). Doba sledování pacientů byla 12–30 měsíců.

Po přijetí a zajištění nemocného jsme zhodnotili celkový klinický stav a neuro-

logické postižení podle Frankelovy škály [1]. Každému pacientovi jsme standardně provedli skiografické vyšetření hrudní, torakolumbální a bederní páteře v předozadní a bočné projekci. Na snímcích jsme zhodnotili lokalizaci zlomeniny a na předozadních skiagramech jsme měřili interspinózní vzdálenost (ISD) mezi poraněným a nižším obratlem, mezi poraněným a vyšším obratlem a ještě o segment výše. Na skiagramu v bočné projekci jsme měřili úhel regionální kyfózy Cobbovou metodou, s přepočtem tohoto úhlu na sagitální index (SI) podle Farcyho [2]. Poraněný obratel a oba sousední jsme poté došetřili na CT (Hi-Speed Cti-Pro, General Electric, USA) spirální technikou ve vrstvách 1–3 mm. V případech již provedeného CT ve spádové nemocnici jsme vyšetření neopakovali.

Všem pacientům jsme doplnili MRI. Vyšetřovali jsme přístrojem Magnetom Symphony 1.5T (Siemens, Německo), v sagitální rovině v sekvenci T2 tse – rst sag pat 2 /i PAT/, v T1 tse – sag /i PAT/ a ve STIR sag Hi Res /i PAT/. Rozsah byl biforaminnální, s tloušťkou vrstvy 4 mm, TR/TE (ms) pro T2 bylo 3 520/95, pro T1 bylo 564/14 a pro STIR 4 500/70. V transverzální rovině jsme vyšetřili fraktury v T2-váženém obraze. MRI jsme vyhodnotili podle Onerových kritérií a sledovali jsme stav meziobratlových plotének (kraniálních a kaudálních od poraněného těla), stav krycích desek (kraniálních a kaudálních), míru poranění obratlového těla, poranění předního podélného vazy, poranění zadního podélného vazy a poranění zadního vazivového komplexu, tedy supraspinózní vaz, interspinózní vaz, žlutý vaz a kloubní pouzdra [3]. Onerova kritéria hodnocení jsou uvedena ve schématu 1.

Na základě zobrazovacích metod jsme každou zlomeninu zařadili do AO (Arbeitsgemeinschaft für die Osteosynthese) klasifikace podle Magerla et al [4]. Podrobněji sledovaná flekčně-distrakční poranění patří do typu B1, B2 nebo C2, jak je uvedeno ve schématu 2.

Všechna flekčně-distrakční poranění jsme indikovali k operační stabilizaci. Volili jsme zadní operační přístup s krátkou transpedikulární fixací sousedních neporaněných obratlů, s repozicí lordotizačním manévrem a s posterolaterální dezou au-

Schéma 1. Onerova kritéria hodnocení poranění páteře na MRI

PPV

1. bez poranění
2. rozvolnění, ale bez přerušení kontinuity
3. ruptura

ZPV

1. bez poranění
2. rozvolnění, ale bez přerušení kontinuity
3. ruptura

ZVK

1. bez poranění
2. otok interspinózního prostoru
3. elongace interspinózního prostoru, ale bez přerušení kontinuity
4. jasná disrupce

disk + krycí desky

1. bez poranění disku, jen plastická deformita krycí desky
2. ruptura přední poloviny disku a krycí desky
3. ruptura zadní poloviny disku a krycí desky
4. ruptura celého disku a krycí desky

obratlové tělo

1. poranění méně než 1/3 objemu těla
2. poranění mezi 1/3 a 2/3 objemu těla
3. poranění více než 2/3 objemu těla

PPV – přední podélný vaz, ZPV – zadní podélný vaz, ZVK – zadní vazivový komplex, disk – meziobratlová ploténka

tologní kostí. V případě neurologického deficitu jsme provedli dále dekompresi laminectomií nebo hemilaminectomií s případným ošetřením lacerace durálního vaku. Při současné kominutivní zlomenině obratlového těla jsme doplnili transpedikulární oboustrannou spongioplastiku poraněného těla bioaktivními materiály (Chronos, Synthes, USA). Při zadní operační revizi jsme ověřovali nálezy ze skiagramů, z CT a z MRI. V případě 4. stupně poranění meziobratlových plotének (na MRI podle Onerových kritérií) jsme ve 2. době, resp. v odstupu 1–4 týdnů provedli přední náhradu meziobratlové ploténky titanovým spacerem (Syncage, Synthes, USA) vyplněným autologní kostí.

Pacienti zahájili rehabilitaci a byli vertikalizováni 2. den po operaci, nosili snímatelný textilní korzet zpevněný pelotou

a neuposazovali se po dobu 3 měsíců. Skiografickou a klinickou kontrolu jsme prováděli v 1. týdnu, 12. týden, 6., 12. a 18. měsíc po operaci s vyhodnocením „Pain Scale“ (schéma 3) a „Work Scale“ (schéma 4) dle Denise [5]. Zadní implantáty jsme odstranili po 12 měsících od instrumentace.

Výsledky

Sledovali jsme 117 pacientů (tab. 1) a u 14 z nich (12 %) jsme diagnostikovali flekčně-distrační typ poranění. Těchto 14 nemocných jsme dále podrobněji zhodnotili a výsledky jsou uvedeny v tab. 2 a v tab. 3.

Pacienti s flekčně-distrační formou poranění byli ve věku 17–53 let (průměr 31,6 roků), z toho bylo 10 mužů (ve věku 19–48 let) a 4 ženy (ve věku 17–53 let). Příčinou úrazu byla autonehoda u 3 pacientů (tzv. seatbelt), pád ze střechy u 4 pacientů, pád z kola u 2 pacientů a vždy u 1 pád ze schodů, pád v lese na záda, pád na lyžích, pád z koně a pád větve s úderem do zad.

Nepřímé známky flekčně-distračního poranění (dle skiografie a CT):

- interspinózní distance poraněného segmentu (20 mm a více) – pozitivní nález mělo 10 ze 14 pacientů (71,4 %)
- rozdíl mezi interspinózní distancí poraněného segmentu a průměrnou hodnotou obou sousedních segmentů (10 mm a více) – pozitivní nález mělo 7 ze 14 pacientů (50 %)
- sagitální index poraněného segmentu (kyfóza 12° a více) – pozitivní nález mělo 8 ze 14 pacientů (57,1 %)
- CT známky (subluxace, přední dislokace, fraktura meziobratlových kloubků) – pozitivní nález byl u 4 ze 14 pacientů (28,6 %).

Přímé známky flekčně-distračního poranění (dle MRI):

- stav supraspinózního vazů na MRI (disrupce nebo intaktní) ve srovnání s operační revizí – shoda byla u 13 ze 14 pacientů (93 %)
- stav interspinózního vazů na MRI (disrupce nebo intaktní) ve srovnání s operační revizí – shoda byla u 13 ze 14 pacientů (93 %).

Schéma 2. Flekčně-distrační typ poranění dle AO klasifikace.

B1 zadní disrupce převážně vazivová (flekčně-distrační poranění)

- B1.1 s transverzální disrupcí disku
 - B1.1.1 flekčně-subluxační
 - B1.1.2 přední dislokace
 - B1.1.3 flekčně-subluxační nebo/a přední dislokace s frakturou kloubních výběžků
- B1.2 s frakturou obratlového těla typu A
 - B1.2.1 flekčně-subluxační + typ A fraktura
 - B1.2.2 přední dislokace + typ A fraktura
 - B1.2.3 flekčně-subluxační nebo/a přední disl. s frakt. kloub. výb. + typ A fr.

B2 zadní disrupce převážně kostní (flekčně-distrační poranění)

- B2.1 příčné dvousloupcové poranění
- B2.2 s transverzální disrupcí disku
 - B2.2.1 disrupce přes pedikl a disk
 - B2.2.2 disrupce přes pars interarticularis a disk
 - B2.2.3 flekčně-subluxační nebo/a přední disl. s frakt. kloub. výb. + typ A fr.
- B2.3 s frakturou obratlového těla typu A
 - B2.3.1 fraktura přes pedikl + typ A fraktura
 - B2.3.2 fraktura přes pars interarticularis + typ A fraktura

C2 typ B s rotací

- C2.1 B1 poranění s rotací (flekčně-distrační poranění s rotací)
 - C2.1.1 rotační flekčně-subluxační
 - C2.1.2 rotační flekčně-subluxační s jednostrannou zlomeninou kloub. výb.
 - C2.1.3 jednostranná dislokace
 - C2.1.4 rotační přední dislokace bez/s zlomeninou kloubního výběžku
 - C2.1.5 rotační flekčně-subluxační bez/s jednostran. zl. kloub.vyb.+ typ A fr.
 - C2.1.6 jednostranná dislokace + typ A fraktura
 - C2.1.7 rotační přední dislokace bez/s zlomeninou kloub. výběžku + typ A fr.

Schéma 3. Pain Scale (Denis).

- P1 žádná bolest
- P2 občasná nebo minimální bolest, žádná analgetika
- P3 střední bolest, občasná medikace analgetik, není důvod přerušit denní aktivity
- P4 střední až silná bolest, občas nutné přerušit denní aktivity
- P5 konstantní silná bolest, chronická medikace analgetik

Schéma 4. Work Scale (Denis).

- W1 návrat do původního zaměstnání a k předchozím fyzickým aktivitám
- W2 schopen se vrátit do původního zaměstnání
- W3 neschopen se vrátit k původ. zaměstnání, ale schopen prac. plně v novém zaměstnání
- W4 neschopen pracovat celou dobu
- W5 neschopen žádné práce

Tab. 1. Počet pacientů v souboru s poraněním hrudních a bederních obratlů podle jednotlivých subtypů AO klasifikace.

| AO klasifikace | A1 | A2 | A3 | B1 | B2 | C1 | C2 |
|----------------|----|----|----|----|----|----|----|
| počet pacientů | 35 | 3 | 63 | 10 | 2 | 2 | 2 |

Tab. 2. Hodnocení pacientů.

| pacient | věk | pohlaví | Frankel | lokalizace | ISD | ISD (rozdíl) | SI | AO dle CT | LSS | LIS | AO dle MR |
|---------|-----|---------|---------|------------|-----|--------------|----------|-------------|-----|-----|-----------|
| 1 | 17 | F | E-E | L1 | 35 | (+) 22,5 | (+) 8 | A11 | (+) | (+) | B121 |
| 2 | 23 | M | E-E | T11 | 24 | (+) 11 | (+) 17 | B121 (A11) | (+) | (+) | B121 |
| 3 | 30 | M | E-E | L1 | 25 | (+) 9,5 | (+) 12 | A311 | (+) | (+) | B121 |
| 4 | 19 | M | E-E | T6 | 24 | (+) 6,5 | (+) 18,5 | A332 | (+) | (+) | B121 |
| 5 | 48 | M | E-E | L1 | 16 | (-) 3 | (+) 9 | A311 | (+) | (+) | B121 |
| 6 | 39 | M | E-E | L1 | 19 | (+) 5,5 | (+) 0 | A332 | (+) | (+) | B121 |
| 7 | 23 | F | E-E | T12 | 18 | (+) 7,5 | (+) 22 | A333 | (+) | (+) | B121 |
| 8 | 32 | M | E-E | L3 | 22 | (+) 11 | (+) 4,5 | A332 | (+) | (+) | B121 |
| 9 | 53 | F | E-E | T5 | 24 | (+) 9,5 | (+) 13,5 | A332 | (-) | (+) | B121 |
| 10 | 42 | M | E-E | T10 | 16 | (+) 6 | (+) 14 | A331 | (+) | (+) | B121 |
| 11 | 42 | M | E-E | L2 | 34 | (+) 17,5 | (+) 8 | B222 (A11) | (-) | (+) | B222 |
| 12 | 25 | M | D-E | L5 | 27 | (+) 15,5 | (-) 18 | A333 | (+) | (+) | B231 |
| 13 | 31 | F | E-E | T7 | 22 | (+) 8,5 | (+) 22 | C214 | (+) | (+) | B121 |
| 14 | 19 | M | E-E | T5 | 25 | (+) 13 | (+) 17,5 | C131 (A311) | (+) | (+) | B121 |

Věk: věk v době úrazu (roky) – pohlaví: mužské (M) nebo ženské (F) – Frankel: Frankelova škála neurologického postižení (A–E) – lokalizace: označení poraněného obratle – ISD: interspinózní distance, dle předozadního skiagramu (v milimetrech) – ISD (rozdíl): rozdíl interspinózní distance poraněného segmentu od průměru interspinózních distancí v obou sousedních segmentech, dle předozadního skiagramu (v milimetrech), jako (+) označen kladný rozdíl, jako (-) označen záporný rozdíl – SI: sagitální index poraněného obratle před operací, dle bočního skiagramu (ve stupních), jako (+) označena kyfóza, jako (-) lordóza – AO dle CT: zařazení zlomeniny do AO klasifikace, dle nálezu na CT – LSS: nález přerušení ligamentum supraspinosum na MR v T1W (+) nebo (-) – LIS: nález přerušení ligamentum interspinosum na MRI v T1W (+) nebo (-) – AO dle MRI: zařazení zlomeniny do AO klasifikace, dle nálezu na MRI (v T1W, T2W a STIR).

Tab. 3. Výsledky.

| pacient | op. shoda | AO-definitivní | operace | SI po op. | SI po 12 m | ztráta korekce | PS | WS |
|---------|---------------|----------------|----------|-----------|------------|----------------|----|----|
| 1 | (-) CT (+) MR | B121 (A11) | TP | (+) 1 | (+) 7 | (+) 6 | P1 | W1 |
| 2 | (+) CT (+) MR | B121 (A11) | TP | (+) 6 | (+) 15 | (+) 9 | P1 | W1 |
| 3 | (-) CT (+) MR | B121 (A311) | TP ALIF | (+) 12 | (+) 12 | (+) 0 | P2 | W1 |
| 4 | (-) CT (+) MR | B121 (A332) | TP | (+) 17 | (+) 17 | (+) 0 | P2 | W1 |
| 5 | (-) CT (+) MR | B121 (A311) | TP | (+) 9 | (+) 13 | (+) 4 | P3 | W5 |
| 6 | (-) CT (+) MR | B121 (A332) | TP | (+) 0 | (+) 6 | (+) 6 | P2 | W2 |
| 7 | (-) CT (+) MR | B121 (A333) | TP | (+) 5 | (+) 14 | (+) 9 | P1 | W1 |
| 8 | (-) CT (+) MR | B121 (A332) | TP | (+) 0 | (+) 0 | (+) 0 | P2 | W2 |
| 9 | (-) CT (+) MR | B121 (A332) | TP | (+) 13 | (+) 24 | (+) 11 | P3 | W5 |
| 10 | (-) CT (+) MR | B121 (A331) | TP | (+) 14 | (+) 14 | (+) 0 | P3 | W5 |
| 11 | (-) CT (+) MR | B222 (A11) | TP, ALIF | (+) 3 | (+) 2 | (+) 1 | P2 | W1 |
| 12 | (-) CT (+) MR | B231 (A333) | TP | (-) 25 | (-) 25 | (+) 0 | P1 | W1 |
| 13 | (+) CT (-) MR | C214 | TP | (+) 11 | (+) 15 | (+) 4 | P2 | W5 |
| 14 | (+) CT (+) MR | C215 (A311) | TP | (+) 18 | (+) 23 | (+) 5 | P1 | W1 |

Op. shoda: ověření přesnosti zobrazení poranění ZVK na CT (+) nebo (-) a MRI (+) nebo (-) zadní operační revizi – AO-definitivní: konečné zařazení zlomeniny do AO klasifikace na základě skiagrafičké, CT a MRI zobrazení, a po operační revizi – operace: typ provedené operační zákroku, TP: transpedikulární fixace se spongioplastikou poraněného těla, ALIF: přední náhrada poraněné meziobratlové ploténky – SI po op.: sagitální index poraněného obratle ihned po operaci, dle bočního skiagramu (ve stupních), jako (+) označena kyfóza, jako (-) lordóza – SI po 12 m: sagitální index poraněného obratle 12 měsíců po operaci, dle bočního skiagramu (ve stupních), jako (+) označena kyfóza, jako (-) lordóza – ztráta korekce: rozdíl sagitálního indexu poraněného obratle 12 měsíců po operaci se sagitálním indexem ihned po operaci (ve stupních), jako (+) označen kladný rozdíl, tedy kyfotizace – PS: označení pro Pain Scale (schéma 3) 12 měsíců po operaci – WS: označení pro Work Scale (schéma 4) 12 měsíců po operaci.

Při vyhodnocení nepřímých známek flekčně-distrakčního poranění (jen ze skiagramů a CT) jsme správně předpokládali tento typ zlomeniny u 10 ze 14 pacientů

(71,4 %), stačil k tomu pozitivní nález jen 1 ze 4 indicií.

Při vyhodnocení přímých známek flekčně-distrakčního poranění (disrupce ZVK

na MRI) jsme byli úspěšní ve 100 % případech. Jen u 1 pacienta byl nález nespecifický, kdy jsme dle MRI předpokládali laceraci supraspinózního i interspinózního



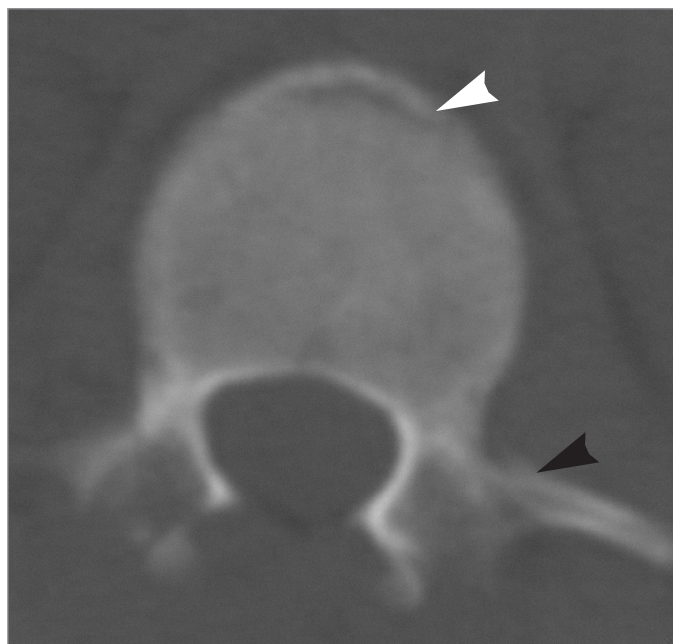

Obr. 1. CT vyšetření obratle L1 v axiální rovině, na úrovni horní krycí desky a příčných výběžků. Bílá šipka označuje impakci přední horní hrany těla L1, černá šipka označuje infrakci baze levého příčného výběžku.



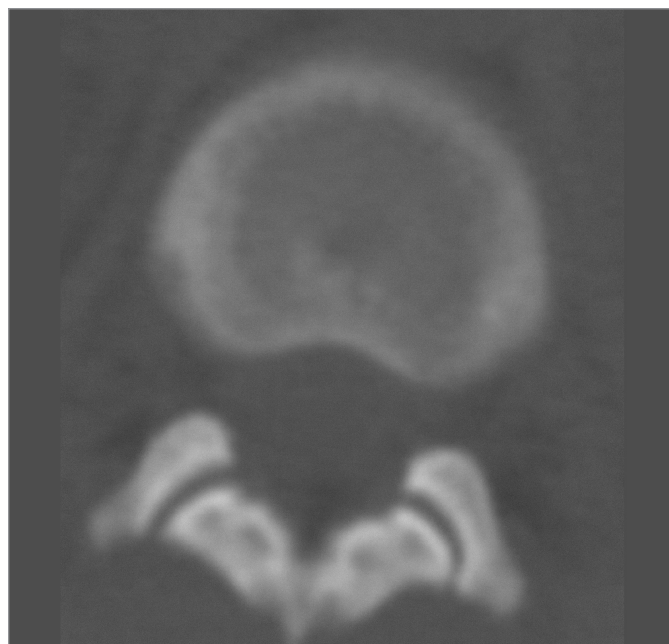

Obr. 2. CT vyšetření obratle L1 v axiální rovině, na úrovni meziobratlových kloubů Th12/L1 neprokazuje sublukační postavení nebo frakturu kloubů.

vazu a operační revize potvrdila příčnou a mírně distrahovanou zlomeninu oblouku a trnového výběžku (vazivové struktury byly intaktní). V tomto jediném případě bylo hodnocení z CT vyšetření přesnější než MRI. Senzitivita MRI vyšetření byla 100 % a specifita 93 %.

Naprostě přesné zařazení do AO klasifikace bylo možné dle MRI u 12 ze 14 pacientů (85,7 %), dle CT vyšetření u 3 ze 14 pacientů (21,4 %) a u 1 pacienta bylo nutné ke stanovení správné klasifikace provést syntézu nálezů obou vyšetřovacích metod. MRI byla neomylná v zobrazení flekčně-distračního poranění struktur v sagitální rovině (typ B dle AO), naopak u obou pacientů s rotační složkou (typ C dle AO) selhala a přesnější byly skiagramy a CT vyšetření.

Po operacích jsme prokázali průměrnou ztrátu korekce kyfózy celého souboru 3,9° během 12 měsíců, přitom 2 pacienti operovaní kombinovaně kyfotizovali o 0,5° a 12 pacientů po zadní stabilizaci ztratilo korekci v průměru o 4,5°.

Přínos vyšetření poranění hrudní a bederní páteře pomocí MRI demonstrují následující 3 kazuistiky.

Kazuistika 1

Žena ve věku 17 let si po pádu z koně stěžovala na bolesti torakolumbální páteře a neměla neurologický deficit. Vyšetřena byla ve spádové nemocnici skiagrafiicky s nálezem suspektní zlomeniny těla L1. CT prokázalo pouze infrakci levého příčného výběžku při mírné impakci horní krycí desky těla L1 (obr. 1), zatímco na meziobratlových kloubech nebyly známky zlomeniny nebo sublukačního postavení (obr. 2). Mělo by se tedy jednat o stabilní typ zlomeniny, který by byl indikován ke konzervativní terapii. Po provedení MRI (obr. 3) jsme jasně prokázali roztržení supraspinózního a interspinózního vazů a zlomenina byla přehodnocena na nestabilní flekčně-distrační poranění. Byla proto indikována operační zadní fixace a fraktura se zhojila bez komplikací.

Kazuistika 2

Žena ve věku 23 let havarovala jako spolujezdkyně v osobním autě, byla bez známek poranění nervových struktur a stěžovala si na bolest torakolumbální páteře. Ve spádové nemocnici bylo provedeno skiagrafiické a CT vyšetření s průkazem tříštvitého poranění těla Th12 s dislokací do



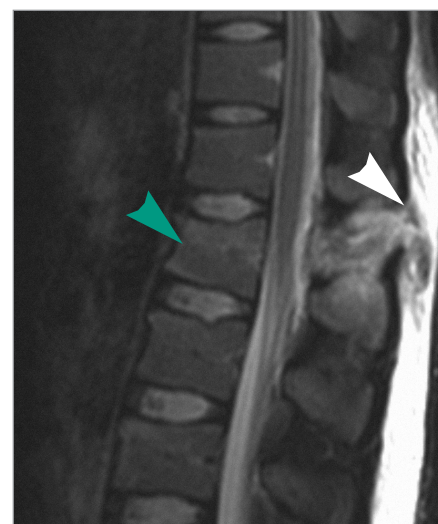

Obr. 3. MRI ve STIR zobrazení v sagitální rovině ve střední čáře. Bílá šipka označuje roztržení supraspinózního a interspinózního vazů Th12/L1. Hyperintenzivní ložisko v okolí ZVK je známkou edému a hematomu. Zelená šipka označuje hyperintenzivní, tedy poraněnou horní polovinu obratlového těla L1.

kanálu bez známek poškození ZVK a byla indikována k operační stabilizaci ze zadního nebo předního přístupu. Po provedení MRI jsme prokázali diskrétní přeru-



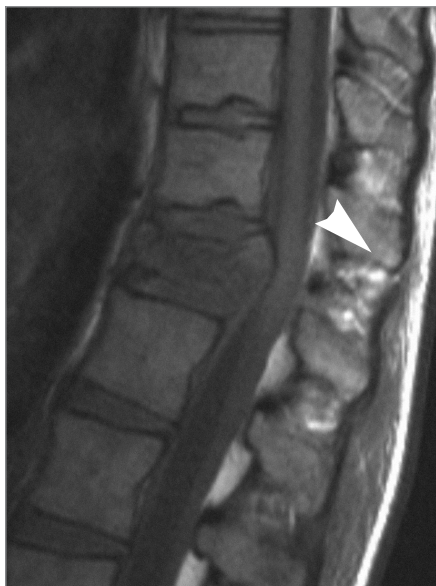

Obr. 4. MRI v T1-váženém zobrazení v sagitální rovině ve střední čáře. Bílá šipka označuje diskretní defekt v supraspinózním vazy Th11/Th12. Zlomenina obratlového těla Th12 je tříštivá s dislokací do kanálu páteřního.



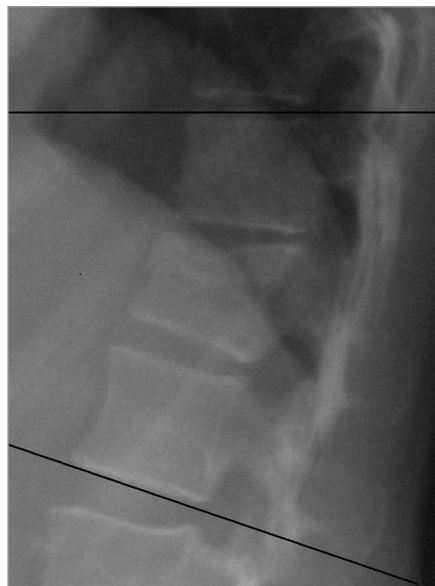

Obr. 5. Bočný skiagram torakolumbálního přechodu zobrazil frakturu těla Th12 s kyfotizací – sagitálním indexem 11°.

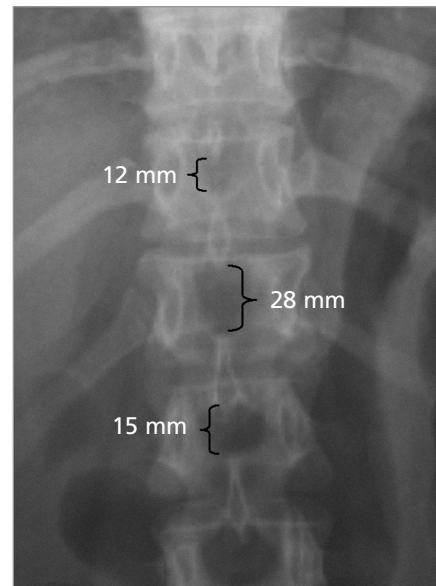

Obr. 6. Předozadní skiagram torakolumbálního přechodu zobrazil při fraktuře těla Th12 rozšíření interspinózní distance Th11/Th12 na 28 mm, zatímco interspinózní distance Th10/Th11 je 12 mm a Th12/L1 je 15 mm.

šení supraspinózního vazy bez zvětšení interspinózní distance (obr. 4). Poranění jsme hodnotili jako flekčně-distrakční a zvolili jsme proto zadní operační revizi a fixaci, při které jsme poranění ZVK potvrdili. Pacientka se zhojila bez komplikací.

Kazuistika 3

Žena ve věku 44 let spadla na záda, udávala bolestivost torakolumbálního přechodu a po vyšetření nebyla zjištěna doprovodná neurologická léze. Po provedení



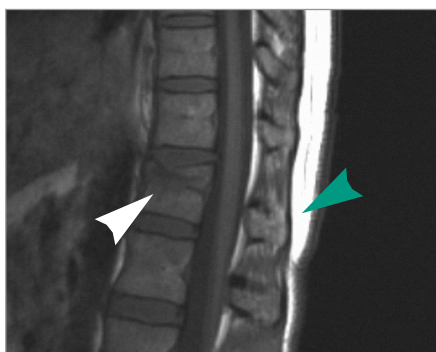

Obr. 7. MRI v T1-váženém zobrazení v sagitální rovině ve střední čáře. Zelená šipka zobrazuje intaktní supraspinózní a interspinózní vaz Th 11/Th12. Bílá šipka zobrazuje impakci a defekt horní krycí desky Th12.

skiagrafičeského a CT vyšetření jsme prokázali impakci horní krycí desky obratlového těla Th12 s kyfotizací na 11° (obr. 5), s nápadným rozšířením interspinózní distance na 28 mm ve srovnání se sousedními 12 mm a 15 mm širokými prostory (obr. 6). Předpokládali jsme nestabilní flekčně-distrakční poranění. Provedené MRI (obr. 7) ale vyloučilo disrupci ZVK, a tedy i flekčně-distrakční typ poranění. Proto byla zlomenina hodnocena jako stabilní (typ A1 dle AO) a pacientka byla indikována jen ke konzervativní terapii. Již po 6 týdnech nastoupila do zaměstnání a po dobu 18 měsíců od úrazu je bez obtíží.

Diskuse

Rozlišení nestabilního poranění je zásadní pro indikaci vhodné terapie a prevenci pozdějšího poškození nervových struktur. Vycházíme z konceptu stability páteře popsané Whitem a Panjabim, podle kterého byla nestabilita definována jako neschopnost páteře zachovat při fyziologickém zatížení uspořádání obratlů tak, že není ani počáteční ani následný neurologický deficit, žádná velká deformita, ani silná bolest [6].

Zlomeniny na stabilní a nestabilní rozdělil v roce 1949 Nicoll [7]. Holdsworth

v roce 1963 stanovil pojem „zadní vazivový komplex“ a vycházel z dvousloupcové teorie. Přední páteřní sloupec je tvořen předním a zadním podélným vazem, obratlovými těly a meziobratlovými ploténkami, zadní sloupec je tvořen pedikly, oblouky obratlovými s trnovými a příčnými výběžky, meziobratlovými klouby, žlutým vazem, interspinózními a supraspinózními vazy. Holdsworth byl přesvědčen, že poranění zadního sloupce vede k nestabilitě páteře a všechny tříštivé zlomeniny považoval za stabilní [8,9]. Denis v roce 1983 konvertoval tento dvousloupcový systém na třísloupcový tím, že dále rozdělil přední sloupec na přední a střední, přitom zadní zůstal nezměněn. Přední sloupec tvoří přední podélný vaz a přední polovina anulus fibrosus a obratlového těla a střední sloupec tvoří zadní podélný vaz, zadní polovina anulus fibrosus a obratlového těla. Denis rozlišoval poranění na malá a velká. Mezi tzv. malá řadil fraktury proc. transversus, proc. articularis, pars interarticularis nebo proc. spinosus a tato izolovaná poranění nevedou k nestabilitě. Tzv. velká poranění dělí na kompresivní, tříštivá, „seatbelt“ a dislokovaná. Poranění „seatbelt“ popsal jako poranění středního

a zadního sloupce s distrakcí, v předním sloupci může být komprese a vzniká flekčně-distrakčním mechanismem [10]. Panjabi biomechanickou studií v roce 1995 prokázal, že primární determinantou mechanické stability nebo nestability torakolumbální páteře je střední sloupec [11]. Vycházel ale z modifikace provedené Fergussonem a Allenem, kteří definovali přední sloupec v rozsahu předních 2/3 a střední sloupec v rozsahu zadní 1/3 obratlového těla a disku [12].

V minulosti bylo vytvořeno mnoho klasifikačních schémat s cílem sjednotit popis a hodnocení zlomeniny z hlediska patofyziologického, mechanizmu poranění a odhadnout stupeň nestability [13].

AO klasifikace vytvořená Magerlem et al v roce 1994 je nejpodrobnější a v současné době nejvíce používaná [4]. Vychází z dvousloupcové teorie a rozlišuje 3 typy poranění: typ A je kompresivní poranění předního sloupce, typ B je poranění předního i zadního sloupce s distrakcí a typ C je poranění předního i zadního sloupce s rotací. Klasifikace nestanovuje jasně, která poranění jsou již nestabilní. Všeobecně je akceptováno, že podtypy A1 a A2 jsou stabilní a typy B a C jsou nestabilní. Posouzení stability u tříštivých zlomenin (podtyp A3) je sporné. Dle biomechanických studií Panjabihio jsou všechny tříštivé zlomeniny nestabilní [11]. Naproti tomu McAfee rozlišuje tříštivá poranění na stabilní a nestabilní. V roce 1983 definoval nestabilní frakturu při průkazu disrupce zadního vazivového komplexu (dle AO klasifikace se pak ale jedná již o flekčně-distrakční poranění typu B) nebo při progresi kyfózy nad 20°, ztrátě 50 % výšky těla se sublucací, nebo pokud je volný fragment v kanále se známkami neurologického deficitu, nebo při průkazu progresivního neurologického poškození [14]. Cantor považuje tříštivé zlomeniny za stabilní tehdy, pokud nejsou provázeny neurologickým deficitem, snížení přední hrany těla nepřesáhne 50 % a iniciální kyfóza je do 30° [15], jiní autoři tehdy, pokud nejsou poraněné nebo dislokované meziobratlové kloubky a kyfotizace nepřesáhne 35° [16,17]. Později Tezer doporučoval v případech konzervativní terapie

kominutivních zlomenin provést přímo MRI k vyloučení poranění zadních vazivových struktur, a tím snížil riziko pozdního neurologického poškození [18]. Protože AO klasifikace nedává jasný návod na způsob operační terapie, tak McCormack et al v roce 1994 vytvořili vlastní kritéria (Load-Sharing Classification), podle kterých se snažili předpovědět selhání zadní fixace, a tedy potřebu doplnění přední stabilizací [19]. V roce 2005 vytvořili Vaccaro et al skórovací systém TLICS (Thoracolumbar Injury Classification and Severity Score), který již hodnotí nejen morfologii poranění, ale i poranění ZVK a nervových struktur a jeho nezbytným předpokladem je vyšetření páteře pomocí MRI. Pro volbu způsobu chirurgické léčby se autoři shodli na 3 základních postulátech. V případě poranění ZVK je indikována zadní transpedikulární fixace, v případě inkompletní neurologické léze je indikována přední dekomprese a stabilizace a v případě kombinace poranění ZVK s inkompletní lézí je doporučen kombinovaný přístup [20].

Typickým flekčně-distrakčním poraněním je „seatbelt“ [10]. Poškození páteře je morfologicky charakterizováno disrupcí zadních vazivových struktur a někdy je kombinováno poraněním předního a středního sloupce. Důvodem ke zranění je decelerace těla při čelním nárazu auta, která vede k hyperflexi trupu při imobilizaci páneve bezpečnostním pásem [21]. Osa pohybu je dorzálně od předního podélného vazu, na páteř působí přední ohybový moment, přední posun a zadní trakční síly [13]. Výsledkem je disrupce struktur zadního a středního sloupce s malou nebo žádnou kompresí předního sloupce. Denis ve svém souboru tzv. velkých poranění páteře popsal 4,6 % „seatbelt“ fraktur, avšak přiznává, že CT diagnostika nedává příliš informací o této zlomenině, zejména pokud je převažující vazivové poranění [10]. Lukáš prokázal, že MRI odhalí velké množství do té doby nepoznaných poranění typu B a našel je u 45 % operovaných pacientů [22]. V našem souboru tvořila flekčně-distrakční poranění 12 % ze všech sledovaných zlomenin.

Je zřejmé, že vazivové struktury a zejména ZVK jsou důležitým prvkem k po-

souzení nestabilních flekčně-distrakčních poranění. Poranění ZVK můžeme klinicky odhalit palpací s nálezem jamky na místě interspinózního prostoru. Vyhmatání defektu ale není spolehlivé a může selhat u obézních pacientů nebo při otoku měkkých tkání, a proto není vždy korelace klinického vyšetření s operačními nálezy [23].

Poranění kostních struktur je dobře sledovatelné na skiagramu nebo na CT. Naproti tomu ztráta integrity vazivových struktur na statickém rentgenovém snímku není sledovatelná vůbec a může detekovat poranění ZVK jen nepřímo při rozšíření interspinózního prostoru nebo výraznější kyfotizaci. Zvětšení interspinózní distance se nemusí výrazněji projevit, neboť skiografické a CT vyšetření je prováděno v supinacní poloze nebo v poloze na boku v pozicích, kdy páteř není zatížena axiálně. Provedení dynamických rentgenových snímků ve stoje je buď zcela nemožné, nebo minimálně vysoce rizikové pro možnost sekundárního poranění nervových struktur a běžně se proto neprovádí.

Neumann biomechanickou studií při simulaci „seatbelt“ poranění prokázal, že lze nepřímo usuzovat na flekčně-distrakční poranění podle míry kyfózy (sagitálního indexu) a rozšíření interspinózní distance. Páteřní segment se stal nestabilní při kyfotizaci nad 19° a nestabilita se může projevit později nebo je suspektní, pokud je úhel nad 12°, a to při zachování integrity středního sloupce [21]. Přitom fyziologická angulace (z plné flexe do plné extenze) je na torakolumbálním přechodu v rozsahu 8–13° [24–26]. V našem souboru bychom takto prokázali distrakci v zadním sloupci (dle sagitálního indexu nad 12°) u 8 ze 14 pacientů, tedy takto by bylo správně diagnostikováno jen 57,1 % flekčně-distrakčních poranění.

Obdobně podle biomechanické studie rozšíření interspinózní distance nad 33 milimetrů znamená jistou nestabilitu a nad 20 milimetrů suspektní nebo hrozící nestabilitu, pokud nedošlo ke tříštivému poranění těla [21]. Levine prokázal disrupci ZVK při rozšíření interspinózní distance na předozadním skiografickém snímku o více než 10 milimetrů ve srovnání se sousedními intaktními segmenty

[27]. V našem souboru pacientů jsme prokázali rozšíření interspinózní vzdálenosti nad 20 milimetrů u 10 ze 14 pacientů s flekčně-distračním poraněním (71,4 %), tedy 28,6 % poranění by ušlo naší pozornosti. Při srovnání rozdílů se sousedními neporaněnými prostory by podmínku 10 milimetrů nesplnilo dokonce 50 % našich pacientů. Naopak může dojít i k opačnému omylu, kdy bychom mohli stabilní poranění typu A1 vyhodnotit podle nepřímých radiologických známek jako nestabilní flekčně-distrační (viz kazuistika 3). Výsledkem pak může být i chybná operační revize zlomeniny, která se jinak dobře hojí konzervativně.

CT vyšetření může chybějící informace o vazivovém poranění doplnit, zejména nález subluxe, poranění meziobratlových kloubů nebo přední dislokace jasně svědčí o flekčně-distračním poranění. Leferink ale prokázal, že 30 % kompletních poranění ZVK není podle úvodních skiagrafií a CT snímků vůbec diagnostikováno [28]. Petersilge našel na skiagrafech a CT vyšetření známky poranění supraspinózního vazivového aparátu dokonce jen ve 33 % případů ve srovnání s MRI [29]. Také naše pozorování (viz kazuistika 1 a 2) a výsledky prokazují nespolehlivost CT diagnostiky flekčně-distračních poranění, zejména v případě chybějící subluxe, přední dislokace nebo fraktury kloubů.

Nespornou výhodou MRI je, že se jedná o neinvazivní vyšetření, nevyžadující dynamické zobrazení a má vysokou senzitivitu i specifitu pro měkké tkáně. MRI je běžně používanou metodou k hodnocení páteřních onemocnění, tradičně slouží i k diagnostice poranění krční páteře, ale u traumat hrudní a bederní páteře se využívá zřídka. Je nenahraditelným vyšetřením, které vyloučí patologické zlomeniny, odhalí spolehlivě mnohočetná poranění páteře, zobrazí poranění míchy a kořenů, odhalí případný hematoma v páteřním kanále nebo vyloučí starší zlomeninu [30–33]. Nevýhodou MRI jsou některé kontraindikace a delší doba trvání vlastního vyšetření.

Některí autoři začali používat MRI páteře ke zhodnocení míry poranění meziobratlových plotének, krycích desek,

obratlového těla, předního a zadního podélného vazivového aparátu a ZVK, se snahou doplnit si představu o míře nestability [3,23,24,35,36]. T1-vážené a T2-vážené MRI snímky zobrazí vazivové struktury hypointenzivním signálem, tedy tmavou souvislou linií. Ztráta kontinuity tohoto signálu v průběhu ligamenta znamená jeho disrupci. Vyšetření ve STIR sekvencích dokáže přesně zhodnotit poranění ZVK tím, že hyperintenzivním signálem zobrazí otok poraněných měkkých tkání a tento signál nelze zaměnit s tukovou tkání (na rozdíl od T2-váženého MRI). Toho využívá mnoho páteřních chirurgů k diagnostice poranění ZVK u traumat hrudní a bederní páteře [3,18,23,29,34–38]. Lee srovnal nálezy poranění ZVK palpací, skiagrafií a magnetickou rezonancí s nálezy při zadní operační revizi a zjistil, že spolehlivost palpce byla jen v 52 %, a skiagramů v 66,7 % operačně ověřených poranění ZVK. Naproti tomu senzitivita MRI pro poranění LSS byla v 92,9 %, LIS ve 100 % a LF v 85,7 % případů [23]. Obdobně Haba prokázal operační revizí poraněného ZVK diagnostickou přesnost MRI při detekci poranění supraspinózního vazivového aparátu v 90,5 % a interspinózního vazivového aparátu v 94,3 % případů. Specifita vyšetření T1-váženého MRI byla vyšší než u T2-váženého zobrazení [39]. V našem souboru jsme prokázali 100% senzitivitu MRI vyšetření v T1-váženém a T2-váženém obraze pro LSS i LIS. Specifita pro obě ligamenta byla 93 %, protože v jednom případě jsme na MRI nesprávně diagnostikovali poranění LSS i LIS a při operační revizi byla prokázána zlomenina oblouku a trnového výběžku.

Pokud nemůžeme MRI z různých důvodů provést, lze identifikovat poranění ZVK pomocí ultrazvuku, toto vyšetření ale má na úseku hrudní páteře své limity dané vzájemným překrytím trnových výběžků [40].

V případě konzervativní terapie flekčně-distračních poranění selhává stabilita zadního a někdy i středního sloupce, zejména v důsledku ztráty rezistence v tahu při flexi páteře. Výsledkem je progresivní kyfotická deformita páteře se všemi důsledky, zejména progresivní bolestí a někdy i rozvojem pozdního neurologického deficitu [41].

Proto je indikována zadní operační stabilizace a fúze [20,42–44]. Liu ve svém souboru 23 operovaných pacientů s flekčně-distračním poraněním prokázal reziduální kyfózu po zhojení 5,4° [43]. Lukáš u pacientů s poraněním typu B prokázal po zadní stabilizaci ztrátu korekce o 3,1° [22]. V případě současného poranění krycích desek, meziobratlových plotének a ZVK je zvýšená tendence k selhání zadní stabilizace. Oner prokázal kyfotizaci nad 10° u 39 % takto operovaných pacientů s nálezem poranění obratlového těla v rozsahu nad 30 %. Současně podtrhl význam MRI, které odhalí nejen poranění ZVK, ale i krycích desek a meziobratlových plotének, a to nelze jiným vyšetřením dostatečně posoudit [3]. Naproti tomu Alanay prokázal, že ani intaktní zadní sloupec při současném těžkém poranění předního a středního sloupce nezabrání vždy kyfotizaci [45]. V našem souboru pacientů operovaných jen zadní fixací byla ztráta korekce během 12 měsíců o 4,5° a u pacientů operovaných kombinovaně byla kyfotizace 0,5°. V případě nutnosti doplnění přední stabilizace torakolumbální páteře doporučuje Kočíš méně invazivní retropleurální-retroperitoneální přístup [46].

V krajním případě může dojít k rozvoji pozdního neurologického deficitu. Denis to ve svém souboru konzervativně léčených tříštvých zlomenin torakolumbální páteře prokázal u 17 % pacientů [5]. Jiní autoři udávají jen 0–3 % těchto závažných komplikací [15,41,47,48].

Závěr

1. Magnetická rezonance je suverénní metodou pro posouzení poranění zadního vazivového komplexu ve srovnání se skiagrafií, počítačovou tomografií a klinickým vyšetřením.
2. Magnetická rezonance nezobrazí spolehlivě rotační složku poranění, to je naopak doménou vyšetření skiagrafií a počítačovou tomografií.
3. Ke spolehlivému odhalení flekčně-distračního poranění doporučujeme provést a zhodnotit všechny vyšetřovací metody (klinické vyšetření, skiografie, CT a MRI).

4. Správná diagnostika poranění páteře umožní zvolit i adekvátní léčebný postup. Případné operační řešení je pak selektivní podle lokalizace a charakteru poranění páteře.

Studie je podporována grantem IGA MZ ČR č. 1A8674-3 (86–10).

Literatura

- Frankel HL, Hancock DO, Hyslop G, Melzak J, Michaelis LS, Ungar GH et al. The value of postural reduction in the initial management of closed injuries of the spine with paraplegia and tetraplegia. *Paraplegia* 1969; 7: 179–192.
- Farcy JP, Weidenbaum M, Glassmann SD. Sagittal index in management of thoracolumbar burst fractures. *Spine* 1990; 15: 958–965.
- Oner FC, van Gils AP, Faber JA, Dhert WJ, Verbout AJ. Some complications of common treatment schemes of thoracolumbar spine fractures can be predicted with magnetic resonance imaging: prospective study of 53 patients with 71 fractures. *Spine* 2002; 27: 629–636.
- Magerl F, Aebi M, Gertzbein SD, Harms J, Nazarian S. A comprehensive classification of thoracic and lumbar injuries. *Eur Spine J* 1994; 3: 184–201.
- Denis F, Armstrong GW, Searls K, Matta L. Acute thoracolumbar burst fractures in the absence of neurological deficit. A comparison between operative and nonoperative treatment. *Clin Orthop Relat Res* 1984; 189: 142–149.
- White AA, Panjabi MM. *Clinical biomechanics of the spine*. 2nd ed. Philadelphia: JB Lippincott 1990.
- Nicoll EA. Fractures of the dorso-lumbar spine. *J Bone Joint Surg Am* 1949; 31B: 376–394.
- Holdsworth F. Fractures, dislocations and fracture dislocations of the spine. *J Bone Joint Surg* 1963; 45B: 6–20.
- Holdsworth F. Fractures, dislocations and fracture-dislocations of the spine. *J Bone Joint Surg Am* 1970; 52A: 1534–1551.
- Denis F. The three column spine and its significance in the classification of acute thoracolumbar spinal injuries. *Spine* 1983; 8: 817–831.
- Panjabi MM, Oxland TR, Kifune M, Arand M, Wen L, Chen A. Validity of the three-column theory of thoracolumbar fractures. A biomechanic investigation. *Spine* 1995; 20: 1122–1127.
- Ferguson RL, Allen BL jr. A mechanistic classification of thoracolumbar spine fractures. *Clin Orthop Relat Res* 1984; 189: 77–88.
- Lukáš R, Taller S. Vývoj klasifikací zlomenin T-L páteře. *Acta spondylologica* 2002; 1: 31–38.
- McAfee PC, Yuan HA, Frederickson BE, Lubicky JP. The value of computed tomography in thoracolumbar fractures. An analysis of one hundred consecutive cases and a new classification. *J Bone Joint Surg Am* 1983; 65: 461–473.
- Cantor JB, Lebowitz NH, Garvey T, Eismont FJ. Nonoperative management of stable thoracolumbar burst fractures with early ambulation and bracing. *Spine* 1993; 18: 971–976.
- Shen WJ, Shen YS. Nonsurgical treatment of three-column thoracolumbar junction burst fractures without neurological deficit. *Spine* 1999; 24: 412–415.
- Chow GH, Nelson BJ, Gebhard JS, Brugman JL, Brown CW, Donaldson DH. Functional outcome of thoracolumbar burst fractures managed with hyperextension casting or bracing and early mobilisation. *Spine* 1996; 21: 2170–2175.
- Tezer M, Erturer RE, Ozturk C, Ozturk I, Kuzgun U. Conservative treatment of fractures of the thoracolumbar spine. *Int Orthop* 2005; 29: 78–82.
- McCormack T, Karaikevic E, Gaines RW. The load sharing classification of spine fractures. *Spine* 1994; 19: 1741–1744.
- Vaccaro AR, Lehman RA jr, Hurlbert RJ, Anderson PA, Harris M, Hedlund R et al. A new classification of thoracolumbar injuries: the importance of injury morphology, the integrity of the posterior ligamentous complex, and neurological status. *Spine* 2005; 30: 2325–2333.
- Neumann P, Nordwall A, Osvalder AL. Traumatic instability of the lumbar spine. A dynamic in vitro study of flexion-distraction injury. *Spine* 1995; 20: 1111–1121.
- Lukáš R, Suchomel P, Šrám J, Endrych L. Klasifikací řízená volba operačního přístupu při operačním léčení zlomenin torakolumbární páteře. *Rozhl Chir* 2006; 85: 365–372.
- Lee HM, Kim HS, Kim D, Suk KS, Park JO, Kim NH. Reliability of magnetic resonance imaging in detecting posterior ligament complex injury in thoracolumbar spinal fractures. *Spine* 2000; 25: 2079–2084.
- Adams MA, Hutton WC, Stott JR. The resistance to flexion of the lumbar intervertebral joint. *Spine* 1980; 5: 245–253.
- Nagel DA, Koogler TA, Piziali RL, Perkasch I. Stability of the upper lumbar spine following progressive disruptions and application of individual internal and external fixation devices. *J Bone Joint Surg Am* 1981; 63: 62–70.
- Pearcy M, Portek I, Shepherd J. Three-dimensional x-ray analysis of normal movement in the lumbar spine. *Spine* 1984; 9: 294–297.
- Levine AM, Bosse M, Edwards CC. Bilateral facet dislocations in the thoracolumbar spine. *Spine* 1988; 13: 630–640.
- Leferink VJ, Veldhuis EF, Zimmermann KW, ten Vergert KW, ten Duis HJ. Classification problems in ligamentary distraction type vertebral fractures: 30% of all B-type fractures are initially unrecognised. *Eur Spine J* 2002; 11: 246–250.
- Petersilge CA, Pathria MN, Emery SE, Masaryk TJ. Thoracolumbar burst fractures: evaluation with MR imaging. *Radiology* 1995; 194: 49–54.
- An HS, Andreshak TG, Nguyen, Williams A, Daniels D. Can we distinguish between benign versus malignant compressive fractures of the spine by magnetic resonance imaging? *Spine* 1995; 20: 1776–1782.
- Blumenkopf B, Juneau PA. Magnetic resonance imaging (MRI) of thoracolumbar fractures. *J Spinal Disord* 1988; 1: 144–150.
- Lecouvet FE, Vande Berg BC, Maldague BE, Michaux L, Laterre E, Michaux JL et al. Vertebral compression fractures in multiple myeloma. Part I. Distribution and appearance at MR imaging. *Radiology* 1997; 204: 195–199.
- Wittenberg RH, Hargus S, Steffen R, Muhr G, Bötel U. Noncontiguous unstable spine fractures. *Spine* 2002; 27: 254–257.
- Oner FC, van Gils AP, Dhert WJ, Verbout AJ. MRI findings of thoracolumbar spine fractures: a categorisation based on

MRI examinations of 100 fractures. *Skeletal Radiol* 1999; 28: 433–443.

35. Oner FC, van der Rijt R, Ramos LM et al. Changes in the disc space after thoracolumbar spine fractures. *J Bone Joint Surg Br* 1998; 80: 833–839.

36. Oner FC, van der Rijt R, Ramos LM, Groen GJ, Dhert WJ, Verbout AJ. Correlation of MR images of disc injuries with anatomic sections in experimental thoracolumbar spine fractures. *Eur Spine J* 1999; 8: 194–198.

37. Emery SE, Pathria MN, Wilber RG, Masaryk T, Bohlman HH. Magnetic resonance imaging of posttraumatic spinal ligament injury. *J Spinal Disord* 1989; 2: 229–233.

38. Terk MR, Hume-Neal M, Fraipont M, Ahmadi J, Colletti PM. Injury of the posterior ligament complex in patients with acute spinal trauma: evaluation by MR imaging. *AJR Am J Roentgenol* 1997; 168: 1481–1486.

39. Haba H, Taneichi H, Kotani Y, Terae S, Abe S, Yoshikawa H et al. Diagnostic accu-

racy of magnetic resonance imaging for detecting posterior ligamentous complex injury associated with thoracic and lumbar fractures. *J Neurosurg* 2003; 99(Suppl 1): 20–26.

40. Moon SH, Park MS, Suk KS, Suh JS, Lee SH, Kim NH et al. Feasibility of ultrasound examination in posterior ligament complex injury of thoracolumbar spine fracture. *Spine* 2002; 27: 2154–2158.

41. Levi AD, Hurlbert RJ, Anderson P, Fehlings M, Rampersaud R, Massicotte EM et al. Neurologic deterioration secondary to unrecognized spinal instability following trauma – a multicenter study. *Spine* 2006; 31: 451–458.

42. Krbec M, Štulík J. Ošetření zlomenin Th-L páteře vnitřním fixátorem (zhodnocení 120 operovaných případů). *Acta Chir. orthop. Traum. čech.* 2001; 68: 77–84.

43. Liu YJ, Chang MC, Wang ST, Yu WK, Liu CL, Chen TH. Flexion-distraction injury of the thoracolumbar spine. *Injury* 2003; 34: 920–923.

44. Štulík J, Krbec M, Vyskočil T. Použití biokeramiky při ošetřování zlomenin TL páteře. *Acta Chir. orthop. Traum. čech.* 2002; 69: 288–294.

45. Alanay A, Yazici M, Acaroglu E, Turhan E, Cila A, Surat A. Course of nonsurgical management of burst fractures with intact posterior ligamentous complex: an MRI study. *Spine* 2004; 29: 2425–2431.

46. Kočíš J, Wendsche P, Višňa P, Mužík V. Méně invazivní retropleurální – retroperitoneální přístup k torakolumbální páteři. *Acta Chir. orthop. Traum. čech.* 2002; 69: 285–287.

47. Mumford J, Weinstein JN, Spratt KF, Goel VK. Thoracolumbar burst fractures, the clinical efficacy and outcome of nonoperative management. *Spine* 1993; 18: 955–970.

48. Weinstein JN, Collalto P, Lehmann TR. Thoracolumbar „burst“ fractures treated conservatively: A long term follow-up. *Spine* 1988; 13: 33–38.

www.kardiologickarevue.cz