

# Diagnostika a léčba karcinózy mening u solidních nádorů

## Diagnosis and treatment of leptomeningeal carcinomatosis in solid tumors

### Souhrn

Karcinóza mening, nebo také jinými slovy leptomeningeální metastázy, se vyskytuje u 4–15 % pacientů se solidními nádory. Vzhledem k delšímu přežití pacientů a lepším možnostem diagnostických metod se jedná o stále častější komplikaci. Nejčastěji do mozkových plen metastazuje karcinom prsu, plic a melanom. Klinicky se karcinóza mening projevuje různými neurologickými příznaky, jako jsou bolesti hlavy a zad, obrny hlavových nervů, dvojité vidění apod. V diagnostice je klíčové cytologické vyšetření mozkomíšního moku. Ze zobrazovacích metod je nejpřínosnější magnetická rezonance. Bez léčby se medián přežití pohybuje v rozmezí 4–6 týdnů. Pacient umírá v důsledku prohlubujících se neurologických poruch. Intratekální chemoterapie s a nebo bez radioterapie může v některých případech prodloužit přežití na 4–6 měsíců. Pro aplikaci je nejvhodnější zavedení podkožního rezervoáru s katétrektem do pravé postranní komory mozkové. Léčbě by mělo předcházet radionuklidové vyšetření proudění mozkomíšního moku. K intratekální léčbě se u solidních nádorů nejčastěji používá metotrexát. Komplikací léčby je arachnoiditida, leukoencefalopatie, myelopatie nebo infekce.

### Abstract

Leptomeningeal carcinomatosis or leptomeningeal metastases occur in approximately 4–15% patients with solid tumors. Nowadays, this disorder is more frequently diagnosed along with longer survival of cancer patients and constantly improving diagnostic methods. The most common cancers to involve leptomeninges are breast cancer, lung cancer and melanoma. Clinically, patients with leptomeningeal carcinomatosis present with various neurological symptoms including headache, back pain, head nerves injuries, diplopia etc. Cerebrospinal fluid (CSF) cytology is a principal method in diagnosis. Magnetic resonance imaging is a major method among radiologic studies. Without treatment, the median survival of untreated patients is 4–6 weeks and death occurs from progressive neurologic dysfunction. Intrathecal chemotherapy with or without involved field radiotherapy may extend survival up to 4 to 6 months. Chemotherapy is usually administered via subcutaneous reservoir and ventricular catheter. Radionuclide CSF flow study should precede the treatment. At present, methotrexate is mostly used for intrathecal chemotherapy of solid tumors. This therapy is frequently accompanied by an arachnoiditis, leukoencephalopathy, myelopathy or infection.

**F. Janků, L. Petruželka**

Onkologická klinika 1. LF UK a VFN, Praha



**MUDr. Filip Janků**

Onkologická klinika 1. LF UK a VFN

U Nemocnice 2, 128 08 Praha 2

e-mail: janku.filip@vfn.cz

Přijato k recenzi 25. 9. 2005

Přijato do tisku 3. 7. 2006

### Klíčová slova

karcinóza mening – leptomeningeální metastázy – intratekální chemoterapie – metotrexát – cytosin arabinosid – mozkomíšní mok

### Key words

leptomeningeal carcinomatosis – leptomeningeal metastases – intrathecal chemotherapy – methotrexate – cytosine arabinosid – cerebrospinal fluid

## Úvod

Infiltrace leptomening nádorovými buňkami se nazývá karcinóza mening. Často se také používá termín leptomeningeální metastázy. U solidních nádorů se vyskytuje u 4–15 % pacientů především v pokročilém stadiu onemocnění [1–4]. U 19 % pacientů s prokázaným neurologickým deficitem je karcinóza mening pitevním nálezem [5]. Z nádorů do mening nejčastěji metastazuje karcinom prsu, karcinom plic a maligní melanom [3,6]. Většina pacientů s karcinózou mening má mnohočetné metastatické postižení, ale jsou popsány případy, kdy symptomy sdružené s karcinózou mening jsou první a někdy dokonce jedinou manifestací nádorového rozsevu [7,8].

## Patogeneze

Nádorové buňky se šíří do leptomening hematogenně, lymfogeně nebo přímo z okolních maligních lézí. V případě hematogenní a lymfogenní diseminace migrují nádorové buňky cestou venózních plexů nebo arteriální diseminací. Shromažďují se ve Virchowových-Robinových prostorech okolo cév mozku, odkud se šíří perivaskulárně. Popsána byla i možnost přímého šíření z jiných nádorových ložisek v rámci centrálního mozkového systému (CNS) a centripetální migrace perineurálními prostory [9–11]. Jakmile se nádorová buňka dostane do subarachnoidálních prostor, je dále unášena proudem mozkomíšního moku (MMM) a může se usadit prakticky kdekoli. K rozsevu na mening může také dojít v průběhu chirurgického odstranění solitární mozkové metastázy [12]. Nádorová infiltrace je obvykle nejvýraznější v oblasti bazilárních cisteren a na dorzálním povrchu míchy [13].

## Klinická manifestace

Postižení mening se může projevit několika způsoby. Obstrukce průtoku MMM vede ke zvýšení intrakraniálního tlaku a hydrocefalu. Infiltrace nervů v oblasti subarachnoidálních prostor vede k obrně hlavových nervů nebo radikulopatiím. Okluzí cév pia mater v oblasti subarachnoidálních prostor vyvolává příznaky podobné cévní mozkové příhodě. Iritace nebo invaze do přilehlé tkáně mozku se projeví epileptickými záchvaty. Interference s metabolickými pochody CNS se může projevit encefalopatií [4,7,14,15].

Často se jedná o kombinaci jednotlivých příznaků. Nicméně nejčastěji se jedná o bolest hlavy, diplopii, dysfagii, dysartrii, změny chování, obrny hlavových nervů, bolesti zad, kořenové bolesti, inkontinenci a senzoricou nebo motorickou neuropatií [16–18]. Od karcinózy mening je nutné odlišit chronickou meningitidu způsobenou tuberkulózou, mykotickou infekcí nebo sarkoidózou. Podobné projevy mohou mít i metabolická onemocnění a toxické encefalopatie [1].

## Diagnostika

### Vyšetření MMM

Základním vyšetřením pro stanovení diagnózy je vyšetření MMM a cytologický průkaz maligních elementů [19]. Vzorek MMM lze získat pomocí lumbální punkce. Vzorek MMM by měl být odebrán za dodržení zásad sterility a co nejdříve doručen ke zpracování. Nedodržení těchto principů může snížit výtěžnost vyšetření. Posuzuje se tlak likvoru, cytologie, počet buněk, hodnota bílkoviny a glukózy [3]. Pokud je při lumbální punkci zjištěn normální tlak, normální počet buněk, normální hladina bílkoviny, glukózy a negativní cytologie, tak je pravděpodobnost výskytu karcinózy mening nižší než 5 % [6,20]. Počet elementů se stanovuje ve Fuchsově-Rosenthalově komůrce. Normální počet buněk, ale nevylučuje jejich patologickou buněčnou skladbu. Maximálně lze odlišit buňky s nesegmentovanými jádry a polymorfonukleáry. Výskyt buněk výstelky likvorových cest (zejména ependymových) může imitovat maligní buňky [21]. Nicméně

ně průkaz nádorových buněk je diagnostickým nálezem (obr. 1). Případy falešně pozitivních cytologií byly obvykle popsány pouze u maligních lymfomů se současně probíhající infekcí, kdy bylo problematické odlišit zánětlivé elementy od nádorových [22,23]. Falešně negativní cytologie je popisována ve 45–50 % [5,24]. Negativní cytologie při opakované punkci se udává jen u 20 % případů karcinózy. Opakovat lumbální punkci po 2 předchozích pokusech již není přínosné [6].

Nespecifickým nálezem je pleiocytóza MMM a zvýšená hladina bílkoviny [25]. Nižší hladina glukózy je pozorována kromě karcinózy i u infekcí. Využití nádorových markerů je limitováno jejich nízkou senzitivitou a specificitou [26]. Nejspolehlivější jsou markery, které produkují výlučně nádorové buňky. Nejčastěji se používá karcinoembryonální antigen (CEA) u adenokarcinomů, alfafetoprotein (AFP) a lidský choriový gonadotropin (HCG). Pokud není hladina CEA v séru významně zvýšena, může CEA v MMM vést k významnému zlepšení senzitivity lumbální punkce [8,27]. Ostatní markery patří mezi méně spolehlivé. Beta glukuronidáza je sice v MMM často zvýšená, ale stejný nález je popisován u akutních a chronických infekčních meningitid [28,29]. Stejně tak zvýšená hladina laktátdehydrogenázy se může kromě karcinózy mening vyskytovat u cévních mozkových příhod, bakteriálních meningitid, poranění hlavy, primárních mozkových nádorů a mozkových



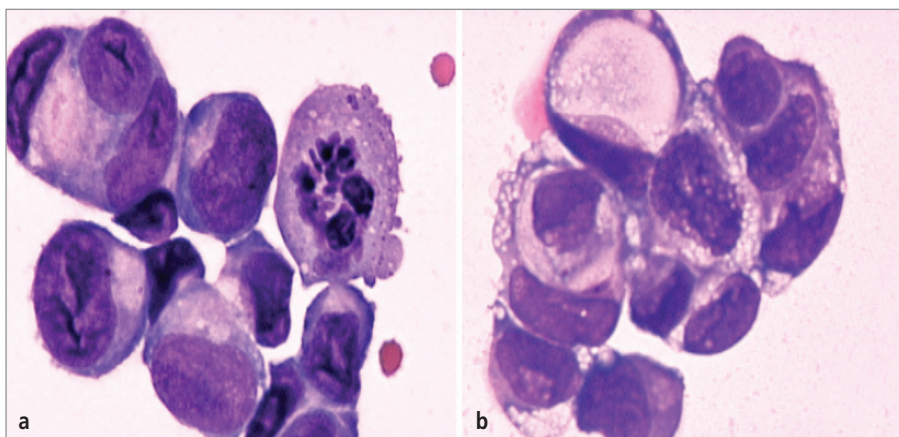

Obr. 1. a) Shluk velkých epiteliálních nádorových buněk v mozkomíšním moku (barvení May-Grünwald-Giemsa). b) Shluk nádorových buněk v mozkomíšním moku s vakuolizací cytoplazmy (tzv. buňky tvaru pečetního prstenu) diagnostické pro adenokarcinom (archiv autora).

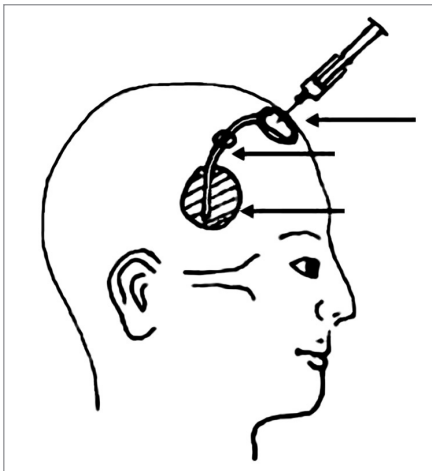

Obr. 2. Ommaya rezervoár (archiv autora).

metastáz [30,31]. Marker beta-2-mikroglobulin je vhodný u hematologických malignit, ne však u solidních nádorů [32]. Navíc nespecifická elevace beta 2-mikroglobulinu byla pozorována po intratekálních aplikacích metotrexátu [33]. Imunocytochemie s využitím monoklonálních protilátek s výjimkou hematologických malignit obvykle nijak zásadně nezvyšuje senzitivitu cytologického vyšetření MMM [34–38].

### Zobrazovací metody

Standardní metodou pro diagnostiku karcinózy mening je vyšetření magnetickou rezonancí s Gadoliniem (MR-Gd) [39]. Jelikož karcinóza mening se může vyskytovat kdekoliv, je vždy nutné vyšetřit komplexně celý CNS. Standardem je zobrazení T1 sekvence s kontrastem a bez kontrastu v kombinaci s T2 sekvencí [40]. Vyšetření MR-Gd má výrazně vyšší senzitivitu než počítačová tomografie (CT) s kontrastem (70 % vs 30 %) [40,41]. CT myelografie má s MR-Gd srovnatelnou senzitivitu, je ale více invazivní [42,43]. Nejčastějším nálezem CT nebo MRI s kontrastem je sulko-cisternální enhancement (21 %), endymální nebo subependymální enhancement 75 %, nepravidelný tentoriální enhancement (7 %), obliterace v oblasti sulků nebo cisteren (14 %), subarachnoidálně zvýrazněné uzlíky (29 %), intraventriculárně zvýrazněné uzlíky (10 %) a hydrocefalus (10 %). Poměrně často jsou nalézány i koexistující mozkové metastázy [19,44]. Diagnostická hodnota FDG-PET je předmětem klinického výzkumu.



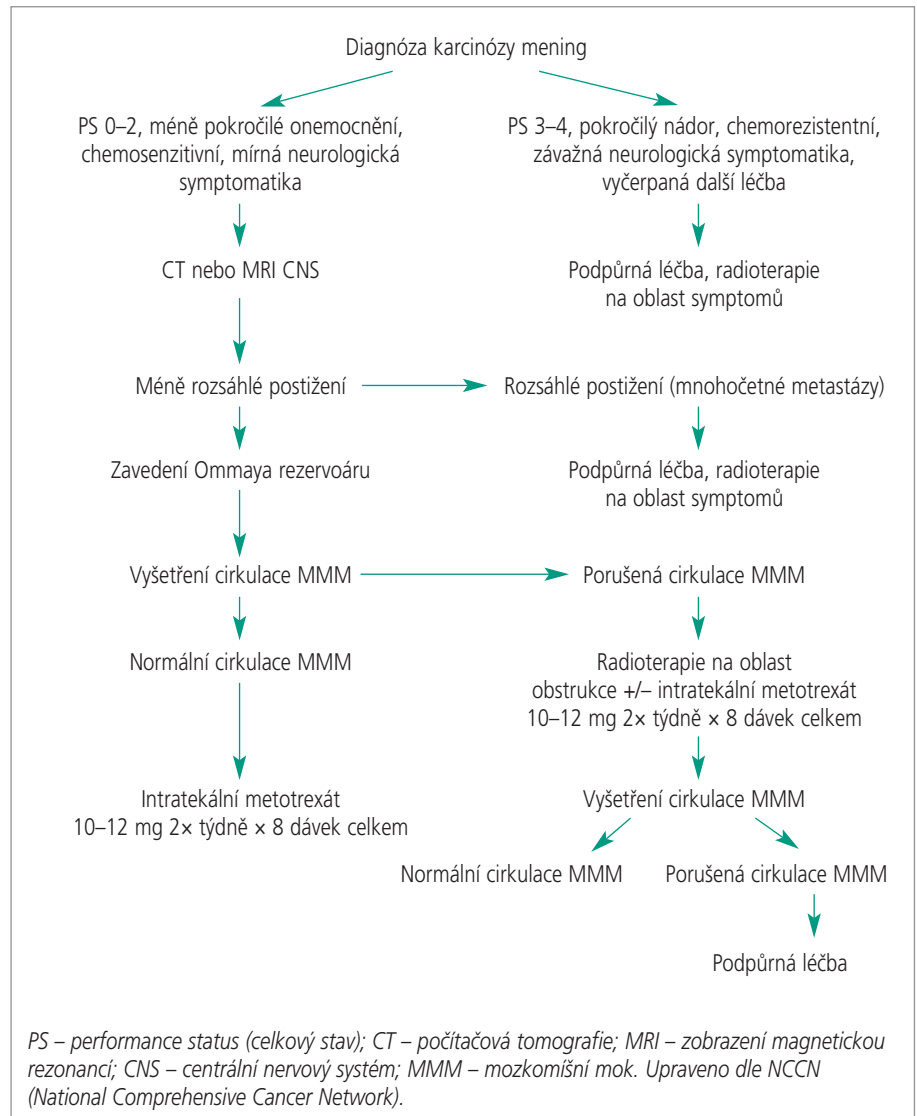

Obr. 3. Léčebný algoritmus – indukční léčba.

K posouzení dynamiky proudění MMM se používá radionuklidové vyšetření s <sup>111</sup>indium-DTPA nebo <sup>99</sup>Tc-albumin [11,45]. Abnormální cirkulace MMM se vykytuje u 30 až 70 % pacientů s karcinózou mening, kdy k blokádě proudění dochází nejčastěji v oblasti báze lební, páteřního kanálu a konvekt mozku [43,45]. U pacientů s poruchou proudění MMM bylo ve srovnání s nemocnými bez poruchy cirkulace MMM prokázáno kratší přežití ve 3 klinických studiích [45–47]. Radioterapie cílená na oblasti obstrukce může obnovit proudění MMM u 30 % pacientů s postižením v oblasti míchy a u 50 % s intrakraniálním postižením [48]. Obnovení normálního proudění MMM vede k delšímu přežití a celkově k lepším

výsledkům léčby [45,46]. Přetrvávající blokáda proudění MMM vede nehomogenní distribuci cytostatika po intratekální aplikaci. Důsledkem je, že některé oblasti CNS jsou před chemoterapií zcela uchráněny, a jinde naopak může dojít k akumulaci léků, což vede k zvýšené neurotoxicitě. Proto většina autorů doporučuje před aplikací intratekální chemoterapie provést radionuklidové vyšetření cirkulace MMM [49].

### Prognóza

Medián přežití se u neléčených pacientů s karcinózou mening pohybuje okolo 4 až 6 týdnů [5,44]. Záměrem léčby je kontrola neurologických symptomů a prodloužení přežití. U některých pacientů lze prodloužit

**Tab. 1. Medián přežití u karcinózy mening v závislosti na typu primárního nádoru.**

Nádor	Medián přežití (měsíce)	Rozmezí	Odkaz
Karcinom prsu	7,5	1,5–16	[51]
Nemalobuněčný karcinom plic	5	1–12	[52]
Melanom	4	2–8	[47]

**Tab. 2. Chemoterapeutické režimy používané k léčbě karcinózy mening.**

Lék	Indukce	Konsolidace	Udržovací léčba
MTX	10–12 mg 2x týdně 4 týdny	10–12mg 1x týdně 4 týdny	10–12 mg 1x měsíčně
ARA-C	25–100 mg 2–3x týdně 4 týdny	25–100 mg 1x týdně 4 týdny	25–100 mg 1x měsíčně
Tiotepa	10 mg 2–3x týdně 4 týdny	10 mg 1x týdně 4 týdny	10 mg 1x měsíčně
DepoCyt	50 mg à 2 týdny 8 týdnů	50 mg à 4 týdny 24 týdnů	

MTX – metotrexát; ARA-C – cytosin arabinosid (cytarabin); DepoCyt – lipozomální cytarabin

přežití na 4 až 6 měsíců. Mezi solidními nádory je na tom prognosticky nejlépe karcinom prsu s mediánem přežití u pacientů odpovídajících na léčbu více než 6 měsíců [50,51]. Prognóza u některých solidních nádorů je znázorněna v tab. 1. Obecně jsou akceptovány jako prognosticky nepříznivé následující faktory: špatný stav výkonnosti, mnohočetné neurologické poruchy, významné postižení CNS, současná encefalopatie, poruchy cirkulace MMM. Obecně pacienti s pokročilým nádorem neodpovídajícím na chemoterapii mají malou naději odpovědi na intratekální chemoterapii s a nebo bez radioterapie [10,52].

### Léčba

Primárním cílem léčby je zlepšení nebo alespoň stabilizace neurologických obtíží a prodloužení přežití. Pokud specifická léčba navodí účinnou lokální kontrolu, pak ti-to pacienti často nakonec podlehnou spíše systémové progresi nádoru, než v důsledku neurologických poruch [6,17,53]. Nejprí-

nosnější je specifická léčba u pacientů s limitovaným systémovým postižením s velkou pravděpodobností odpovědi na léčbu, bez výrazných neurologických poruch, ve výborném stavu [50,54]. Léčba karcinózy mening musí být cílená na celý CNS. Standardem je cílená radioterapie na oblast symptomů nebo bulky postižení (např. mozkové metastázy) v kombinaci s intratekální chemoterapií. Cílem ozařování je kontrola symptomů a zamezení nádorového růstu v oblastech méně exponovaných intratekální chemoterapií, jakou jsou např. kořeny nervů, Virchowovy-Robinovy prostory. Ozáření celého CNS se pro svou výraznou toxicitu a omezenou chemosenzitivitu u solidních nádorů nepoužívá. Základním pilířem léčby je aplikace intratekální chemoterapie, jejímž cílem je kontrola nádorového růstu v oblastech se subklinickým postižením a likvidace nádorových buněk cestujících MMM. V retrospektivních analýzách ve srovnání s historickými kontrolami intratekální chemoterapie prodlužuje přežití

[46,50–55]. Intratekální chemoterapie může být aplikována cestou lumbální punkce nebo pomocí podkožně implantovaného rezervoáru (Ommaya rezervoár) s ventrikulárním katétrem ústícím do pravé postranní komory (obr. 2). Rezervoár je většinou umístěn nad pravou nedominantní hemisférou. Jedná se o nebolestivý způsob aplikace, který zaručuje poměrně uniformní distribuci cytostatika. Naproti tomu dle některých studií 10–15 % lumbálních punkcí není aplikováno do subarachnoidálních prostor [56]. Při aplikaci pomocí Ommaya rezervoáru byl u leukemií prokázán větší počet léčebných odpovědí a prodloužení přežití [57,58]. U solidních nádorů sice podobná data nejsou k dispozici, ale i tak lze předpokládat podobný efekt. Při hodnocení léčebné odpovědi je ale poměrně problematické používat vzorky odebrané z rezervoáru, protože likvor v komorách je ve srovnání se punktátem z lumbální punkce odebraným ve stejnou dobu málokdy cytologicky pozitivní. Navíc likvor v komorách má většinou vyšší hladinu glukózy a nižší hladinu bílkoviny [59]. K hodnocení léčebné odpovědi se tedy doporučuje používat lumbální punkce. Aplikaci intratekální chemoterapie cestou Ommaya rezervoáru by mělo předcházet vyšetření cirkulace MMM pomocí radionuklidové ventrikulografie. Poruchy proudění mohou vést k omezení účinnosti a vystupňované toxicitě v důsledku poruchy distribuce cytostatika [46].

K intratekálnímu podání se hodí jen několik cytostatik (tab. 2). Jelikož je objem cirkulujícího MMM u většiny dospělých obdobný, dávka cytostatika se neurčuje na základě tělesného povrchu [60]. Nejčastěji používá metotrexát v dávkách 10–15 mg aplikován intratekálně 2krát týdně po dobu 4 týdnů nebo do vyčištění moku. Pak následuje týdenní a následně měsíční udržovací léčba. Toto schéma případně v kombinaci s radioterapií vede ke zmírnění symptomů u 50 % pacientů, nicméně přežití obvykle nepřesahuje 6 měsíců [6,53,55,61]. Navržený léčebný algoritmus pro indukční a konsolidační léčbu znázorňují obr. 3 a 4. Přestože se jedná o nízké dávky cytostatika, byly pozorovány u pacientů s omezenou hematologickou rezervou, ledvinovou nedostatečností nebo významnými výpotky případy myelosuprese. K prevenci hematologické

toxicity a mukozitidy je vhodné podat systémově kyselinu foliniovou, která neproniká do MMM. Tiotepa je alkylační cytostatikum s poměrně širokým spektrem aktivity u solidních nádorů. Jeho nevýhodou je poměrně rychlá clearance z MMM [62,63]. V randomizovaném srovnání tiotepy s metotrexátem nebyl pozorován rozdíl v přežití. Intratekální tiotepa způsobuje méně neurologických nežádoucích účinků, ale je více myelotoxická. Proto je zatím intratekální metotrexát s kyselinou foliniovou považován za lepší alternativu především u pacientů s omezenou hematologickou rezervou nebo u pacientů léčených konkomitantní systémovou chemoterapií [64]. Navíc tiotepa není v současné době v České republice dostupná. Cytosin arabinosid (cytarabin) je účinný spíše u hematologických malignit a ani jeho kombinace s metotrexátem nevede u solidních nádorů k lepším výsledkům [65,66]. Pro intratekální aplikaci byl speciálně vyvinut lipozomální cytarabin s řízeným uvolňováním (DepoCyt r), který dosahuje dlouhodobě přetrvávajících cytotoxických hladin v MMM (více než 10 dní). Ve srovnání s metotrexátem vede terapie preparátem DepoCyt k prodloužení času do neurologické progresy u solidních nádorů [67,68]. Navíc v rameni s lipozomálním cytarabinem byla pozorována nižší toxicita. Podobně dopadlo srovnání u lymfomů [69]. Nicméně lipozomální cytarabin není v České republice v současnosti k dispozici.

Z ostatních léků jsou ve fázi klinického zkoušení mafosfamid, diaziqon, topotekan [70], gemcitabin a temozolomid [71]. Z imunoterapie se zkouší interleukin-2 a interferon-alfa [72]. Probíhají studie s monoklonálními protilátkami včetně radiokonjugátů [73] a s genovou léčbou [74].

Mezi komplikace intratekální chemoterapie patří na jedné straně problémy spojené se zavedením Ommaya rezervoáru a nežádoucí účinky chemoterapie na straně druhé [75]. Mezi komplikace rezervoáru patří jeho špatná pozice (ve 3–12 %), obstrukce nebo infekce povětšinou kožními komenzály. Infekční komplikace jsou pozorovány u 2–13 % pacientů a nejčastěji izolovaným organismem je vcelku předvídatelně *Staphylococcus epidermidis*. Není jednotný názor na to, zda je v případě infekce nutné odstranit rezervoár. Všeobecně se ale jako



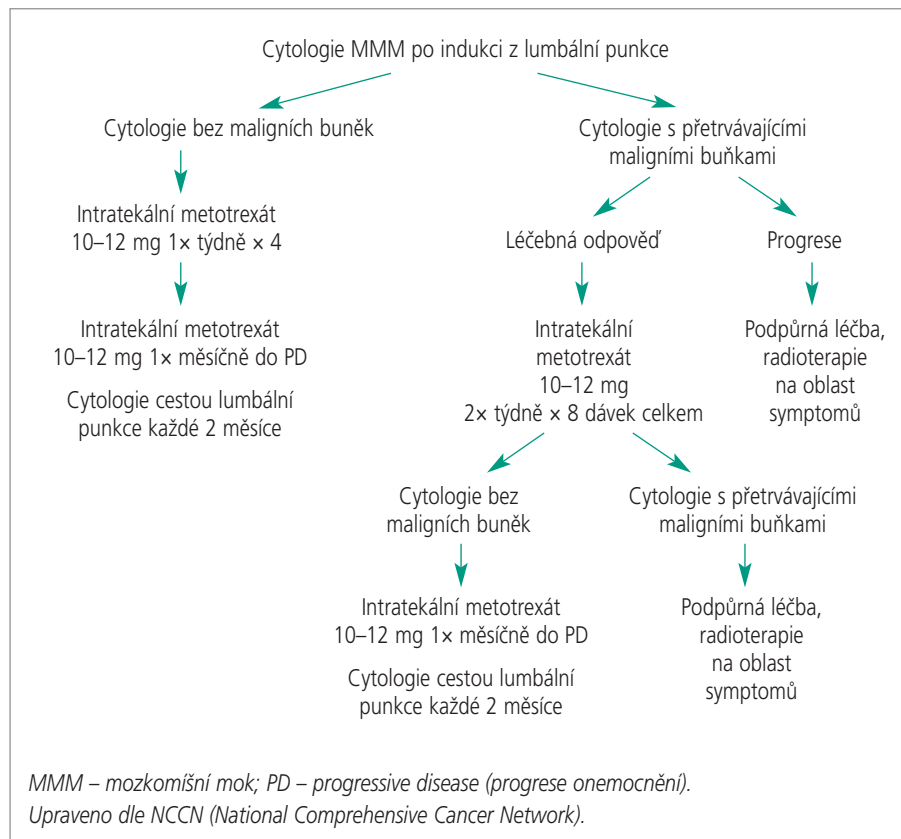

Obr. 4. Léčebný algoritmus – konsolidační a udržovací léčba.

léčba první linie upřednostňuje aplikace intravenózních antibiotik s nebo bez intratekální aplikace [76]. Rutinní kultivace MMM u asymptomatických pacientů nemají smysl, protože je poměrně velké riziko kontaminace kožní flórou. Intratekální chemoterapie může vést k myelosupresi, proto se doporučuje doplnit podání metotrexátu kyselinou foliniovou v dávce 10 mg každých 6 hodin po dobu 24 hodin. Nepříjemnou komplikací je akutní arachnoiditida, která postihuje téměř polovinu léčených pacientů. Projevuje se horečkou, nauzeou, zvracením, meningeálními příznaky, světloplachostí a někdy změnami chování. K léčbě se doporučují antiemetika, antipyretika a kortikoidy [60]. Zřídka může dojít k rozvoji subakutní leukoencefalopatie, myelopatie nebo u dlouhodobě přežívajících pacientů k pozdní leukoencefalopatii s progresivní demencí [77]. Patogeneze těchto změn není plně objasněna.

### Závěr

Pod pojmem karcinóza mening se skrývá onemocnění s variabilním klinickým obra-

zem. Výsledky léčby se liší v závislosti na typu primárního nádoru. Relativně prognosticky nejpříznivější je karcinom prsu. Na opačné straně stojí nemalobuněčný karcinom plic a maligní melanom, které jsou obecně méně chemosenzitivní. Dalším problémem zůstává, které pacienty léčit intratekální chemoterapií s nebo bez radioterapie, a komu případně doporučit pouze symptomatickou léčbu. Na základě přehledu doposud publikovaných prací byl navržen algoritmus, podle kterého je specifická léčba doporučována pacientům v dobrém stavu, s méně pokročilým chemosenzitivním nádorem. Pacienti ve špatném klinickém stavu s rozsáhlým postižením by měli být léčeni symptomaticky analgetiky, antiemetiky, kortikoidy, případně radioterapií na oblasti symptomů. Co se týče výběru léků pro intratekální chemoterapii solidních nádorů, zůstávají možnosti velmi omezené. Lékem volby zůstává metotrexát. Další možností je tiotepa, která ale ve srovnání s metotrexátem nepřináší žádnou zásadní výhodu, a navíc není v České republice dostupná. Nadějí do budoucna může být lipozomální cytarabin,

který ale také není v současnosti v České republice registrován. Ve fázi výzkumu je celá řada inovativních léčebných postupů včetně genové léčby, které ale mají do praktického využití zatím daleko.

### Literatura

- Chamberlain MC. Neoplastic meningitis. *J Clin Oncol* 2005; 23: 3605–13.
- Nugent JL, Bunn PA jr, Matthews MJ, Ihde DC, Cohen MH, Gazdar A et al. CNS metastases in small cell bronchogenic carcinoma: Increasing frequency and changing pattern with lengthening survival. *Cancer* 1979; 44: 1885–93.
- Kaplan JG, DeSouza TG, Farkash A, Shafran B, Pack D, Rehman F et al. Leptomeningeal metastases: Comparison of clinical features and laboratory data of solid tumors, lymphomas and leukemias. *J Neurooncol* 1990; 9: 225–9.
- Chamberlain MC. Carcinomatous meningitis. *Arch Neurol* 1997; 54: 16–17.
- Glass JP, Melamed M, Chernik NL, Posner JB. Malignant cells in cerebrospinal fluid (CSF): The meaning of a positive CSF cytology. *Neurology* 1979; 29: 1369–75.
- Wasserstrom WR, Glass JP, Posner JB. Diagnosis and treatment of leptomeningeal metastases from solid tumors: Experience with 90 patients. *Cancer* 1982; 49: 759–72.
- Balm M, Hammack J. Leptomeningeal carcinomatosis: Presenting features and prognostic factors. *Arch Neurol* 1996; 53: 626–32.
- Janků F, Dušková J, Petruželka L, Krasna L, Nováková I. Meningeal carcinomatosis as the first manifestation of gastric adenocarcinoma. *Čas Lék Česk* 2001; 140: 636–9.
- Gonzalez-Vitale JC, Garcia-Bunuel R. Meningeal carcinomatosis. *Cancer* 1976; 37: 2906–11.
- Grossman SA, Krabak MJ. Leptomeningeal carcinomatosis. *Cancer Treat Rev* 1999; 25: 103–19.
- Chamberlain MC. Radioisotope CSF flow studies in leptomeningeal metastases. *J Neurooncol* 1998; 38: 135–40.
- Norris LK, Grossman SA, Olivi A. Neoplastic meningitis following surgical resection of isolated cerebellar metastases: A potentially preventable complication. *J Neuro-Oncol* 1997; 32: 215–23.
- Boyle R, Thomas M, Adams JH. Diffuse involvement of the leptomeninges by tumour: A clinical and pathological study of 63 cases. *Postgrad Med J* 1980; 56: 149–58.
- DeAngelis LM. Current diagnosis and treatment of leptomeningeal metastasis. *J Neurooncol* 1998; 38: 245–52.
- Jayson GC, Howell A. Carcinomatous meningitis in solid tumors. *Ann Oncol* 1996; 7: 773–86.
- Olson ME, Chernik NL, Posner JB. Infiltration of the leptomeninges by systemic cancer. A clinical and pathologic study. *Arch Neurol* 1974; 30: 122–37.
- Theodore WH, Gendelman S. Meningeal carcinomatosis. *Arch Neurol* 1981; 38: 696–9.
- Twijnstra A, Ongerboer de Visser BW, van Zanten AP. Diagnosis of leptomeningeal metastasis. *Clin Neurol Neurosurg* 1987; 89: 79–85.
- Doležil D, Čuřík R, Nováčková L, Doležilová V, Zapletalová O. Úskalí diagnostiky leptomeningeálních metastáz. *Neurologie pro praxi* 2002; 2: 99–101.
- Reuler JB, Meier D. Leptomeningeal carcinomatosis with normal CSF features. *Arch Intern Med* 1979; 139: 237–8.
- Adam P. Cytologie likvoru. Pardubice: STAPRO 1995.
- Davies SF, Gormus BJ, Yarchoan R. Cryptococcal meningitis with false-positive cytology in the CSF: Use of T-cell rosetting to exclude meningeal lymphoma. *JAMA* 1978; 239: 2369–70.
- Rawlinson DG, Billingham ME, Berry PF. Cytology of the cerebrospinal fluid in patients with Hodgkin's disease or malignant lymphoma. *Acta Neuropathol (Berl)* 1975; 6: 187–91.
- Ehya H, Hajdu SI, Melamed MR. Cytopathology of nonlymphoreticular neoplasms metastatic to the central nervous system. *Acta Cytol* 1981; 25: 599–610.
- Murray JJ, Greco FA, Wolff SN, Hainsworth JD. Neoplastic meningitis. Marked variation of cerebrospinal fluid composition in the absence of extradural block. *Am J Med* 1978; 75: 289–94.
- Chamberlain MC. Cytologically negative carcinomatous meningitis: usefulness of CSF biochemical markers. *Neurology* 1998; 50: 1173–5.
- Jacobi C, Reiber H, Felgenhauer K. The clinical relevance of locally produced carcinoembryonic antigen in cerebrospinal fluid. *J Neurol* 1986; 233: 358–61.
- Shuttleworth E, Allen N. CSF beta-glucuronidase assay in the diagnosis of neoplastic meningitis. *Arch Neurol* 1980; 37: 684–7.
- Tallman RD, Kimbrough SM, O'Brien JF, Goellner JR, Yanagihara T. Assay for betagluconidase in cerebrospinal fluid. Usefulness for the detection of neoplastic meningitis. *Mayo Clin Proc* 1985; 60: 293–8.
- Twijnstra A, van Zanten AP, Hart AA, Ongerboer de Visser BW. Serial lumbar and ventricle cerebrospinal fluid lactate dehydrogenase activities in patients with leptomeningeal metastases from solid and haematological tumours. *J Neurol Neurosurg Psychiatry* 1987; 50: 313–20.
- Twijnstra A, van Zanten AP, Nooven WJ. Sensitivity and specificity of single and combined tumour markers in the diagnosis of leptomeningeal metastasis from breast cancer. *J Neurol Neurosurg Psychiatry* 1986; 49: 1246–50.
- Adachi N. Beta-2-microglobulin levels in the cerebrospinal fluid. their value as a disease marker. *Eur Neurol* 1991; 31: 181–5.
- Jeffery GM, Frampton CM, Legge HM, Hart DN. Cerebrospinal fluid B2-microglobulin levels in meningeal involvement by malignancy. *Pathology* 1990; 22: 20–3.
- Garson JA, Coakham HB, Kemshead JT et al. The role of monoclonal antibodies in brain tumour diagnosis and cerebrospinal fluid (CSF) cytology. *J Neurooncol* 1985; 3: 165–71.
- Hovestadt A, Henzen-Logmans SC, Vecht CJ. Immunohistochemical analysis of the cerebrospinal fluid for carcinomatous and lymphomatous leptomeningitis. *Br J Cancer* 1990; 62: 653–4.
- Boogerd W, Vroom TM, van Heerde P, Brutel de la Riviere G, Peterse JL, van der Sande JJ et al. CSF cytology versus immunocytochemistry in meningeal carcinomatosis. *J Neurol Neurosurg Psychiatry* 1988; 51: 142–5.
- Van Oostenbrugge RJ, Hopman AH, Ramaekers FC, Twijnstra A. In situ hybridization: A possible diagnostic aid in leptomeningeal metastasis. *J Neurooncol* 1998; 38: 127–33.
- Van Oostenbrugge RJ, Hopman AH, Arends JW, Ramaekers FC, Twijnstra A. The value of interphase cytogenetics in cytology for the diagnosis of leptomeningeal metastases. *Neurology* 1998; 51: 906–8.
- Schumacher M, Orszagh M. Imaging techniques in neoplastic meningitis. *J Neurooncol* 1998; 38: 111–20.
- Chamberlain MC, Sandy AD, Press GA. Leptomeningeal metastasis: A comparison of gadolinium-enhanced MR and contrast-enhanced CT of the brain. *Neurology* 1990; 40: 435–8.
- Sze G, Soletsky S, Bronen R, Krol G. MR imaging of the cranial meninges with emphasis on contrast enhancement and meningeal carcinomatosis. *Am J Roentgenol* 1989; 153: 1039–49.

42. Schuknecht B, Huber P, Buller B, Nadjmi M. Spinal leptomeningeal neoplastic disease: Evaluation by MR, myelography and CT myelography. *Eur Neurol* 1992; 32: 11–6.
43. Chamberlain MC. Comparative spine imaging in leptomeningeal metastases. *J Neurooncol* 1995; 23: 233–8.
44. Doležil D, Čuřík R, Doležilová V, Höfer R, Zapletalova O. Clinical picture and diagnostic algorithm of leptomeningeal metastases. *Eur J Neurol* 2003; 10(Suppl 1): 184.
45. Glantz MJ, Hall WA, Cole BF, Chozick BS, Shannon CM, Wahlberg L et al. Diagnosis, management, and survival of patients with leptomeningeal cancer based on cerebrospinal fluid-flow status. *Cancer* 1995; 75: 2919–31.
46. Chamberlain MC, Kormanik P, Jaeckle KA, Glantz M. 111Indium-diethylenetriamine pentaacetic acid CSF flow studies predict distribution of intrathecally administered chemotherapy and outcome in patients with leptomeningeal metastases. *Neurology* 1999; 52: 216–7.
47. Mason WP, Yeh SD, DeAngelis LM. 111Indium-diethylenetriamine pentaacetic acid cerebrospinal fluid flow studies predict distribution of intrathecally administered chemotherapy and outcome in patients with leptomeningeal metastases. *Neurology* 1998; 50: 438–44.
48. Chamberlain MC, Corey-Bloom J. Leptomeningeal metastases: 111indium-DTPA CSF flow studies. *Neurology* 1991; 41: 1765–9.
49. Chamberlain MC, Kormanik P, Jaeckle KA et al. 111Indium-diethylenetriamine pentaacetic acid CSF flow studies predict distribution of intrathecally administered chemotherapy and outcome in patients with leptomeningeal metastases. *Neurology* 1999; 52: 216–7.
50. Chamberlain MC, Kormanik PR. Carcinomatous meningitis secondary to breast cancer: Predictors of response to combined modality therapy. *J Neurooncol* 1997; 35: 55–64.
51. Chamberlain MC, Kormanik P. Carcinoma meningitis secondary to non-small cell lung cancer: Combined modality therapy. *Arch Neurol* 1998; 55: 506–12.
52. Chamberlain MC. Neoplastic meningitis-related encephalopathy: Prognostic significance. *Neurology* 2003; 60: A17–18.
53. Shapiro WR, Posner JB, Ushio Y, Chemik NL, Young DF. Treatment of meningeal neoplasms. *Cancer Treat Rep* 1977; 61: 733–43.
54. Grossman SA, Moynihan TJ. Neoplastic meningitis. *Neurology Clinics of North America* 1991; 9: 843–56.
55. Sause WT, Crowley J, Eyre HJ, Rivkin SE, Pugh RP, Quagliana JM et al. Whole brain irradiation and intrathecal methotrexate in the treatment of solid tumor leptomeningeal metastases: A Southwest Oncology Group study. *J Neurooncol* 1988; 6: 107–12.
56. Shapiro WR, Young DF, Mehta BM. Methotrexate: Distribution in cerebrospinal fluid after intravenous, ventricular and lumbar injections. *N Engl J Med* 1975; 293: 161–6.
57. Bleyer WA, Poplack DG. Intraventricular versus intralumbar methotrexate for CNS leukemia: Prolonged remission with the Ommaya reservoir. *Med Pediatr Oncol* 1979; 6: 207–13.
58. Haghbin M, Galicich JH. Use of the Ommaya reservoir in prevention and treatment of CNS leukemia. *Am J Pediatr Hematol Oncol* 1979; 1: 111–7.
59. Rogers LR, Duchesneau PM, Nunez C, Fishleder AJ, Weick JK, Bauer LJ et al. Comparison of cisternal and lumbar CSF examination in leptomeningeal metastasis. *Neurol* 1992; 42: 1239–41.
60. Bleyer WA, Drake JC, Chabner BA. Neurotoxicity and elevated cerebrospinal fluid methotrexate concentration in meningeal leukemia. *N Engl J Med* 1973; 289: 770–3.
61. Hitchins RN, Bell DR, Woods RL, Levi JA. A prospective randomized trial of single-agent versus combination chemotherapy in meningeal carcinomatosis. *J Clin Oncol* 1987; 5: 1655–62.
62. Grochow LB, Grossman SA, Garrett S. Pharmacokinetics of Intraventricular Thiotepa (TT) in Patients with Meningeal Carcinomatosis. *Proc Am Soc Clin Oncol* 1982; 1: 19.
63. Gutin PH, Weiss HD, Wiernik PH, Walker MD. Intrathecal N, N', N''-triethylenethiophosphoramidate (thio-TEPA(NSC 6396)) in the treatment of malignant meningeal disease: Phase I-II study. *Cancer* 1976; 38: 1471–5.
64. Grossman SA, Finkelstein DM, Ruckdeschel JC, Trump DL, Moynihan T, Ettinger DS. Randomized prospective comparison of intraventricular methotrexate and thiotepa in patients with previously untreated neoplastic meningitis. *J Clin Oncol* 1993; 11: 561–9.
65. Stewart DJ, Maroun JA, Hugenholtz H, Benoit B, Girard A, Richard M et al. Combined intraomaya methotrexate, cytosine arabinoside, hydrocortisone and thio-TEPA for meningeal involvement by malignancies. *J Neurooncol* 1987; 5: 315–22.
66. Giannone L, Greco FA, Hainsowrth JD. Combination intraventricular chemotherapy for meningeal neoplasia. *J Clin Oncol* 1986; 4: 68–73.
67. Glantz MJ, Jaeckle KA, Chamberlain MC, Phuphanich S, Recht L, Swinnen LJ et al. A randomized controlled trial comparing intrathecal sustained-release cytarabine (DepoCyt) to intrathecal methotrexate in patients with neoplastic meningitis from solid tumors. *Clin Cancer Res* 1999; 5: 3394–402.
68. Jaeckle KA, Batchelor T, O'Day SJ, Phuphanich S, New P, Lesser G et al. An open label trial of sustained-release cytarabine (DepoCyt) for the intrathecal treatment of solid tumor neoplastic meningitis. *J Neurooncol* 2002; 57: 231–9.
69. Glantz MJ, LaFollette S, Jaeckle KA, Shapiro W, Swinnen LJ, Rozental JR et al. Randomized trial of a slow release versus a standard formulation of cytarabine for the intrathecal treatment of lymphomatous meningitis. *J Clin Oncol* 1999; 17: 3110–6.
70. Blaney SM, Poplack DG. New cytotoxic drugs for intrathecal administration. *J Neurooncol* 1998; 38: 219–23.
71. Sampson JH, Archer GE, Villavicencio AT, McLendon RE, Friedman AH, Bishop WR et al. Treatment of neoplastic meningitis with intrathecal temozolomide. *Clin Cancer Res* 1999; 5: 1183–8.
72. Herrlinger U, Weller M, Schabet M. New aspects of immunotherapy of leptomeningeal metastasis. *J Neurooncol* 1998; 38: 233–9.
73. Coakham HB, Kemshead JT. Treatment of neoplastic meningitis by targeted radiation using 131I-radiolabelled monoclonal antibodies. *J Neurooncol* 1998; 38: 225–32.
74. Vrionis FD. Gene therapy of neoplastic meningiosis. *J Neurooncol* 1998; 38: 241–4.
75. Chamberlain MC, Kormanik PA, Barba D. Complications associated with intraventricular chemotherapy in patients with leptomeningeal metastases. *J Neurosurg* 1997; 87: 694–9.
76. Sandberg DI, Bilsky MH, Souweidane MM, Bzdil J, Gutin PH. Ommaya reservoirs for the treatment of leptomeningeal metastases. *Neurosurgery* 2000; 47: 49–54.
77. Kerr JZ, Berg S, Blaney SM. Intrathecal chemotherapy. *Crit Rev Oncol Hematol* 2001; 37: 227–36.