

# Intramedulární absces

## Intramedullary abscess

Vážená redakce,

na neurologickou ambulanci přišel 52letý dosud zdravý muž, který se pro zhoršující bolesti v hrudní páteři, subfebrilie a nově vzniklou slabost dolních končetin rozhodl vyhledat pomoc. Při vstupním neurologickém vyšetření měl lehkou paraparézu dolních končetin s hranicí citlivosti v úrovni pátého hrudního segmentu.

Laboratorní výsledky až na mírnou elevaci leukocytů byly v normě ( $11,2 \times 10^9/l$ ), stejně tak skiografie a CT páteře a mozku. Doplněná akutní MR hrudní páteře s kontrastní látkou prokázala intramedulární ložisko v úrovni třetího a čtvrtého hrudního obratle, které bylo v T2 váženém obrazu (T2-WI) hypersignální (obr. 1) s výrazným edémem míchy a okrsky restrikce difuze, postkontrastně docházelo k opacifikaci. Vyšetření likvoru prokázalo hyperproteinorachii (1,6 g/l; norma 0,2–0,4) a vyšší hodnotu laktátu (4,6 mmol/l; 1,2–2,1), v cytologickém nálezu dominovala pleiocytóza s dominantním zastoupením neutrofilních granulocytů ( $753 \times 10^6/l$ ). V den přijetí

byla zahájena terapie antibiotiky (ATB) ceftriaxon (2 g à 12 h) a metronidazol (500 mg à 6 h) v léčebné dávce pro neuroinfekce. Neurochirurg doporučil pacientovi evakuaci abscesové kolekce s dekompresí, kterou pacient odmítl. Kultivační vyšetření likvoru, krve a pátrání po infekčním fokusu neodhalilo původce infekce. U pacienta docházelo k progresi spinální symptomatiky. Po 5 dnech kontrolní MR hrudní a krční páteře s kontrastem ukázala také zásadní grafické zhoršení kraniokaudální velikosti kolekce. Ani posílená a změněná ATB terapie na vankomycin (1,5 g à 12 h) a meropenem (2 g à 8 h) nezabránila další progresi a 8. den od přijetí se již objevila paraplegie dolních končetin a rozvinula se i středně těžká paraparéza horních končetin s levostranní prevalencí. Pacient nakonec s operačním řešením souhlasil. V celkové anestezii byla provedena totální laminektomie C7–Th3, která rozsahem odpovídala velikosti léze. Na edematózní míše byla peroperačně ze střední myelotomie provedena punkce abscesového ložiska, ze kterého vy-

Redakční rada potvrzuje, že rukopis práce splnil ICMJE kritéria pro publikace zasílané do biomedicínských časopisů.

The Editorial Board declares that the manuscript met the ICMJE "uniform requirements" for biomedical papers.

Š. Trnka<sup>1,2</sup>, M. Kaiser<sup>2</sup>, E. Ehler<sup>1</sup>,  
M. Janiga<sup>2</sup>, A. Meleková<sup>1</sup>, P. Král<sup>3</sup>

<sup>1</sup> Neurologická klinika Nemocnice Pardubického kraje, a.s., Pardubice

<sup>2</sup> Neurochirurgické oddělení, Nemocnice Pardubického kraje, a.s., Pardubice

<sup>3</sup> Radiodiagnostické oddělení, Nemocnice Pardubického kraje, a.s., Pardubice



**MUDr. Štefan Trnka**  
Neurologická klinika  
Nemocnice Pardubického kraje, a.s.  
Bokova 92, 530 03 Pardubice  
e-mail: stefan.trnka@nempk.cz

Přijato k recenzi: 27. 4. 2021

Přijato do tisku: 29. 7. 2021



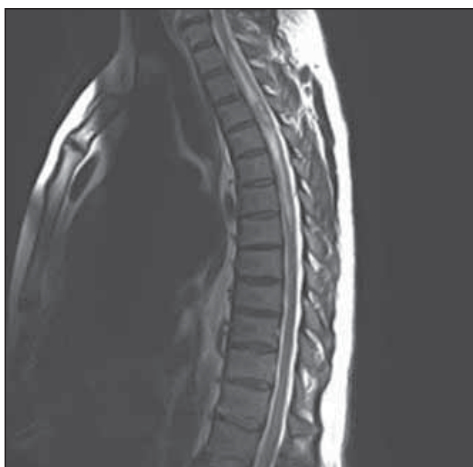

**Obr. 1.** MR hrudní a krční páteře, T2-vážený obraz, sagitální projekce. Hypersignální intramedulární ložisko v úrovni třetího a čtvrtého hrudního obratle s výrazným edémem míchy.

Fig. 1. MRI of cervical and thoracic spine, T2-weighted image sagittal projection. Hyperintense intramedullary lesion at the level of the third and the fourth thoracic vertebra with significant spinal cord edema.



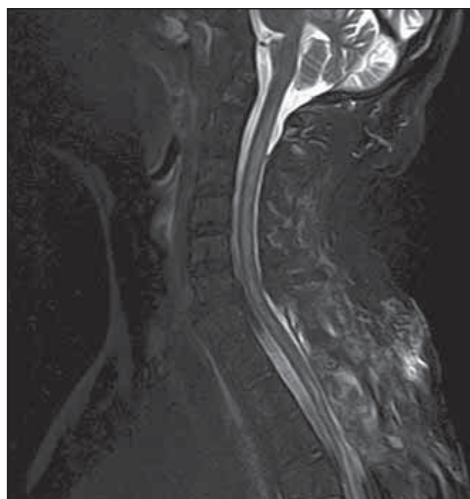

**Obr. 2.** MR hrudní a krční páteře, sekvence STIR, sagitální rovina. Pooperační změny, regrese expanze míchy vč. edematózních změn.

Fig. 2. MRI of cervical and thoracic spine, STIR sequence, sagittal plane. Postoperative changes with regression of spinal cord expansion including edematous changes.

tékala bílá rosolovitá tekutina. Z peroperačního vzorku byla PCR (polymerázovou řetězovou reakcí) prokázána sekvenční DNA *Fusobacterium nucleatum*. Dále jsme pokračovali v cílené terapii ATB metronidazolem (500 mg à 6 h) a klindamycinem (600 mg à 6 h). V rámci zahájené intenzivní rehabilitace došlo ke zlepšení neurologického deficitu. Vyšetření u pacienta vyloučilo imuno-deficienci a onkologickou komorbiditu.

Kontrolní grafické zobrazení postiženého úseku MR s kontrastem zobrazilo regresi edému míchy již bez zjevného abscesu (obr. 2). Pacient byl přeložen na rehabilitační lůžko. V rámci kontroly s odstupem jednoho měsíce u pacienta došlo ke zlepšení neurologického nálezu na horních končetinách, které se upravily prakticky ad integrum, na pravé noze se objevil polohocit, nicméně na dolních končetinách byla těžká paraparéza. Celkově byla 37 dní podávána ATB parenterálně a následně perorálně, celkově po dobu 6 týdnů. Nemocný zůstává upoután na se-

dačku a není schopen chůze. V popředí klinického nálezu je těžká spastická paraparéza dolních končetin s aktivní hybností pouze v oblasti stehna a hýždí, přetrvávají částečné poruchy mikce a defekace, nález na horních končetinách je v normě.

Intramedulární absces jako první popsal Hart v roce 1830 [1]. Vyskytuje se velmi zřídka [2]. Rizikovými faktory jsou septické stavy (infekční endokarditida), chirurgické zákroky na míše, traumata. V dětském věku jsou to vrozené malformace a anatomické defekty [3]. Pro vznik míšního abscesu jsou disponováni jedinci s imunopresí. Na vzniku abscesu se může podílet i hemato-genní rozsev u různých infekčních ložisek.

V popředí klinického nálezu jsou míšní symptomatika a bolesti v postižené úrovni. Pro míšní absces je typická trias – febrilie, bolest a neurologický deficit [3]. Náš nemocný byl přijat s bolestmi, míšní symptomatikou s hranicí čítí od Th5 i subfebriliemi.

Na podkladě časového faktoru je možno míšní abscesy rozdělit na akutní (do 1 týdne), subakutní (1–6 týdnů) a chronické (více než 6 týdnů) [2]. Akutní či subakutní forma abscesu imituje transverzální myelitidu a chronická forma míšní tumor [4]. Tato onemocnění, stejně jako celou další řadu stavů (sarkoidózu, vaskulární, zánětlivé a traumatické změny), je nutno v diferenciálně diagnostickém procesu vyloučit. Nejčastějšími původci abscesu míchy jsou stafylokok následovaný streptokokem a s větším odstupem pak také *Escherichia coli*, *Proteus*, *Pseudomonas* a další [5].

Naším původcem byl *Fusobacterium nucleatum*, gramnegativní anaerobní tyčka, komezál v dutině ústní a také součást bakteriální flóry zažívacího a pohlavního ústrojí [6]. Jedná se o jednu z nejčastěji izolovaných orálních bakterií při klinických infekcích, je

podezřelý rovněž z indukce předčasného porodu a dále sehraje významnou roli v onkogenezi rakoviny tlustého střeva [7]. Obvyklou léčbou je kombinovaná antibiotická terapie v podobě metronidazolu, klindamycinu a  $\beta$ -laktamu (penicilin, cefalosporin) [7].

U nemocných s anatomickou abnormalitou či kongenitálním defektem jsou nejčastěji postiženy hrudní a bederní míšní segmenty [2]. Lokalizaci abscesu ovlivňují i samotné rizikové faktory.

V laboratorním nálezu se objevuje elevace zánětlivých markerů, CRP, leukocytóza. V mozkomíšním moku bývá typická zánětlivá formule, avšak ani normální nález nevyklučuje diagnózu abscesu. Prostá skiografie páteře bývá často s normálním nálezem, ale přítomen může být rovněž obraz zánětlivé osteomyelitidy v přilehlé oblasti [8]. Největší význam pro diagnostiku a léčbu míšního abscesu má MR s použitím gadolinia. Míšní absces je v T1-WI hypointenzní, v T2-WI hyperintenzní a po podání gadolinia má nodulární formaci nebo prstenčitý tvar v T1-WI. U našeho nemocného se již při přijetí zázornilo hyperintenzní ložisko T2-WI v úrovni míšních segmentů Th3–4 se syčením po podání gadolinia.

Jako u všech míšních infekcí může být léčba konzervativní s aplikací antibiotické léčby po dobu 4–6 týdnů. Chirurgickou terapii představuje dekomprese s evakuací hnisu, tedy laminektomie s myelotomií a drenáží. Rozsah a typ chirurgického zákroku je nutno individualizovat. Nelze vyloučit opakované revize a drenáže. Další možností je biopsie. Kurita et al. ve svém přehledu doporučují chirurgickou intervenci u pacientů s kongenitální neuroektodermální abnormalitou a u pacientů s větším abscesem, zatímco konzervativní postup je vhodnější u menších abscesů s velikostí kolem dvou až tří obratlových těl [9]. Náš nemocný byl vstupně léčen

dvojkombinací antibiotik empiricky (ceftriaxon s metronidazolem a vankomycin s meropenem), později cíleně (metronidazolem s klindamycinem). Pro nesouhlas s chirurgickým řešením byl operován až po 8 dnech. Přesto došlo k podstatnému ústupu míšní symptomatiky.

Míšní absces je diagnóza, která se objevuje velmi zřídka, a proto i zkušenosti s přístupem k takto nemocným jsou malé. Přibližný terapeutický algoritmus lze vytvořit jen na podkladě studia vzácných kazuistik s přihlédnutím k základním pravidlům ATB a chirurgické terapie neuroinfekcí. Pozdní diagnostika či nesprávná terapie mohou vést k trvalému deficitu či v extrémním případě skončit fatálně.

## Literatura

1. Hart J. Case of encysted abscess in the center of the spinal cord. *Dublin Hosp Rep* 1830(5): 522–524.
2. Rogers A, Lerner A, Metting S. Cervical intramedullary spinal cord abscess: a case report. *Radiol Infect Dis* 2017; 4(3): 113–116. doi: 10.1016/j.jrid.2017.08.004.
3. Liu HW, Tsai MC. Intra-medullary abscess of the spinal cord at the high cervical level. *Formosan J Surg* 2012(45): 194–197.
4. Manfredi M, Bozzao L, Frascioni F. Chronic intramedullary abscess of the spinal cord. Case report. *J Neurosurg* 1970; 33(3): 352–355. doi:10.3171/jns.1970.33.3.0352.
5. Bartels RH, Gonera EG, van der Spek JA. Intramedullary spinal cord abscess. A case report. *Spine (Phila Pa 1976)* 1995; 20(10): 1199–1204. doi: 10.1097/00007632-199505150-00017.
6. Arane K, Goldman RD. *Fusobacterium* infections in children. *Can Fam Physician* 2016; 62(10): 813–814.
7. Brennan CA, Garrett WS. *Fusobacterium nucleatum* – symbiont, opportunist and oncobacterium. *Nat Rev Microbiol* 2019; 17(3): 156–166. doi: 10.1038/s41579-018-0129-6.
8. Desai KI, Muzumdar DP, Goel A. Holocord intramedullary abscess: an unusual case with review of literature. *Spinal Cord* 1999; 37(12): 866–870. doi: 10.1038/sj.sc.3100930.
9. Kurita N, Sakurai Y, Taniguchi M. Intramedullary spinal cord abscess treated with antibiotic therapy – case report and review. *Neurol Med Chir* 2009; 49(6): 262–268. doi: 10.2176/nmc.49.262.