

# Diferenciální diagnostika tauopatií – klinický pohled

## Differential Diagnosis of Tauopathies – a Clinical Approach

### Souhrn

Tauopatie jsou neurodegenerativní onemocnění, která se vyznačují hromaděním abnormně modifikovaných forem proteinu zvaného tau především v kůře frontálních, temporálních a parietálních laloků, v bazálních gangliích a v mezencefalu. Molekulárně biologicky a biochemicky dobře definovaná skupina chorob má však dosti heterogenní klinické obrazy a je podstatou několika různých neurodegenerativních onemocnění tvořících frontotemporální lobární degenerace. Společným klinickým znakem těchto entit je ve větší či menší míře vyjádřený syndrom frontotemporální demence. Klinické jednotky, jež se řadí mezi klasické frontotemporální demence, však nejsou vždy podmíněny jen tauopatiemi, mnohdy je jejich etiopatogenetická podstata jiná. Účelem tohoto stručného přehledu je utřídění současné úrovně poznání vztahů mezi skupinou tauopatií a frontotemporálních lobárních degenerací. Článek obsahuje i návrh praktického postupu k upřesnění klinické diagnózy jednotlivých nozologických jednotek v rámci tauopatií.

### Abstract

Tauopathies are neurodegenerative disorders characterized by accumulation of abnormally modified forms of the tau-protein, predominantly in frontal, temporal and parietal cortical regions, basal ganglia and in the midbrain. Tauopathies are well defined from the molecular biological and biochemical point of view; clinical symptoms may be, however, heterogeneous. Common signs of frontotemporal lobar degenerations include a more or less prominent syndrome of frontotemporal dementia. On the other hand, the clinical picture of frontotemporal dementia may not be caused by a tauopathy only; in many cases the underlying etiopathogenic cause is different. The aim of our review is to classify the relationship between tauopathies and frontotemporal lobar degenerations. This review contains a proposal of a practical approach to refining clinical diagnosis of the different tauopathies.

Autoři děkují MUDr. Jiřímu Kellerovi, Ph.D. z Radiodiagnostického oddělení Nemocnice Na Homolce za MR obrázky a neuroradiologické podněty. Mgr. Ondřeji Bezdíčkovi, Ph.D, Mgr. Evě Bolcekové, Mgr. Tomáši Nikolaiovi, Ph.D. z Neurologické kliniky 1. LF UK a VFN v Praze a Mgr. Silvií Johaničesové z Neurologického oddělení Thomayerovy nemocnice za kognitivní a neuropsychologické podněty a zpětnou vazbu.

Podpořeno granty IGA MZ NT 12094-5/2011 a PRVOUK-P26/LF1/4.

<http://dx.doi.org/10.14735/amcsnn2015526>

### Seznam použitých zkratk

AGD – demence s argyrolinými zrnky

AD – Alzheimerova nemoc

bvFTD – frontotemporální demence (behaviorální varianta)

CBD – kortikobazální degenerace

CBS – kortikobazální syndrom

DLB – demence s Lewyho tělísky

FTLD – frontotemporální lobární degenerace

PART – primary age-related tauopathy

PD – Parkinsonova nemoc

PD-D – Parkinsonova nemoc s demencí

PPA – primární progresivní afázie

PS – parkinsonský syndrom

PSP – progresivní supranukleární obrna

PSP-CBS – PSP s kortikobazálním syndromem

PSP-P – PSP s parkinsonizmem

PSP-PAGF –PSP s akinezí a freezingem chůze

PSP-PNFA – PSP s progresivní nonfluentní afází

PSP-RS – Richardsonův syndrom

Autoři deklarují, že v souvislosti s předmětem studie nemají žádné komerční zájmy.

The authors declare they have no potential conflicts of interest concerning drugs, products, or services used in the study.

Redakční rada potvrzuje, že rukopis práce splnil ICMJE kritéria pro publikace zasílané do biomedicínských časopisů.

The Editorial Board declares that the manuscript met the ICMJE "uniform requirements" for biomedical papers.

**R. Rusina<sup>1,2</sup>, R. Matěj<sup>3,4</sup>, E. Růžička<sup>1</sup>, J. Roth<sup>1</sup>**

<sup>1</sup> Neurologická klinika a Centrum klinických neurověd, 1. LF UK a VFN v Praze

<sup>2</sup> Neurologické oddělení, Thomayerova nemocnice, Praha

<sup>3</sup> Oddělení patologie a molekulární medicíny, Thomayerova nemocnice, Praha

<sup>4</sup> Ústav patologie, 3. LF UK v Praze



**doc. MUDr. Robert Rusina, Ph.D.**  
Neurologická klinika a Centrum klinických neurověd

1. LF UK a VFN v Praze

Kateřinská 30

120 00 Praha 2

e-mail: [robert.rusina@lf1.cuni.cz](mailto:robert.rusina@lf1.cuni.cz)

Přijato k recenzi: 9. 7. 2015

Přijato do tisku: 21. 9. 2015

### Klíčová slova

neurodegenerace – tauopatie – frontotemporální lobární degenerace – progresivní supranukleární obrna – progresivní afázie – kortikobazální syndrom

### Key words

neurodegeneration – tauopathy – frontotemporal lobar degeneration – progressive supranuclear palsy – progressive aphasia – corticobasal syndrome

## Úvod

Tauopatie tvoří skupinu neurodegenerativních chorob způsobených poruchou intracelulárního metabolismu proteinu tau [1]. Název tohoto proteinu je odvozen z anglického označení „tubulin associated unit“ a značí, že jde o bílkovinu, která se po fosforylaci váže na tubulin mikrotubulů, startuje jejich polymerizaci a účastní se aktivně intracelulárního transportu. Jakmile je defosforylována, podílí se na stabilizaci mikrotubulů [2].

Ve zdravém mozku se tau protein vyskytuje v šesti izoformách o molekulové hmotnosti 50–65 kDa obsahujících 352–441 ami-

nokyselin. Je kódován genem *MAPT* (Microtubulin Associated Unit) na 17. chromozomu. Bílkovina, která fyziologicky vstupuje do interakce s mikrotubuly a má klíčovou roli v intracelulárním transportu, je za patologických okolností hyperfosforylována na specifických vazebných místech. To má za důsledek ukládání obtížně odbouratelných proteinových agregátů ve formě i velmi objemných inkluzí. Konečným důsledkem hromadění abnormálně agregovaného tau proteinu a výpadkem funkce fyziologického tau proteinu je apoptóza postižené buňky [1].

Molekulárně biologicky a biochemicky dobře definovaná skupina tauopatií má

dosti heterogenní klinické obrazy a je podstatou několika různých neurodegenerativních onemocnění tvořících skupinu frontotemporálních lobárních degenerací (FTLD). V současnosti jsou FTLD chápány jako skupina onemocnění, která buď spadají mezi tauopatie, nebo v centru jejich patofyziologie stojí jiný protein asociovaný s tvorbou proteinových depozit (např. TDP-43 či ubikvitin). Klinický obraz tauopatií a non-tau FTLD se v mnoha případech překrývá a často jsou prakticky jednotlivá onemocnění od sebe klinicky nerozlišitelná a pravou podstatu onemocnění může odhalit až autoptické neuropatologické vyšetření mozku.

Z klinického pohledu lze tauopatie (tab. 1) rozdělit na tři skupiny onemocnění: 1. frontotemporální demence; 2. progresivní afázie; 3. kombinace demence a poruch hybnosti, byť v mnoha případech se klinická symptomatologie překrývá a často závisí hlavně na distribuci depozit hyperfosforylovaného tau proteinu [3–6].

Syndrom frontotemporální demence se vyznačuje převažujícím postižením frontálních funkcí s časnými poruchami chování, osobnostními změnami a poruchou paměti v důsledku hipokampálních lézí.

Zpočátku izolovaná alterace řeči, která postupně progreduje do obrazu těžké frontální demence, je typická pro primární progresivní afázie [7].

Kombinaci demence a extrapyramidového syndromu nacházíme u kortikobazální degenerace a progresivní supranukleární obrny [8,9].

Z neuropatologického pohledu se tauopatie dělí do tří základních skupin dle počtu opakování vazebného místa pro molekuly mikrotubulů (direct-repeats – R), které mohou být převážně tři (3R, např. FTLD – tau s Pickovou nemocí) nebo čtyři (4R, např. kortikobazální degenerace, progresivní supranukleární obrna anebo nemoc s argyrofilními zrny) a kombinace 3R + 4R tau (např. senilní demence s neuronálními klubky; SDT) či primární věkově vázaná tauopatie (Primary Age-Related Tauopathy; PART) [10].

Správné rozpoznání těchto onemocnění během života pacientů je i v současné době velmi obtížné. U neurodegenerativních onemocnění se klinická diagnóza určuje na úrovni možná („possible“) a pravděpodobná („probable“). Definitivní potvrzení je možné až neuropatologickým vyšetřením mozkové tkáně, přičemž ve významné části případů může být i na renomovaných pracovištích stanovena nesprávná klinická diagnóza [11,12].

**Tab. 1. Klasifikace tauopatií.**

**Tauopatie – Frontotemporální lobární degenerace s tau pozitivními inkluzemi (FTLD-tau)**

*Frontotemporální demence (FTD) tau pozitivní*

- behaviorální varianta FTD (bvFTD) s tau inkluzemi – zahrnuje i Pickovu nemoc

*Progresivní afázie (PPA)*

- nonfluentní/agramatická varianta progresivní afázie

*Frontotemporální lobární degenerace s postižením hybnosti („dementia+“)*

- progresivní supranukleární obrna (PSP)
- kortikobazální degenerace
- nemoc s argyrofilními zrny
- demence a parkinsonismus s mutací v genu pro tau protein

**Tab. 2. Diagnostická kritéria frontotemporální demence - International Behavioral Variant FTD Criteria Consortium [14].**

Projevy onemocnění	1. sociálně nevhodné chování, nedodržování společenských norem, impulzivita
	2. časná* apatie
	3. časná* ztráta empatie nebo vřelosti v mezilidských vztazích
	4. časná* perzeverativní, stereotypní nebo kompulzivně/ritualistické chování
	5. hyperoralita a změny v příjmu potravy
Neuropsychologie	6. dysexekutivní profil s relativním zachováním epizodické paměti a zrakově prostorových funkcí
Zobrazovací metody	frontální a/nebo temporální atrofie na MR nebo CT nebo frontální a/nebo temporální hypoperfúze nebo hypometabolismus na SPECTu nebo PETu
Možná bvFTD	tři ze šesti klinických známek (viz výše)
Pravděpodobná bvFTD	tři ze šesti klinických známek (viz výše) a pozitivní nález zobrazovacích metod

\*Kritérium **časnosti** vymezuje objevení se příznaků v prvních třech letech rozvoje onemocnění (na rozdíl od podobných příznaků u chronických schizoafektivních poruch).

## Přehled tauopatií a jejich klinických manifestací

### Frontotemporální demence (behaviorální varianta)

Syndrom frontotemporální demence se vyznačuje převažujícím postižením frontálních funkcí s časným postižením osobnostních rysů a chování, s apatií a abulií a/nebo s projevy dezinhibice a ztrátou společenského taktu, a s relativně zachovanou epizodickou pamětí (tab. 2).

Prevalence behaviorální varianty frontotemporální demence (bvFTD) se liší v různých studiích, ve věkové skupině 45–65 let se odhaduje na 2,0–15,4 na 100 000 obyvatel, nad 65 let se pak blíží 1 % [13].

Důležitý je časový faktor časného rozvoje behaviorálních příznaků u pacientů s bvFTD během posledních tří let. Neuropsychiatrické projevy příznačné pro bvFTD (např. sociálně nevhodné chování, nedodržování společenských norem, impulzivita, apatie, ztráta empatie nebo vřelosti v mezilidských vztazích, kompulzivně ritualistické chování aj.) se nespécificky objevují u různých psychiatrických onemocnění. Pro bvFTD (tab. 2) je charakteristický časný vznik těchto příznaků během prvních tří let rozvoje onemocnění (na rozdíl od stabilních projevů dlouhodobých psychiatrických onemocnění, kde bývají přítomny řadu let až desetiletí) [14].

Historicky se po dlouhou dobu v průběhu 20. století používalo označení Pickova nemoc (pojmenované po Arnoldu Pickovi, významném pražském neurologovi a psychiatrovi a vlastně i „neuropatologovi“ – v tehdejší době byla neuropatologie považována za klinický obor) pro frontální typ demence s časnými poruchami chování a řeči, a s tzv. Pickovými tělísky (argyrofilní intraneuronální inkluze uložené nejčastěji ve fascia dentata a v pyramidových neuronech hipokampu). V 90. letech 20. století bylo jednoznačně prokázáno, že Pickova tělíska jsou podskupinou depozitů tau proteinu, formou se třemi opakováními vazebného místa pro mikrotubuly (3R – viz výše).

### Primární progresivní afázie

Jako primární progresivní afázie (PPA) se označuje zpočátku (po dobu nejméně 1–2 let trvajících) izolovaná alterace řeči, která postupně progreduje do obrazu těžké frontální demence [15]. Na rozdíl od bvFTD zůstává u PPA dlouho zachována soběstačnost a aktivity běžného života, pokud nejsou vázány na užívání řeči (např. telefonování). Ze skupiny PPA (nonfluentní/agramatická, sémantická a logopenická) se k tauopatiím řadí

Tab. 3. Diagnostická kritéria kortikobazálního syndromu – Cambridgeská kritéria [9].

#### Mandatorní kritéria

- pozvolný začátek a postupná progresse
- nepřítomna dlouhodobá odpověď na léčbu levodopou\*

#### Hlavní kritéria

##### motorické projevy

- akineticko-rigidní syndrom

##### kortikální senzorio-motorické projevy

- končetinová apraxie

##### kognitivní projevy

- porucha řeči (zahrnuje afázie, dysartrie a agrafii)

#### Vedlejší kritéria

##### motorické projevy

- fokální nebo segmentální myoklonu

- asymetrická dystonie

##### kortikální senzorio-motorické projevy

- fenomén odcizené ruky (alien limb/hand)

- kortikální porucha čítí nebo akalkulie

##### kognitivní projevy

- frontální exekutivní postižení

- postižení zrakově-prostorových funkcí

\*parkinsonské příznaky se nelepší při podávání levodopy v dávce 250mg třikrát denně nejméně po dobu dvou měsíců; nebo má levodopa jen krátkodobý účinek (< 1 rok).

#### Klinická diagnóza kortikobazálního syndromu

klinický obraz odpovídá oběma mandatorním kritériím

+

splněna dvě hlavní kritéria

+

splněna dvě vedlejší kritéria

nonfluentní/agramatická varianta, která připomíná Brocovu afázii svou nízkou řečovou produkcí [16]. V pozdějších stádiích onemocnění se mohou projevit poruchy chování typické pro behaviorální variantu FTD [7].

### Kortikobazální degenerace

Tauopatií s převahou 4R izoformy tau proteinu, která se klinicky projevuje kombinací extrapyramidových symptomů a korové dysfunkce s postižením hlavně v parietální oblasti, je kortikobazální degenerace (CBD) [17]. Termínem kortikobazální syndrom (CBS) (tab. 3) se označuje klinický obraz kortikobazální degenerace bez znalosti neuropatologického podkladu [9].

Pro CBS je charakteristický asymetrický parkinsonismus (bradykineze a rigidita, zpravidla bez třesu), často s dystonickým držením postižené ruky a případně s myoklonickými záškuby, s nápadnou apraxií a/nebo tzv.

syndromem odcizené ruky (alien hand) – abnormální držení v prostoru a ztráta volní kontroly nad pohyby ruky – v kombinaci s poruchou kognice a řeči.

Obraz CBS nemusí být podmíněn pouze depozity proteinu tau (pak se jedná o CBD), ale podobné projevy může vyvolat řada jiných neurodegenerativních procesů, v první řadě fokální varianta Alzheimerovy nemoci (AD) [18,19] nebo varianta progresivní supranukleární obrny (PSP s kortikobazálním syndromem; PSP-CBS [20]), vzácněji se CBS může objevit i u demence s Lewyho tělísky (DLB), Creutzfeldtovy-Jakobovy nemoci, FTLD nebo dokonce u Parkinsonovy nemoci (PD).

### Progresivní supranukleární obrna (Steeleův-Richardsonův-Olszewskiho syndrom)

PSP se řadí do skupiny tauopatií s převahou 4R izoformy patologicky změněného tau

**Tab. 4. Diagnostická kritéria progresivní supranukleární obrny – kritéria NINDS-SPSP (National Institute of Neurological Disorders and Stroke and Society for Progressive Supranuclear Palsy) [37].**

#### Pravděpodobná PSP

- A. plynule progredující onemocnění s počátkem nad 40 let věku  
 B. vertikální pohledová obrna\*  
 a  
 C. posturální instabilita s pády během jednoho roku od prvních příznaků

#### Možná PSP

- A. plynule progredující onemocnění s počátkem nad 40 let věku  
 B. vertikální pohledová obrna\*  
 nebo  
 C. 1. zpomalení vertikálních sakád  
 a  
 2. posturální instabilita s pády během jednoho roku od prvních příznaků

#### Potvrzená (definite) PSP

veškerá kritéria možné či pravděpodobné PSP splněna a potvrzení PSP histopatologicky

\*Obrna pohledu je definována jako omezení volního pohledu, nebo sledování pohybujícího se předmětu, nebo obojího, o více než 50 % ve srovnání s normou pro daný věk.

#### Kritéria vylučující možnou i pravděpodobnou diagnózu PSP

- recentně proběhlá encefalitida
- fenomen cizí ruky (alien hand), kortikální senzorycká porucha
- fokální frontální či temporoparietální atrofie
- halucinace a bludy nevyvolané dopaminergní léčbou
- projevy kortikální demence (např. v rámci AD)
- časné mozečkové symptomy či dysfunkce autonomního nervstva
- těžký, asymetrický parkinsonismus
- průkaz jiné choroby, která by mohla vysvětlit klinický obraz

#### Projevy, které svědčí pro možnost PSP, nejsou ale součástí diagnostických kritérií

- symetrická akineza nebo rigidita, více proximální než distální
- retrocollis
- chybějící, špatná nebo mizející odpověď na léčbu levodopou
- časná dysartrie a dysfagie
- časná kognitivní porucha, charakterizována nejméně dvěma z následujících příznaků: apatie, porucha abstrakce, zhoršená plynulost řeči, imitace, utilizace a další projevy prefrontální

PSP s parkinsonizmem (PSP-P) se vyznačuje pomalejší progresí s delším přežitím, počátečním asymetrickým PS s přechodným efektem levodopy, proto může být v počátečních stádiích obtížně odlišitelná od PD [26]. Instabilita s pády a demence vznikají až v pozdní fázi onemocnění.

U PSP s akinezi a freezingem chůze (PSP-Pure Akinesia with Gait Freezing; PSP-PAGF) je hlavním příznakem porucha iniciace chůze a zárazy (freezing) při chůzi a jiných činnostech (řeč, psaní) [27,28].

PSP s kortikobazálním syndromem (PSP-Corticobasal Syndrome; PSP-CBS): vzácná kombinace progresivní asymetrické dystonie doprovázené někdy PS, dále je přítomna apraxie a parietální syndrom (končetinová apraxie, příznak cizí ruky, kortikální porucha čití nebo akalkulie) [20].

PSP s progresivní nonfluentní afázií (PSP-Progressive Non-Fluent Aphasia; PSP-PNFA): překrývá se s nonfluentní/agramatickou variantou progresivní afázie v kombinaci s parkinsonizmem [29].

#### Nemoc s argyrolinými zrny

Po roce 2000 bylo popsáno onemocnění, které se neuropatologicky projevuje depozity patologické formy tau proteinu rovněž s převahou 4R izoformy patologicky změněného tau proteinu ve formě tzv. argyroliných zrn, jež dala tomuto onemocnění pojmenování [30,31]. Na definici a klinických kritériích tohoto onemocnění se v současné době intenzivně pracuje [30].

#### Dědičné formy

Vzhledem k poměrně častému familiárnímu výskytu FTLD (až 30–50 % pacientů může mít rodinnou zátěž s postižením některého z příbuzných prvního stupně) se předpokládá dosti silný vliv genetických faktorů, které však ještě nejsou jednoznačně objasněny, jedná se nejspíše o multifaktoriální typ dědičnosti. U některých familiárních forem tauopatií je zjištěn autozomálně dominantní přenos onemocnění se specifickou mutací genu pro tau protein (*MAPT*) na dlouhém raménku chromozomu 17 (tzv. familiární tauopatie, demence frontálního typu s parkinsonizmem s mutací v genu *MAPT*). Přehled mutací je pravidelně aktualizován ve volně přístupné databázi (<http://www.molgen.ua.ac.be/FTDMutations/default.cfm?MT=0&ML=2&Page=FTD>). Z hlediska dosud známých patogenních mutací jsou PSP, AGD a CBD považovány za sporadická onemocnění, i když i zde byly popsány jednotlivé rodiny s patogenními mutacemi v genu *MAPT*.

proteinu [8]. Typický klinický obraz (tab. 4) je tvořen kombinací hlavních projevů: 1. parkinsonský syndrom (PS) s axiální převahou, rigiditou trupu a poměrně často i hyperextenčním postavením hlavy a šíje; 2. postupně se horšící porucha chůze s posturální instabilitou a častými pády, typicky s retropulzí; 3. supranukleární porucha sdružených (konjugovaných) pohybů očí, především vertikálních a specificky pro PSP směrem dolů, se zachovanými okulocefalickými reflexy; 4. dysexekutivní syndrom až do stupně demence s výraznými projevy frontálního postižení, s těžkými motorickými i řečovými perseve-

racemi, sníženou plynulostí řeči (verbální flucenci) a nápadnou apatií [21,22].

PSP je klinicky velmi heterogenní jednotka s variantami, které se liší v klinickém obrazu, v rychlosti rozvoje a v délce přežití; mají rovněž různé typy neuropatologického postižení [23,24].

Richardsonův syndrom (PSP-RS) je nejčastější forma s „klasickým“ obrazem PSP odpovídajícím historickému popisu [25] – kombinace axiální rigidity, supranukleární pohledové obrny, pseudobulbárního syndromu, častých pádů a těžké subkortikální demence.

## Stručný přehled typických nálezů pomocných vyšetření u tauopatií

### Neuropsychologie

#### Frontotemporální demence (behaviorální varianta)

V časných stádiích bvFTD mohou být výsledky běžných neuropsychologických testů ještě bez přesvědčivého nálezu. Je proto důležité hodnotit chování pacienta, tedy pátrat po časných behaviorálních příznacích evokujících bvFTD (tab. 2) a administrovat testy citlivé na frontální funkce – např. Wisconsinský test třídění karet (Wisconsin Card Sorting Test; WCST), test Londýnské věže (Tower Of London; TOL), Stroopův test; test cesty (Trail Making Test; TMT).

Testování tak prokáže především postižení exekutivních funkcí (zhoršená schopnost plánování, úsudku, uvažování, řešení problémů, abstrakce a mentální flexibilita). Často nacházíme impulzivitu, nepozornost, perseverativní odpovědi a během testování pacienti opakovaně porušují pravidla zadání testů.

Vyšetření paměti nachází alteraci pracovní paměti a pozornosti. Epizodická paměť je narušena především v oblasti výbavnosti, nápověda tedy zlepšuje výkon.

V oblasti zrakově-prostorových funkcí se objevují potíže v plánování kresby a jsou přítomny perseverace.

#### Nonfluentní/agramatická varianta progresivní afázie

Neuropsychologické vyšetření potvrdí přítomnost poruchy řeči – řeč je obtížná, těžkopádná s gramatickými chybami a obtížným vybavováním slov. Pacienti mají problémy s hledáním slov (anomie) a vyskytují se fonemické parafázie, gramatické struktury jsou také narušeny, podobně jako prozódie. Porozumění je oslabeno na úrovni komplexnějších vět, ale zachováno na úrovni slov. Poznávání objektů zůstává dlouho nedotčeno.

#### Progresivní supranukleární obrna (Steeleův-Richardsonův-Olszewského syndrom)

Z psychologického hlediska se jedná o tzv. fronto-subkortikální dysfunkci, pro kterou jsou charakteristické změny v kognici a chování projevující se pomalým zpracováním a vyhledáváním informací, nízkou plynulostí řeči (verbální fluencí), palilalií, oslabenou pracovní pamětí, problémy v shiftingu (ve schopnosti změnit nastavení myšlenkového procesu), rigiditou myšlení, poruchou úsudku a plánování.



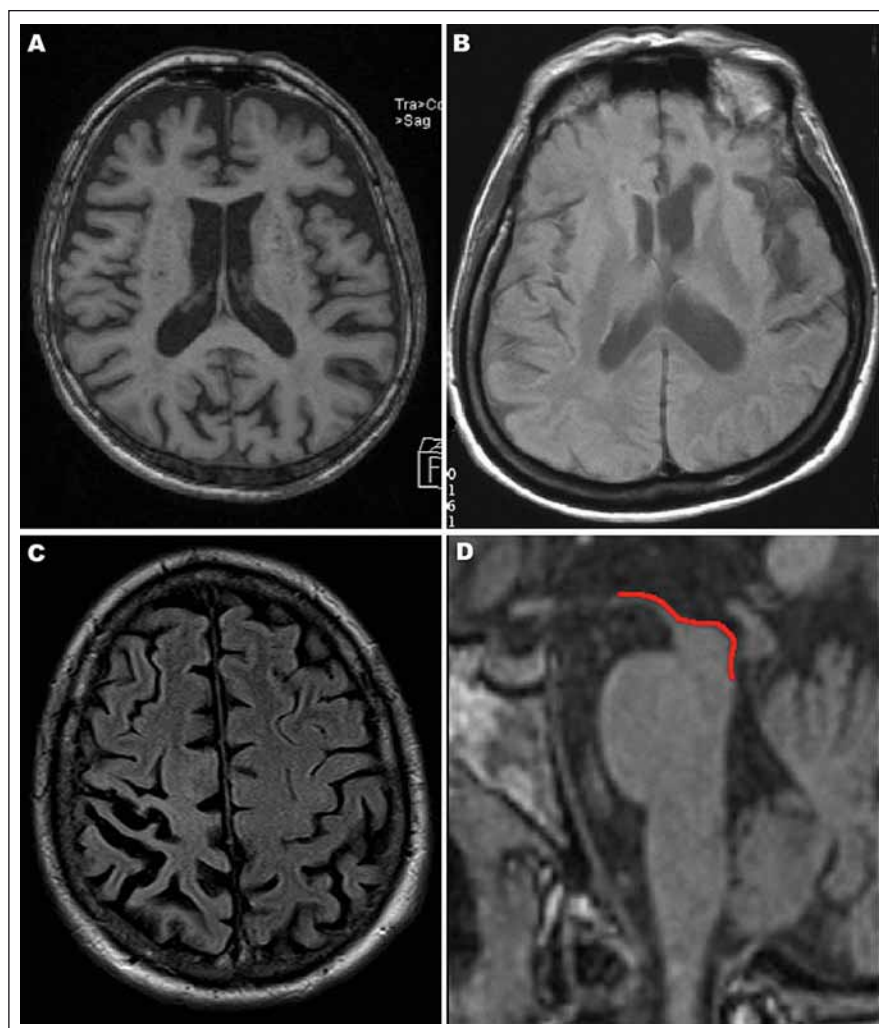

Obr. 1. Typické MR nálezy u tauopatií.

Obr. 1A) bvFTD: výrazná atrofie frontálně (axiální řez, T1).

Obr. 1B) PPA: asymetrická atrofie s převahou periinzulárně vlevo (axiální řez, FLAIR).

Obr. 1C) CBS: atrofie parietální vpravo (axiální řez, FLAIR).

Obr. 1D) PSP: atrofie horního mezencefalu (sagitální řez, T1, detail).

Typický je bradypsychismus, stereotypie, imitační a utilizační chování a perseverační tendence (příznak potlesku – „applause sign“ nebo „clapping test“ – neschopnost zastavit tleskání po pokynu zopakovat trojit tlesknutí examinátora).

Z neuropsychiatrických symptomů dominuje apatie (91 % všech pacientů), dále může být přítomna dezinhibice, deprese, anxieta a iritabilita. U některých subtypů převažuje apraxie nebo porucha řeči nad exekutivním profilem (PSP-CBS, PSP-PNFA).

#### Kortikobazální degenerace

Pro pacienty s kortikobazálním syndromem je typické časně postižení zrakově-prostorových funkcí a těžká apraxie ideomotorická

(potíže napodobit činnost, i když představa o ní je zachována) i konstrukční. V pokročilé fázi onemocnění se objevuje i apraxie oblékání a ideatorní apraxie. Porucha řeči zahrnuje nonfluentní afázi s dysartrií. V pozdějších fázích se rozvíjí typický frontální dysexekutivní syndrom s poklesem slovní plynulosti (verbální fluence), zpomalením psychomotorického tempa, nedostatečným náhledem, vážne kognitivní odhad i schopnost abstrakce. Často bývá přítomna deprese, apatie, iritabilita či v menší míře agitovanost a dezinhibice.

#### Zobrazovací vyšetření

Nejpřínosnějším zobrazením pro diagnostiku tauopatií je MR mozku s nálezem fokální atro-



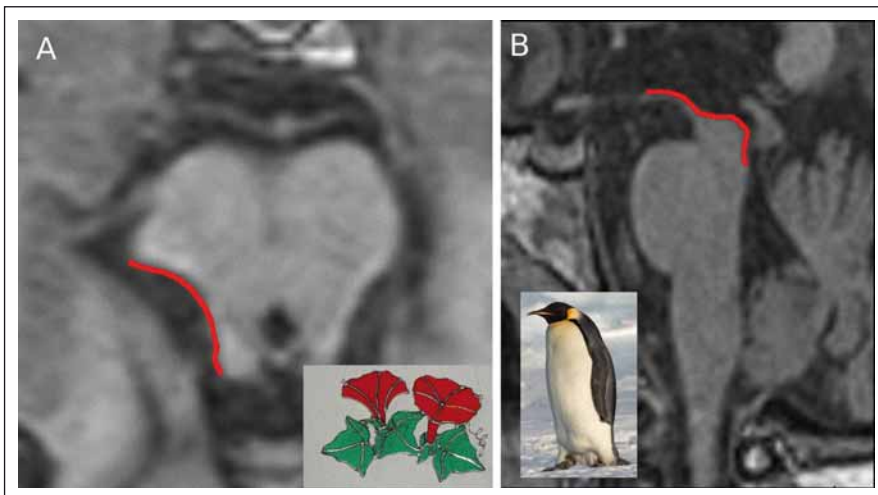

Obr. 2. MR nálezy u PSP.

Červené linky zvýrazňují fokální atrofii mezencefalu, svědčící pro PSP.

Obr. 2A) V axiálním řezu (T2) konkavita zevního okraje tegmenta mezencefala se podobá svlačci („morning glory sign“). Obrázek svlačce zapůjčil Miroslav Makovička, www.statek-bernard.cz

Obr. 2B) V sagitálním řezu (T1) oploštění až konkavita dorza mezencefala připomíná svým vzhledem tučňáka („standing penguin silhouette sign“). Obrázek Tučňáka císařského (Aptenodytes forsteri) zapůjčil Samuel Blanc, www.sblanc.com.

fie (obr. 1, 2), kterou je však nutno vždy interpretovat v klinickém kontextu. Radioizotopové vyšetření (SPECT nebo PET) může přinést doplňující informace, zejména v případech, kdy míra atrofie není příliš přesvědčivá.

### Frontotemporální demence (behaviorální varianta)

Atrofie mozku u FTD je na MR nejvíce vyjádřena ve frontálních oblastech (obr. 1A), v menší míře pak temporálně (zejména temporopolarně, dorzální část bývá ušetřena). Typická je markantní asymetrie v atrofii a – ve srovnání s jinými demencemi – nápadně pokročilý stupeň atrofie, především u tauopatií [32].

SPECT nachází hypoperfúzi především frontálně, mnohdy asymetrickou, částečně i v temporální krajině. PET může v časně fázi onemocnění nalézt hypometabolismus předního cingula, frontální krajiny a inzuly.

### Nonfluentní/agramatická varianta progresivní afázie

MR i SPECT nachází asymetrické postižení (atrofii/hypoperfúzi) s převahou v zadní fronto-inzulární krajině v dominantní hemisféře (obr. 1B), obraz je dosti heterogenní [33].

### Kortikobazální degenerace

V časném stadiu bývá MR normální, později se rozvíjí fokální asymetrická atrofie pře-

devším v parietální oblasti (obr. 1C), někdy i frontálně.

SPECT prokáže v typických případech hypoperfúzi především parietálně, mnohdy asymetrickou, částečně i ve frontální krajině.

### Progresivní supranukleární obrna (Steeleův-Richardsonův-Olszewskiho syndrom)

Typickým nálezem u PSP je nález atrofie mezencefalu (obr. 1D). V axiálním řezu konkavita zevního okraje tegmenta mezencefalu je nazývána příznakem myšáka Mickeyho („Mickey Mouse sign“) či svlačce („morning glory sign“) (obr. 2A). Na sagitálním řezu kombinace relativně zachovaného pontu s těžkou atrofií středního mezencefalu (oploštění až konkavita dorza mezencefalu) připomíná svým vzhledem tučňáka („standing penguin silhouette sign“) nebo kolibříka („hummingbird sign“) (obr. 2B).

FDG-PET obvykle nachází hypometabolismus thalamu a frontální krajiny (PSP-RS) nebo putamen (PSP-P). Tento nález je nicméně nespecifický, nejedná se o rutinní diagnostickou metodu pro PSP. Perfúzní SPECT může nalézt nespecifickou hypoperfúzi s frontální převahou.

Receptorový SPECT s radioaktivně značeným ligandem dopaminového transportéru (DaTSCAN, ioflupan) prokáže u PSP úbytek presynaptických dopaminergních zakončení ve striatu. K odlišení od PD je nutné prokázat

i postižení postsynaptické za použití např. jodbenzamidů (derivátů neuroleptik), který se vychytává na postsynaptických D2 dopaminových receptorech striata. Toto vyšetření se však rutinně v České republice neprovádí.

### Biochemie mozkomíšního moku

V mozkomíšním moku u tauopatií lze najít zvýšenou hladinu celkového, méně často i fosforylovaného, tau proteinu.

### Návrh diagnostického postupu při zvažování klinické diagnózy tauopatie

Klinická diagnóza tauopatií vychází z klinického obrazu, kognitivního profilu a MR obrazu. Jednotlivé nálezy mohou být nespecifické nebo neúplné a až jejich souhrnné zhodnocení umožní stanovit klinický závěr. Definitivní potvrzení je možné teprve neuropatologickým vyšetřením při autopsii (mozková biopsie se u neurodegenerativních onemocnění rutinně neprovádí). Při splnění specifických diagnostických kritérií pro jednotlivá onemocnění (tab. 1) může být klinický závěr značně relevantní.

Tauopatie jsou – ve srovnání s jinými neurodegeneracemi, jako např. AD nebo PD – relativně vzácné a mohou mít velmi různorodý obraz. Proto bývají mnohdy rozpoznány pozdě nebo diagnostikovány nesprávně. V následujícím textu a v algoritmu (schéma 1) navrhujeme praktický postup zaměřený k upřesnění klinické diagnózy jednotlivých nozologických jednotek v rámci tauopatií. Cílem tohoto sdělení je usnadnit klinickým neurologům, psychiatrům a geriatrům časné rozpoznání tauopatií, nikoliv nabízet zevrubný návod k diferenciaci diagnostice demencí obecně.

Námi navrhovaný algoritmus zohledňuje, co z klinických údajů a z pomocných vyšetřovacích metod svědčí pro přítomnost tauopatie a co proti ní. V dalším textu uvádíme komentáře k diagnostickému algoritmu (schéma 1). Nejprve se zmíníme o základních premisách a poté budou komentovány některé klíčové aspekty klinické, neuropsychologické a MR. Pořadí jednotlivých kroků jsme vybírali i podle prevalence jednotlivých onemocnění (např. DLB – synukleinopatie, nepatří mezi tauopatie) je mnohem častější než PSP (tauopatie).

### Úvodní kroky a základní předpoklady

Prvním krokem při diagnostice tauopatií je vyloučit jiný než neurodegenerativní původ

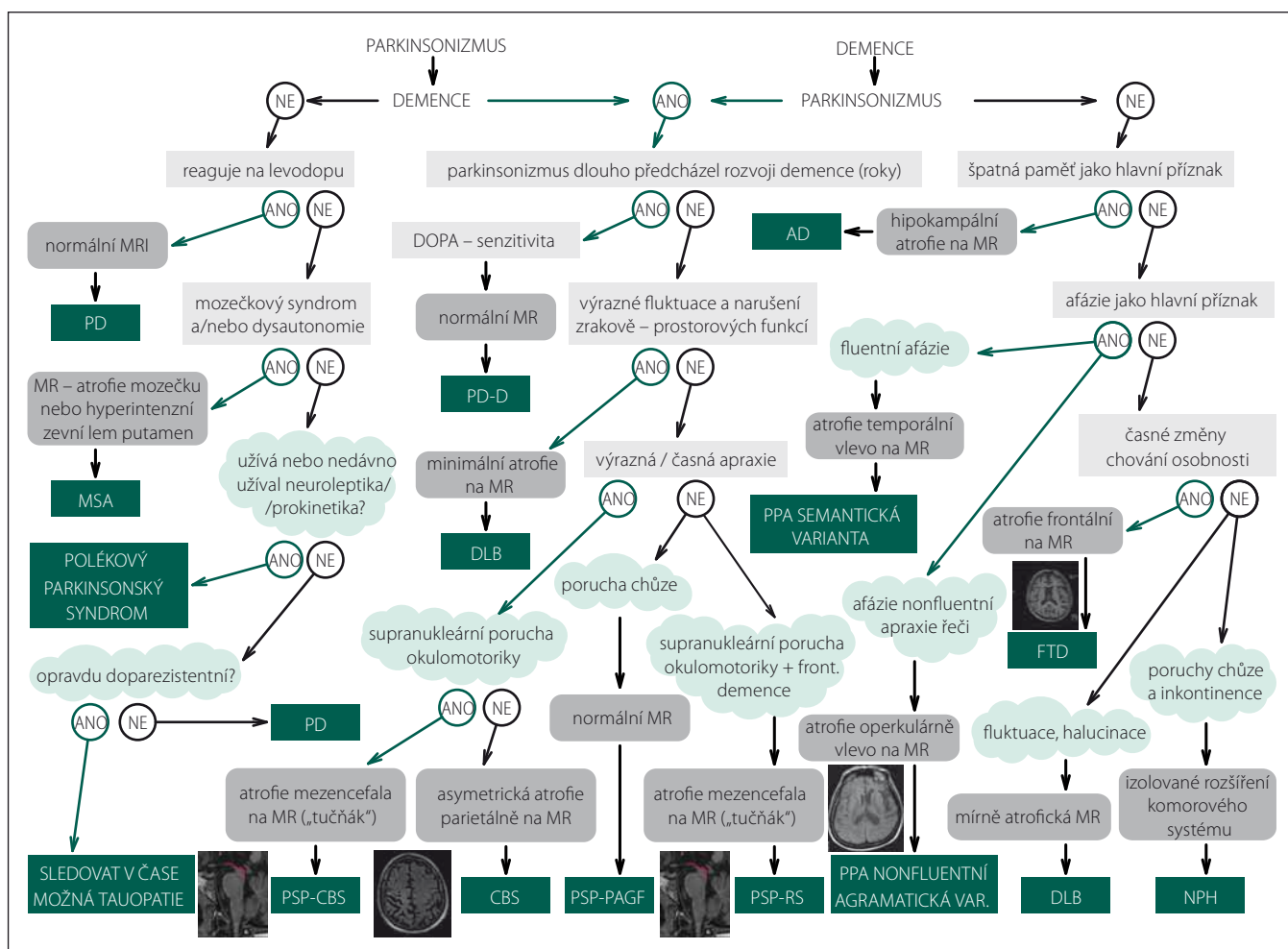

Schéma 1. Algoritmus diagnostického postupu u tauopatií.

Schéma je detailně komentováno v kapitole „Návrh diagnostického postupu při zvažované klinické diagnóze tauopatie“, malé ikony MR u tauopatií jsou zmenšeninou obrázku 1A–D.

obtíží, zejména rozsáhlé vaskulární změny v bílé hmotě hemisfér, dále encefalitidy, paraneoplastické syndromy, intoxikace, tumory, metabolické změny nebo zánětlivé postižení v rámci autoimunitních nebo systémových onemocnění.

Tauopatie se projevují především postižením kognitivních funkcí a/nebo parkinsonismem. Navrhovaný algoritmus (schéma 1) vychází ze dvou možných přístupů – kognitivního (převažující klinickou manifestací u daného pacienta je demence, následně se další úvahy liší podle toho, zda je či není přítomen PS) a motorického (v popředí je parkinsonismus, ke kterému se může nebo nemusí přidávat i kognitivní deteriorace).

**Klinické aspekty**

Neurologické vyšetření je zaměřeno především na hybnost, svalový tonus a okulomotoriku.

**Hlavní hybné poruchy**

PS je tvořen kombinací hypokineze, rigidity, třesu a posturální instability.

Důležitým diferenciativním diagnostickým kritériem odlišujícím tauopatie od PD je neodpovídavost nebo pouze přechodné trvání odpovědi na léčbu levodopou (tj. nedochází ke zlepšení parkinsonských příznaků nebo je zlepšení jen přechodné (trvajících méně než 12 měsíců) při podávání levodopy v dávce nejméně 250 mg třikrát denně po dobu alespoň dvou měsíců).

**Držení těla, chůze, stabilita**

Specifické a nápadné držení těla mívají pacienti s PSP. Převažuje u nich axiální rigidita extenčního typu, až s nápadnou hyperextenzí hlavy a šíje (retrocollis). Tento projev však nemusí být vždy vyjádřen, relativně často lze u PSP pozorovat i běžné fleční držení, typické pro PS.

Chůze je u PSP kromě poruchy iniciace a zarážů (freezingu) charakteristická hypokineticou chůzí s výraznou posturální instabilitou. Na rozdíl od jiných příčin této tzv. frontální poruchy (apraxie) chůze není instabilita provázána „strachem z pádu“ s krátkými krůčky a rozšiřováním základny, ale pacient s PSP padá bez jakýchkoli obranných reflexů, dozadu ihned po povstání ze sedu („příznak rakety“) nebo kterýmkoli směrem v průběhu chůze.

Pády jsou jedním z prvních projevů PSP a dochází k nim nejčastěji ze všech chorob doprovázených PS. Brylový hematom, modřiny v obličeji, četné zhmožděny na končetinách jsou při vyšetření nápadně často přítomny.

**Dystonie a myoklonus**

Jednostranná končetinová dystonie je charakteristickým příznakem CBD v časných

a středních stadiích nemoci, s progresí nemoci může být přítomna oboustranně. Dys-tonie se vyskytuje obvykle akčně, postihuje především prsty a předloktí, aktivuje se pohybem. U CBD se může objevit též fokální myoklonus horní končetiny, charakteristicky s aktivací pohybem či náhlým sensorickým podnětem.

U PSP se kromě extenční rigidity či dys-tonie šíje může objevit blefarospasmus, obvykle se složkou apraxie otevírání víček či s retrakcí horních víček. Také výraz obličeje bývá často změněn dystonickým stahem periorální svalstva, což v kombinaci s parézou pohledu propůjčuje obličeji zvláštní strnulý, „užaslý“ výraz s velmi řídkým mrkáním a otáčením celé hlavy s očima upřenými před sebou za hlasovým nebo zvukovým podnětem (zdravý jedinec se při pohledu do strany nejprve podívá očima a teprve pak, pokud to nestačí, otočí i celou hlavu).

### Okohybné poruchy

Charakteristická pro PSP je porucha sdružených očních pohybů, především ve vertikálním směru (specificky u PSP vážně pohled dolů, zatímco izolovaná paréza pohledu vzhůru může být projevem ischemického postižení mezencefalu), později i do stran. Postiženy jsou nejdříve volní sledovací pohyby (s dlouho zachovaným „automatickým“ sledováním pohybujícího se předmětu v zorném poli).

Sakadické pohyby jsou zpomalené a hypometrické. Pro supranukleární ráz pohledové parézy svědčí výbavnost okulocefalických reflexů při pasivních pohybech hlavou. V pokročilých stadiích je přítomna kompletní zevní oftalmoplegie.

### Hlavní poruchy kognitivních funkcí

V časně fázi kognitivní deteriorace je pro správnou diagnózu neurodegenerací rozhodující určit domény nebo kognitivní funkce, které jsou postiženy časně a predominantně (např. epizodická paměť u AD, zrakově-prostorové funkce u DLB, exekutivní funkce u PSP nebo FTD, apraxie u CBD).

V pokročilých stadiích demence bývá kognitivní profil nespecifický s těžkým postižením všech domén, výrazným frontálním útlumem a behaviorálními projevy (behaviorální a psychologické symptomy u demencí, BPSD).

Důležité je upřesnění anamnestických údajů nejen od pacienta, ale také od rodinných příslušníků či pečovatele. Zaměřujeme

se na podrobný průběh onemocnění, dobu trvání obtíží, schopnost orientace, rychlost hořšení a na informace o poruchách chování a osobnostních změnách. Důležité je i posouzení míry soběstačnosti u běžných denních činností.

Fluktuace kognitivních funkcí není typická pro tauopatie, ale je užitečným diferenciálně diagnostickým příznakem umožňujícím DLB. Pozornost, bdělost a kognitivní stav může kolísat v řádu minut, hodin nebo dní, někdy bývá dezorientace, spavost, jindy pacienti prázdně hledí před sebe, jindy se vyjadřují nekoherentně, nebo nekomunikují, apod.

Významným diferenciálně diagnostickým znakem je časový faktor. Pokud prvním známkám demence předchází několikaletý rozvoj klinicky jasné PD, jedná se o demenci při PD (PD-D). U DLB demence předchází nebo se objevuje souběžně do jednoho roku s rozvojem motorických projevů parkinsonismu. Tauopatie se vyznačují různou mírou kombinace parkinsonských a kognitivních projevů, jejich kombinace v čase může být souběžná nebo mírně oddálená, ale výrazně se liší od klasického průběhu pomalu progredujícího typického parkinsonismu s pozdním nástupem demence u PD-D.

### Paměť

Postižení epizodické paměti (události, jež pacient prožil), která je vázána na hipokampální struktury, je typickým projevem AD. U frontotemporálních demencí jsou časně postiženy přední temporální laloky a temporoparietální pomezí, které mají vztah k sémantické paměti (všeobecné deklarativní informace, pojmy, zeměpisné znalosti aj.) a bývá výrazně narušena pracovní paměť (umožňuje uchovávat informace po dobu několika sekund a je závislá na funkci dorzolaterálního prefrontálního kortexu).

### Exekutivní funkce

Exekutivní funkce zahrnují schopnost plánovat, rozhodovat, cílevědomě jednat a řešit problémy. Pro fungování exekutivních funkcí je důležitý prefrontální kortex. Časně a výrazně postižení exekutivních funkcí a změny osobnosti jsou typické pro bvFTD.

### Řeč a jazyk

Časným a dlouho izolovaným postižením řeči se vyznačují primární progresivní afázie. Významným diferenciálně diagnostickým rysem je plynulost (fluence) řeči. Prvky řeči, které umožňují rozlišení mezi subtypy PPA, jsou produkce řeči, porozumění a repetice.

Nonfluentní/agramatická varianta (tauopatie) má výrazně narušenou produkci řeči, u sémantické varianty převažuje těžká porucha porozumění, zatímco pro logopenickou variantu je příznačné výrazné narušení produkce řeči a především repetice delších vět.

Pro řeč u PSP je charakteristická hypokineticá dysartrie se spastickými prvky (neplynulá, zpomalená a setřená artikulace) s dysfonií rázu zhrubělého šeptavého hlasu. Specifické poruchy řeči mohou napomoci odlišení různých příčin PS už od počátečních stádií onemocnění [33]. Porucha artikulace bývá provázena poruchou polykání pro tekutiny i pro tuhá sousta.

### Zrakově-prostorové funkce

Jsou závislé na činnosti parietálního, okcipitálního a frontálního laloku.

Pokud se pacientovi (např. při kresbě krychle) nedaří kresba spontánně, požádáme jej o kopii podle předlohy. Jestliže se kresba ani potom nezdaří, můžeme uvažovat o konstrukční apraxii, pokud se kvalita kresby naopak kopií zlepší, jedná se o exekutivní postižení.

K posouzení ideomotorické apraxie lze předvést smysluplná gesta (např. pozdravit, předvést stopování), a nedaří-li se to, pak gesta napodobit podle examinátora. Užitečné je také prověření imitace speciálních gest bez významu a testování ideatorní apraxie zahrnuje úlohy zaměřené na předvedení činnosti s předměty denní potřeby (např. hřebek, klíče aj.).

Výrazné postižení zrakově-prostorových funkcí nacházíme u DLB a u některých pacientů s bvFTD, typická je časná apraxie u CBS. Naproti tomu u PSP nebo u PPA mohou být zrakově-prostorové funkce dlouhodobě relativně zachovány.

### Magnetická rezonance

Tauopatie nemají specifický diagnostický marker ani na MR (ve smyslu případných změn signálu), ani v mozkomíšním moku (např. u PSP bývá hladina tau i fosfo-tau proteinů výrazně zvýšena, ale může být dlouho normální i ve velmi rozvinuté fázi onemocnění). Proto je nutné vždy interpretovat MR nález v klinickém kontextu.

Typická je frontální převaha atrofie u bvFTD (obr. 1A), asymetrická atrofie dominantní hemisféry u primárních progresivních afází (obr. 1B), nebo atrofie parietální u CBD (obr. 1C). U PSP nacházíme atrofií mezencefala, nejzřetelnější při zobrazení v transversální a sagitální rovině (obr. 1D).



Situaci však komplikuje skutečnost, že radiolog nemusí (zejména pokud nemá k dispozici relevantní klinické informace na žádance) fokální atrofii zhodnotit a explicitně uvést v popisu vyšetření. Je proto vhodné při podezření na tauopatie explicitně radiologa informovat, pokládat cílené otázky a nespojit se jen s popisem, ale prohlédnout si obrazovou dokumentaci i osobně.

### Atypické projevy a překrývání

V poslední době se ukazuje, že společný výskyt více markerů definujících různé neurodegenerace není vzácný; je naopak poměrně častý, a to zejména úměrně se stoupajícím věkem [34].

Můžeme se tak setkat s typickým nálezem určitého onemocnění provázeným ohraničenými depozity jiného onemocnění, které však není plně rozvinuté (souběžná neurodegenerativní patologie, např. v terénu potvrzené Pickovy nemoci se vyskytnou depozita alfa-synukleinu v amygdale) – nebo i s opravdovou komorbiditou, současným výskytem dvou odlišných nozologických jednotek (např. Pickova nemoc a AD [35], nebo PSP v kombinaci s AD [36]).

Překrývání neurodegenerací může být příčinou rychlejšího průběhu i někdy velmi atypických klinických obrazů u řady pacientů.

### Závěr

Tauopatie jsou skupina onemocnění, jejichž klinická diagnostika je relativně obtížná vzhledem k poměrně výrazné heterogenitě klinických projevů. Pro správnou diagnózu je potřeba syntézy výsledků podrobného neurologického vyšetření, neuropsychologického profilu, neuroradiologického zobrazení a analýzy mozkomíšního moku, u genetických forem rovněž molekulárně genetického vyšetření. Jde o onemocnění, která jsou významně poddiagnostikována, i když jsou diagnostická kritéria poměrně dobře definována.

Přesnější klinická diagnostika umožní zahájit účinnější symptomatickou a podpůrnou terapii a prognostickým odhadem dalšího vývoje též zkvalitnit život pacienta.

Postupem navrženým v tomto sdělení bude možné zvýšit záchyt tauopatií a zpřesnit diagnózu těchto onemocnění zejména s ohledem na možné budoucí kauzální terapeutické přístupy.

### Literatura

1. Spillantini MG, Goedert M. Tau pathology and neurodegeneration. *Lancet Neurol* 2013; 12(6): 609–622. doi: 10.1016/S1474-4422(13)70090-5.

2. Peden AH, Ironside JW. Molecular pathology in neurodegenerative diseases. *Curr Drug Targets* 2012; 13(12): 1548–1559.

3. Williams DR. Tauopathies: classification and clinical update on neurodegenerative diseases associated with microtubule-associated protein tau. *Intern Med J* 2006; 36(10): 652–660.

4. Williams DR, Holton JL, Strand C, Pittman A, de Silva R, Lees AJ et al. Pathological tau burden and distribution distinguishes progressive supranuclear palsy-parkinsonism from Richardson's syndrome. *Brain* 2007; 130(6): 1566–1576.

5. Rademakers R, Neumann M, Mackenzie IR. Advances in understanding the molecular basis of frontotemporal dementia. *Nat Rev Neurol* 2012; 8(8): 423–434. doi: 10.1038/nrneuro.2012.117.

6. Rohan Z, Matej R. Current concepts in the classification and diagnosis of frontotemporal lobar degenerations: a practical approach. *Arch Pathol Lab Med* 2014; 138(1): 132–138. doi: 10.5858/arpa.2012-0510-RS.

7. Grossman M. The non-fluent/agrammatic variant of primary progressive aphasia. *Lancet Neurol* 2012; 11(6): 545–555. doi: 10.1016/S1474-4422(12)70099-6.

8. Dickson DW, Rademakers R, Hutton ML. Progressive supranuclear palsy: pathology and genetics. *Brain Pathol* 2007; 17(1): 74–82.

9. Mathew R, Bak TH, Hodges JR. Diagnostic criteria for corticobasal syndrome: a comparative study. *J Neurol Neurosurg Psychiatry* 2012; 83(4): 405–410. doi: 10.1136/jnnp-2011-300875.

10. Cray JF, Trojanowski JQ, Schneider JA, Abisambra JF, Abner EL, Alafuzoff I et al. Primary age-related tauopathy (PART): a common pathology associated with human aging. *Acta Neuropathol* 2014; 128(6): 755–766. doi: 10.1007/s00401-014-1349-0.

11. Josephs KA, Petersen RC, Knopman DS, Boeve BF, Whitwell JL, Duffy JR et al. Clinicopathologic analysis of frontotemporal and corticobasal degenerations and PSP. *Neurology* 2006; 66(1): 41–48.

12. Litvan I, MacIntyre A, Goetz CG, Wenning GK, Jellinger KA, Verny M et al. Accuracy of the clinical diagnoses of Lewy body disease, Parkinson disease, and dementia with Lewy bodies: a clinicopathologic study. *Arch Neurol* 1998; 55(7): 969–978.

13. Onyike CU, Diehl-Schmid J. The epidemiology of frontotemporal dementia. *Int Rev Psychiatry* 2013; 25(2): 130–137. doi: 10.3109/09540261.2013.776523.

14. Rascovsky K, Hodges JR, Knopman D, Mendez MF, Kramer JH, Neuhaus J et al. Sensitivity of revised diagnostic criteria for the behavioral variant of frontotemporal dementia. *Brain* 2011; 134(9): 2456–2477. doi: 10.1093/brain/awr179.

15. Gorno-Tempini ML, Hillis AE, Weintraub S, Kertesz A, Mendez M, Cappa SF et al. Classification of primary progressive aphasia and its variants. *Neurology* 2011; 76(11): 1006–1014. doi: 10.1212/WNL.0b013e31821103e6.

16. Josephs KA, Duffy JR, Strand EA, Machulda MM, Sengem ML, Master AV et al. Characterizing a neurodegenerative syndrome: primary progressive apraxia of speech. *Brain* 2012; 135(5): 1522–1536. doi: 10.1093/brain/awo032.

17. Wadia PM, Lang AE. The many faces of corticobasal degeneration. *Parkinsonism Relat Disord* 2007; 13(Suppl 3): S336–S340. doi: 10.1016/S1353-8020(08)70027-0.

18. Hassan A, Whitwell JL, Josephs KA. The corticobasal syndrome – Alzheimer's disease conundrum. *Expert Rev Neurother* 2011; 11(11): 1569–1578. doi: 10.1586/ern.11.153.

19. Johanidesová S, Rusina R, Houška P, Keller J, Matěj R. Alzheimerova nemoc probíhající pod obrazem kortikobazální degenerace – kauzistika. *Cesk Slov Neurol N* 2012; 75/108(3): 373–377.

20. Ling H, O'Sullivan SS, Holton JL, Revesz T, Massey LA, Williams DR et al. Does corticobasal degeneration exist? A clinicopathological re-evaluation. *Brain* 2010; 133(7): 2045–2057. doi: 10.1093/brain/awq123.

21. Steele JC, Richardson JC, Olszewski J. Progressive supranuclear palsy. A heterogeneous degeneration involving the brain stem, basal ganglia and cerebellum with vertical supranuclear gaze and pseudobulbar palsy, nuchal dystonia and dementia. *Arch Neurol* 1964; 10: 333–359.

22. Liscic RM, Surljies K, Gröger A, Maetzler W, Berg D. Differentiation of progressive supranuclear palsy: clinical, imaging and laboratory tools. *Acta Neurol Scand* 2013; 127(5): 362–370. doi: 10.1111/ane.12067.

23. Menšíková K, Kaňovský P, Kaiserová M, Nestražil I, Bareš M. Proměnlivá tvář parkinsonské neurodegenerace. *Cesk Slov Neurol N* 2013; 76/109(1): 26–34.

24. Respondek G, Roeber S, Kretzschmar H, Troakes C, Al-Sarraj S, Gelpi E et al. Accuracy of the National Institute for Neurological Disorders and Stroke/Society for Progressive Supranuclear Palsy and neuroprotection and natural history in Parkinson plus syndromes criteria for the diagnosis of progressive supranuclear palsy. *Mov Disord* 2013; 28(4): 504–509. doi: 10.1002/mds.25327.

25. Richardson JC, Steele J, Olszewski J. Supranuclear ophthalmoplegia, pseudobulbar palsy, nuchal dystonia and dementia. A clinical report on eight cases of „heterogenous system degeneration“. *Trans Am Neurol Assoc* 1963; 88: 25–29.

26. Williams DR, de Silva R, Paviour DC, Pittman A, Watt HC, Kilford L et al. Characteristics of two distinct clinical phenotypes in pathologically proven progressive supranuclear palsy: Richardson's syndrome and PSP-parkinsonism. *Brain* 2005; 128(6): 1247–1258.

27. Imai H, Nakamura T, Kondo T, Narabayashi H. Dopa-unresponsive pure akinesia or freezing. A condition within a wide spectrum of PSP? *Adv Neurol* 1993; 60: 622–625.

28. Williams DR, Holton JL, Strand K, Revesz T, Lees AJ. Pure akinesia with gait freezing: a third clinical phenotype of progressive supranuclear palsy. *Mov Disord* 2007; 22(15): 2235–2241.

29. Josephs KA, Boeve BF, Duffy JR, Smith GE, Knopman DS, Parisi JE et al. Atypical progressive supranuclear palsy underlying progressive apraxia of speech and nonfluent aphasia. *Neurocase* 2005; 11(4): 283–296.

30. Thal DR, Schultz C, Botez G, Del Tredici K, Mrazek RE, Griffin WS et al. The impact of argyrophilic grain disease on the development of dementia and its relationship to concurrent Alzheimer's disease-related pathology. *Neuropathol Appl Neurobiol* 2005; 31(3): 270–279.

31. Matěj R, Koukolík F. Nemoc s argyrophilními zrny: kazuistické sdělení prvních dvou případů diagnostikovaných v ČR a přehled literatury. *Cesk Patol* 2006; 42(2): 66–70.

32. Rosen HJ, Gorno-Tempini ML, Goldman W, Perry RJ, Schuff N, Weiner M et al. Pattern of brain atrophy in frontotemporal dementia and semantic dementia. *Neurology* 2002; 58(2): 198–208.

33. Rusz J, Bonnet C, Klempf J, Tykalová T, Baborová E, Novotný M et al. Speech disorders reflect differing pathophysiology in Parkinson's disease, progressive supranuclear palsy and multiple system atrophy. *J Neurol* 2015; 262(4): 992–1001. doi: 10.1007/s00415-015-7671-1.

34. Dugger BN, Adler CH, Shill HA, Caviness J, Jacobson S, Driver-Dunckley E et al. Concomitant pathologies among a spectrum of parkinsonian disorders. *Parkinsonism Relat Disord* 2014; 20(5): 525–529. doi: 10.1016/j.parkrel.2014.02.012.

35. Rusina R, Pazdera L, Kulišťák P, Vyšata O, Matěj R. Pick and Alzheimer diseases: a rare comorbidity presenting as corticobasal syndrome. *Cogn Behav Neurol* 2013; 26(4): 189–194. doi: 10.1097/WNn.0b00000000000011.

36. Menšíková K, Matěj R, Tučková L, Rusina R, Ehrmann J, Kaňovský P. Progressive supranuclear palsy phenotype mimicking synucleinopathies. *J Neurol Sci* 2013; 329(1–2): 34–37. doi: 10.1016/j.jns.2013.03.008.

37. Litvan I, Agid Y, Calne D, Campbell G, Dubois B, Duvoisin RC et al. Clinical research criteria for the diagnosis of progressive supranuclear palsy (Steele-Richardson-Olszewski syndrome): report of the NINDS-SPSP international workshop. *Neurology* 1996; 47(1): 1–9.