

# Autoimunitní encefalitidy

## Autoimmune Encephalitis

### Souhrn

Autoimunitní encefalitidy jsou akutní či subakutní monofázická nebo progresivní zánětlivá onemocnění CNS podmíněná autoimunitními mechanismy (působením patogenních autoprotilátek nebo autoagresivních efektorových buněk). Mezi autoimunitní encefalitidy lze řadit klasické paraneoplastické syndromy s postižením CNS, limbické encefalitidy, anti-NMDAR encefalitidu, Morvanův syndrom, Rasmussenovu encefalitidu, onemocnění z okruhu Stiff-Person Syndromu včetně progresivní encefalomyelitidy s rigiditou a myoklonem, akutní autoimunitně podmíněné extrapyramidové poruchy hybnosti, encephalitis lethargica, neurologické syndromy se zvýšenou senzitivitou vůči glutenu a další. V posledních letech prodělala tato oblast neuroimunologie prudký rozvoj. Byly popsány nové syndromy, upřesněny klinické projevy a etiopatogenetické mechanismy některých již známých chorob a identifikována řada nových typů protilátek. Tato minimonografie si klade za cíl podat ucelený přehled současných znalostí v oblasti autoimunitních encefalitid a umožnit tak klinikům snazší orientaci v této oblasti neurologie.

### Abstract

Autoimmune encephalitis is a term used to describe a group of acute or subacute monophasic or progressive inflammatory CNS disorders with autoimmune pathogenesis (i.e. induced by pathogenic autoantibodies or autoreactive effector cells). This group includes such diverse conditions as paraneoplastic CNS syndromes, limbic encephalitis, anti-NMDAR encephalitis, Morvan's syndrome, Rasmussen encephalitis, stiff-person syndrome spectrum disorders including progressive encephalomyelitis with rigidity and myoclonus, autoimmune movement disorders, encephalitis lethargica, neurological syndromes with increased sensitivity to gluten, etc. This area of neuroimmunology has evolved dynamically during the past 10 years. Many new syndromes have been described, understanding of pathogenesis of the already known syndromes has improved and new antibodies were identified. This review aims to provide an overview of current knowledge in the field of autoimmune encephalitis in order to help clinicians navigate the rough waters of this exciting area of neurology.

### Poděkování

Velký dík za pomoc při přípravě článku patří doc. MUDr. Petru Marusičovi, Ph.D. Za odbornou spolupráci v oblasti laboratorní diagnostiky autoimunitních encefalitid autoři děkují RNDr. Jitce Hanzalové.

### Úvod

Autoimunitní encefalitidy (AIE) lze charakterizovat jako pestrou skupinu většinou monofázických nebo progresivních chorob, pro které je společné postižení mozku na autoimunitním podkladě. Na rozdíl od demyelinizačních

onemocnění dominuje u AIE postižení korové. Klinický obraz a prognóza se u jednotlivých syndromů velmi liší. Na následujících stránkách jsme se pokusili předložit klinicky relevantní přehled patofyziologie, diagnostiky a terapie nejvýznamnějších zástupců této skupiny one-

Autoři deklarují, že v souvislosti s předmětem studie nemají žádné komerční zájmy.

The authors declare they have no potential conflicts of interest concerning drugs, products, or services used in the study.

Redakční rada potvrzuje, že rukopis práce splnil ICMJE kritéria pro publikace zasílané do biomedicínských časopisů.

The Editorial Board declares that the manuscript met the ICMJE "uniform requirements" for biomedical papers.

### D. Krýsl<sup>1</sup>, M. Elišák<sup>2</sup>

<sup>1</sup> Klinisk Neurofysiologi, Sahlgrenska Universitetssjukhuset, Göteborg

<sup>2</sup> Neurologická klinika 2. LF UK a FN v Motole, Praha



MUDr. David Krýsl, Ph.D.

Klinisk Neurofysiologi  
Sahlgrenska Universitetssjukhuset  
Blå Stråket 5  
413 45 Göteborg  
Sweden  
e-mail: dkrysl@gmail.com

Přijato k recenzi: 14. 8. 2014

Přijato do tisku: 18. 11. 2014

### Recenzenti

MUDr. Zuzana Libá, Ph.D.

doc. MUDr. Petr Marusič, Ph.D.

doc. MUDr. Pavel Štourač, Ph.D.

<http://dx.doi.org/10.14735/amcsnn20157>

### Klíčová slova

autoimunita – autoprotilátky – encefalitida – paraneoplastické syndromy – limbická encefalitida – NMDAR encefalitida – epilepsie

### Key words

autoimmune diseases – autoantibodies – encephalitis – paraneoplastic syndromes – limbic encephalitis – anti-N-methyl-D-aspartate receptor encephalitis – epilepsy

mocnění (tab. 1). Důraz je kladen na limbické encefalitidy a encefalitidu s protilátkami proti glutamátovým N-metyl-D-aspartátovým receptorům (anti-NMDAR encefalitidu) vzhledem k jejich relativně vyšší prevalenci a dobré prognóze při včasné a správně vedené terapii.

**Tab. 1. Přehled autoimunitních encefalid.**

V tabulce záměrně nejsou uvedena demyelinizační onemocnění (akutní demyelinizující encefalomyelitida, neuromyelitis optica – m. Devic a roztroušená skleróza), granulomatózní onemocnění (zvl. neurosarkoidóza) a vaskulitidy (systémové či s primárním postižením CNS).

Název syndromu	Cíl autoprotilátek	Klinická charakteristika	Prognóza	Popsána
anti-NMDAR encefalitida	NMDAR	psychiatrické příznaky, EZ, expy, porucha vědomí, hypoventilace a autonomní nestabilita, < 50 % teratom	+ <sup>§</sup>	Dalmau 2005 [85]
anti-GABA <sub>A</sub> R encefalitida	α1/β3 GABA <sub>A</sub> R	akutní průběh s dominujícími EZ až refrakterním SE, EPC	+	Petit-Pedrol 2014 [86]
LE		porucha krátkodobé paměti, EZ, psychiatrické příznaky		Corsellis 1968 [87]
s protilátky proti membránovým antigenům	„VGKC-komplex“, LGI1, CASPR2, GABA <sub>B</sub> R, AMPAR	LGI1: hyponatremie, FBDS; CASPR2: periferní hyperexcitabilita, neuromyotonie, Morvanův syndrom, GABABR a AMPAR paraneoplastické	±	Buckley 2001 [88], Irani 2010 [89], Lancaster 2010 [90], Lai 2009 [91]
s dobře charakterizovanými onkoneurálními protilátky <sup>†</sup>	Hu, Yo, Ri, Ma2/ <sup>†</sup> Ta, CV2/CRMP5, amphiphysin	<i>anti-Hu</i> : může být refrakterní CPSE nebo EPC, > 90 % SCLC; <i>anti-Ma2</i> : LE mladých mužů se seminomem, kombinace LE, kmenové a hypothalamické dysfunkce, N/K	– (+ u anti-Ma2) <sup>†</sup>	–
s anti-GAD	GAD65	typická LE nebo TLE	±	Giometto 1998 [92]
Morvanův syndrom	CASPR2, LGI1	neuromyotonie, zmatenost, insomnie, periferní autonomní hyperexcitabilita; často thymom	+	Morvan 1890, Irani 2010 [89]
PERM	Gly-R, amphiphysin	končetinová svalová rigidita s kontrakturami, myoklonus, kmenové příznaky, autonomní dysfunkce	±	Turner 2011 [93]
SPS	GAD65, amphiphysin, gephrin	progresivní fluktuující svalová rigidita, bolestivé spazmy, sekundární porucha chůze	±	Moersch a Woltman 1956 [94]
anti-DPPX syndrom	DPPX (DPP6)	zmatenost, neklid, myoklonus, EZ, průjmy	+	Boronat 2013 [95]
anti-GAD syndrom	GAD65	SPS, ataxie, LE, TLE, autoimunitní polyendokrinní syndrom; někdy paraneo (SCLC, colon, pankreas, Ca thymu)	±	–
Rasmussenova encefalitida	GluR3, GluRε2, Munc-1, α7-AChR	EPC, progresivní unilaterální hemisféralní atrofie, kognitivní a motorický deficit	–	Koževnikov 1894, Rasmussen 1958 [96]
Sydenhamova chorea a PANDAS	BG, D <sub>2</sub> receptory	postreptokokové postižení BG u dětí, chorea ± hypotonie, dysartrie a emoční labilita; PANDAS zvl. tiky, OCD	+	Sydenham 1686, Aron 1965 [97], Swedo 1998 [98]
anti-D2 syndrom	D <sub>2</sub> receptory	psychiatrické a expy projevy (parkinsonismus, dystonie, chorea)	+	Dale 2012 [99]
encephalitis lethargica	BG, GluRε2 (NR2B)	insomnie, inverze cyklu spánku-bdění, somnolence, expy, postreptokokové postižení	±	von Economo 1916, Dale 2004 [100]
Hashimotova encefalitida	TPO, α-enoláza	zmatenost, psychotické projevy, EZ (GTCS, myoklonické, refrakterní NCSE), stroke-like epizody a tremor; efekt KS	+	Cooke 1966 [101]
neurologické syndromy sdružené se senzitivitou vůči glutenu	gliadin, (endomysium, transglutamináza)	ataxie, PN, encefalopatie, myopatie, myelopatie, SPS, chorea, neuromyotonie, epilepsie s okcipitálními kalcifikacemi	+	Aretaeus z Kappadokie, Cooke 1966 [102]
FIRES	–	refrakterní SE po nespecifickém febrilním onemocnění u dříve zdravého dítěte	–	van Baalen 2010 [82]

<sup>†</sup> Přehled paraneoplastických syndromů sdružených s pozitivitou tzv. dobře charakterizovaných onkoneurálních protilátek je uveden v tab. 4.

<sup>†</sup> anti-Ma2 encefalitida má dva vrcholy věkové distribuce, mezi mladými pacienty převažují muži, u starších ženy.

<sup>§</sup> U Anti-NMDAR encefalidity je prognóza příznivá, přestože průběh je protrahovaný a závažný.

AChR – acetylcholinový receptor, AMPAR – glutamátový AMPA receptor, CASPR2 – Contactin Associated Protein 2, BG – bazální ganglia, CPSE – partiální komplexní status epilepticus, CRMP5 – Colapsin Response Mediator Protein 5, DPPX (DPP6) – Dipeptidyl-Peptidase like Protein 6, EPC – Epilepsia Partialis Continua, EZ – epileptické záchvaty, expy – extrapyramidové příznaky, FBDS – faciobrachialní dystonické záchvaty, FIRES – Febrile Infection-related Refractory Epilepsy Syndrome, GABA<sub>B</sub>R – receptor pro kyselinu γ-aminomáselnou typu B, GAD65 – glutamát dekarboxyláza, GluRε2 (NR2B) – ε2 podjednotka glutamátových NMDA receptorů (NR2B či novou nomenklaturou GluN2B), Gly-R – glycinové receptory, GTCS – generalizované tonicko-klonické záchvaty, KS – kortikosteroidy, LE – limbická encefalitida, LGI1 – Leucine-rich Glioma-inactivated protein 1, Munc-1 – Mammalian Homolog of *C. elegans* unc-13p, NCSE – nekonvulzivní status epilepticus, N/K – narkolepsie/kataplexie, NMDAR – glutamátový NMDA receptor, OCD – obsedantně kompulzivní porucha, PANDAS – Pediatric Autoimmune Neuropsychiatric Disorders Associated with Streptococcal Infection, PERM – progresivní encefalomyelitida s rigiditou a myoklonem, PN – periferní neuropatie, SE – Status Epilepticus, SCLC – malobuněčný karcinom plic, SPS – Stiff-Person Syndrom, TLE – epilepsie temporálního laloku, TPO – thyroideální peroxidáza (anti-TPO – protilátky proti mikrozomům).

## Obecné poznámky k patofyziologii autoimunitních encefalitid

Poškození mozku u AIE je *per definitionem* zprostředkováno autoimunitními mechanismy. U jednotlivých syndromů může dominovat působení buď patogenních protilátek (angl. directly pathogenic antibodies; tj. protilátek, jejichž vazba na cílový antigen způsobuje sama o sobě poškození anebo funkční ovlivnění cílové tkáně a podílí se tak přímo na vzniku příznaků), nebo autoreaktivních efektorových buněk. Příkladem onemocnění s dominantní úlohou patogenních protilátek jsou AIE sdružené s protilátkami proti membránovému antigenům. Tyto protilátky se váží na extracelulární epitop cílového proteinu lokalizovaného na cytoplazmatické membráně, obvykle v oblasti synapse, a jejich vazba může:

1. ovlivňovat funkci dané cílové molekuly (např. protilátky proti receptoru typu B pro kyselinu  $\gamma$ -aminomáselnou – anti-GABA<sub>B</sub>R inaktivují tento receptor),
2. způsobovat internalizaci cílového proteinu (receptoru) (např. protilátky proti glutamátovému N-metyl-D-aspartátovému receptorům – anti-NMDAR a protilátky proti glutamátovému  $\alpha$ -amino-3-hydroxy-5-metyl-4-isoxazol propionátovému receptorům – anti-AMPA),
3. indukovat fixaci komplementu a následnou komplementem zprostředkovanou buněčnou smrt (např. protilátky proti Leucin-rich Glioma Inactivated proteinu 1 – anti-LGI1).

Funkční ovlivnění cílového membránového receptoru protilátkami je reverzibilní děj: v nepřítomnosti protilátek dochází k přirozené obnově funkčních receptorů a k ústupu příznaků onemocnění.

Předpokládá se, že AIE sdružené s protilátkami proti intracelulárním antigenům jsou primárně T buněčně zprostředkované a protilátky s nimi spojené jsou pravděpodobně nepatogenní. Prokázat roli T buněčných mechanismů v patogenezi autoimunitního postižení je náročné. Argumenty se opírají o:

1. nedostatečnou účinnost léčby cílené na eliminaci a snížení produkce protilátek,
2. neuropatologické nálezy (např. infiltráty granzym-B pozitivních cytotoxických T lymfocytů v blízkosti umírajících neuronů u pacientů s paraneoplastickou limbickou encefalitidou anti-Hu a anti-Ma2) [1],
3. průkaz autoreaktivních T lymfocytů v séru či likvoru (např. nález specifických anti-Hu a anti-Yo reaktivních T lymfocytů v séru

a likvoru u pacientů s paraneoplastickými syndromy) [2].

Příkladem AIE s protilátkami proti intracelulárním antigenům jsou syndromy sdružené s protilátkami proti glutamát dekarboxyláze (anti-GAD), nebo paraneoplastické encefalitidy sdružené s tzv. dobře charakterizovanými onkoneurálními protilátkami (v dalším textu jsou souhrnně označovány jako PNP-Ab – konkrétně jde o anti-Hu, anti-Yo, anti-Ri, anti-Ma2, anti-amphiphysin a protilátky proti collapsin response mediator proteinu 5 – anti-CRMP5/CV2).

Příčiny vzniku autoagresivní reakce u AIE nejsou objasněny, zvláště v neparaneoplastických případech. U disponovaných pacientů může hrát roli virový či bakteriální spouštěč nebo vakcinace. V paraneoplastických případech se předpokládá následující sekvence dějů [3]: 1. Periferně uložený solidní tumor vystavuje na svém povrchu proteiny, které imunitní systém rozpoznává jako cizí. 2. Části nádoru jsou fagocytovány antigen prezentujícími buňkami, zejm. dendritickými buňkami, které následně migrují do regionálních uzlin, kde indukují klonální expanzi CD4+ a CD8+ T lymfocytů a tumor specifických B lymfocytů. 3. Tumor-specifické T lymfocyty a protilátky zpomalují růst tumoru, současně však reagují zkříženě s tkáněmi vlastního těla (nervového systému). 4. Za určitých podmínek (např. v přítomnosti některých interleukinů) mohou autoreaktivní T a B lymfocyty migrovat přes hematoencefalickou bariéru a způsobovat autoimunitní zánět v CNS. V paraneoplastických případech tedy dochází k primární produkci protilátek v séru a vyšetření PNP-Ab ze séra považujeme za dostačující.

## Obecné poznámky k diagnostice autoimunitních encefalitid

Diagnostika autoimunitních encefalitid vyžaduje *podrobné zhodnocení všech klinických příznaků* a jejich vývoje v čase, posouzení nálezů na MR mozku, vyhodnocení vyšetření likvoru a specifických protilátek. Pokud je klinický obraz charakteristický a výsledky pomocných metod jsou souhlasné, nečiní diagnóza AIE potíže. Častější je bohužel situace, kdy některé střípky mozaiky chybí nebo jsou atypické – není přítomen zánětlivý obraz v likvoru, nález na MR mozku je normální, klinické příznaky nejsou plně vyjádřeny atd. Z pomocných vyšetřovacích metod je třeba vyzdvihnout význam EEG, které může pomoci v diferenciální diagnostice encefali-

tid a psychogenních poruch, může odhalit subklinické záchvaty a nekonvulzivní status epilepticus (SE) a někdy i navést ke konkrétní diagnóze, viz např. vzorec extreme delta-brush u anti-NMDAR encefalitidy. Význam *pozitronové emisní tomografie mozku* (<sup>18</sup>FDG-PET) v diagnostice AIE je prozatím okrajový. Zásadní význam má však celotělový <sup>18</sup>FDG-PET/CT pro diagnostiku okultních nádorů. Biopsie CNS není standardní metoda při podezření na AIE, ale může být indikována z diferenciálně-diagnostických důvodů.

Zásadní roli v diagnostice AIE má *vyšetření specifických protilátek*. Přehled hlavních protilátek a s nimi sdružených syndromů je uveden v tab. 2a, b. Mezi *protilátky proti intracelulárním antigenům* (tab. 2a) patří kromě výše zmíněných ještě *protilátky proti BR-serin/threoninkináze, proti Collapsin Response Mediator Proteinu 3–4 (CRMP3–4) a proti adenylátkináze 5* – všechny sdružené se syndromem LE. Kromě toho lze do této skupiny zahrnout *antimikrozmární protilátky (anti-TPO)*. Vysoké sérové titry anti-TPO patří mezi diagnostická kritéria Hashimotovy encefalitidy (tab. 1). Anti-TPO jsou ale často přítomny v kombinaci s dalšími protilátkami. Není-li vyšetřeno celé spektrum protilátek, hrozí nadsužívání diagnózy Hashimotovy encefalitidy. Japonští autoři recentně identifikovali protilátky proti  $\alpha$ -enoláze, které by měly být specifitější než anti-TPO [4] – vyšetření však není v ČR dostupné.

Hlavní *protilátky proti membránovým antigenům* jsou uvedeny v tab. 2b. Jednu z podskupin tvoří *protilátky proti proteinům sdruženým s napětově řízenými draslíkovými kanály* (tzv. VGKC complex antibodies). Konkrétně jde o *protilátky anti-VGKC sensu lato*, vyšetřované metodou radioimunoeseje (RIA), a jejich později identifikované podtypy: *protilátky proti Leucin-rich Glioma Inactivated Proteinu 1 (anti-LGI1), Contactin-Associated Proteinu 2 (anti-CASPR2), Contactinu-2 a Dipeptidylpeptidase-Like proteinu 6 (anti-DPPX)*. Tyto jednotlivé podtypy jsou vyšetřovány pomocí nepřímé imunofluorescence na tzv. cell-based esejích. O protilátkách *anti-LGI1* a *anti-CASPR2* bude diskutováno v příslušných oddílech. Ostatní protilátky a syndromy s nimi sdružené jsou uvedeny v tab. 1 a 2b. Pomocí komerčně dostupných kitů využívajících buňky transfektované geny pro *LGI1, CASPR2, AMPAR1, AMPAR2, GABA<sub>B</sub>R* a *NMDAR* (Euroimmun AG) lze poměrně spolehlivě identifikovat přítomnost daných protilátek. Pro spolehlivost vyšet-

Tab. 2a) Autoprotilátky proti antigenům intracelulárním.

Antigen	Hu (ANNA1)	CV2/CRMP5	Ma2/Ta <sup>1</sup>	Yo (PCA-1)	Amphiphysin	Ri	GAD
Výskyt	↑ (39 %)	↓ (6 %)	↓ (6 %)	↑ (13 %)	↓ (3 %)	↓ (5 %)	↑
Pohlaví	50 : 50	50 : 50	častěji muži	častěji ženy	častěji ženy	častěji ženy	častěji ženy
Věk*	LE: 61 (23–72)	–	M 30, Ž 64 (22–82)	(24–85)	–	–	LE: 23 (17–66) 40 % LE < 18 let
Syndromy	SN (58 %), PCD (22 %), LE (15 %), KE (16 %), IP (14 %), PN, PEM; event. EPC, CPSE	MA, chorea (Huntington-like), uveitis, myelitis, ON (Devic-like), myastenické sy, PN, LE	LE, EDS, N/K, RBD, endokrinní poruchy, KE, hypokineze, rigidita	PCD, LE vzácná	SPS (ženy s Ca prsu), PEM, myelitida, MA, LE, PN, plexopatie	opsoklonus-myoklonus, ataxie, LE	LE, TLE, SPS, MA, sdružené autoimunity, DM1, neurol. sy vyšší titry (> 2 000 U/ml)
MR nálezy <sup>§</sup>	54 % mf ↑ T2 (LE: 70 %)	–	79 % mf ↑ T2, 38 % Gd+ (LE: 70 %)	postupná atrofie cerebella	–	–	(LE: 25 %)
Abnormní CSF <sup>†</sup>	80 %	–	78 %	64 % pleocytóza	–	–	i. syntéza, OCB
Nádor (%)	85–90 %	většina	89 %	95 %	70 % (100 % LE)	90 % (100 % LE)	50 % LE
Typ nádoru	SCLC (kuřáci), neuroblastom (děti), prostata	SCLC, thymom	seminom (muži); plíce, prs, ovariální Ca (ženy)	prs, gyn. nSCLC	prs, SCLC, NSCLC, melanom	prs, gyn. (LE: SCLC, seminom, karcinoid)	SCLC, pankreas, colon, NSCLC, Ca thymu
Sdružené protilátky	CRMP5, amphiphysin, Zic	Hu (SCLC)	Hu	–	Hu, VGCC, VGKC, CRMP5	–	GABABR (jen LE)
Prognóza	↓	↓ (SCLC)	↓ (lépe seminom)	↓	–	–	efekt imunoter. ±

Vysvětlivky a seznam zkratk viz tab. 2b) na následující straně.

ření je však nutná pravidelná kontrola kvality u výrobce a dostatečná zkušenost s hodnocením. Vzhledem k tomu, že tyto kity využívají permeabilizované buňky, nelze vyloučit falešné pozitivitu při vazbě protilátek intracelulárně. V případě nízkých sérových titrů protilátek existuje také riziko falešně negativních výsledků. Je-li klinické podezření silné a vyšetření na těchto kitech je opakovaně negativní, je vhodné doplnit vyšetření na živých transfektovaných buňkách – buď u výrobce, nebo v některé z mezinárodně uznávaných laboratoří. Za velmi důležitou pokládáme úzkou spolupráci laboratoře s odesílajícím pracovištěm, jejíž součástí je mj. konzultace klinických příznaků a výsledků pomocných vyšetření.

Vyšetření PNP-Ab se v praxi provádí převážně metodou Western blot – senzitivita a specifita kitů je vesměs vysoká. V případě nejasností lze ověřit přítomnost protilátek pomocí nepřímé imunofluorescence.

Pro stanovení anti-GAD se nejčastěji využívá RIA či ELISA (Enzyme-Linked Immunosorbent Assay), případně imunohistochemické metody. Imunohistochemické metody detekují vysoké titry anti-GAD (cca > 2 000 μ/ml), které jsou pro sdružené

neurologické syndromy charakteristické. K odhadu intratékální produkce anti-GAD je možno využít výpočet anti-GAD indexu [5]:

$$Q_{GAD} = (\text{Titr } GAD_{CSF} / \text{Titr } GAD_{\text{sérum}}) / (\text{albumin}_{CSF} \text{ (mg/l)} / \text{albumin}_{\text{sérum}} \text{ (mg/l)})$$

Hodnoty  $Q_{GAD}$  vyšší než IgG index, zejména hodnoty > 1, indikují intratékální syntézu specifických protilátek. Výpočet  $Q_{GAD}$  je ovšem spolehlivý (a smysluplný) pouze u vysokých titrů anti-GAD. Další z možných doplňujících vyšetření je stanovení anti-GAD specifických oligoklonálních IgG pásů.

### Obecné poznámky k terapii autoimunitních encefalid

Léčbu AIE lze rozdělit na symptomatickou terapii, imunoterapii a onkologickou léčbu (u paraneoplastických syndromů).

*Symptomatická léčba* ovlivňuje příznaky onemocnění (epileptické záchvaty a SE, psychiatrické příznaky, extrapyramidové projevy, poruchy spánku, vegetativní příznaky, bolest, spasticitu aj.), z nichž některé mohou být pro pacienta život ohrožující. Pozornost je třeba věnovat nežádoucím účinkům této léčby, které mohou klinický obraz samotné AIE ovlivnit.

*Imunoterapii* lze rozdělit na léčebné postupy 1. a 2. linie (tab. 3). Léčba první linie je zaměřena na eliminaci a snížení produkce protilátek a zahrnuje kortikosteroidy (KS), intravenózní imunoglobuliny (IVIg) a eliminační metody. Kromě plazmaferézy (PLEX) se z eliminačních metod v současné době prosazuje selektivní IgG imunoabsorpce, která je stejně účinná, ale pro pacienta komfortnější a bezpečnější [6–8]. Problémem je její nízká dostupnost a vysoká cena. V současné době neexistují randomizované studie prokazující vyšší účinnost IVIg nebo eliminačních metod. Racionálním přístupem je volba takové léčby, s níž má dané pracoviště dostatečné zkušenosti, aby bylo minimalizováno riziko komplikací. Léčba 2. linie zahrnuje cytostatika, zejm. cyklofosfamid (CFM) a rituximab (RTX), který způsobuje selektivní depleci CD20+ B lymfocytů [9]. Rozhodneme-li se zahájit imunoterapii, je třeba tak učinit co nejdříve a léčit agresivně. Nedostatečná léčba či její oddálené zahájení zhoršuje u řady syndromů prognózu a zvyšuje riziko relapsů. Zároveň je ale nutné respektovat rizika léčby (zvláště v podobě infekčních komplikací) a přístup diferencovat podle jednotlivých typů AIE a dle konkrétního pacienta. Anti-NMDAR encefali-

Tab. 2b) Autoprotilátky proti antigenům membránovým a synaptickým.

Protilátka	anti-LGI1 <sup>†</sup>	anti-CASPR2 <sup>†</sup>	anti-AMPA	anti-GABABR	anti-NMDAR
Výskyt	↑ (7 %)	↓	↓ (4 %)	↓ (4 %)	↑↑ (67 %)
Pohlaví	65 % muži	85 % muži	90 % ženy	50 : 50	91 % ženy
Věk*	60 (30–80)	60	60 (38–87)	62 (42–75)	23 (5–76)
Syndromy	LE (cave hyponatremie 60 % a FBDS 40 %), Morvanův syndrom, epilepsie	Morvanův syndrom, neuromyotonie, LE, ataxie	LE	LE	charakteristický průběh difuzní encefalitidy (viz text)
MR nálezy <sup>§</sup>	86 %	40 %	90 %	66 %	obvykle normální
Abnormní CSF <sup>‡</sup>	40 %	25 %	90 % (i.t. syntéza)	90 %	95 % (i.t. syntéza!)
Výskyt nádoru	11 % (z n = 53)	31 % (z n = 19)	70 % (z n = 10)	60 % (z n = 15)	26–58 % (dle věku, pohlaví a etnika)
Typ nádoru	nSCLC, štítná žláza, ledviny, thymom, ovariální teratom	thymom	příče, prs, thymom	SCLC, neuroendokrinní	ovariální teratom, u mužů teratom varlat a SCLC
Sdružené protilátky	TPO, GAD, ANA < 10 %	MuSK, AChR, GAD65	ANA, GAD, ACLA, VGCC, SOX1, CRMP5, TPO	VGCC, SOX1, GAD	TPO, ANA
Prognóza	↑ (ale 18 % relabuje)	↑	↓ (dle tumoru)	↓ (dle tumoru)	↑ (až 28 % relabuje, zvl. nedostatečně léčení)

Vyšetření všech v tabulce uvedených protilátek je v ČR dostupné. Šipky naznačují četnost výskytu, v závorce procento výskytu v multicentrické databázi PNS Euronetwork Database (n = 976) (Giometto 2010) u tab. 2a; dle (Lancaster 2010) (n = 410) u tab. 2b.

<sup>§</sup> MR nálezy u pacientů s AIE sdruženou s danou protilátkou; v závorce je uvedeno (pokud byl údaj dostupný) procento pacientů s MR nálezem charakteristickým pro LE (ze souboru pacientů s PLE). Typický nálezy u LE: zvýšení signálu v T2 v.o. (FLAIR) v mediotemporálních oblastech, často asymetrické, i jednostranné.

<sup>‡</sup> Procento pacientů s abnormním nálezem v likvoru (zahrnuje pleocytózu, zvýšenou bílkovinu, intrathekální produkci IgG, oligoklonální pásy – OCB).

<sup>†</sup> Anti-Ma2 encefalitida má dva vrcholy věkové distribuce, mezi mladými pacienty převažují muži, u starších ženy.

\* Věk je udáván jako medián a v závorce rozmezí, případně pouze rozmezí (není-li medián dostupný).

<sup>†</sup> Anti-LGI1 a anti-CASPR2 patří do skupiny protilátek původně označovaných jako anti-VGKC, ty se nadále vyšetřují pomocí RIA (nikoli v ČR) a ve značném procentu nevykazují reaktivitu proti LGI1 ani CASPR2 – namířeny proti dosud neznámým antigenům.

AChR – acetylcholinový receptor, AMPA1,2 – podjednotky glutamátových AMPA receptorů, ANA – antinukleární protilátky, CASPR2 – Contactin Associated Protein 2, CPSE – komplexní parciální status epilepticus, CRMP5 – Collapsin Response Mediator Protein 5, DM1 – diabetes mellitus 1. typu, DPPX (DPP6) – Dipeptidyl-Peptidase like Protein 6, EDS – Excessive Daytime Sleepiness, EPC – Epilepsia Partialis Continua, FBDS – faciobrachialní dystonické záchvaty, GABA<sub>B</sub>R – receptor pro kyselinu γ-aminomáselnou typu B, GAD – glutamát dekarboxyláza, GluRe2 – epsilon-2 podjednotka glutamátových NMDA receptorů, IP – intestinální pseudoobstrukce, KE – kmenová encefalitida, LE – limbická encefalitida, LGI1 – Leucine-rich Glioma Inactivated protein 1, MA – mozečková ataxie, mf – multifokální, mGluR1 – podjednotka metabotropních glutamátových receptorů, MR – magnetická rezonance, MuSK – Muscle Specific Kinase, N/K – narkolepsie/kataplexie, NMDAR – glutamátový NMDA receptor, ON – optická neuritida, PCA-1 – Purkinje cell Cytoplasmic Antibody type 1 (synonymum anti-Yo), PCD – paraneoplastická cerebellární degenerace, PEM – paraneoplastická encefalomyelitida, PERM – progresivní encefalomyelitida s rigiditou a myoklonem, PN – periferní neuropatie, SCLC – malobuněčný karcinom plic, SN – senzorická neuronopatie, SOX1 – Sex determining region Y-box 1, SPS – Stiff-Person Syndrom, TLE – epilepsie temporálního laloku, TPO – thyroideální peroxidáza (anti-TPO – protilátky proti mikrozomům), VGCC – protilátky proti napěťově řízeným vápníkovým kanálům, VGKC – protilátky proti komplexu proteinů sdružených s napěťově řízenými draslíkovými kanály.

litida je příkladem onemocnění, u něhož je oprávněn agresivní přístup. Naproti tomu u klasických paraneoplastických syndromů zpravidla dostačuje léčba KS, přičemž hlavní důraz je kladen na brzké odhalení okulárního tumoru a zahájení onkologické léčby. Větší problém než indikace imunoterapie činí zpravidla rozhodnutí o jejím vysazení. Vysazení udržovací léčby u LE nebo anti-NMDAR

encefalitidy v remisi se dá zvažovat přibližně za rok od navození remise, za předpokladu, že u pacienta nejsou přítomny nové nebo fluktuující neurologické příznaky. I po vysazení je však nutné vždy pacienta nadále sledovat. Pro správné vedení léčby je důležité objektivní hodnocení klinického stavu, a to jak na počátku léčby, tak během pravidelných kontrol. Kognitivní výkon a psychiatrické příznaky je nutné kvantifikovat pomocí některé ze skrínigových škál (Montreal Cognitive Assessment – MoCA, Mini Mental Status Examination – MMSE, Beckova škála deprese aj.), dle možností též neuropsychologickým vyšetřením. Vzhledem k vzácnému výskytu AIE je, zvláště v komplikovaných případech, vhodná konzultace léčby na některém ze specializovaných pracovišť.



Tab. 3. Imunoterapie NMDAR encefalitidy a limbických encefalitid (LE).

Látka	Mechanismus účinku	Dávkování	Klinické poznámky
kortikosteroidy (KS) <sup>1</sup>	komplexní, mj. ↓ prů-nik aktivovaných T lymfocytů do CNS, ↓ produkci protilátek	5 g MP → prednison 1mg/kg p.o. na 6 týdnů, vysazení pozvolně dle klinického stavu a protilátek (u anti-NMDAR zejm. protilátek v likvoru)	cave u pacientů s DM, dodržovat pravidla bezpečné kortikoterapie (antiulceróza, suplementace kalia, prevence osteoporózy, u rizikových a ležících pacientů prevence HŽT)
intravenózní imunoglobuliny (IVIg) <sup>1</sup>	zejm. neutralizace a ↓ produkce patogenních protilátek	0,4 g/kg denně po 5 dní	předem vyšetřit genetiku trombofilií, během podání vhodná monitorace na JIP, LMWH
plazmaferéza (PLEX) <sup>1†</sup>	eliminace protilátek, imunokomplexů, cytokinů	dle tolerance a stavu pacienta, 5–10 sezení <sup>†</sup>	invazivní, riziko infekčních, trombotických a krvácivých komplikací, problém u neklidných pacientů
cyklofosamid (CFM) <sup>2†</sup>	suprese T i B lymfocytární řady	750 mg/m <sup>2</sup> + 1g MP 1x měsíčně (3–6 pulzů)	před zahájením cave infekce, zejm. močových cest, vhodná kultivace moči, SONO močového měchýře, před každou infuzí KO, biochemie a močový sediment, uroprotektivum mesna
rituximab (RTX) <sup>2†</sup>	anti-CD20 (selektivní potlačení B buněčné odpovědi)	2 × 750mg/m <sup>2</sup> s odstupem 14 dnů, nebo 4 × 375 mg/m <sup>2</sup> s odstupem 1 týdne	pro léčbu NMDAR ani limbické encefalitidy není registrován, ale velmi účinný, u refrakterních pacientů lze kombinovat s CFM

<sup>1</sup> Léčba 1. linie, <sup>2</sup> Léčba 2. linie.  
<sup>†</sup> Neexistují jednoznačné údaje ve prospěch použití IVIg nebo PLEX, volba metody se děje na základě praxe a zkušeností daného pracoviště. U IVIg lze předpokládat nižší riziko komplikací a lepší toleranci. Jako alternativa k PLEX se prosazuje selektivní IgG imunoabsorpce (stejná účinnost, lepší tolerance, ale vysoká cena).  
 MP – i.v. metylprednison, NMDAR – glutamátový N-metyl-D-aspartátový receptor, HŽT – hluboká žilní trombóza, LMWH – nízkomolekulární heparin, KO – krevní obraz.

**Bližší charakteristiky jednotlivých autoimunitních encefalitid**

**Klasické paraneoplastické syndromy s postižením CNS**

Paraneoplastické syndromy (PS) postihují pouze malou část pacientů s nádory. Nejčastěji je s PS sdružen malobuněčný karcinom plic (SCLC) (3–5 % pacientů), thymom (15–20 %) a nádory z B buněk a plazmocytů (3–10 %). U ostatních nádorů se PS vyskytují u méně než 1 % nemocných. Diagnóza PS předchází v 70 % diagnóze tumoru a doba od počátku neurologických příznaků k odhalení nádoru se pohybuje zpravidla v řádu měsíců, výjimečně několika let. Příznaky PS se rozvíjejí obvykle subakutně a bývají doprovázeny zánětlivým obrazem v likvoru – lymfo-monocytární pleocytózou a zvýšenou celkovou bílkovinou, později přítomností oligoklonálních IgG páسů. Pro diagnózu PS má velkou váhu přítomnost tzv. *dobře charakterizovaných onkoneurálních protilátek* (PNP-Ab) v séru. U séronegativních pacientů je možné diagnózu PS považovat za jistou, jsou-li splněna následující kritéria:

1. charakteristický klinický obraz,
2. přítomnost okulního tumoru,

3. zánětlivý nálezu v likvoru nebo bioptickém materiálu a
4. vyloučení jiných komplikací onkologického onemocnění.

PS lze dělit na klasické a tzv. neklasické [10]. Přehled hlavních PS s postižením CNS je uveden v tab. 4. Odkazujeme též na přehledové články [11,12]. Přítomnost některého z klasických PS anebo přítomnost PNP-Ab by vždy měla vést k podrobnému vyšetření za účelem vyloučení okulního tumoru. Při plánování onkoskríningu je vhodné postupovat dle platných doporučení European Federation of Neurological Societies (EFNS) [13]. Při podezření na karcinom plic a thymom je indikováno CT hrudníku; při negativním nálezu pokračujeme vyšetřením <sup>18</sup>FDG-PET/CT. Při suspektním nálezu karcinomu plic následuje obvykle bronchoskopie s využitím endobronchiální ultrasonografie a odběrem bioptického materiálu. U PS sdružených s nádory prsu odhalí mamografie nádor asi v 80 %. Vyšší citlivost má MR prsu a zejm. <sup>18</sup>FDG-PET. U ovariálních a testikulárních nádorů je první volbou ultrasonografie, v případě podezření na ovariální teratom u žen MR pánve. Zralé teratomy nevykazují hypermetabolismus na <sup>18</sup>FDG-PET, a toto vyšetření proto není při podezření na teratom

přínosné. U PS sdružených s teratomy (např. anti-NMDAR encefalitida) je při negativitě ultrazvukového/MR vyšetření pánve vhodné provést též vyšetření CT hrudníku k vyloučení mediastinální lokalizace teratomu. Je-li podezření na ovariální tumor vysoké, a všechny nálezy na zobrazovacích metodách negativní, lze v odůvodněných případech indikovat probatorní laparoskopii. Podobně doporučují někteří autoři orchiektomii při nálezu mikrokalifikace testes u pacientů s LE a protilátkami anti-Ma2. Tento názor je podpořen vysokým zachytem mikroskopických tumorů [14]. Význam onkomarkerů při diagnostice okulních tumorů je jen okrajový, jistý přínos může mít vyšetření SOX1 a neuron-specifické enolázy pro SCLC, protilátek proti titinu u thymomu, CA-125 pro karcinom ovaria, β-hCG a α-fetoproteinu pro nádory varlat. Při negativitě vyšetření se doporučuje onkoskrínung opakovat každých šest měsíců do celkové doby pěti let.

Léčba klasických PS spočívá především v léčbě přidruženého nádoru. Imunoterapie je u většiny klasických PS málo účinná, přesto se zpravidla zkouší KS, IVIg či eliminační metody. Výjimku tvoří relativně dobrá odpověď na imunoterapii u paraneoplastického opso-klonu-myoklonu sdruženého s neuroblasto-

Tab. 4. Přehled hlavních paraneoplastických syndromů postihujících CNS.

Název syndromu	Klinická charakteristika	Sdružené protilátky	Sdružené nádory
paraneoplastická encefalomyelitida <sup>†</sup>	multifokální (limbický systém, mozkový kmen, mícha) + dorzální ganglia a myenterický plexus	anti-Hu, anti-CV2/CRMP5, anti-amphiphysin	SCLC
paraneoplastická cerebelární degenerace <sup>†</sup>	nespecifické prodromy, nauzea a vomitus, ataxie, diplopie, dysfágie	anti-Hu, anti-Yo, anti-Ri, anti-CV2/CRMP5, anti-Ma2/Ma1, anti-Tr, anti-Zic4, anti-mGluR1, anti-VGCC	Ca prsu a ovaria, SCLC, Hodgkinův lymfom
paraneoplastická limbická encefalida <sup>†</sup>	viz tab. 1	anti-Hu, anti-Ma2, anti-Ri, anti-amphiphysin, anti-CV2/CRMP5	SCLC, NSCLC, seminom, Ca prsu, thymom, Hodgkinův lymfom
paraneoplastická kmenová encefalida <sup>†</sup>	oscilopsie, diplopie, léze n. V, n. VII., n. VIII, dysartrie, dysfágie aj.	anti-Hu, anti-Ri, anti-Ma2	SCLC, NSCLC, seminom
opsoklonus-myoklonus <sup>†</sup>	opsoklonus + myoklonické záškuby končetin a trupu, někdy s tremorem, ataxií a encefalopatií	séronegativní; anti-Ri u Ca prsu a ovaria	neuroblastom (děti), SCLC, Ca prsu a ovaria
paraneoplastická optická neuritida	klasické příznaky optické neuritidy	anti-CV2/CRMP5	SCLC, thymom
Stiff-Person Syndrom	viz tab. 1	anti-GAD (80 %), anti-amphiphysin, anti-gephrin (anti-GlyR u PERM)	thymom, SCLC, Ca prsu
paraneoplastická myelitida	transverzální myelitida	anti-Hu, anti-amphiphysin, anti-CV2/CRMP5	SCLC, Ca prsu

<sup>†</sup> Křížkem označené syndromy patří mezi tzv. klasické.

CV2/CRMP5 – Collapsin Response Mediator Protein 5, GAD – glutamát dekarboxyláza, GlyR – glycinové receptory, mGluR1 – podjednotka metabotropních glutamátových receptorů, NSCLC – nemalobuněčný karcinom plic, PERM – progresivní encefalomyelitida s rigiditou a myoklonem, SCLC – malobuněčný karcinom plic, VGCC – protilátky proti napěťově řízeným vápníkovým kanálům.

mem u dětí a částečný efekt imunoterapie u mladých mužů s LE anti-Ma2.

### Limbické encefalitidy

Limbickou encefalidu (LE) popsal jako první v roce 1968 britský neuropatolog Corsellis u pacienta s bronchogenním karcinomem. První série neparaneoplastických LE byla publikována v roce 2001. Současně byl identifikován nový typ protilátek s tímto typem LE spojený – protilátky anti-VGKC (viz oddíl Obecné poznámky k diagnostice autoimunitních encefalid) [15]. Později se ukázalo, že u většiny pacientů s touto LE jsou přítomny protilátky proti Leucin-rich Glioma Inactivated proteinu 1 (LGI1) a Contactin-Associated Proteinu 2 (CASPR2) [16]. Kromě autoimunitní etiologie (která je nejčastější) může mít LE též infekční příčinu (např. v rámci Whippleovy choroby nebo způsobenou virem HHV6 u pacientů po transplantacích). LE nepatří mezi běžná onemocnění, i když přesné incidenční a prevalenční populační údaje nejsou k dispozici. Během dvou let sledování této problematiky jsme ve FN v Motole zaznamenali 12 případů (4x anti-LGI1,

1x anti-GAD, 1x anti-AMPA1, 2x anti-Ma2, 1x anti-Hu, 1x anti-Ri/anti-Yo, 2x séronegativní). Za stejné období jsme pro srovnání zaznamenali 15 případů anti-NMDAR encefalid.

Charakteristickou trias klinických příznaků LE tvoří:

1. *epileptické záchvaty*;
2. *subakutně rozvinutá porucha krátkodobé paměti*, která může postupně progredovat do obrazu demence;
3. *psychiatrické příznaky*, zahrnující poruchy chování s agresivitou nebo apatií, afektivní poruchy, či psychotické projevy.

Dále se mohou objevit *hypothalamicke příznaky* (poruchy spánku, termoregulace, autonomní a endokrinní dysfunkce, minerálové dysbalance – zvl. SIADH charakteristický pro LE s protilátkami anti-LGI1) a *extrapyramidové příznaky*. Poruchy spánku mohou např. u LE anti-VGKC zahrnovat insomnii, hypersomnii, absenci REM spánku, ztrátu tonie nebo poruchu chování v REM spánku. U LE anti-Ma2 se specificky vyskytuje syndrom narkolepsie-kataplexie doprovázený snížením hladin hypokretinu v likvoru [17,18].

Příznaky LE mohou být kombinovány s příznaky *kmenové encefalitidy*, *cerebelitidy* nebo s *příznaky spinálními a periferními*.

Na MR mozku se často vyskytuje charakteristické zvýšení signálu mediotemporálních struktur (amygdaly, hipokampu a temporálních pólů) na T2 vážených obrazech (T2-v.o.) a FLAIR (Fluid-Attenuated Inversion Recovery), mnohdy asymetrické, vzácněji unilaterální (obr. 1). Tyto změny mohou být i relativně nenápadné. Vzácněji může být přítomno postkontrastní syčení mediotemporálně. V průběhu LE dochází k postupné atrofizaci mediotemporálních struktur (obr. 2), někdy až s rozvojem sekundární hipokampální sklerózy [19]. U pacientů s probíhajícími či recentně proběhlými SE může být těžké rozhodnout, zda jsou signálové změny na MR způsobeny zánětlivým poškozením či tímto statem. Normální MR nálezy se vyskytují asi u 10–20 % LE. Nález v likvoru je často abnormní, ale nespecifický. Lymfocytární pleocytózu nacházíme u většiny LE spíše na počátku onemocnění, později je v likvoru patrná intratékální syntéza protilátek a oligoklonální IgG pásy. Proto je vhodné



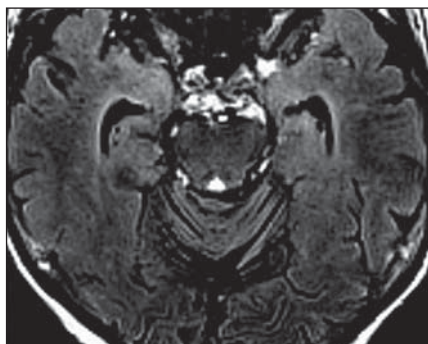

Obr. 1. Charakteristický MR obraz limbické encefalitidy.

Axiální FLAIR sekvence s charakteristickým zvýšením signálu bilaterálně mediotemporálně u pacientky s paraneoplastickou limbickou encefalitidou s pozitivitou anti-Hu (v době diagnózy). MR snímky reprodukovány se souhlasem Kliniky zobrazovacích metod 2. LF UK a FN v Motole, Praha.

v nejistých případech vyšetření s odstupem několika týdnů opakovat. Diferenciální diagnostika LE je pestrá (tab. 5).

### Paraneoplastické limbické encefalitidy

Klasické paraneoplastické limbické encefalitidy (PLE) jsou nejčastěji sdruženy s protilátkami anti-Hu a anti-Ma2, vzácně s protilátkami anti-Ri, anti-CRMP5/CV2 a anti-amfifyzin. Řada PLE je séronegativních. PLE se mohou vzácně vyskytovat i u dětí (zejm. ve spojení s neuroblastomem) [20]. PLE s protilátkami anti-Hu je nejčastěji prototypická LE s obvyklou triádou příznaků a abnormním nálezem na MR mozku. Častý je výskyt komplexního parciálního SE. PLE s protilátkami anti-Hu se může vyskytovat též v kontextu paraneoplastické encefalomyelitidy (PEM), v takovém případě ji může doprovázet syndrom *epilepsia partialis continua*. Nejčastějším nádorem sdruženým s PLE s protilátkami anti-Hu je SCLC. Efekt imunoterapie je bohužel nevýrazný a prognóza i s ohledem na základní onemocnění nepříznivá. PLE s protilátkami anti-Ma2 se často vyskytuje v kombinaci s postižením hypothalamu a mozkového kmene a příznaky LE mohou být kombinovány s poruchou spánku včetně sekundární narkolepsie-kataplexie, hyperfagií, extrapyramidovými příznaky (hypokineze, atypický parkinsonismus, orofaciální dystonie) a kmenovými symptomy (obrna vertikálního pohledu, dysfagie, dysartrie). Postihuje typicky mladé muže, kdy bývá sdružena s testikulárním seminomem, často mikroskopickým. Druhý vrchol výskytu je u žen v šesté dekádě, kdy bývá nalézán ne-



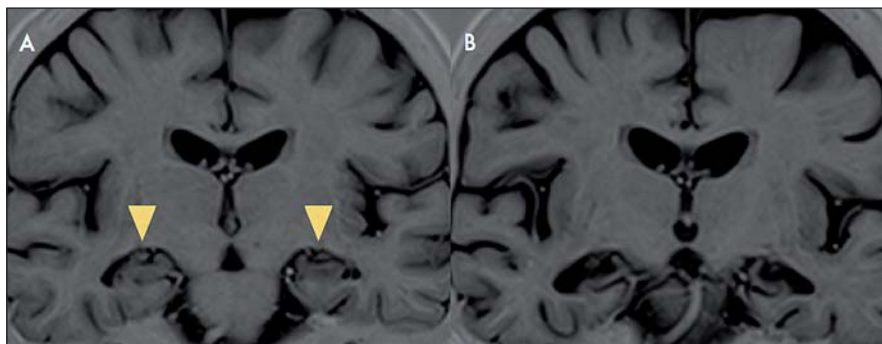

Obr. 2. Vývoj MR obrazu limbické encefalitidy v čase.

Koronární T1 sekvence u stejné pacientky jako na obr. 1 v době diagnózy (A) a při kontrole za jeden rok (B) ilustruje progresivní atrofii hipokampu (viz šipky). MR snímky reprodukovány se souhlasem Kliniky zobrazovacích metod 2. LF UK a FN v Motole, Praha.

Tab. 5. Diferenciální diagnostika autoimunitních encefalitid.

#### Infekční

- encefalitida vyvolaná virem herpes simplex (HSE)
- encefalitida vyvolaná virem HHV6 (zejm. u pacientů po transplantaci kostní dřeně)
- neurolyues
- HIV encefalopatie
- Whippleova choroba

#### Autoimunitní

- primární angiitida CNS
- systémový lupus erythematoses
- Sjögrenův syndrom
- antifosfolipidový syndrom

#### Metabolické a endokrinní

- Wernickeova encefalopatie
- Cushingova choroba

#### Vaskulární a hypoxické

- trombózy mozkových žil a žilních splavů
- globální hypoxie

V tabulce je uveden výčet hlavních diferenciálních diagnóz zvažovaných při podezření na autoimunitní encefalitidu. Diferenciálně diagnostická rozvaha se pochopitelně liší dle konkrétního syndromu (blíže viz text).

#### Nádorová onemocnění

##### a komplikace onkologické léčby

- gliomatosis cerebri
- primární lymfom CNS
- metastázy CNS
- leptomeningeální karcinomatóza či lymfomatóza
- projevy toxicity chemoterapie a radioterapie
- oportunní infekce

#### Neurodegenerativní onemocnění

- sporadická forma Creutzfeldt-Jakobovy choroby
- Alzheimerova choroba

#### Intoxikace a polékové encefalopatie

#### Epilepsie

malobuněčný Ca plic (NSCLC) a Ca prsu. V diferenciální diagnóze může být zvažována Whippleova choroba s postižením CNS. PLE s protilátkami anti-Ma2 má ze všech nejlepší prognózu, a je proto mandatorní aktivní přístup k terapii a onkoskríningu.

### Limbická encefalitida s protilátkami anti-LGI1

LE s protilátkami anti-LGI1 postihuje nejčastěji muže v šesté dekádě. Kromě klasické triády příznaků LE se u více než poloviny

případů vyskytuje hyponatremie, podmíněná syndromem inadekvátní sekrece ADH (SIADH). U 40 % pacientů se na samém počátku onemocnění vyskytují faciobrachiální dystonické záchvaty (FBDS). Ty jsou charakterizovány mimovolními krátkými spazmy v oblasti mimického svalstva a svalstva končetin – typická je krátká unilaterální tonická grimasa doprovázená abdukcí a flexí ipsilaterální horní končetiny. FBDS se mohou dostavovat v sériích, často mnohokrát za den. Vzhledem k tomu, že jsou FBDS v ně-



kterých případech doprovázeny iktálním vzorcem v EEG, jedná se pravděpodobně o epileptické záchvaty a nikoli dystonické projevy. FBDS velmi dobře reagují na léčbu KS, zatímco antiepileptická léčba bývá neúčinná. Na MR mozku jsou u LE s protilátkami anti-LGI1 přítomny typické signálové změny, zánětlivý obraz v likvoru naopak často chybí. I když se jedná o LE většinou neparaneoplastickou, u menšiny pacientů se nádory vyskytují. Nejčastěji se jedná o NSCLC a thymom. Z tohoto důvodu je i u LE anti-LGI1 indikován podrobný onkoskrining. I když je efekt imunoterapie u LE anti-LGI1 poměrně dobrý, encefalitida může relabovat, zvláště je-li iniciální léčba nedostatečně agresivní. Imunoterapie 1. linie zahrnuje KS (i.v. metylprednisolon v dávce 4–5 g s následným převedením na p.o. prednison 1mg/kg denně) a návnazné IVIg v dávce 0,4g/kg/den po dobu pěti dní. Nedostaví-li se cca během dvou týdnů zlepšení, je možno pokračovat léčbou 2. linie, která zahrnuje CFM nebo RTX (viz též oddíl Obecné poznámky k terapii autoimunitních encefalitid a tab. 3). Prednison p.o. se doporučuje ponechat cca šest týdnů s následným pomalým snižováním a převedením na udržovací dávku.

### Limbecké encefalitidy s protilátkami anti-GABABR a anti-AMPAR

LE s protilátkami proti GABA<sub>B</sub> receptoru je vzácná. Postihuje nejčastěji muže a ženy v šesté dekádě. Klinický obraz je velmi podobný jako u LE anti-LGI1, nebývá však přítomna hyponatremie a FBDS. V likvoru bývá zánětlivý obraz včetně lymfo-monocytární pleocytózy. MR mozku bývá abnormní s charakteristickým obrazem LE. Ve většině případů je LE anti-GABA<sub>B</sub>R sdružena s nádory, zejm. SCLC [21]. Anti-GABA<sub>B</sub>R a anti-AMPAR protilátky se mohou vyskytovat společně s dalšími typy protilátek (zvláště anti-GAD, anti-VGCC, anti-TPO a ANA). Protilátky anti-GABA<sub>B</sub>R byly v jedné ze studií přítomny u tří z pěti paraneoplastických syndromů sdružených s protilátkami anti-GAD, z toho u dvou pacientů šlo o LE [22]. Není proto vyloučeno, že u části pacientů s paraneoplastickou LE anti-GAD může symptomy podmiňovat autoimunitní reakce vůči GABA<sub>B</sub> receptoru. Anti-GABA<sub>B</sub>R protilátky zřejmě inaktivují GABA<sub>B</sub> receptory a nevedou tak per se k ireverzibilnímu neuronálnímu poškození.

LE s protilátkami proti AMPA receptoru postihuje častěji ženy. Podobně jako LE anti-GABA<sub>B</sub>R je velmi vzácná a bývá paraneoplastická. Nejčastěji sdruženým nádorem bývá

SCLC, Ca prsu nebo thymom. Podobně jako u anti-NMDAR encefalitidy dochází v důsledku anti-AMPAR protilátek k internalizaci cílových receptorů [23]. Efekt imunoterapie je proto u tohoto syndromu, stejně jako u LE anti-GABABR poměrně dobrý.

### Limbecká encefalitida s protilátkami anti-GAD

Protilátky anti-GAD jsou nepoměrně častěji než s LE sdruženy s mozečkovou ataxií s pozdním nástupem a se Stiff-Person Syndromem (SPS) [5]. Kromě toho bývají v nízkých titrech pozitivní u pacientů s DM 1. typu. U LE anti-GAD jsou sérové titry zvýšené v řádu tisíců U/ml. LE anti-GAD postihuje nejčastěji ženy mladého věku (medián 23 let) a relativně častěji se vyskytuje u dětí. Může probíhat pod typickým obrazem LE, nebo jako epilepsie temporálního laloku (TLE). Nově byla popsána anti-GAD séropozitivní extralimbecká AIE s MR nálezem postkontrastně sytících ložisek imitujících tumor [24]. I když je LE anti-GAD častěji neparaneoplastická, může být sdružena s tumory (SCLC, NSCLC, Ca pankreatu, Ca colon, Ca thymu). Diagnostika LE-anti GAD se neliší od jiných typů LE. Uvážitelný postup je však nutný při hodnocení protilátek. Sérový titr anti-GAD by u neurologických syndromů měl být vyšší než 2 000 U/ml (v některých laboratořích nejsou rutinně vyšetřovány titry vyšší než 120 U/ml a je nutné o doplnění titrace cíleně požádat). Při nálezů vysoké hodnoty anti-GAD v séru je vhodné provést kontrolní test s paralelním vyšetřením likvoru. U titrů anti-GAD v séru < 2 000 U/ml je diagnosticky významná zejm. přítomnost zánětlivého obrazu v likvoru.

Efekt imunoterapie nebývá u LE anti-GAD a zvláště u TLE anti-GAD výrazný, byť existují kazuistiky léčené s úspěchem [25]. Jedinou randomizovanou studií hodnotící efekt imunologické léčby u anti-GAD syndromů je studie prokazující příznivý efekt IVIg u anti-GAD asociovaného SPS [26]. Imunoterapii u LE anti-GAD lze zahájit standardní léčbou 1. linie, tj. i.v. KS a IVIg (viz oddíl Obecné poznámky k terapii autoimunitních encefalitid). U pacientů s přidruženým DM je během podávání KS nutné monitorovat glykemii nebo léčbu zahájit samotnými IVIg. Zahájení terapie 2. linie (RTX, CFM) mohou podporovat např. následující faktory:

1. nedostatečný efekt terapie 1. linie a progresivní (objektivně dokumentované) horšení kognitivního výkonu,

2. progresse zánětlivého obrazu v likvoru,  
3. progresse titru protilátek, zejm. v likvoru,  
4. aktivita procesu na MR mozku, např. nově vzniklé postkontrastní syčení nebo progresse signálových změn na T2-v.o. a FLAIR.

U pacientů s TLE anti-GAD se lze řídit podobnými kritérii – v případě, že přetrvávají pouze epileptické záchvaty, není přítomna objektivní kognitivní deteriorace, neprogreduje nález v likvoru a nezvyšují se titry protilátek, je po vyzkoušení imunoterapie 1. linie indikováno pokračovat již pouze antiepileptickou léčbou.

### Séronegativní limbecké encefalitidy

Přibližně u 10–15 % nemocných se syndromem LE nejsou přítomny specifické protilátky. V těchto případech je třeba spolehnout se na přesvědčivý klinický obraz, souhlasné nálezy na MR mozku a v likvoru (případně na EEG). Zároveň je třeba vyloučit alternativní diagnózy. Jedním z diagnostických kritérií je i dobrá odezva na imunomodulační léčbu, ve které jsou využívány většinou léky 1. linie.

### Morvanův syndrom

Fibrilující choreu, dnes označovanou jako Morvanův syndrom, popsal v roce 1890 bretaňský lékař Augustin Morvan. Jde o autoimunitní onemocnění projevující se periferní autonomní hyperexcitabilitou, neuromyotonií a neuropsychiatrickými příznaky, zejm. zmateností a insomnií. Neuromyotonie je charakterizována přítomností difuzních svalových kontrakcí s křečemi, fascikulacemi a myokymii [27]. Zobrazovací vyšetření včetně MR mozku bývají normální [28]. Morvanův syndrom je sdružen nejčastěji s protilátkami anti-CASPR2, vzácněji s protilátkami anti-LGI1. V sérii 29 pacientů z roku 2012 byli postiženi převážně muži (93 %) a nádorové onemocnění bylo zjištěno téměř u poloviny nemocných (41 %). Nejčastějším přidruženým nádorem byl thymom (zvláště u pacientů s pozitivitou anti-CASPR2). V těchto paraneoplastických případech byla prognóza onemocnění i přes léčbu nepříznivá [29].

### Anti-NMDAR encefalitida

V roce 2007 předložili Dalmau et al soubor 12 pacientek s akutně rozvinutými psychiatrickými příznaky, epileptickými záchvaty, poruchou paměti, dyskinézami, autonomní dysfunkcí a progredující poruchou vědomí vyžadující UPV. U všech pacientek zjistili au-

toři přítomnost protilátek proti heterodimerům podjednotek NR1/NR2B (či méně často NR1/NR2A) glutamátových NMDA receptorů v séru a v likvoru. U 11 pacientek byla zjištěna přítomnost ovariálního teratomu a u jedné pacientky zralého mediastinálního teratomu. Odstranění nádoru a agresivní imunoterapie vedla u osmi z devíti takto léčených pacientek k poklesu titrů protilátek a k úzdavě. Dvě ze tří pacientek, u kterých nebyl nádor odstraněn, zemřely v důsledku neurologických komplikací. Autoptický nálezn zahrnoval rozsáhlou mikrogliózu, ojedinělé T lymfocytární infiltráty a neuronální ztrátu vyjádřenou nejvýrazněji v oblasti hipokampu [30].

Anti-NMDAR encefalitida je dnes považována za druhou nejčastější autoimunitní encefalitidu (po akutní demyelinizující encefalomyelitidě) [31]. Vícečetné studie prokázaly, že vazba anti-NMDAR protilátek vede k dislokaci NMDA receptorů ze synaptické štěrbině a jejich internalizaci. Snížení počtu NMDA receptorů na postsynaptické membráně způsobuje utlumení glutamátové transmise a sekundární poškození dalších neurotransmiterových systémů (dopaminergního, noradrenergického a cholinergního).

Anti-NMDAR encefalitida postihuje především mladé ženy (v sérii 100 pacientů medián 23 let s rozmezím 5–76 let) [32]. Vzácně se toto onemocnění může vyskytnout v těhotenství [33]. Literární údaje [34,35], ale též naše vlastní zkušenosti ukazují relativně vysoký počet postižených dětí – ve FN v Motole bylo např. od roku 2012 do roku 2014 diagnostikováno 15 pacientů, z toho šest dětí. Nejmladšímu úspěšně léčenému pacientovi popsanému v literatuře byly necelé dva roky [36]. U mužů se onemocnění vyskytuje méně často, ale u chlapců není vzácností [9,37].

*Klinický obraz anti-NMDAR encefalitidy* je charakteristický. Přibližně u čtvrtiny pacientů předchází rozvoji neurologických příznaků *nespecifické virové onemocnění*, febrilie, či vakcinace [38]. Po několika dnech až týdnech se dostavují závažné *psychiatrické příznaky*. Encefalitida může probíhat pod obrazem akutní mánie či deprese, často s psychotickými rysy [39]. Psychotická produkce může zahrnovat paranoidní bludy a halucinace. Tyto projevy jsou doprovázeny buď výraznou iritabilitou a agitací, nebo naopak behaviorálním útlumem, který může přejít až do obrazu maligní katatonie [40]. Mohou se střídát epizody akineze a agitace a byla po-

psána přítomnost paradoxních reakcí na zevní stimuly (např. nepřítomnost reakce na bolest a zároveň odpor při pokusu o pasivní otevření očí) [32]. U dětí je na počátku onemocnění v popředí většinou porucha chování s agresí a agitací, úzkostné stavy, zmatenost, regres řeči a dalších dříve nabytých schopností [37,41,42]. V úvodní fázi anti-NMDAR encefalitidy jsou proto pacienti často hospitalizováni na psychiatrických odděleních. Význam diferenciálně diagnostické úvahy směrem k anti-NMDAR encefalitidě u akutních psychotických stavů u mladých žen byl v literatuře mnohokrát zdůrazněn.

K psychiatrickým příznakům se u 76–82 % pacientů (zejm. dospělých) v dalším průběhu přidávají *epileptické záchvaty* [32,38]. Převažují záchvaty generalizované tonicko-klonické (53 % pacientů) a komplexní parciální (10 %), relativně častý je též výskyt SE (cca 6 % pacientů) [32]. Vzhledem k přítomnosti autonomní dysfunkce není překvapující výskyt poruch srdečního rytmu až iktální asystolie během záchvatu.

V chronologickém rozvoji příznaků anti-NMDAR encefalitidy následují *extrapyramidové příznaky* (až 89 % pacientů). U dětí mohou být extrapyramidové poruchy hybnosti prvním příznakem onemocnění. Nejčastěji se vyskytují orofaciální dyskineze s grimasováním, pohyby připomínajícími přežvykování, či prudkým svíráním a otevíráním úst vedoucím často k poranění rtů, jazyka anebo zubů [32]. Z dalších příznaků byly popsány mimovolní choreoatetoidní pohyby končetin a pánve, choreatické pohyby prstů připomínající hru na klavír [43], dystonické postury končetin, nucené stáčení očí či tzv. ocular dipping, myoklonus, tremor a balismus. Diferenciálně diagnosticky je třeba brát v úvahu možnou polékovou etiologii dyskinéz.

*Porucha vědomí a centrální hypoventilace* se následně dostavuje u 45–69 % pacientů. Medián doby od vzniku příznaků k UPV je 8 týdnů, s rozmezím 2–40 týdnů [32]. Znamky autonomní nestability se vyskytují u 69 % pacientů a zahrnují: tachykardii, bradykardii, asystolii, hypotenzi, hypertenzi, hypotermii, hypertermii, hyperhidrózu, sialoreu a u 4 % pacientů adynamický ileus. Relativně častá je dysfunkce sinoatriálního uzlu se sinusovou tachykardií a epizodami bradykardie navozenými vagovými stimuly [44]. Někteří pacienti mohou vyžadovat dočasnou kardiostimulaci [45]. V této fázi onemocnění bývají pacienti hospitalizováni na

neurologických JIP či ARO. Průběh anti-NMDAR encefalitidy bývá protražovaný – jedna z dětských pacientek diagnostikovaných ve FN v Motole absolvovala více než roční hospitalizaci [46]. Dlouhodobá intenzivní péče s sebou přináší řadu rizik.

*Diagnostika anti-NMDAR encefalitidy* spočívá ve stanovení specifických protilátek v séru a likvoru. Relativně vysoká senzitivita a specifita komerčně dostupných kitů umožňuje poměrně rychlou a spolehlivou diagnostiku anti-NMDAR encefalitidy [47]. Při použití komerčně dostupných kitů existuje (byť velmi nízké) riziko falešných pozitivit při vazbě protilátek nikoli na membrány, ale intracelulárně (viz oddíl Obecné poznámky k diagnostice autoimunitních encefalitid). Při vyšetřování protilátek je vhodné párové vyšetření séra a likvoru – zaznamenali jsme opakovaně pacienty s negativitou anti-NMDAR protilátek v séru a současnou pozitivitou v likvoru. Klinické zlepšení koreluje s poklesem titru protilátek, zvláště v likvoru. Podobně dochází k opětovnému vzestupu titrů protilátek při relapsu onemocnění. Je třeba též upozornit na možnost positivity anti-NMDAR protilátek u jiných diagnóz – konkrétně Creutzfeldt-Jakobovy choroby [48] a Herpes-Simplex Encefalitidy (HSE) [49].

*Z pomocných metod* je pro diagnostiku anti-NMDAR encefalitidy přínosné především *vyšetření likvoru*. Zánětlivý obraz v likvoru je přítomen až u 95 % nemocných. Lymfo-monocytární pleocytóza se vyskytuje u 68–91 % pacientů (v rozmezí 5–380 buněk v  $\mu$ l, medián 32 buněk v  $\mu$ l) [32]. Pravděpodobnost zachycení pleocytózy je nejvyšší na počátku onemocnění. Později je častější přítomnost intratékální produkce IgG a oligoklonálních IgG pášů (až u 43 % nemocných po 35. dnu onemocnění) [38]. Lymfo-monocytární pleocytóza se může znovu objevit v případě relapsu encefalitidy. Nález na *MR mozku* je u 45–89 % pacientů normální. U zbývajících pacientů jsou přítomny diskrétní, nespecifické abnormality, zahrnující zvýšení signálu na T2-v.o. a FLAIR mediotemporálně, extratemporálně kortikálně, v oblasti mozečku, bazálních ganglií, mozkového kmene, hypothalamu, corpus callosum či multifokálně [32]. Hlavní přínos MR mozku u pacientů s podezřením na anti-NMDAR encefalitidu spočívá ve vyloučení jiné etiologie (tab. 5). Specifickou situací je rozvoj sekundární anti-NMDAR encefalitidy po proběhlé HSE [50]. Narozdíl od pravého relapsu HSE

nebývají v tomto případě na MR přítomny nové nekrotické léze a v mozkomíšním moku nedetekujeme DNA herpes simplex viru, ale naopak přítomnost anti-NMDAR protilátek. EEG nálezy u anti-NMDAR encefalidity jsou ovlivněny výskytem epileptických záchvatů a tíží poruchy vědomí. Může být přítomno zpomalení základní aktivity, intermitentní či perzistentní pomalá generalizovaná či lokalizovaná aktivita, fokální a multifokální epileptické grafoelementy, iktální vzorce. Záchyt epileptiformní abnormality je pravděpodobnější v časných fázích onemocnění, později dominuje generalizované zpomalení záznamu v pásmu theta či delta. Epizody nekonvulzivního SE mohou být provázeny generalizovanou rytmickou delta aktivitou s vývojem co do morfologie, frekvence a pole [51], anebo střídáním generalizované delta aktivity s epizodami ostré theta 5–6 Hz s maximem nad předními kvadranty [52]. U přibližně 30 % pacientů s anti-NMDAR encefalitou může být přítomen charakteristický EEG vzorec, tzv. extreme delta brush (EDB) [53]. Jedná se o pomalou aktivitu v pásmu delta s převahou nad předními kvadranty se superponovanou rychlou frekvencí kolem 20 Hz. Význam tohoto vzorce je dvojitý:

- 1) při kongruentním klinickém obrazu by přítomnost EDB měla vést k podezření na anti-NMDAR encefalitudu a vyšetření protilátek,
- 2) EDB je negativním prognostickým markerem z pohledu výsledného funkčního stavu.

<sup>18</sup>FDG-PET nemá v současné podobě pro diagnostiku anti-NMDAR encefalidity zásadní přínos – nálezy zobrazují zejména iktální hypermetabolismus u pacientů s opakovanými epileptickými záchvaty či SE [54].

Anti-NMDAR encefalitura je ve 26–58 % sdružena s *ovariálním teratomem* [9,32,38]. Výskyt teratomu je častější u Afroameričanek, Asiatických a mladších žen – vrchol výskytu se nachází mezi 13. a 30. rokem. U dětí mladších 12 let jsou nádory přítomny méně často [55]. Teratomy se kromě ovaria mohou vzácněji vyskytovat i v jiných lokalizacích a mohou být mikroskopické (viz Klasické paraneoplastické syndromy s postižením CNS). U mužů byly v jednotlivých případech anti-NMDAR encefalidity nalezeny SCLC a teratom varlat [56].

Imunoterapii je nutné zahájit co nejdříve a léčit agresivně. Schémata používaná pro léčbu anti-NMDAR encefalidity

jsou založena pouze na publikovaných expertních stanoviscích, randomizované studie chybí. Mezi léky používané v 1. linii patří KS (u dospělých i.v. metylprednison v dávce  $5 \times 1\text{g}$  i.v. s následným převedením na p.o. prednison v dávce  $1\text{mg/kg/den}$ ), IVIg (v dávce  $5 \times 0,4\text{g/kg/den}$ ) a eliminační metody (PLEX nebo IgG imunoabsorbce, 5–10 sezení). V případě neúspěchu léčby 1. linie je vhodné přistoupit k 2. linii – léčbě cytotatiky. Doporučuje se RTX v dávce  $2 \times 750\text{mg/m}^2$  (max. 1 g) v odstupu 14 dnů nebo měsíční pulzy CFM v dávce  $750\text{mg/m}^2$  (dle literatury obvykle 3–6 pulzů, max. 12 pulzů). Jinou citovanou variantou je kombinace RTX a CFM [32,37,55,57]. Na velké kohortě více než 500 pacientů bylo prokázáno, že opakování léčby 1. linie není v případě nedostatečné odpovědi na první cyklus přínosné [9]. Někteří autoři doporučují přistoupit k terapii 2. linie, nedojde-li ke zlepšení pacientova stavu do 10 dní po ukončení léčby 1. linie. I přes výraznou agresivitu cytostatik terapie byly zaznamenány jen ojedinělé komplikace této léčby, obvykle v podobě infekcí, v izolovaných případech se vyskytla závažná lymfopenie (CFM) a anafylaktická reakce (RTX). Žádná z těchto komplikací nebyla fatální. U menšiny pacientů může být neúspěšná i léčba 2. linie – negativními prognostickými faktory jsou nepřítomnost nádoru, závažný klinický průběh s rychlou progresí poruchy vědomí, přítomnost EDB vzorce v EEG a iničiálně vysoké titry protilátek v séru a likvoru. Pro léčbu pacientů neodpovídajících na léčbu 2. linie neexistují žádná jednotná doporučení. Mezi jinými byl v jednotlivých kazuistikách zkoušen tacrolimus, mykofenolát mofetil, metotrexát či alemtuzumab [46]. V případě úspěšné léčby se doporučuje pokračovat v KS s postupným snižováním dávky z původních 60–80 mg prednisonu denně po 10 mg týdně na dávku 10 mg denně. Vzhledem k tomu, že až u 25 % pacientů může dojít k relapsu encefalidity, doporučuje řada autorů pokračovat v imunoterapii ještě jeden rok po ukončení akutní léčby [55]. Pro tuto udržovací léčbu lze použít prednison, kombinaci prednisonu s azathioprinem, monoterapii azathioprinem či mykofenolát mofetil. V případě relapsu encefalidity je možné vrátit se k plné dávce kortikoterapie, případně podat novou kúru léčby 1. linie.

Při včasné diagnóze, rychlém zahájení agresivní imunoterapie a případně onkologické léčby je prognóza anti-NMDAR encefalidity příznivá, a to jak z hlediska přežití, tak i výsledného funkčního stavu. Téměř polovina pacientů se uzdraví *ad integrum* [32]. Naopak u neléčených nebo nedostatečně léčených případů byla pozorována značně vysoká mortalita (podle různých studií 7–25 %) [32,58]. Mezi vzácněji se vyskytující reziduální deficity patří dysexekutivní syndrom, impulzivita, případně poruchy recentní paměti [59]. Řada pacientů (27 %) trpí poruchami spánku, zejména inverzí cyklu spánku a bdění a hypersomnií [60]. I tyto potíže jsou méně časté u pacientů léčených včas a agresivně. K relapsu encefalidity dochází dle různých autorů u 7–28 % [9,32,38]. Z 15 pacientů diagnostikovaných ve FN v Motole se relaps objevil u jedné z dospělých pacientek s neparaneoplastickou formou encefalidity. U této nemocné se půl roku po úspěšném zaléčení tohoto relapsu rozvinula retrobulbární neuritida a v dalším průběhu u ní byla diagnostikována RS.

### Stiff-Person Syndrom a progresivní encefalomyelitida s rigiditou a myoklonem

Stiff-Person Syndrom (SPS) je vzácné onemocnění s pravděpodobně autoimunitní patogenezi. První popsané případy pocházejí z 50. let minulého století [61]. Klinický obraz SPS zahrnuje progresivní fluktuující svalovou rigiditu v důsledku kontinuální spontánní svalové aktivity, bolestivé svalové spazmy a sekundární poruchu chůze. Objektivní neurologický nálezy bývají normální. Kontinuální spontánní svalová aktivita u SPS je podmíněna desinhibicí polysynaptických kmenových a spinálních reflexů a má centrální původ. V neuropatologických nálezech byl u SPS pozorován obraz difúzní encefalomyelitidy s převahou postižení šedé hmoty [62]. U většiny pacientů jsou v séru a likvoru přítomny protilátky anti-GAD (cca 60 % případů) nebo anti-amphiphysin. Tíže příznaků SPS koreluje s titrem protilátek [63]. Existují tři hlavní klinické formy SPS: „konvenční SPS“ s dominující axiální rigiditou a bolestivými spazmy trupu a končetin, „stiff-leg syndrom“ s dominující rigiditou a spazmy dolních končetin a konečně PERM – *syndrom progresivní encefalomyelitidy s rigiditou a myoklonem* [61]. U PERM syndromu je vystupňovaná končetinová svalová rigidita s kontrakturami doprovázena projevy encefalidity – zejména kmenovými příznaky a závažnou autonomní dysfunkcí [62]. Většina případů PERM syndromu je zpro-

středkována *protilátkami proti glycinovým receptorům (anti-GlyR)*. V likvoru bývá u SPS a PERM přítomna buď mírná lymfo-monocytární pleocytóza či známky intratékální produkce protilátek včetně přítomnosti oligoklonálních IgG pásů. SPS se může vyskytovat v paraneoplastické anebo neparaneoplastické podobě. Nejčastějším přidruženým nádorem je SCLC [64]. V léčbě se zkouší imunoterapie 1. linie (KS, IVlg, případně eliminační metody) s poměrně dobrým efektem. Bolestivé spazmy a svalovou rigiditu lze zmírnit podáváním baklofenu, gabapentinu, pregabalínu a benzodiazepinů [63,65,66].

### Syndromy sdružené se zvýšenou citlivostí vůči glutenu

Celiakii popsal již přibližně v 1. století n. l. Aretaeus z Kappadokie, spojitost mezi gastrointestinálními příznaky a expozicí glutenu však byla objasněna až v 50. letech minulého století. Následně byly identifikovány protilátky proti gliadinu jakožto nespecifický marker tohoto onemocnění. Zvýšená senzitivita vůči glutenu (GS) se neprojevuje pouze gastrointestinálními příznaky. Kromě kožních symptomů (dermatitis herpetiformis) se vyskytují i pestré neurologické projevy [67], které zahrnují (v pořadí dle četnosti): ataxii s pozdním nástupem, periferní neuropatii (motorická a senzitivní axonální polyneuropatie, mononeuritis multiplex, čistě motorická neuropatie, či small-fiber neuropatie), encefalopatii, myopatii, myelopatii, SPS, choreu, neuromyotonii a epilepsii s přítomností okcipitálních kalcifikací na CT. Diagnostika GS se opírá o pozitivitu protilátek proti gliadinu. Do vyšetřovacího panelu je však vhodné zahrnout též protilátky proti transglutamináze a endomyziu (které jsou více specifické pro přítomnost enteropatie) a vyšetření HLA-DQ2 nebo DQ8 (tyto subtypy se vyskytují u 70 % pacientů s celiakií a neurologickými příznaky). U všech pacientů s neurologickými příznaky a pozitivitou anti-gliadinových protilátek je vhodné doplnění enterální biopsie k upřesnění diagnózy. Nepřítomnost enteropatie nicméně souvislost neurologických příznaků s GS nevyklučuje. Diagnostickou past představuje pozitivita anti-gliadinových protilátek u 5–12 % zdravé populace. Léčba GS spočívá v bezlepkové dietě, jejíž efekt však lze očekávat až cca jeden rok po jejím zahájení [68].

### Rasmussenova encefalitida

Autoimunitní podklad má pravděpodobně i Rasmussenova encefalitida (RE). Tento názor

se opírá především o neuropatologické nálezy, přítomnost různých typů autoprotilátek a efekt imunoterapie u části pacientů s touto diagnózou. RE je charakterizována:

1. postižením převážně jedné mozkové hemisféry s progresivní hemisféralní atrofií,
2. přítomností refrakterních fokálních epileptických záchvatů a EPC,
3. narůstajícím neurologickým a kognitivním deficitem.

Podrobnější popis tohoto syndromu lze nalézt v řadě přehledových článků [69–77]. V léčbě byly testovány IVlg [78,79], plazmaferéza [80], selektivní IgG imunoabsorpce [7], tacrolimus [79] aj. Jedinou prospektivní randomizovanou studií na toto téma je recentní celonárodní německá studie zkoumající efekt tacrolimu a IVlg u RE [79]. Bohužel ani v této multicentrické studii nedostačovaly počty pacientů k zhodnocení relativního přínosu těchto jednotlivých léčebných strategií. Zdá se, že imunologická léčba může zpomalit progresivní nárůst invalidity; její efekt na refrakterní epileptické záchvaty se však nejeví jako dostatečný. Nejúčinnější léčbou RE proto zůstává funkční hemisférektomie. Imunoterapie však může být velmi přínosná u ojedinělých případů RE u dospělých [81].

### Febrile Infection-Related Epilepsy Syndrome

Autoimunitní mechanismy byly zvažovány též u onemocnění sdružených pod souhrnným názvem Febrile Infection-Related Epilepsy Syndrome (FIRES). Jedná se naštěstí o velmi vzácné onemocnění dětského věku, charakterizované refrakterními epileptickými záchvaty (často v podobě SE) rozvíjenými v návaznosti na předchozí nespecifické febrilní onemocnění. Pokud se podaří úspěšně zvládnout akutní fázi onemocnění, přetrvávají u pacientů závažné neurologické následky a zpravidla též refrakterní epilepsie. V největší sérii 12 pacientů se nepodařilo identifikovat přítomnost žádné z dosud známých protilátek [82]. MR mozku může v časně fázi prokázat zvýšený signál mediotemporálně na T2-v.o. a FLAIR (nelze vyloučit, že v důsledku samotného SE). Efekt imunomodulace u FIRES je minimální. U téměř poloviny pacientů byl zaznamenán efekt ketogenní diety na frekvenci záchvatů [75]. Etiopatogenetické nejasnosti panují též u syndromu NORSE (New-Onset Refractory SE).

### Autoimunitně podmíněné extrapyramidové syndromy – encephalitis lethargica

Mezi AIE podle nových informací patří též *encephalitis lethargica*, popsaná v roce 1916 Constantinem von Economo (v Čechách podrobně studovaná prof. Ladislavem Syllabou a prof. Kamilem Hennerem). Dale ve své práci z roku 2004 prokázal, že jde o postreptokokovou AIE s protilátkami proti dosud neidentifikovaným cílům v oblasti bazálních ganglií [83]. Mezi další autoimunitně podmíněné choroby s postižením bazálních ganglií lze řadit dnes vzácnou *Sydenhamovu choreu*, *PANDAS (Pediatric Autoimmune Neuropsychiatric Disorders Associated with Streptococcal infection)* a nově definovaný *syndrom akutních extrapyramidových a psychiatrických příznaků spojených s protilátkami proti dopaminovému D2 receptorům* [84]. Stručná charakteristika těchto syndromů je uvedena v tab. 1.

### Závěr

AIE představují velmi pestrou a intenzivně se rozvíjející oblast neurologie. Znalost jednotlivých syndromů z této skupiny umožňuje identifikovat nejen pacienty, u nichž může správná léčba přispět k úplné uzdravě, ale i nemocné, u kterých neurologické příznaky vedou k včasnému odhalení okultního tumoru. Doufáme, že tato minimonografie vzbudí u kliniků zájem o nové poznatky na tomto poli a poskytne informace potřebné k diagnostice a léčbě AIE dle současných mezinárodních standardů.

### Použité zkratky

AIE	autoimunitní encefalitidy
AMPA	$\alpha$ -amino-3-hydroxy-5-metyl-4-isoxazolpropionát
anti-AMPA	protilátky proti glutamátovému AMPA receptorům
anti-amphiphysin	protilátky proti amphiphysinu
anti-CASPR2	protilátky proti Contactin Associated Proteinu 2
anti-CRMP5/ CV2	protilátky proti Collapsin Response Mediator Proteinu 5
anti-GABA <sub>B</sub> R	protilátky proti GABA <sub>B</sub> receptorům
anti-GABA <sub>A</sub> R	protilátky proti GABA <sub>A</sub> receptorům
anti-GAD	protilátky proti dekarboxyláze kyseliny $\gamma$ -aminomáselné
anti-Hu	protilátky anti-Hu (ANNA1)



anti-LGI1	protilátky proti Leucine-rich Glioma Inactivated proteinu 1	MoCA	Montreal Cognitive Assessment
anti-Ma2	protilátky anti-Ma2	MMSE	Mini Mental Status Examination
anti-NMDAR	protilátky proti NMDA glutamátovým receptorům	NLE	neparaneoplastická limbická encefalitida
anti-Ri	protilátky anti-Ri	NMDA	N-metyl-D-aspartát
anti-TPO	protilátky proti tyroidální peroxidáze (antimikrozmální protilátky)	NMO	Neuromyelitis Optica (m. Devic)
anti-Yo	protilátky anti-Yo	OCB	oligoklonální IgG pásy
anti-VGKC	protilátky proti komplexu proteinů sdružených s napěťově řízenými draslíkovými kanály	PCR	Polymerase Chain Reaction
β-hCG	lidský choriový gonadotropin	PERM	progresivní encefalomyelitida s rigiditou a myoklonem
CASPR2	Contactin Associated Protein 2	PLE	paraneoplastická limbická encefalitida
CFM	cyklofosfamid	PLEX	plazmaferéza
CPS	parciální komplexní epileptické záchvaty	PS	klasický paraneoplastický syndrom
CPSE	komplexní parciální status epilepticus	PNP-Ab	dobře charakterizované onkoneurální protilátky
CRMP5/CV2	Collapsin Response Mediator Protein 5	RE	Rasmussenova encefalitida
CT	počítačová tomografie	RIA	radioimunoesej
DPPX/DPP6	Dipeptidylpeptidase-like Protein 6	RTX	rituximab
DM	diabetes mellitus	SCLC	malobuněčný karcinom plic
EDB	Extreme Delta Brush vzorec v EEG	SE	Status Epilepticus
EEG	elektroencefalografie	SIADH	syndrom inadekvátní sekrece ADH
ELISA	Enzyme-Linked Immunosorbent Assay	sGTCS	sekundárně generalizované tonicko-klonické záchvaty
EPC	Epilepsia Partialis Continua	SOX-1	Sex determining region Y-box 1
FBDS	faciobrachiální dystonické záchvaty	SPS	Stiff-Person Syndrom
<sup>18</sup> F-DG-PET	pozitronová emisní tomografie s využitím <sup>18</sup> fluoro-deoxyglukózy	T2-v.o.	T2 vážené sekvence magnetické rezonance
FIRES	Fever-Induced Refractory Epilepsy Syndrome	TLE	epilepsie temporálního laloku
FLAIR	Fluid-Attenuated Inversion Recovery	TPO	tyroidální peroxidáza
GABA	γ-aminomáselná kyselina	UPV	umělá plicní ventilace
GAD	glutamát dekarboxyláza	VGKC	napěťově řízené draslíkové kanály
GS	zvýšená senzitivita vůči glutenu		
HLA	Human Leukocyte Antigen		
HSE	herpetická encefalitida		
HSV	Herpes Simplex Virus		
IVIg	intravenózní imunoglobuliny		
KS	kortikosteroidy		
LE	limbická encefalitida		
LGI1	Leucine-rich Glioma Inactivated protein 1		
MR	magnetická rezonance		

### Literatura (literatura doporučená ke studiu je označena hvězdičkou)

- \* Bien CG, Vincent A, Barnett MH, Becker AJ, Blumcke I, Graus F et al. Immunopathology of autoantibody-associated encephalitis: clues for pathogenesis. *Brain* 2012; 135(5): 1622–1638. doi: 10.1093/brain/aww082.
- Albert ML, Austin LM, Darnell RB. Detection and treatment of activated T cells in the cerebrospinal fluid of patients with paraneoplastic cerebellar degeneration. *Ann Neurol* 2000; 47(1): 9–17.
- \* Darnell RB. The importance of defining the paraneoplastic neurologic disorders. *N Engl J Med* 1999; 340(23): 1831–1833.
- Kishitani T, Matsunaga A, Yoneda M. The biomarker and treatment in Hashimoto's encephalopathy. *Nihon Rinsho* 2013; 71(5): 893–897.
- \* Saiz A, Blanco Y, Sabater L, Gonzalez F, Bataller L, Casamitjana R et al. Spectrum of neurological syndromes associated with glutamic acid decarboxylase antibodies: diagnostic clues for this association. *Brain* 2008; 131(10): 2553–2563. doi: 10.1093/brain/awn183.

- Kohler W, Ehrlich S, Dohmen C, Haubitz M, Hoffmann F, Schmidt S et al. Tryptophan immunoadsorption for the treatment of autoimmune encephalitis. *Eur J Neurol* 2014. doi: 10.1111/ene.12389.
- Antozzi C, Granata T, Aurisano N, Zardini G, Confalonieri P, Airaghi G et al. Long-term selective IgG immunoadsorption improves Rasmussen's encephalitis. *Neurology* 1998; 51(1): 302–305.
- Hayashi A, Nakamagoe K, Ohkoshi N, Hoshino S, Shoji S. Double filtration plasma exchange and immunoadsorption therapy in a case of stiff-man syndrome with negative anti-GAD antibody. *J Med* 1999; 30(5–6): 321–327.
- Titulaer MJ, McCracken L, Gabilondo I, Armangué T, Glaser C, Iizuka T et al. Treatment and prognostic factors for long-term outcome in patients with anti-NMDA receptor encephalitis: an observational cohort study. *The Lancet Neurol* 2013; 12(2): 157–165. doi: 10.1016/S1474-4422(12)70310-1.
- \* Graus F, Delattre JY, Antoine JC, Dalmau J, Giometto B, Grisold W et al. Recommended diagnostic criteria for paraneoplastic neurological syndromes. *J Neurol Neurosurg Psychiatry* 2004; 75(8): 1135–1140.
- \* Dalmau J, Rosenfeld MR. Paraneoplastic syndromes of the CNS. *Lancet Neurol* 2008; 7(4): 327–340. doi: 10.1016/S1474-4422(08)70060-7.
- \* Štourač P, Ambler Z. Paraneoplastické neurologické syndromy – základní charakteristika, klasifikace, etiopatogeneze a diagnostika. *Neurol Prax* 2013; 14(1): 9–12.
- \* Titulaer MJ, Soffietti R, Dalmau J, Gilhus NE, Giometto B, Graus F et al. Screening for tumours in paraneoplastic syndromes: report of an EFNS Task Force. *Eur J Neurol* 2011; 18(1): 19. doi: 10.1111/j.1468-1331.2010.03220.x.
- Mathew RM, Vandenbergh R, Garcia-Merino A, Yamamoto T, Landolfi JC, Rosenfeld MR et al. Orchiectomy for suspected microscopic tumor in patients with anti-Ma2-associated encephalitis. *Neurology* 2007; 68(12): 900–905.
- Buckley C, Oger J, Clover L, Tuzun E, Carpenter K, Jackson M et al. Potassium channel antibodies in two patients with reversible limbic encephalitis. *Ann Neurol* 2001; 50(1): 73–78.
- \* Lai M, Huijbers MG, Lancaster E, Graus F, Bataller L, Balice-Gordon R et al. Investigation of LGI1 as the antigen in limbic encephalitis previously attributed to potassium channels: a case series. *Lancet Neurol* 2010; 9(8): 776–785. doi: 10.1016/S1474-4422(10)70137-X.
- Dalmau J, Graus F, Villarejo A, Posner JB, Blumenthal D, Thiessen B et al. Clinical analysis of anti-Ma2-associated encephalitis. *Brain* 2004; 127(8): 1831–1844.
- Overeem S, Dalmau J, Bataller L, Nishino S, Mignot E, Verschuuren J et al. Hypocretin-1 CSF levels in anti-Ma2 associated encephalitis. *Neurology* 2004; 62(1): 138–140.
- \* Bien CG, Elger CE. Limbic encephalitis: a cause of temporal lobe epilepsy with onset in adult life. *Epilepsy Behav* 2007; 10(4): 529–538.
- Haberlandt E, Bast T, Ebner A, Holthausen H, Kluger G, Kravljanc R et al. Limbic encephalitis in children and adolescents. *Arch Dis Child* 2011; 96(2): 186–191. doi: 10.1136/adc.2010.183897.
- Lancaster E, Lai M, Peng X, Hughes E, Constantinescu R, Raizer J et al. Antibodies to the GABA(B) receptor in limbic encephalitis with seizures: case series and characterisation of the antigen. *Lancet Neurol* 2010; 9(1): 67–76. doi: 10.1016/S1474-4422(09)70324-2.
- Boronat A, Sabater L, Saiz A, Dalmau J, Graus F. GABA(B) receptor antibodies in limbic encephalitis and anti-GAD-associated neurologic disorders. *Neurology* 2011; 76(9): 795–800. doi: 10.1212/WNL.0b013e-31820e7b8d.
- Lai M, Hughes EG, Peng X, Zhou L, Gleichman AJ, Shu H et al. AMPA receptor antibodies in limbic encephalitis



- alter synaptic receptor location. *Ann Neurol* 2009; 65(4): 424–434. doi: 10.1002/ana.21589.
24. Najjar S, Pearlman D, Najjar A, Ghiasian V, Zagzag D, Devinsky O. Extralimbic autoimmune encephalitis associated with glutamic acid decarboxylase antibodies: an underdiagnosed entity? *Epilepsy Behav* 2011; 21(3): 306–313. doi: 10.1016/j.yebeh.2011.03.038.
25. Lopez-Sublet M, Bihan H, Reach G, Dupont S, Dideot A, Mourad JJ et al. Limbic encephalitis and type 1 diabetes with glutamic acid decarboxylase 65 (GAD65) autoimmunity: improvement with high-dose intravenous immunoglobulin therapy. *Diabetes Metab* 2012; 38(3): 273–275. doi: 10.1016/j.diabet.2012.02.005.
26. Dalakas MC. The role of IVIg in the treatment of patients with stiff person syndrome and other neurological diseases associated with anti-GAD antibodies. *J Neurol* 2005; 252 (Suppl 1): I19–I25.
27. Thompson PD. The stiff-man syndrome and related disorders. *Parkinsonism Relat Disord* 2001; 8(2): 147–153.
28. Josephs KA, Silber MH, Fealey RD, Nippoldt TB, Auger RG, Vermino S. Neurophysiologic studies in Morvan syndrome. *J Clin Neurophysiol* 2004; 21(6): 440–445.
- 29.\* Irani SR, Pettingill P, Kleopa KA, Schiza N, Waters P, Mazia C et al. Morvan syndrome: clinical and serological observations in 29 cases. *Ann Neurol* 2012; 72(2): 241–255. doi: 10.1002/ana.23577.
30. Dalmau J, Tuzun E, Wu HY, Masjuan J, Rossi JE, Voloschin A et al. Paraneoplastic anti-N-methyl-D-aspartate receptor encephalitis associated with ovarian teratoma. *Ann Neurol* 2007; 61(1): 25–36.
- 31.\* Granerod J, Ambrose HE, Davies NW, Clewley JP, Walsh AL, Morgan D et al. Causes of encephalitis and differences in their clinical presentations in England: a multicentre, population-based prospective study. *Lancet Infect Dis* 2010; 10(12): 835–844. doi: 10.1016/S1473-3099(10)70222-X.
- 32.\* Dalmau J, Gleichman AJ, Hughes EG, Rossi JE, Peng X, Lai M et al. Anti-NMDA-receptor encephalitis: case series and analysis of the effects of antibodies. *Lancet Neurol* 2008; 7(12): 1091–1098. doi: 10.1016/S1474-4422(08)70224-2.
33. Ito Y, Abe T, Tomioka R, Komori T, Araki N. Anti-NMDA receptor encephalitis during pregnancy. *Rinsho Shinkeigaku* 2010; 50(2): 103–107.
34. Hacoen Y, Wright S, Waters P, Agrawal S, Carr L, Cross H et al. Paediatric autoimmune encephalopathies: clinical features, laboratory investigations and outcomes in patients with or without antibodies to known central nervous system autoantigens. *J Neurol Neurosurg Psychiatry* 2013; 84(7): 748–755. doi: 10.1136/jnnp-2012-303807.
35. Irani SR, Vincent A. NMDA receptor antibody encephalitis. *Curr Neurol Neurosci Rep* 2011; 11(3): 298–304. doi: 10.1007/s11910-011-0186-y.
36. Agrawal S, Vincent A, Jacobson L, Milford D, Gupta R, Wassmer E. Successful treatment of anti-N-methyl-D-aspartate receptor limbic encephalitis in a 22-month-old child with plasmapheresis and pharmacological immunomodulation. *Arch Dis Child* 2010; 95(4): 312. doi: 10.1136/adc.2009.164889.
37. Florance NR, Davis RL, Lam C, Szperka C, Zhou L, Ahmad S et al. Anti-N-methyl-D-aspartate receptor (NMDAR) encephalitis in children and adolescents. *Ann Neurol* 2009; 66(1): 11–18. doi: 10.1002/ana.21756.
38. Irani SR, Bera K, Waters P, Zuliani L, Maxwell S, Zandi MS et al. N-methyl-D-aspartate antibody encephalitis: temporal progression of clinical and paraclinical observations in a predominantly non-paraneoplastic disorder of both sexes. *Brain* 2010; 133(6): 1655–1667. doi: 10.1093/brain/awq113.
39. Le Foll J, Pelletier A. Psychiatric symptoms of a paraneoplastic anti-N-methyl-D-aspartate receptor encephalitis: a case report. *Encephale* 2010; 36(2): 166–171. doi: 10.1016/j.encep.2009.06.008.
40. Consoli A, Raffin M, Laurent C, Bodeau N, Campion D, Amoura Z et al. Medical and developmental risk factors of catatonia in children and adolescents: a prospective case-control study. *Schizophr Res* 2012; 137(1–3): 151–158. doi: 10.1016/j.schres.2012.02.012.
41. Casanova-Gracia N, Banzo-Arguis C, Sanz-Asin P, Zapata-Usabel M, Jordana-Vilanova N, Cortina-Lacambra MT. Encephalitis associated to anti-NMDA receptor antibodies: a description of two cases in the child/youth population. *Rev Neurol* 2012; 54(8): 475–478.
42. Borlot F, Santos ML, Bandeira M, Liberalesso PB, Kok F, Lohr A Jr et al. Anti-N-methyl-D-aspartate receptor encephalitis in childhood. *J Pediatr (Rio J)* 2012; 88(3): 275–278. doi:10.2223/JPED.2172.
43. Uchino A, Iizuka T, Urano Y, Arai M, Hara A, Hamada J et al. Pseudo-piano playing motions and nocturnal hypoventilation in anti-NMDA receptor encephalitis: response to prompt tumor removal and immunotherapy. *Intern Med* 2011; 50(6): 627–630.
44. Chia PL, Tan K, Foo D. Profound Sinus Node Dysfunction in anti-N-methyl-D-aspartate receptor limbic encephalitis. *Pacing Clin Electrophysiol* 2011; 36(3): e90–e92. doi: 10.1111/j.1540-8159.2011.03154.x.
45. Nazif TM, Vazquez J, Honig LS, Dizon JM. Anti-N-methyl-D-aspartate receptor encephalitis: an emerging cause of centrally mediated sinus node dysfunction. *Europace* 2012; 14(8): 1188–1194. doi: 10.1093/europace/eus014.
46. Liba Z, Sebronova V, Komarek V, Sediva A, Sedlacek P. Prevalence and treatment of anti-NMDA receptor encephalitis. *Lancet Neurol* 2013; 12(5): 424–425. doi: 10.1016/S1474-4422(13)70070-X.
47. Sadalage G, Karim A, Jacob S. Autoimmune encephalitis screen – a review of rapid diagnostic screening in 600 patients over 5 years. *J Neurol Neurosurg Psychiatry* 2013; 84(11): e2.
48. Fujita K, Yuasa T, Takahashi Y, Tanaka K, Sako W, Koizumi H et al. Antibodies to N-methyl-D-aspartate glutamate receptors in Creutzfeldt-Jakob disease patients. *J Neuroimmunol* 2012; 251(1–2): 90–93. doi: 10.1016/j.jneuroim.2012.06.010.
49. Prüss H, Finke C, Holtje M, Hofmann J, Klingbeil C, Probst C et al. N-methyl-D-aspartate receptor antibodies in herpes simplex encephalitis. *Ann Neurol* 2012; 72(6): 902–911. doi: 10.1002/ana.23689.
50. Leypoldt F, Titulaer MJ, Aguilar E, Walther J, Bonstrup M, Havemeister S et al. Herpes simplex virus-1 encephalitis can trigger anti-NMDA receptor encephalitis: case report. *Neurology* 2013; 81(18): 1637–1639. doi: 10.1212/WNL.0b013e3182a9f531.
51. Kirkpatrick MP, Clarke CD, Sonmezturk HH, Abou-Khalil B. Rhythmic delta activity represents a form of non-convulsive status epilepticus in anti-NMDA receptor antibody encephalitis. *Epilepsy Behav* 2011; 20(2): 392–394. doi: 10.1016/j.yebeh.2010.11.020.
52. Johnson N, Henry C, Fessler AJ, Dalmau J. Anti-NMDA receptor encephalitis causing prolonged nonconvulsive status epilepticus. *Neurology* 2010; 75(16): 1480–1482. doi: 10.1212/WNL.0b013e3181f8831a.
53. Schmitt SE, Pargeon K, Frechette ES, Hirsch LJ, Dalmau J, Friedman D. Extreme delta brush: a unique EEG pattern in adults with anti-NMDA receptor encephalitis. *Neurology* 2012; 79 (11): 1094–1100. doi: 10.1212/WNL.0b013e3182698cd8.
54. Chanson JB, Diaconu M, Honnorat J, Martin T, De Seze J, Namer IJ et al. PET follow-up in a case of anti-NMDAR encephalitis: arguments for cingulate limbic encephalitis. *Epileptic Disord* 2012; 14 (1): 90–93. doi: 10.1684/epd.2012.0486.
- 55.\* Dalmau J, Lancaster E, Martinez-Hernandez E, Rosenfeld MR, Balice-Gordon R. Clinical experience and laboratory investigations in patients with anti-NMDAR encephalitis. *Lancet Neurol* 2011; 10(1): 63–74. doi: 10.1016/S1474-4422(10)70253-2.
56. Eker A, Saka E, Dalmau J, Kurne A, Bilen C, Ozen H et al. Testicular teratoma and anti-N-methyl-D-aspartate receptor-associated encephalitis. *J Neurol Neurosurg Psychiatry* 2008; 79(9): 1082–1083. doi: 10.1136/jnnp.2008.147611.
57. Ishiura H, Matsuda S, Higashihara M, Hasegawa M, Hida A, Hanajima R et al. Response of anti-NMDA receptor encephalitis without tumor to immunotherapy including rituximab. *Neurology* 2008; 71(23): 1921–1923. doi: 10.1212/01.wnl.0000336648.43562.59.
58. Tumbi A, Gilani A, Scarff JR, Kaur G, Lippmann S. Anti-N-methyl-D Encephalitis. *Innov Clin Neurosci* 2011; 8(9): 24–25.
59. Finke C, Kopp UA, Pruss H, Dalmau J, Wandinger KP, Ploner CJ. Cognitive deficits following anti-NMDA receptor encephalitis. *J Neurol Neurosurg Psychiatry* 2012; 83(2): 195–198.
60. Dalmau J. Limbic encephalitis and variants related to neuronal cell membrane autoantigens. *Rinsho Shinkeigaku* 2008; 48(11): 871–874.
61. Cantiniaux S, Azulay JP, Boucraut J, Pouget J, Attarian S. Stiff man syndrome: clinical forms, treatment and clinical course. *Rev Neurol (Paris)* 2006; 162(8–9): 832–839.
62. Barker RA, Revesz T, Thom M, Marsden CD, Brown P. Review of 23 patients affected by the stiff man syndrome: clinical subdivision into stiff trunk (man) syndrome, stiff limb syndrome, and progressive encephalomyelitis with rigidity. *J Neurol Neurosurg Psychiatry* 1998; 65(5): 633–640.
63. Espay AJ, Chen R. Rigidity and spasms from autoimmune encephalomyelopathies: stiff-person syndrome. *Muscle Nerve* 2006; 34(6): 677–690.
64. Spitz M, Ferraz HB, Barsottini OG, Gabbai AA. Progressive encephalomyelitis with rigidity: a paraneoplastic presentation of oat cell carcinoma of the lung. Case report. *Arq Neuropsiquiatr* 2004; 62(2B): 547–549.
65. Gouider-Khouja N, Mekaouer A, Larnaout A, Miladi N, Ben Khelifa F, Hentati F. Progressive encephalomyelitis with rigidity presenting as a stiff-person syndrome. *Parkinsonism Relat Disord* 2002; 8(4): 285–288.
66. Gazulla Abio J, Benavente Aguilar I, Capablo Liesa JL. Progressive encephalomyelitis with rigidity. Clinical and electrophysiological aspects. *Neurologia* 2001; 16(2): 85–88.
67. Cooke WT and Smith WT. Neurological disorders associated with adult coeliac disease. *Brain* 1966; 89(4): 683–722.
68. Hadjivassiliou M, Davies-Jones GA, Sanders DS, Grunewald RA. Dietary treatment of gluten ataxia. *J Neurol Neurosurg Psychiatry* 2003; 74(9): 1221–1224.
69. Rasmussen T, Olszewski J, Lloyd-Smith D. Focal seizures due to chronic localized encephalitis. *Neurology* 1958; 8(6): 435–445.
70. Rasmussen T. Further observations on the syndrome of chronic encephalitis and epilepsy. *Appl Neurophysiol* 1978; 41(1–4): 1–12.
71. Dulac O. Rasmussen's syndrome. *Curr Opin Neurol* 1996; 9(2): 75–77.
72. Bauer J, Elger CE, Hans VH, Schramm J, Urbach H, Lassmann H et al. Astrocytes are a specific immunological target in Rasmussen's encephalitis. *Ann Neurol* 2007; 62(1): 67–80.
- 73.\* Bien CG and Elger CE. Epilepsia partialis continua: semiology and differential diagnoses. *Epileptic Disord* 2008; 10(1): 3–7. doi: 10.1684/epd.2008.0161.
74. Terra-Bustamante VC, Machado HR, dos Santos Oliveira R, Serafini LN, Souza-Oliveira C, Escorsio-Rosset S et al. Rasmussen encephalitis: long-term outcome after surgery. *Childs Nerv Syst* 2009; 25(5): 583–589. doi: 10.1007/s00381-008-0795-1.
75. Nabbout R. Autoimmune and inflammatory epilepsies. *Epilepsia* 2012; 53 (Suppl 4): 58–62. doi: 10.1111/j.1528-1167.2012.03614.x.

76. Armangue T, Petit-Pedrol M, Dalmau J. Autoimmune Encephalitis in Children. *J Child Neurol* 2012; 27(11): 1460–1469. doi: 10.1177/0883073812448838.
77. Caraballo RH, Fortini S, Cersosimo R, Monges S, Pasteris MC, Gomez M et al. Rasmussen syndrome: an Argentinean experience in 32 patients. *Seizure* 2013; 22(5): 360–367. doi: 10.1016/j.seizure.2013.02.003.
78. Feasby T, Banwell B, Benstead T, Bril V, Brouwers M, Freedman M et al. Guidelines on the use of intravenous immune globulin for neurologic conditions. *Transfus Med Rev* 2007; 21 (Suppl 1): S57–S107.
79. Bien CG, Tiemeier H, Sassen R, Kuczaty S, Urbach H, von Lehe M et al. Rasmussen encephalitis: incidence and course under randomized therapy with tacrolimus or intravenous immunoglobulins. *Epilepsia* 2013; 54(3): 543–550. doi: 10.1111/epi.12042.
80. Andrews PI, Dichter MA, Berkovic SF, Newton MR, McNamara JO. Plasmapheresis in Rasmussen's encephalitis. *Neurology* 1996; 46(1): 242–246.
81. Leach JP, Chadwick DW, Miles JB, Hart IK. Improvement in adult-onset Rasmussen's encephalitis with long-term immunomodulatory therapy. *Neurology* 1999; 52(4): 738–742.
- 82.\* van Baalen A, Hausler M, Plecko-Startinig B, Strautmanis J, Vlaho S, Gebhardt B et al. Febrile infection-related epilepsy syndrome without detectable autoantibodies and response to immunotherapy: a case series and discussion of epileptogenesis in FRES. *Neuropediatrics* 2012; 43(4): 209–216. doi: 10.1055/s-0032-1323848.
- 83.\* Dale RC, Church AJ, Surtees RA, Lees AJ, Adcock JE, Harding B et al. Encephalitis lethargica syndrome: 20 new cases and evidence of basal ganglia autoimmunity. *Brain* 2004; 127(1): 21–33.
84. Dale RC, Merheb V, Pillai S, Wang D, Cantrill L, Murphy TK et al. Antibodies to surface dopamine-2 receptor in autoimmune movement and psychiatric disorders. *Brain* 2012; 135(11): 3453–3468. doi: 10.1093/brain/aw256.
85. Dalmau J, Tüzün E, Wu HY, Masjuan J, Rossi JE, Voloschin A et al. Paraneoplastic anti-N-methyl-D-aspartate receptor encephalitis associated with ovarian teratoma. *Ann Neurol* 2007; 61(1): 25–36.
86. Petit-Pedrol M, Armangue T, Peng X, Bataller L, Cellucci T, Davis R et al. Encephalitis with refractory seizures, status epilepticus, and antibodies to the GABA receptor: a case series, characterisation of the antigen and analysis of the effects of antibodies. *Lancet Neurol* 2014; 13(3): 276–286.
87. Corsellis JA, Goldberg GJ, Norton AR. „Limbic encephalitis“ and its association with carcinoma. *Brain* 1968; 91(3): 481–496.
88. Buckley C, Oger J, Clover L, Tuzun E, Carpenter K, Jackson M et al. Potassium channel antibodies in two patients with reversible limbic encephalitis. *Ann Neurol* 2001; 50(1): 73–78.
89. Irani SR, Alexander S, Waters P, Kleopa KA, Pettigill P, Zuliani L et al. Antibodies to Kv1 potassium channel-complex proteins leucine-rich, glioma inactivated 1 protein and contactin-associated protein-2 in limbic encephalitis, Morvan's syndrome and acquired neuromyotonia. *Brain* 2010; 133(9): 2734–2748. doi: 10.1093/brain/awq213.
90. Lancaster E, Lai M, Peng X, Hughes E, Constantinescu R, Raizer J et al. Antibodies to the GABA(B) receptor in limbic encephalitis with seizures: case series and characterisation of the antigen. *Lancet Neurol* 2010; 9(1): 67–76. doi: 10.1016/S1474-4422(09)70324-2.
91. Lai M, Hughes EG, Peng X, Zhou L, Gleichman AJ, Shu H et al. AMPA receptor antibodies in limbic encephalitis alter synaptic receptor location. *Ann Neurol* 2009; 65(4): 424–434. doi: 10.1002/ana.21589.
92. Giometto B, Nicolao P, Macucci M, Tavolato B, Foxon R, Bottazzo GF. Temporal-lobe epilepsy associated with glutamic acid-decarboxylase autoantibodies. *Lancet* 1998; 352(9126): 457.
93. Turner MR, Irani SR, Leite MI, Nithi K, Vincent A, Anzorge O. Progressive encephalomyelitis with rigidity and myoclonus: glycine and NMDA receptor antibodies. *Neurology* 2011; 77(5): 439–443. doi: 10.1212/WNL.0b013e318227b176.
94. Moersch FP, Woltman HW. Progressive fluctuating muscular rigidity and spasm („stiff-man“ syndrome); report of a case and some observations in 13 other cases. *Proc Staff Meet Mayo Clin* 1956; 31(15): 421–427.
95. Boronat A, Gelfand JM, Gresa-Arribas N, Jeong HY, Walsh M, Roberts K et al. Encephalitis and antibodies to dipeptidyl-peptidase-like protein-6, a subunit of Kv4.2 potassium channels. *Ann Neurol* 2013; 73(1): 120–128. doi: 10.1002/ana.23756.
96. Rasmussen T, Olszewski J, Lloydsmith D. Focal seizures due to chronic localized encephalitis. *Neurology* 1958; 8(6): 435–445.
97. Aron AM, Freeman JM, Carter S. The natural history of Sydenham's chorea. Review of the literature and long-term evaluation with emphasis on cardiac sequelae. *Am J Med* 1965; 38: 83–95.
98. Swedo SE, Leonard HL, Garvey M, Mittleman B, Allen AJ, Perlmutter S et al. Pediatric autoimmune neuropsychiatric disorders associated with streptococcal infections: clinical description of the first 50 cases. *Am J Psychiatry* 1998; 155(2): 264–271.
99. Dale RC, Brilot F. Autoimmune basal ganglia disorders. *J Child Neurol* 2012; 27(11): 1470–1481. doi: 10.1177/0883073812451327.
100. Dale RC, Church AJ, Surtees RA, Lees AJ, Adcock JE, Harding B et al. Encephalitis lethargica syndrome: 20 new cases and evidence of basal ganglia autoimmunity. *Brain* 2004; 127(1): 21–33.
101. Cooke WT, Smith WT. Neurological disorders associated with adult coeliac disease. *Brain* 1966; 89(4): 683–722.



### MUDr. David Krýsl, Ph.D.

Po ukončení studia na 3. lékařské fakultě Univerzity Karlovy v Praze (2003) nastoupil David Krýsl na Neurologickou kliniku 2. lékařské fakulty Univerzity Karlovy a Fakultní nemocnice v Motole, Praha. Na tomto pracovišti následně strávil 10 let, nejprve jako sekundární lékař a od roku 2010 jako vedoucí lékař. Během působení ve FN v Motole jej zaujala především epileptologie, současně však i problematika roztroušené sklerózy a autoimunitních onemocnění CNS. V roce 2011 inicioval ve spolupráci s RNDr. Jitkou Hanzalovou v Likvorové laboratoři Ústavu imunologie a Neurologické kliniky 2. LF UK a FN v Motole vyšetřování protilátek proti membránovým a synaptickým antigenům metodou nepřímé imunofluorescence. Díky vstřícnosti a podpoře obou pracovišť bylo postupně možné nabídnout vyšetřování těchto protilátek i kolegům z dalších nemocnic v České republice i v zahraničí (Slovenská republika). Koncepte vyšetřování protilátek ve FN v Motole od počátku zahrnuje též konzultační činnost, které se MUDr. Krýsl věnoval. Souběžně pokračoval v postgraduálním studiu v oboru fyziologie a patofyziologie člověka, které v roce 2013 ukončil obhajobou dizertační práce na téma „Funkční důsledky epileptických záchvatů a hypoxicko-ischemického poškození CNS“. Paralelní zájem o základní výzkum se odráží i v publikovaných článcích, jejichž je MUDr. Krýsl autorem či spoluautorem. Publikace se zabývají mj. změnami propustnosti hematoencefalické bariéry v důsledku jednotlivých záchvatů a fokální ischemie, změnami excitability mozku v důsledku ischemie anebo důsledky jednotlivých epileptických záchvatů na prostorové učení. MUDr. Krýsl je také spoluautorem několika přehledových článků a kapitol v odborné literatuře zabývajících se akutními symptomatickými epileptickými záchvaty, diagnostikou a léčbou status epilepticus a využitím EEG v intenzivní péči. Od roku 2014 pracuje David Krýsl jako epileptolog na Oddělení klinické neurofyziologie Univerzitní nemocnice Sahlgrenska v Göteborgu, Švédsko. Nadále úzce spolupracuje se svou mateřskou klinikou, zejm. na projektech týkajících se diagnostiky a léčby autoimunitních encefalitid.

## Vědomostní test

### 1. Označte správné (správná) tvrzení týkající se autoprotilátek sdružených s autoimunitními encefalitidami:

- a) protilátky proti membránovým a synaptickým antigenům jsou přímo patogenní
- b) stanovení titru protilátek proti glutamát dekarboxyláze nemá zásadní klinický přínos
- c) některé protilátky mohou způsobovat internalizaci cílového proteinu (např. anti-NMDAR, anti-AMPA)
- d) syndromy s protilátkami proti intracelulárním antigenům hůře reagují na imunoterapii

### 2. Paraneoplastické syndromy postihující CNS:

- a) jsou nejčastěji sdruženy s malobuněčným karcinomem plic
- b) nejsou sdruženy s protilátkami proti membránovým a synaptickým antigenům
- c) mají převážně příznivou prognózu při včasné zahájené imunoterapii
- d) bývají doprovázeny zánětlivým obrazem v likvoru (pleocytózou, intratékální syntézou protilátek)

### 3. Označte správné (správná) tvrzení týkající se paraneoplastických neurologických syndromů s postižením CNS:

- a) relativně příznivou prognózu má LE anti-Ma2 u mladých mužů s přidruženým seminomem a opsoklonus-myoklonus sdružený s neuroblastomem u dětí
- b) u části pacientů s paraneoplastickými syndromy postihujícími CNS může být v likvoru přítomen 14-3-3 protein
- c) u paraneoplastické cerebelární degenerace může být v dif. dg. zvažována Creutzfeldt-Jakobova choroba
- d) onkologický skríníng při podezření na přítomnost teratomu nezahrnuje CT hrudníku

### 4. Limbické encefalitidy:

- a) jsou vždy paraneoplastické
- b) mohou být podmíněny infekčními agens
- c) jsou charakterizovány triádou: epileptické záchvaty, porucha recentní paměti, psychiatrické příznaky
- d) bývají doprovázeny bilaterálně symetrickým zvýšením signálu mediotemporálně na T2 vážených sekvencích a FLAIR
- e) mohou být séro negativní

### 5. Faciobrachiální dystonické záchvaty:

- a) se typicky vyskytují u LE s protilátkami anti-GAD
- b) u 40 % předchází rozvoji LE anti-LGI1
- c) reagují výborně na léčbu antiepileptiky
- d) mohou být doprovázeny iktálními vzorcem v EEG

### 6. Anti-NMDAR encefalitida:

- a) se může projevit extrapyramidovými příznaky, zvláště u dětí

- b) je jednou z variant LE
- c) má špatnou prognózu
- d) má zpravidla dlouhodobé následky v podobě refrakterní epilepsie temporálního laloku

### 7. Ovariální teratom:

- a) je přítomen až u poloviny pacientek s anti-NMDAR encefalitidou (zejm. mladých žen)
- b) lze nejlépe odhalit pomocí <sup>18</sup>FDG-PET/CT vyšetření
- c) sdružený s anti-NMDAR encefalitidou může být mikroskopický
- d) bývá nejčastěji přítomen u dětí s anti-NMDAR encefalitidou

### 8. Označte správné (správná) tvrzení týkající se MR mozku u autoimunitních encefalitid:

- a) u anti-NMDAR encefalidity bývá MR nález často normální
- b) až polovina pacientů s LE má normální nález na MR mozku
- c) postkontrastní syčení v mediotemporálních oblastech vylučuje diagnózu LE
- d) charakteristickým MR nálezem u Rasmussenovy encefalidity je unilaterální hemisferální atrofie bez přítomnosti dalších signálových změn

### 9. Označte správné (správná) tvrzení týkající se likvorového vyšetření u autoimunitních encefalitid:

- a) u většiny syndromů je záchyt pleocytózy v likvoru větší během prvních dnů (týdnů) trvání onemocnění
- b) relaps anti-NMDAR encefalidity může být doprovázen pleocytózou v likvoru
- c) výpočet intratékálního indexu anti-GAD ( $Q_{GAD}$ ) je významný pro posouzení intratékální produkce anti-GAD zejm. v případech nízkých sérových titrů anti-GAD
- d) vyšetření tzv. dobře charakterizovaných onkoneurálních protilátek je třeba provádět nejen ze séra, ale i z likvoru

### 10. Protilátky anti-GAD:

- a) jsou nejčastěji sdruženy se Stiff-Person syndromem a mozečkovou ataxií s pozdním nástupem
- b) mohou být sdruženě pozitivní s anti-GABABR
- c) jsou často přítomny u pacientů s DM 1. typu
- d) mohou být přítomny u refrakterní epilepsie temporálního laloku

### 11. Rasmussenova encefalitida:

- a) nikdy nepostihuje dospělé
- b) je infekční (virové) onemocnění
- c) je pravděpodobně T buněčně podmíněná autoimunitní encefalitida s několika různými typy přidružených autoprotilátek
- d) může být kromě epilepsie partialis continua doprovázena též jinými typy epileptických záchvatů včetně parciálních komplexních

### 12. FIRES:

- a) je syndrom vyskytující se převážně u dětí po předchozí vakcinaci
- b) je obvykle doprovázen refrakterním status epilepticus
- c) nemívá dlouhodobé následky
- d) je způsoben specifickým typem autoprotilátek

### 13. Komerčně dostupné „cell-based“ eseje pro nepřímou imunofluorescenci:

- a) využívají živé nepermeabilizované transfektované buňky
- b) mají (byť nízké) riziko falešně pozitivních výsledků při vazbě protilátek intracelulárně
- c) neumožňují vyšetření protilátek z likvoru
- d) mají (byť nízké) riziko falešně negativních výsledků v případech nízkých titrů protilátek

### 14. Protilátky proti napěťově řízeným draslíkovým kanálům (anti-VGKC) stanovené metodou radioimunoeseje (RIA):

- a) byly první identifikované protilátky u neparaneoplastické LE
- b) reagují ve skutečnosti s různými proteiny sdruženými s napěťově řízenými draslíkovými kanály
- c) hlavními podtypy těchto protilátek jsou protilátky proti Leucin-rich Glioma Inactivated proteinu 1 (anti-LGI1) a Contactin Associated Proteinu 2 (anti-CASPR2)
- d) jsou u LE přítomny ve vysokých titrech

### 15. Protilátky anti-CASPR2:

- a) nejsou sdruženy s postižením CNS
- b) se vyskytují u pacientů s LE, Morvanovým syndromem a získanou neuromyotonií
- c) jsou relativně často sdruženy s thymomem
- d) se vyskytují častěji u mužů

### 16. Označte správné (správná) tvrzení týkající se EEG u autoimunitních encefalitid:

- a) u části pacientů s anti-NMDAR encefalitidou se vyskytuje tzv. extreme delta-brush vzorec, který je spojen s horší prognózou
- b) EEG u anti-NMDAR encefalidity bývá iniciálně normální
- c) přínos EEG spočívá mj. v diagnostice nekonvulzivního status epilepticus a subklinických záchvatů
- d) EEG umožňuje longitudinální sledování vývoje encefalopatie

### 17. Označte správné (správná) tvrzení týkající se imunologické léčby anti-NMDAR encefalidity:

- a) imunoterapie se obvykle zahajuje léčbou i.v. metylprednisolonem a pokračuje podáním intravenózních imunoglobulinů (IVIg) nebo

- zahájením eliminačních metod (plazmaferézy, selektivní IgG imunoabsorpce)
- b) imunoterapie nesmí být zahájena před obdržáním pozitivního výsledku anti-NMDAR protilátek z laboratoře
  - c) v případě neúspěchu léčby první linie (např. KS a IVIg) se doporučuje tuto terapii s odstupem 14 dnů opakovat
  - d) mezi léky druhé linie patří intratékální metotrexát
  - e) v případě remise anti-NMDAR encefalitidy se doporučuje pokračovat nejméně jeden rok v udržovací kortikoterapii

**18. Mezi autoimunitně podmíněná akutní extrapyramidová onemocnění patří:**

- a) anti-D2 syndrom
- b) Sydenhamova chorea
- c) encephalitis lethargica
- d) PERM syndrom

**19. Označte správné (správná) tvrzení týkající se poruch spánku u autoimunitních encefalitid:**

- a) u LE s protilátkami anti-VGKC byl popsán výskyt poruchy chování v REM spánku
- b) syndrom neklidných nohou patří mezi typické projevy anti-NMDAR encefalitidy
- c) syndrom narkolepsie-kataplexie se vyskytuje u LE anti-Ma2
- d) spánkové poruchy mohou být jedním z reziduálních příznaků po prodělané anti-NMDAR encefalitidě

**20. Šedesátiletý pacient je rodinou přivezen na akutní neurologickou ambulanci pro nově vzniklé mimovolní krátké tonické spazmy v oblasti pravé poloviny obličeje se současnou abdukci a elevací pravé horní končetiny. Neurologický nález je v normě.**

**Nález na akutně provedeném CT mozku je v normě. Laboratorní vyšetření prokazuje hyponatremii 128 mmol/l. Označte správný postup:**

- a) odeslání pacienta na interní oddělení ke korekci hyponatremie, která je pravděpodobně příčinou pacientových klinických obtíží
- b) odeslání pacienta domů s diagnózou suspektního alkoholizmu s doprovodnou metabolicko-toxickou encefalopatií
- c) po vypsání se na případnou recentní přítomnost zvracení s nutností užívání antiemetik přijetí pacienta na neurologické oddělení s plánem provedení MR mozku, lumbální punkce a odeslání vzorku séra a likvoru na vyšetření protilátek anti-LGI1
- d) odeslání pacienta na interní oddělení ke korekci hyponatremie a současné nasazení karbamazepinu, neboť se pravděpodobně jedná o fokální epilepsii