

Papilární nádor pineální oblasti u dítěte – kazuistika

Papillary Tumor of the Pineal Region in a Child – a Case Report

Souhrn

Popisujeme případ pětileté dívky s rozsáhlým nádorem pineální oblasti, třetí i čtvrté mozkové komory, který se prezentoval příznaky syndromu intrakraniální hypertenze. Byla provedena endoskopická ventrikulostomie s biopsií tumoru, jenž byl odečten jako papilární nádor pineální oblasti. Po radikální resekci došlo s odstupem 14 měsíců k lokální recidivě, která byla ošetřena stereotaktickou zevní frakcionovanou radioterapií. Papilární nádor pineální oblasti je vzácný nádor s obtížnou diagnostikou, nejistou prognózou a vysokým rizikem lokální recidivy. Jediný známý prognostický faktor je radikalita resekce. Většina dospělých pacientů je léčena kombinací chirurgického výkonu a následné lokální radioterapie. Standardní léčba pro děti není jasně definována.

Abstract

We describe a case of a five years old girl with a large tumor of the pineal region, the 3rd and 4th ventricles, presented with the increased intracranial pressure syndrome. Endoscopic third ventriculostomy with tumor biopsy was performed, and the tumor was classified as papillary tumor of the pineal region. Local relapse occurred fourteen months after complete resection and it was treated with stereotactic external fractionated radiotherapy. Papillary tumor of the pineal region is a rare tumor with a difficult diagnosis, uncertain prognosis, and a high risk of local recurrence. The only defined prognostic factor is radicality of the resection. Most adult patients are treated with a combination of surgery and adjuvant local radiotherapy. A standard of care for children has not been clearly defined yet.

Z. Pavelka¹, M. Smrčka²,
L. Křen³, M. Keřkovský⁴,
J. Skotáková⁵, P. Šlampa⁶,
K. Zitterbart¹, J. Štěřba¹

¹ Klinika dětské onkologie
LF MU a FN Brno

² Neurochirurgická klinika
LF MU a FN Brno

³ Ústav patologie LF MU a FN Brno

⁴ Radiologická klinika LF MU a FN Brno

⁵ Klinika dětské radiologie
LF MU a FN Brno

⁶ Klinika radiační onkologie
LF MU a MOU v Brně



MUDr. Zdeněk Pavelka
Klinika dětské onkologie
LF MU a FN Brno
Černopolní 9
613 00 Brno
e-mail: zpavelka@fnbrno.cz

Přijato k recenzi: 20. 2. 2012

Přijato do tisku: 29. 3. 2012

Klíčová slova

papilární nádor – pineální oblast – radio-
terapie – chemoterapie

Key words

papillary tumor – pineal region – radio-
therapy – chemotherapy

Úvod

Nádory pineální oblasti jsou u dětí vzácné, tvoří pouze 3–4 % všech primárních nádorů centrálního nervového systému (CNS) dětí [1]. Anatomické struktury pineální oblasti dávají vznik různým histologickým typům nádorů s rozdílnou pro-

gnózou: parenchymální tumory (pineocytom), nádory ze zárodečných buněk, nádory z glie, primitivní neuroektodermální tumory (zde pineoblastom), meningiomy a cysty [1].

V roce 2003 byl poprvé jako nový typ tumoru popsán Jouvem et al [2] papi-

lární nádor pineální oblasti (PNPO). Jedná se o vzácný nádor nejisté biologické povahy, který sdílí morfologické rysy papilární varianty ependymomu a papilomu chorooidálního plexu [2]. U dětí byly publikovány pouze jednotlivé případy, dosud není jednoznačně definována standardní léčba.

Kazuistika

Pětiletá dívka s negativní rodinnou anamnézou se dostavila s příznaky syndromu intrakraniální hypertenze. Vyšetření mozku magnetickou rezonancí (MR) prokázalo tumor pineální oblasti s postižením třetí komory a s propagací skrze Sylviovu akvedukt do čtvrté mozkové komory. Tumor o celkových rozměrech 27 × 24 × 44 mm působil obstrukční hydrocefalus. Byl v MR obraze nehomogenní, obsahoval úseky cystické a solidní (obr. 1). Nejprve byla provedena endoskopická ventrikulostomie s biopsií tumoru i odběrem mozkomíšního moku. Hodnoty alfa-fetoproteinu a choriogonadotropinu v moku i séru byly negativní. V mikroskopickém obraze bioptického vzorku dominovalo papilární uspořádání s jemným fibrovaskulárním stromatem krytým nasedajícími nádorovými buňkami ve více řadách (obr. 2). Buňky byly cylindrické, vyšší, se světlou eozinofilní cytoplazmou. Solidní buněčné partie vykazovaly jadernou pleomorfii. Nádorové nekrózy nebyly zastiženy. Chyběly typické ependymální rosety, mitotická aktivita byla střední s Ki67 mezi 5 a 10 %. Imunohistochemický profil tumoru byl následující: pozitivní vimentin, cytokeratin, NSE, S100-P, negativní EMA, GFAP, synaptofyzin, membránový Kir 7.1 (tab. 1). Tumor byl klasifikován jako papilární nádor pineální oblasti s hraničními biologickými vlastnostmi (stupeň malignity 2 až 3 dle WHO 2007).

Diseminace nádoru v rámci CNS byla vyloučena negativním MR míchy a cytologickým vyšetřením moku. Vzhledem k rozsahu nádoru se současným postižením 3. i 4. komory byl operátelem zvolen dvoudobý operační výkon. Nejprve byla z přístupu supracerebelárního infratentoriálního odstraněna část tumoru ve třetí mozkové komoře až do akveduktu. Nádor se jevil šedavý, cystický, místy hlenovitý. Tumor se podařilo z této oblasti vyjmout s ponecháním možného mikroskopického rezidua v oblasti tekta, které bylo devitalizováno koagulací. V odstupu 14 dní následovala subokcipitální kraniotomie s přístupem do čtvrté komory s vermotomií. Z tohoto přístupu byla odstraněna porce tumoru ve čtvrté komoře a dolní části akveduktu. Časná pooperační MR 24 hod po výkonu nepopsala jasné měřitelné reziduum. Pooperačně bylo dítě bez významného neurologického deficitu vyjma okohybné poruchy.

V této fázi jsme projednávali otázku následné zevní radioterapie, která však nakonec indikována nebyla a zůstala vyhrazena pro léčbu eventuální recidivy. Dítě bylo periodicky kontrolováno vyšetřením MR. Při rutinní MR kontrole 14 měsíců od operace byla zjištěna lokální recidiva v dorzální části stropu třetí mozkové komory o velikosti 13 × 10 × 8 mm (obr. 3), přežití bez události (Event Free Survival, EFS) 14 měsíců. Tato lokální recidiva byla ošetřena zevní stereotaktickou radioterapií lineárním urychlovačem o energii 6 MeV dávkou 48 Gy (16 frakcí á 3 Gy). Kontrolní MR vyšetření v odstupu šesti měsíců pro provedené stereotaktické radioterapie popsalo velikostní i strukturální regresi ložiska (velikost 10 × 9 × 6 mm). V současnosti je dítě plně mobilní, bez končetinových paréz, bez poruch taxy, s okohybnou poruchou ve smyslu omezené hybnosti očních bulbů ve vertikále. Druhý EFS činí 12 měsíců a celkové přežití (Overall Survival, OS) je v době prezentace sdělení 36 měsíců od doby prvotní diagnózy.

Diskuze

Nádory pineální oblasti představují pouze 3–4 % všech nádorů mozku u dětí a tvoří heterogenní skupinu [1,3]. V této lokalizaci se mimo PNPO dále vyskytují parenchymální tumory (pineocytom), nádory ze



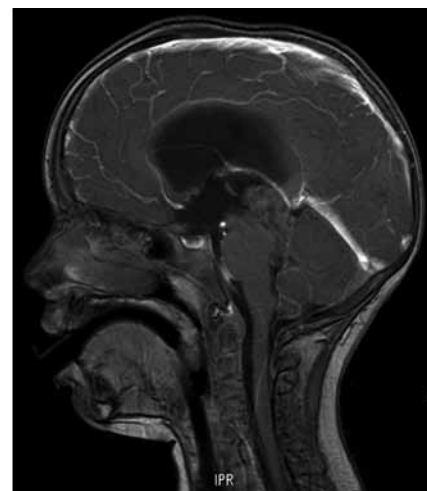

Obr. 1. MR, T1, s kontrastem, sagitální řez, cystický a solidní tumor 3. a 4. mozkové komory, mírně nehomogenně se sytící po kontrastu.

zárodečných buněk, nádory z glie, primitivní neuroektodermální tumory (pineoblastom), meningeomy a cysty [3]. Papilární tumor pineální oblasti je relativně nová jednotka prvně popsána v literatuře v roce 2003 [2]. Dosud byly publikovány pouze malé série dospělých pacientů, u dětí pak jen jednotlivé kazuistiky [4–6]. MR obraz je nespecifický, diagnózu PNPO z něj nelze přesně určit a její stanovení je v rukou patologa.



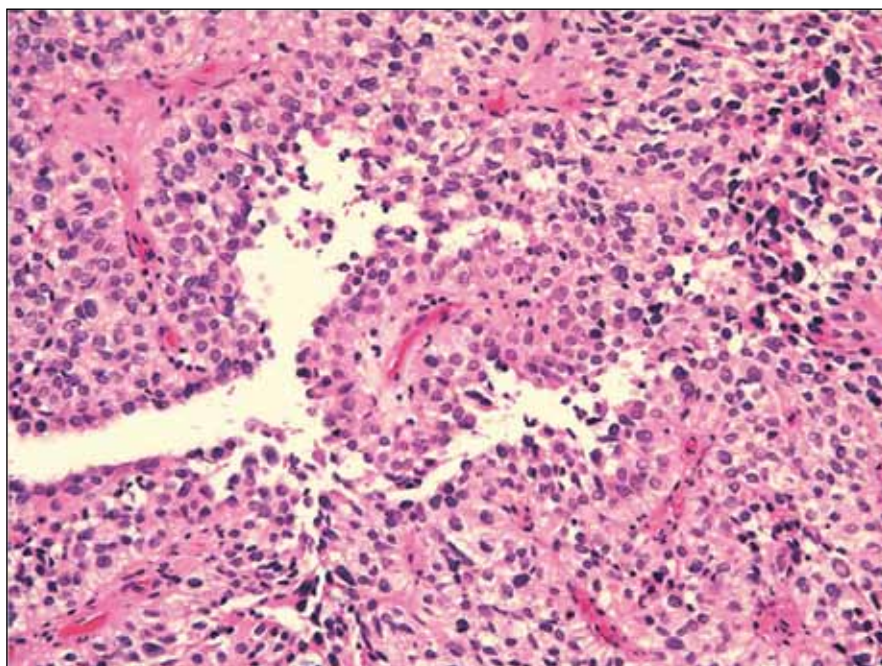

Obr. 2. Papilární uspořádání s nasedajícími nádorovými buňkami ve více řadách (hematoxylin-eozin, zvětšení 200×).

Tab. 1. Imunohistochemický profil PNPO.

Imunohistochemický marker	PNPO
cytokeratin	+
NSE	+
vimentin	+
S-100	+
EMA	–
synaptofysin	–
GFAP	–
membránový Kir7.1	–

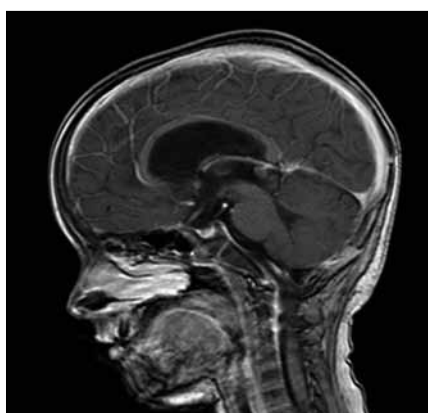

**Obr. 3. MR, T1, s kontrastem, sagitální řez, recidiva dorzálně při stropu 3. komory.**

Diferenciální diagnostika PNPO je obtížná a zahrnuje především papilární formu ependymomu a papilom choroidálního plexu, se kterými PNPO sdílí základní morfologické rysy. PNPO je neuroepiteliální nádor vycházející ze specializovaného ependymu subkomisurálního orgánu [2]. Biologická povaha PNPO je nejistá, stupeň malignity bývá označován jako 2 až 3. Nádorové buňky PNPO formují pseudorozety, imunohistochemický profil je dosti podobný nádorům plexu. Nádorové buňky PNPO konstantně exprimují NSE, S100-P, vimentin a cytokeratin KL1 a cytokeratin 18 (zvláště v papilárních zónách). Barvení pro GFAP a synaptofyzin bývá negativní [2,4]. Od papilomu plexu

odlišuje PNPO spolehlivě absence barvení membránového kanálu pro draslík Kir7.1, negativita barvení pro EMA pak vylučuje papilární variantu ependymomu, který je GFAP a EMA pozitivní [4].

Pineocytom vycházející z pineálního parenchymu formuje podobné papilární struktury a pseudorozety jako PNPO, avšak odlišuje ho rozdílná imunoreaktivita: masivní pozitivita synaptofyzinu, zatímco cytokeratiny a vimentin nejsou exprimovány [2,4]. Cytogenetické změny nejčastěji prokazované u PNPO zahrnují delece chromozomů 10 a 22q a dále inzercie v oblasti chromozomů 4, 8, 9, 12. Prognostický význam těchto aberací není dosud znám [7].

Střední věk pacientů s PNPO v publikovaných souborech činí 30 let [4–6], převážující je ženské pohlaví. Vzhledem k raritě nádoru je málo známo o prognostických faktorech a není jednoznačně definován standard léčby, zejména u dětí. Metastatická manifestace či forma recidivy jsou raritní, naopak lokální recidivy jsou časté. V největším hodnoceném souboru autorů Fèvre-Montange et al bylo publikováno u 31 pacientů s PNPO celkové přežití 73 % v pěti letech a 58 % v deseti letech od diagnózy [4]. Za jediný dosud definovaný prognostický faktor je považována radikalita resekce. Přítomnost mitotické aktivity v tumoru (> 1 mitóza/10 zorných polí o vysokém rozlišení) neovlivňovala celkové přežití ani přežití bez progresu [4]. V případech lokální recidivy pak její radikální resekce a/nebo radioterapie vedla ke stabilizaci či zpomalení progresu onemocnění [4,8]. Většina autorů doporučuje proto po operaci adjuvantní radioterapii různého rozsahu od stereotaktického ozáření rezidua až po konformní radioterapii na lůžko po resekci [4–6,8]. Role radioterapie by měla být evaluována v prospektivní studii. Ještě méně je známo o efektivitě chemoterapeutických režimů, chemoterapie byla dosud podávána jenom v ojedinělých specifických případech (recidiva po předchozí radioterapii v ozařovaném poli,

vzácné případy spinální diseminace), režimy byly postaveny na platinových derivátech nebo nověji temozolomidu [9]. Opět bude nezbytné efektivitu chemoterapie ověřit formou standardních prospektivních studií.

Závěr

Papilární nádor pineální oblasti je vzácný tumor centrálního nervového systému s obtížnou diagnostikou, nejistou prognózou a vysokým rizikem lokální recidivy. Standardní léčba pro děti není jasně definována. Tato kazuistika dokumentuje obtíže při stanovení diagnózy a volbě léčebné strategie u malého dítěte s PNPO, jehož dlouhodobá prognóza je nejistá.

Literatura

- Louis DN, Ohgaki H, Wiestler OD, Cavenee WK, Burger PC, Jouvet A et al. The 2007 WHO classification of tumours of the central nervous system. *Acta Neuropathol* 2007; 114(2): 97–109.
- Jouvet A, Fauchon F, Liberski P, Saint-Pierre G, Didier-Bazes M, Heitzmann A et al. Papillary tumor of the pineal region. *Am J Surg Pathol* 2003; 27(4): 505–512.
- Gupta N, Banerjee A, Haas-Kogan D. Rare tumors. In: Gupta N, Banerjee A, Haas-Kogan D (eds). *Pediatric CNS tumors*. 2nd ed. Berlin, Heidelberg: Springer-Verlag 2010: 205–219.
- Fèvre-Montange M, Hasselblatt M, Figarella-Branger D, Chauveinc L, Champier J, Saint-Pierre G et al. Prognosis and histopathologic features in papillary tumors of the pineal region: a retrospective multicenter study of 31 cases. *J Neuropathol Exp Neurol* 2006; 65(10): 1004–1011.
- Buffenoir K, Rigoard P, Wager M, Ferrand S, Coulon A, Blanc JL et al. Papillary tumor of the pineal region in a child: case report and review of the literature. *Childs Nerv Syst* 2008; 24(3): 379–384.
- Sato T, Kirby PA, Buatti JM, Moritani T. Papillary tumor of the pineal region: report of a rapidly progressive tumor with possible multicentric origin. *Pediatr Radiol* 2009; 39(2): 188–190.
- Gutenberg A, Brandis A, Hong B, Gunawan B, Enders C, Schaefer IM et al. Common molecular cytogenetic pathway in papillary tumors of the pineal region (PTPR). *Brain Pathol* 2011; 21(6): 672–677.
- Reyns N, Hayashi M, Chinot O, Manera L, Péragut JC, Blond S et al. The role of Gamma Knife radiosurgery in the treatment of pineal parenchymal tumours. *Acta Neurochir* 2006; 148(1): 5–11.
- Lorenzetti M, Motta F, Campanella R, Bauer D, Assi A, Arienti C et al. Adjuvant temozolomide chemotherapy for treatment of papillary tumor of the pineal region. *World Neurosurg* 2011; 76(1–2): 160–163.