

# Intradurální výhřez bederní meziobratlové ploténky manifestující se syndromem kaudy – kazuistika

## Lumbar Intradural Disc Herniation Manifesting as Cauda Equina Syndrome – Case Report

### Souhrn

Výhřez bederní meziobratlové ploténky je velmi častá diagnóza. Ve výjimečných případech může sekvstr výhřezu proniknout tvrdou plenou intratekálně. Klinické projevy se podstatně neliší od běžných extradurálních výhřezů. Spolehlivou diagnostickou metodou by mělo být v současnosti postkontrastní zobrazení magnetickou rezonancí. Přesto je intradurální lokalizace sekvestru velmi často zjišťována až během operace. Diferenčně diagnosticky je třeba pomýšlet zejména na intradurálně rostoucí nádory. K odstranění sekvestru a uvolnění nervové tkáně je nutné užít mikrochirurgickou operační techniku. Za hlavní příčinu proniknutí výhřezu do intradurálního prostoru jsou považovány adheze mezi tvrdou plenou a zadním podélným vazem. Autoři prezentují případ intradurálního výhřezu meziobratlové ploténky L2/3, který se klinicky projevil akutním syndromem kaudy.

### Abstract

Lumbar disc herniation is a very frequent diagnosis. In exceptional cases a herniated sequestrum may penetrate the dura mater intrathecally. The clinical effects do not differ significantly from standard extradural herniation. Post-contrast magnetic resonance imaging should function as a reliable diagnostic method at present. In spite of this, the intradural location of the sequestrum is very often only determined during surgery. Differential diagnosis should be considered for intradurally growing tumours. Microsurgical techniques must be used to remove the sequestrum and free the nerve tissue. The main cause of penetration of intradural space in herniation is thought to be adhesion between the dura mater and the posterior longitudinal ligament. The authors present a case of intradural herniation of lumbar disc L2/3, which led to cauda equina syndrome as a clinical consequence.

### J. Mraček

Neurochirurgické oddělení  
FN Plzeň



**MUDr. Jan Mraček**  
Neurochirurgické oddělení FN  
Alej Svobody 80  
304 60 Plzeň  
e-mail: mracek@fnplzen.cz

Přijato k recenzi: 15. 4. 2008  
Přijato do tisku: 7. 7. 2008

### Klíčová slova

intradurální výhřez ploténky – výhřez bederní meziobratlové ploténky – syndrom kaudy – magnetická rezonance – mikrochirurgie

### Key words

intradural disc herniation – lumbar disc herniation – cauda equina syndrome – magnetic resonance imaging – microsurgery

## Úvod

Výhřez meziobratlové ploténky patří mezi nejčastější chorobné stavy léčené na neurochirurgii. Existence intradurální lokalizace výhřezu je všeobecně známá, v klinické praxi je její výskyt velmi vzácný a v písemnictví je popisována zřídka. Kataoka et al uvádějí výskyt 0,04–1,1 % všech výhřezů disku [1]. Intradurální výhřez meziobratlové ploténky (Intradural Disc Herniation, IDV) poprvé popsal Dandy v roce 1942. Od té doby do roku 2004 bylo publikováno dle Andrey et al pouze 123 případů [2,3]. Kupondivu v českých monografiích se o intradurálním proniknutí sekvestru výhřezu ploténky žádný z autorů ani nezmiňuje a rovněž výskyt časopiseckých sdělení je velmi ojedinělý [4–6].

Přes současné moderní diagnostické možnosti je výhřez v intradurálním prostoru často stále zjišťován až peroperačně.

V našem sdělení prezentujeme případ intradurálního výhřezu disku v prostoru meziobratlové ploténky L2/3, který se klinicky projevil akutním syndromem kaudy.

## Kazuistika

81letý důchodce trpěl jeden rok trvajících bolestmi v kříži, které se intermitentně propagovaly do obou dolních končetin (DKK) do oblasti přední plochy steh. Opakované obstrukce páteře prováděné ortopedem přinášely přechodnou minimální úlevu. Náhle ráno po probuzení, bez zjevného vyvolávajícího momentu, pozoroval slabost a necitlivost DKK včetně poruchy citlivosti v oblasti konečníku a genitálu. Měl pocit plného močového měchýře, byl však schopen vymočit jen malé množství moči. V odpoledních hodinách byl přivezen rodinou na centrální příjem fakultní nemocnice. Při přijetí jsme zjistili těžkou

chabou paraparézou DKK (oboustranná areflexie L2/S2) s akrální plegií, algickou hypostezí od dermatomu L4 distálně včetně perianogenitální anestezie. Poklepem byl zjištěn distendovaný močový měchýř, močovou cévkou bylo evakuováno 800 ml moči. Syndromologicky jsme klinický obraz hodnotili jako klasický syndrom kaudy. Vyšetřením magnetickou rezonancí (MRI) byl zjištěn objemný paramediální výhřez disku vpravo vyplňující páteřní kanál v prostoru L2/3 (obr. 1, 2). Z nálezu na MRI jsme vyslovili podezření na intradurální lokalizaci sekvestru. Indikovali jsme urgentní operaci, která byla provedena 12 hod od vzniku klinické symptomatiky. Z parciální hemilaminektomie L2 a L3 vpravo jsme obnažili durální vak, který byl v místě výhřezu velmi tvrdý. Při preparaci jsme našli rozsáhlou epidurální extruzi paramediálně vpravo, dále jsme hmatali



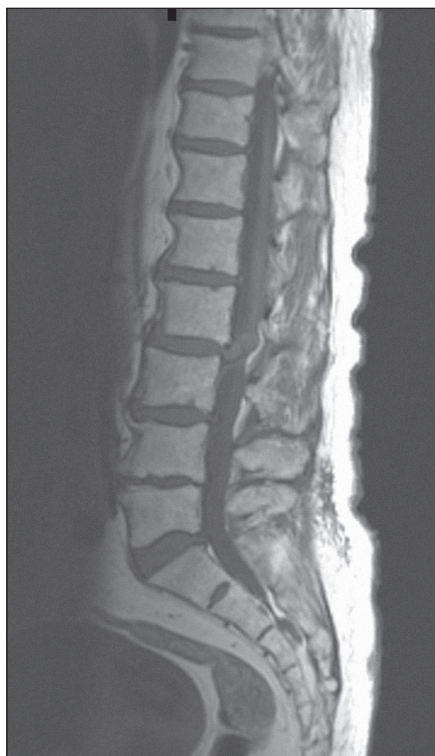

Obr. 1. MRI (postkontrastní T1W obraz) na sagitálním řezu zobrazuje extruzi disku L2/3 s intradurální propagací (naznačen periferní enhancement – beak like). Je patrná relativní stenóza kanálu páteřního L3–L5, protruze ploténky L3/4 a sesedlý prostor disku L4/5 (pokročilé Modicovy změny).



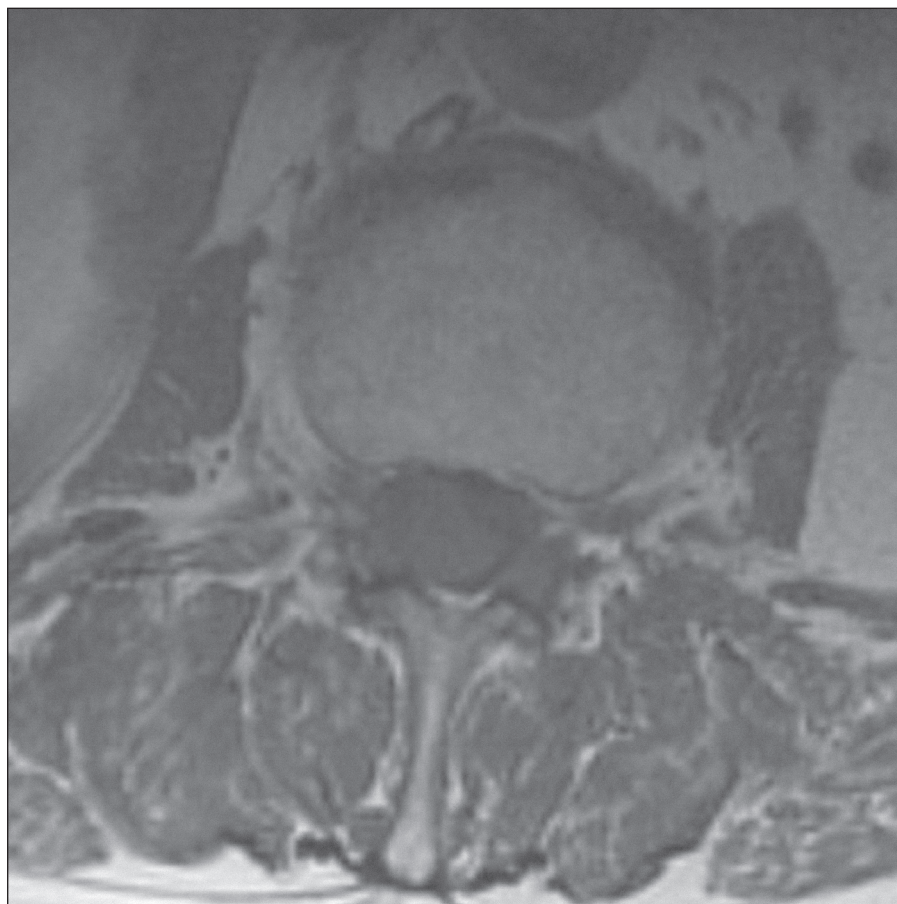

Obr. 2. MRI (nekontrastní T1W obraz) na axiálním řezu zobrazuje utlačené kořeny kaudy ventrolaterálně doleva objemným intradurálním sekvestrem disku L2/3, který téměř vyplňuje páteřní kanál.



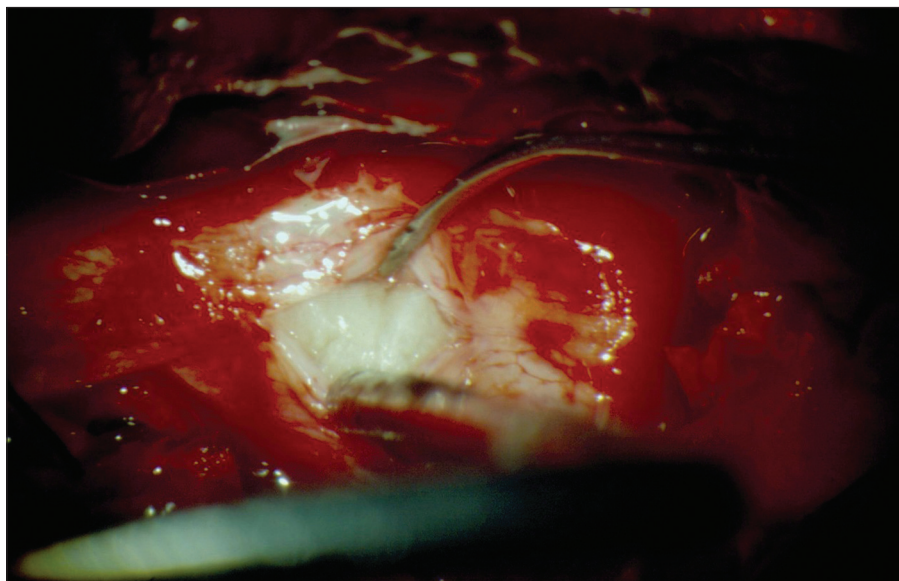

Obr. 3. Operační pole (vlevo: kaudálně, vpravo: kraniálně). Podélnou durotomií obnažený intradurální sekvestr.



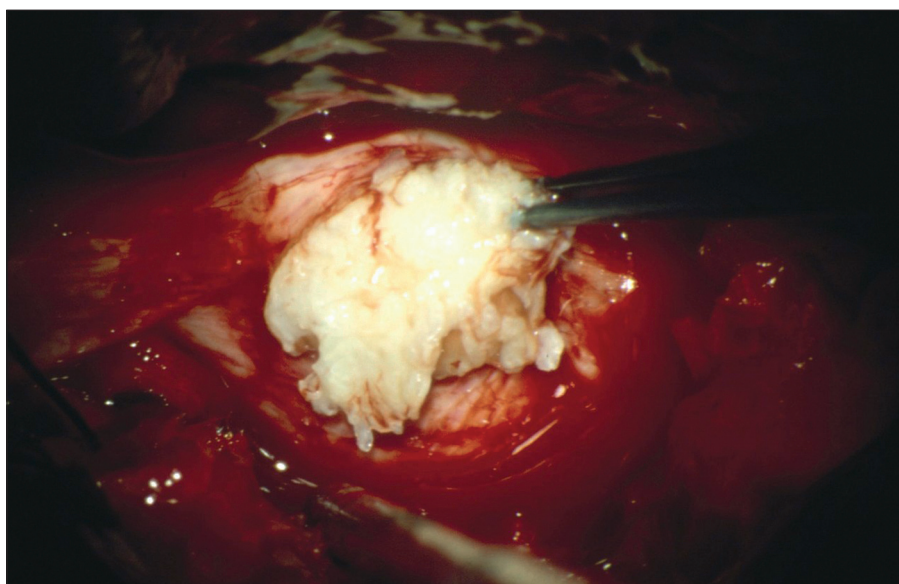

Obr. 4. Operační pole. Odstraňování sekvestru.

objemnou intradurální rezistenci. Nejprve jsme uvolnili durální vak částečným odstraněním epidurální porce výhřezu, přičemž se objevil výtok likvoru jako potvrzení perforace tvrdé pleny předpokládaným intradurálním výhřezem. Malou podélnou dorzální durotomií jsme pak obnažili intradurální sekvestr lokalizovaný dorzálně nad nervovými kořeny (obr. 3). Sekvestr jsme vcelku odstranili, aniž jsme museli preparovat míšní kořeny, které byly sekvestrem zatlačeny ventrolaterálně doleva (obr. 4). Tvrdou

plenu jsme vodotěsně sešili a poté jsme mohli snadno odstranit zbytek epidurální části výhřezu a exkochleovat degenerované hmoty z prostoru disku. Otvor v tvrdé pleni po průniku sekvestru nebylo technicky možné sešít, proto jsme provedli plastiku štěpem tuku. Operační rána byla sešita v anatomických vrstvách. Celý výkon jsme prováděli mikrochirurgickou operační technikou. Histologické vyšetření prokázalo regresivně změněné hmoty meziobratlové ploténky. Brzy po operaci docházelo postupně k obnově

hybnosti a citlivosti DKK včetně perianogenitální oblasti, objevila se i hybnost na původně plegických akrálních partiích DKK. Osmý pooperační den byl nemocný schopen se s oporou postavit vedle lůžka. Moč byla derivována močovým katétrem. Operační rána se zhojila per primam intentionem a 10. pooperační den byl pacient přeložen k další rehabilitaci na oddělení následné péče. Po 14 dnech náhle zemřel na akutní infarkt myokardu.

### Diskuze

Výhřez degenerovaných hmot meziobratlového disku se v drtivé většině případů propaguje subligamentózně pod zadní podélný vaz, při jeho perforaci pak do epidurálního prostoru. Výjimečně proniká sekvestr do prostoru intradurálního [7]. Choiem et al propagovaný výraz transdurální, který lépe vystihuje dynamiku perforace dury výhřezem, se neujal [8]. IDV jsou lokalizovány v 92 % v oblasti bederní, v 5 % v oblasti hrudní a pouhá 3 % v oblasti krční [8]. Většina autorů shodně uvádí, že v bederním úseku se IDV vyskytuje převážně v etáži L4/5 (55 %), následuje L3/4 (16 %), L5/S1 (10 %), L2/3 a L1/2 [8–10]. Mut et al na základě vlastních zkušeností a literárních údajů rozdělili IDV na typ A: výhřez propagující se do durálního vaku (intradurální) a typ B: intraradikulární, propagující se do kořenového durálního rukávce [11]. Intraradikulární výhřez, poprvé popsán Barberou et al v roce 1984, se vyskytuje mnohem méně často než typ intradurální [12,13].

Topická klinická symptomatika intradurálního výhřezu odpovídá výši komprese buď míchy, nebo míšních kořenů. Výhřez v krční a hrudní oblasti většinou způsobí kvadruparézu nebo paraparézu, syndromologicky bývá také popisován Brown-Sequardův syndrom míšní [2,5,10]. Pro bederní lokalitu je typický syndrom lumboischialgický, který při polyradikulárním postižení může, jako v našem případě, vyústit až v syndrom kaudy [2,5]. V anamnéze uvádějí nemocní dlouhodobé bolesti v zádech často s náhlým vznikem lumboischialgií, resp. výpadové neurologické sym-

ptomatiky. Opakovaně se zdůrazňuje, že neurologický deficit při IDV je značně těžší než při extradurální lokalizaci hernie disku [10,11]. Dramatičtější klinický projev lze vysvětlit bezprostřední kompresí nervových struktur, které nejsou chráněny durálním vakem a likvorem. Přes relativně těžkou kořenovou výpadovou symptomatiku je prognóza bederních IDV dobrá, zpravidla dochází k úplné úpravě. Naopak u pacientů s krční a hrudní lokalizací IDV je pooperační zlepšení minimální [10]. Dokladem je historický případ neurochurga Taarnhoje, který byl v roce 1967 postižen intradurálním výhřezem v hrudní oblasti a těžký reziduální neurologický deficit mu zabránil pokračovat v profesionální dráze [14].

Přesná předoperační diagnostika IDV je dosud stále svízelná. Perimyelografické vyšetření (PMG) prokáže defekt sloupce kontrastní látky, počítačová tomografie (CT) nebo CT PMG zobrazí expanzivní hmoty v páteřním kanále. Vztah k durálnímu vaku však tato vyšetření většinou určit nemohou. Suverénní metodou by měla být v současné době MRI, zvláště pak postkontrastní vyšetření, při kterém se zobrazí periferní enhancement kolem vlastní neenhancující hernie (tzv. beak-like nebo hawk-beak sign) [8]. Nabarvení povrchu sekvestru je vysvětlováno adhezemi, povrchní zánětlivou reakcí a vaskularizací [15]. Hidalgo-Ovejero et al se zmiňují o častém výskytu plynu v páteřním kanálu při IDV [16]. Vyšetření likvoru zjišťuje často hyperproteinorachii, přítomnost makrofágů i zbytků fibrózně chrupavčitých hmot [10].

O IDV se však často neuvažuje a MRI vyšetření se proto provádí bez podání gadolinia. Při klinické rozvaze před operací je třeba diferencně diagnosticky myslet na tumor (neurinom, meningiom, metastázu), zánětlivé ložisko nebo arachnoideální cystu, popř. intraspinální hematom [17].

Vlastní operační výkon se podstatně liší od běžných operací extradurálního výhřezu. Nezbytné je provést durotomii a intradurální revizi, a proto je nutno zvolit větší kostní přístup. Po odstranění

intradurálního sekvestru je třeba provést spolehlivě vodotěsnou suturu tvrdé pleny a event. plastiku. Za klíčovou považujeme mikrochirurgickou operační techniku, tzn. použití operačního mikroskopu.

Proč sekvestr výhřezu ploténky někdy proniká až intradurálně, zůstává dosud stále nejasné. Dandy ve svém prioritním sdělení považoval za příčinu akutní tlak protrudované ploténky, který poškodí tvrdou plenu a umožní intradurální propagaci sekvestru [2]. V současné době jsou v souvislosti s etiopatogenezí IDV uváděny zejména adheze mezi tvrdou plenu a zadním podélným vazem, které umožní přímý intratekální průnik výhřezu. Blikra studoval epidurální prostor na souboru 40 pitvaných (včetně 10 dětí). Prokázal pevné adheze pouze v etáži L4/5, v sousedních prostorech L3/4 a L5/S1 byly adheze nevýznamné a jinde zcela chyběly [7]. Toto zjištění koreluje s frekvencí výskytu operovaných IDV v jednotlivých prostorech. Adheze mohou vzniknout například po mikrotraumatech, po předchozí operaci, po zánětu, nebo existují již kongenitálně [7,8,17]. Süzer et al nesouhlasí se vznikem IDV na podkladě adhezí epidurální jizevnaté tkáně po předchozí operaci (tethered dura), poukazují však na možnost přehlédnutí existence IDV již při první rutinní operaci výhřezu ploténky [13]. Do spojitosti se vznikem IDV je dáván také kongenitálně úzký páteřní kanál [13]. Nutné je také připomenout i možnost alibistického původu IDV, kdy perforaci durálního vaku způsobenou nešetrnou preparací jizvy při reoperaci výhřezu disku operátor svádí na intradurální propagaci výhřezu.

Náš případ dokládá nejasnost etiopatogeneze IDV. Již samotná existence extruze disku je ve stáří výjimečná. Na svůj vysoký věk měl nemocný přiměřeně pokročilé degenerativní změny páteře. Navíc v prostoru L2/3 se IDV vyskytuje ojediněle a adheze mezi tvrdou plenu a zadním podélným vazem zde nejsou popisovány. Sesedlý prostor disku L4/5 byl pravděpodobně následkem pouze chronických degenerativních změn (DDD), neboť v předchorobí neměl nemocný

ani úraz, ani zánět páteře či předchozí páteřní operaci. Tyto patologické stavy proto nemohly vznik IDV ovlivnit. Jediným vysvětlením intradurálního průniku sekvestru se nám jeví peroperačně zjištěná tenká a fragilní tvrdá plena míšni a obecně známý vyšší výskyt durálních adhezí k okolním tkáním ve vyšším věku. Na intrdurální propagaci výhřezu se u našeho nemocného mohla podílet také relativní stenóza kanálu páteřního.

## Závěr

Intradurální výhřez ploténky je vzácná komplikace degenerativního onemocnění páteře. Náhlý vznik těžké bilaterální kořenové symptomatiky předcházený chronickými lumbalgiami a doprovázený podezřelým nálezem na MRI by nás měly upozornit na možnost IDV.

Stanovení správné diagnózy již předoperačně umožní zvolit adekvátní operační přístup a eliminovat riziko pooperační progresy neurologického deficitu. Přes moderní diagnostické metody je však diagnóza stále většinou stanovena až během operace. Existence intradurálních výhřezů podporuje názor, že operování hernií meziobratlových plotének by mělo patřit do rukou oboru, kterému je vlastní mikrochirurgická operační technika a orientace v intradurálním prostoru, tzn. na neurochirurgii.

## Literatura

1. Kataoka O, Nishibayashi Y, Sho Y. Intradural lumbar disc herniation: Report of three cases with a review of the literature. *Spine* 1989; 14(5): 529–533.
2. Dandy WE. Serious complications of ruptured intervertebral disc. *JAMA* 1942; 119: 474–477.
3. D'Andrea G, Trillò G, Roperto R, Celli P, Orlando ER, Ferrante L. Intradural lumbar disc herniations: the role of MRI in preoperative diagnosis and review of the literature. *Neurosurg Rev* 2004; 27(2): 75–80.
4. Mikula F, Zapletal B, Fiser Z. Intradurale Prolapse der Lendenbandscheibe. *Zbl Neurochir* 1960; 20: 326–333.
5. Mikula F. Clinical picture of intradural sequestration of the lumbar intervertebral disk. *Čas Lék čes* 1964; 103: 736–739.

6. Zínek K, Brož T, Hájek P, Radvaková D, Opšenák R. Kazuistiky intradurální hernie disku v lumbální oblasti – vzácná příčina lumboischialgie. *Neurol pro praxi* 2006; 4: 219–221.
7. Blikra G. Intradural herniated lumbar disc. *J Neurosurg* 1969; 31(6): 676–679.
8. Choi JY, Lee WS, Sung KH. Intradural lumbar disc herniation – is it predictable preoperatively? A report of two cases. *Spine J* 2007; 7(1): 111–117.
9. Negovetić L, Cerina V, Sajko T, Glavić Z. Intradural disc herniation at the T1–T2 level. *Croat Med J* 2001; 42(2): 193–195.
10. Smith RV. Intradural disc rupture. *J Neurosurg* 1981; 55(1): 117–120.
11. Mut M, Berker M, Palaoğlu S. Intradiscal disc herniation in the lumbar spine and a new classification of intradural disc herniations. *Spinal Cord* 2001; 39(10): 545–548.
12. Barberá J, Gonzales-Darder J, Garcia-Vazquez F. Intraradicular herniated lumbar disc. Case report. *J Neurosurg* 1984; 60(4): 858–860.
13. Süzer T, Tahta K, Coşkun E. Intraradicular lumbar disc herniation: case report and review of the literature. *Neurosurgery* 1997; 41(4): 956–959.
14. Cleveland Clinic Alumni Newsletter 2004; 25: 32.
15. Snow RD, Williams JP, Weber ED, Richardson PH. Enhancing transdural lumbar disk herniation. *Clin Imaging* 1995; 19(1): 12–16.
16. Hidalgo-Ovejero AM, Garcia-Mata S, Gozzi-Vallejo S, Izco-Cabezón T, Martínez-Morentín HJ, Martínez-Grande M. Intradural disc herniation and epidural gas: something more than a casual association? *Spine* 2004; 29(20): 463–467.
17. Lee JS, Suh KT. Intradural disc herniation at L5–S1 mimicking an intradural extramedullary spinal tumor: a case report. *J Korean Med Sci* 2006; 21(4): 778–780.